

ממצאי בדיקה מכון MRI קרן
טלפון : 08-6745258 פקס 08-6745217

שם: שמואל סמדר

ת.ז.: 5667241-3

מקרה: 30369140

גיל: 53 ש

כתובת: השריונאים 8 אשקלון 78470

גורם מפנה: מאוחדת

יחידה אירגונית מזמינה: MRI-דימות תהודה מגנטית

בדיקות שבוצעו

תאריך ביצוע	שעת ביצוע	תיאור שירות
24.02.14	18:55	MRI עמוד שדרה צוארי, ללא חומר ניגוד

תאור הבדיקה והממצאים

MRI עמוד שדרה צוארי מחוליות C1-D2 :

הבדיקה בוצעה בשקלול T2 FSE, ובשקלול T1 FSE, במישורים סגיטלי, אקסיאלי, ללא הזרקת גדוליניום.

אינדיקציה: כאב צוואר, הקרנה לכתף ויד ימין.
אין ברשותי בדיקות רלוונטיות להשוואה.

תוצאות:

מבנה החוליות והאותות הנובעים מהם בגדר הנורמה.
תעלת השדרה ברוחב תקין.
חוט השדרה בעובי, מהלך ואותות תקינים.
מעבר קרניו-צרביקאלי ו C1 - C2 בגדר הנורמה.

C2 - C3 :

בלט דיסק מרכזי מינימלי ללא לחץ מהותי על השק.

C3 - C4 :

דיסק נמוך ומיובש.
פרוטרוזיה מרכזית לוחצת קלות על קידמת חוט השדרה ללא סיגנל מיולופטי.
היצרות מתונה של הרצס ותעלת השורש מימין על רקע דיסק אוסטאופיט קומפלס.

C4 - C5 :

דיסק נמוך ומיובש.
פרוטרוזיה מרכזית יחד עם דיסק אוסטאופיט קומפלס שמאלי מרכזי וסוב ארטיקולארי ופורמינלי משמאל ביחד לוחצים קלות על קידמת חוט השדרה, ללא עדות למיולופטיה ומצרים מעט את הרצס ואת תעלת השורש השמאלית.

C5 - C6 :

הדיסק נמוך ומיובש.
בלט דיסק מצד לצד לוחץ קלות על קידמת השק.

C6 - C7 :

בלט דיסק שחוק .
פרוטרוזיה דיסקלית רחבת בסיס מצד לצד כולל לפורמינה נוירלית מימין
לוחצת קלות על קידמת חוט השדרה ללא סיגנל מיולופטי וגורמת להיצרות
בינונית של הרצס ושל תעלת השורש מימין .

יתר הגבהים בגדר הנורמה .

לסיכום :
- שינויים דיסקופטיים בגבהים שונים כמפורט בגוף הטקס - ללא עדות
למיולופטיה בחוט השדרה .

שם הרופא המפענח	מ.ר.ר	מ.ת.מ
דר. סימנוביץ עזריה	33522	

תאריך הקלדה: 27.02.2014

מכון להדמיה אבחנתית
היחידה לתהודה מגנטית
המרכז הרפואי ע"ש ברזיל
אשקלון 78278
טל: 08-6746192
פקס: 08-6746190

ת.ז: 1056672413 שם המבוטח: שמואל סמדר מין: נקבה ביטוח: שיא ת.לידה: 27/11/1960
כתובת: השריונאים 8 אשקלון מיקוד: 78470 טלפון: 008-6737273



הפנייה לבדיקת - MRI

הבדיקה הדרושה: MRI עמוד שדרה - 88.9313

תלונות החולה:

- מתלוננת על כאב צווארי מקרין לשכמה ימין כתף ימין מקרין לזרוע ימין עד לשורש יד ימין וזרמים אצבעות יד ימין הקלה מסויימת בהרמת יד מעל לראש,
- כמו כן כאב סביב כתף ימין,
- בהדמיה ב 2008 ב MRI צווארי הודגם בלט דיסק אחורי עם לחץ שק טקאלי C4-5
- C67 פרוטרזיה דסקלית גדולה אחורית אמצעית ויותר ימנית חלקה פורמינלית
- US כתף ימין נטנדיניטיס SSP ללא קרע
- כתף ימין ללא דלדול SSP טווח מלא תפס מחשיד מימין
- בבדיקת הצוואר: כאובה רגישות פאראוורטברלית ומעל השכמות, טווח: כיפוף יישור רוטציות בנדינג מוגבל אנטלגית
- סיבוב ימינה של הראש מפיק כאב לאורך השכמה וכתף ימין
- גפיים עליונות: תחושה שמורה, כח גס ביספס טריספס דלטואיד ברכיורדיאליס, מכופפי ומיישרי שורש כף יד ואצבעות 5/5, החזר טריספס ביספס ברכיורדיאליס שווה דו"צ, הופמן טרמנר שלילי
- רושם של שילוב בעיות
- דיסקופתיה צווארית סבאקוטית
- וטנדיניטיס SSP עם ביטוי קליני משמעותי
- תוכנית:
- פיזיותרפיה
- חוברת לתרגול כתף
- EMG - 20.12
- very mild Rt CTS
- chronic denrvation Rt C67
- CT בליטה דיסקית ב L5-S1 ללא שינוי מ- CT קודם
- 28.2.13 - כאבים ממשיכים
- כעת החמרה עם הופעת כאבים גם ברגל ימנית עד לברך
- 1.5 - ממשיכים כאבי גב תחתון ללא שינוי, בנוסף כאבי כתף שמאל
- כעת כאבים במרפק ימין ב lateral epicondyle
- 1.8 - כאבים ממשיכים
- מתארת כאבי גב גבי בנוסף לכאבי צוואר עם הקרנה לאורך יד ימין וכאבי גב תחתון עם הקרנה לשתי גפיים תחתונות
- 17.10.13 - מתארת חודשיים קושי בהתחלת השתנה, תכיפות במתן שתן
- חזרה ל-6 שעות עבודה, אך לא מסתדרת - כאבים מגבירים אחרי עבודה ממושכת בישיבה

1056672413	שם המבוטח:	שמואל סמדר	מין:	נקבה	ביטוח:	שיא	ת.לידה:	27/11/1960
	 כתובת:	השריונאים 8 אשקלון	מיקוד:	78470	טלפון:	008-6737273		

- כעת בהתקף, כאבים שוב החמירו
- 26.1.14 - כאבי גפה עליונה ימנית ממשיכים
- בבדיקה - ללא שינוי
- עדיין כאבי צוואר פרה-ורטבראליים מימין, כאבי כתף עם חריקות בהנעת גפה
- רגישות עזה ב lateral epicondyle
- 20.2 - כאבים ממשיכים
- ללא שום הטבה מדיקור סיני

אבחנות:

- CERVICAL SPONDYLOSIS NO MYELOPATHY
 - INTERVERTEBRAL DISC DEGEN - LUMBAR , L4-5 percutaneous discectomy
- 22.7.10

ע"ש צוארי - ?disc herniation

 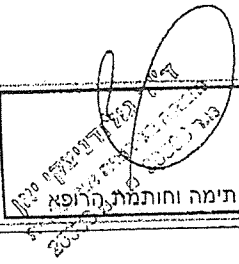 חתימה וחותמת הרופא		 רשיון: 30398	רופא/מספל: ד"ר גולודניצקי יאן
		טלפון: 08-6741741	תחום עיסוק: אורתופדיה
			כתובת: הגבורה 11 אשקלון

www.meuhedet.co.il

אתר: וולפסון
תאריך: 20/10/2010
סימון: 174407
הדפסת מחשב נאמנה למקור

לכבוד
ד"ר גולודניצקי יאן
רופא מטפל
קופ"ת מאוחדת

הנדון: שמואל סמדר ת"ז 056672413

להלן ממצאי סריקה בתהודה מגנטית של עמוד השדרה המותני:

הבדיקה בוצעה בפרוטוקול ע"ש מותני, לפני ואחרי הזרקת גדוליניום (14cc).

סיבת ההפניה: מצב לאחר דיסקטומיה מלעורית ב-L4-5. עדיין כאבי גב תחתון וסיאטיקה שמאלית.

בוצעה השוואה לבדיקת CT טרום ניתוחית קודמת מתאריך 14/1/2010.

א. בחתכים הסגילים :

1. מודגמת עמדה לורדוטית רגילה של הקטע המותני.
2. שינויים ניווניים בדיסקים הבין חולייתיים בתחום L3-S1 עם סימני התייבשות.
3. הקונוס המידולארי מסתים בגובה L1.
4. המנגיומה קטנה אחורית ב-D12.

ב. בחתכים האקסיאלים :

בגובה L1-L2 : רוחב תקין של התעלה ושל הפורמינות. אין עדות לבלט דיסקלי.

בגובה L2-L3 : רוחב תקין של התעלה ושל הפורמינות. אין עדות לבלט דיסקלי.

בגובה L3-L4 : בלט אנולוס אחורי אמצעי מעט מחודד עם לחץ קל על קדמת השק התקלי.

בגובה L4-L5 : בלט דיסקלי אחורי פארא-מדיאני שמאלי שטוח עם לחץ על קדמת שמאל השק התקלי ועל מוצא שורש L5 משמאל במוצאו מהשק התקלי ברצס הלטרלי השמאלי. לאחר הזרקת גדוליניום לוריד קיימת האדרה קלושה בשוליו של בלט דיסקלי קטן זה.

בגובה L5-S1 : בלט אנולוס אחורי אמצעי שטוח עם מגע בקדמת השק התקלי ובשורש S1 משמאל במוצאו מהשק התקלי.

אתר: ברזילי
תאריך: 18/12/2011
סימוכין: 174407
הדפסה נאמנה למקור

סמדר שמואל
שריונאים 8
אשקלון 78470

לכבוד
הרופא המטפל
קופ"ח מאוחדת

הנדון: שמואל סמדר ת"ז 056672413

סריקה בתהודה מגנטית של עמוד השדרה המותני:

הבדיקה בוצעה בטכניקת SE, TSE, T2, PD, T1 במישור סאגיטלי ואקסיאלי בלי ועם הזרקת גדוליניום.

סיבת ההפניה – כאב גב.

מח העצם תקין.

הקונוס נמצא בגובה L1.

L1-2, L2-3 – אין ממצא משמעותי.

L3-4 – התייבשות הדיסק. שינויים ניווניים קלים ללא היצרות תעלת השדרה או הנקבים העצביים.

L4-5 – התייבשות הדיסק עם התמוטטות. פחות בולט מהבדיקה הקודמת. אין נזק משמעותי על הנקבים העצביים.

L5-S1 – עיבוי של ה- PLL ובלט אנולוס לוחץ מעט על מרכז השק התקאלי ללא נזק לשורשי העצבים. הודגמו שינויים ניווניים במפרקי הפסטים התחתונים.

בסיכום:

שינויים ניווניים, ללא נזק על העצבים.

מה/דס/לפ

בתודה על ההפניה
ובברכה,
ד"ר ליאון פלדהמר
מומחה ברדיולוגיה אבחנתית
מ.ר. 196090
מ.ר.מ. 128921

התשובה עברה הגהה ונחתמה אלקטרונית

-2-

הנדון: שמואל סמדר ת"ז 056672413

בסיכום:

ממצאים כמתואר.
בהשוואה לבדיקה קודמת- CT מתאריך 4/1/2010 המצב ב-L4-5 ו-L5-S1 נראה די סטטי.
הבלט האנולרי הקטן המודגם כעת ב-L3-4 לא נצפה אז.

/מה/של/צד

בתודה על ההפניה
ובברכה,

כן ד"ר זלבי
ד"ר צ. דובין
מומחה ברדיולוגיה אבחנתית
מ.ר 12135
מ.ר.מ 10689

ת.ז:	1056672413	שם המבוטח:	שמואל סמדר	מין:	נקבה	ביטוח:	שיא	ת.לידה:	27/11/1960
כתובת:	השריונאים 8 אשקלון	מיקוד:	78470	טלפון:	008-6737273				

סיכום ביקור

ביקור ב - 08/02/2015 18:11 אצל ד"ר גולודניצקי יאן , אורתופדיה מ.ר: 30398

ביקור ראשון עם כרטיס

סיבת פניה - מחלה

סיבת ביקור

- מתלוננת על כאב צווארי מקרין לשכמה ימין כתף ימין מקרין לזרוע ימין עד לשורש יד ימין וזרמים
- אצבעות יד ימין הקלה מסויימת בהרמת יד מעל לראש,
- כמו כן כאב סביב כתף ימין,
- בהדמייה ב 2008 ב MRI צווארי הודגם בלט דיסק אחורי עם לחץ שק טקאלי C4-5
- C67 פרוטרזיה דסקלית גדולה אחורית אמצעית ויותר ימנית חלקה פורמינלית
- US כתף ימין נטנדיניטיס SSP ללא קרע
- כתף ימין ללא דלדול SSP טווח מלא תפס מחשיד מימין
- בבדיקת הצוואר: כאובה רגישות פאראוורטברלית ומעל השכמות, טווח: כיפוף יישור רוטציות בנדינג מוגבל אנטלגית
- סיבוב ימינה של הראש מפיק כאב לאורך השכמה וכתף ימין
- גפיים עליונות: תחושה שמורה, כח גס ביספס טריספס דלטואיד ברכיורדיאליס, מכופפי ומיישרי שורש
- כף יד ואצבעות 5/5, החזר טריספס ביספס ברכיורדיאליס שווה דו"צ, הופמן טרמנר שלילי
- רושם של שילוב בעיות
- דיסקופתיה צווארית סבאקוטית
- וטנדיניטיס SSP עם ביטוי קליני משמעותי
- תוכנית:
- פיזיותרפיה
- חוברת לתרגול כתף
- EMG - 20.12
- very mild Rt CTS
- chronic denrvation Rt C67
- CT: בליטה דיסקית ב L5-S1 ללא שינוי מ- CT קודם
- 28.2.13 - כאבים ממשיכים
- כעת החמרה עם הופעת כאבים גם ברגל ימנית עד לברך
- 1.5 - ממשיכים כאבי גב תחתון ללא שינוי, בנוסף כאבי כתף שמאל
- כעת כאבים במרפק ימין ב lateral epicondyle
- 1.8 - כאבים ממשיכים
- מתארת כאבי גב גבי בנוסף לכאבי צוואר עם הקרנה לאורך יד ימין וכאבי גב תחתון עם הקרנה לשתי
- גפיים תחתונות

ת.ז: 1056672413	שם המבוטח:	שמואל סמדר	מין:	נקבה	ביטוח:	שיא	ת.ל.י.ד: 27/11/1960
כתובת:	השריונאים 8 אשקלון	מיקוד:	78470	טלפון:	008-6737273		

- 17.10.13 - מתארת חודשיים קושי בהתחלת השתנה, תכיפות במתן שתן חזרה ל-6 שעות עבודה, אך לא מסתדרת - כאבים מגבירים אחרי עבודה ממושכת בישיבה כעת בהתקף, כאבים שוב החמירו
- 26.1.14 - כאבי גפה עליונה ימנית ממשיכים בבדיקה - ללא שינוי
- עדיין כאבי צוואר פרה-ורטבראליים מימין, כאבי כתף עם חריקות בהנעת גפה רגישות עזה ב lateral epicondyle
- 20.2 - כאבים ממשיכים ללא שום הטבה מדיקור סיני החמרת כאבים
- כאבי צוואר פרה-ורטבראליים מימין, כתף אחורי ומרפק - הטבה מהזרקה מקוית לפחות מחודש
- 6.3 - עברה MRI - פריצת דיסק C45 67
- 27.4.14 - נבדקה ע"י פרופ' מירובסקי - בשלב זה תמשיך טיפול שמרני כולל GABAPENTIN, BREXIN
- בשלב הבא תשקל אופצית הזרקה אפידוראלית במרפאת כאב
- 8.10.14 - ללא שינוי לטובה מטיפול כאבים החמירו
- מופנת לרופא תעסוקתי, למרפאת כאב
- 23.11 - מתקשה בהליכה, זקוק למקל הליכה
- ממתינה לתור לאיכילוב ב 03.03.15
- 8.2.15 - כאבי צוואר עם הקרנה ליד ימנית ממשיכים, SPURLING TEST חיובי
- נימול באצבעות 34 כף יד ימין
- בנוסף - dorsal ganglion בשורש כף היד

אבחנות

- CERVICAL SPONDYLOSIS NO MYELOPATHY , C45 C67 disc herniation
- GANGLION CYST right , wrist

טיפול

- זריקה לתוך בורסה/סינוביה , ל dorsal ganglion cyst שורש כף יד ימין

הפניות למכונים

- US גפה אחת אורטופדי

אישורים

- תעודת מחלה מיום 09/02/2015 עד יום 14/02/2015

תרופות

- DIPROSPAN 750CC 1AMP IM 1 X 1/day for 1 day 1 O.P.(15%)

רופא/מטפל: ד"ר גולדניצקי יאן	רשיון: 30398	טלפון: 08-6741741
תחום עיסוק: אורתופדיה	הגבורה 11 אשקלון	כתובת:

ת.ד: 1056672413 שם המבוטח: שמואל סמדר מין: נקבה ביטוח: שיא ת.לידה: 27/11/1960
 כתובת: השריונאים 8 אשקלון מיקוד: 78470 טלפון: 008-6737273

סיכום ביקור

ביקור ב - 02/11/2014 18:37 אצל ד"ר דוחן אלכסנדר , רופא ממיין מ.ר: 24501

ביקור ראשון עם כרטיס

סיבת פניה - מחלה

סיבת ביקור

• בת 53

- שנים סובלת מכאבי גב עליון וכאבי צוואר שמקרינים ליד ימין
- בבירור אורתופדי מדובר בדיסקופטיה צווארי C4-5 ורדיקולופטיה C6-7
- ניסיון בטיפולים שמרניים ללא שיפור ולפי המלצה של פרופ. מירובסקי יש להפנות למרפאת כאב בבית חולים לביצוע SNRB צווארי C6-8 RT

אבחנות

- CERVICAL SPONDYLOSIS WITHOUT MYELOPATHY
- HERNIATED INTERVERTEBRAL DISC CERVICAL , C6-7

הפניות

- מופנה אל : מרפאת כאב - כן , לשם : מבקש להפנות למרפאת כאב בבה"ח לביצוע הזרקה תחת שיקוף - SNRB RT C6-7



רופא/מטפל: ד"ר דוחן אלכסנדר רשיון: 24501
 תחום עיסוק: רופא ממיין
 כתובת: הגבורה 11 אשקלון טלפון: 08-6741741

מאוחדת

אגף נכ"ל (2)



רפואי אישי מאוחדת
נציג אלה סטבסקי
רכות תאונות מרחבית
הגבורה 11 אשקלון
טל: 08-6741758, פקס: 08-6741787

08/10/2014

תאריך גישה:

08/10/2014

תאריך הדפסה:

1056672413	שם המבוטח:	שמואל סמדר	מין:	נקבה	ביטוח:	שיא	ת.לידה:	27/11/1960
	כתובת:	השריונאים 8 אשקלון	מיקוד:	78470	טלפון:	008-6737273		



3030003606

תעסוקה

לכבוד: רופא תעסוקתי

תלונות החולה:

מתלוננת על כאב צווארי מקרין לשכמה ימין כתף ימין מקרין לזרוע ימין עד לשורש יד ימין וזרמים אצבעות יד ימין הקלה מסויימת בהרמת יד מעל לראש, כמו כן כאב סביב כתף ימין, בהדמייה ב 2008 ב MRI צווארי הודגם בלט דיסק אחורי עם לחץ שק טקאלי C4-5 C67 פרוטרודיה דסקלית גדולה אחורית אמצעית ויותר ימנית חלקה פורמינלית US כתף ימין נטנדיניטיס SSP ללא קרע כתף ימין ללא דלדול SSP טווח מלא תפס מחשיד מימין בבדיקת הצוואר: כאובה רגישות פאראוורטברלית ומעל השכמות, טווח: כיפוף יישור רוטציות בנדינג מוגבל אנטלגית סיבוב ימינה של הראש מפיק כאב לאורך השכמה וכתף ימין גפיים עליונות: תחושה שמורה, כח גס ביספס טריספס דלטואיד ברכיורדיאליס, מכופפי ומיישרי שורש כף יד ואצבעות 5/5, החזר טריספס ביספס ברכיורדיאליס שווה דו"צ, הופמן טרמנר שלילי רושם של שילוב בעיות דיסקופתיה צווארית סבאקוטית וטנדיניטיס SSP עם ביטוי קליני משמעותי תוכנית: פיזיותרפיה חוברת לתרגול כתף EMG - 20.12 very mild Rt CTS chronic denrvation Rt C67 CT בליטה דיסקית ב L5-S1 ללא שינוי מ- CT קודם 28.2.13 - כאבים ממשיכים כעת החמרה עם הופעת כאבים גם ברגל ימנית עד לברך 1.5 - ממשיכים כאבי גב תחתון ללא שינוי, בנוסף כאבי כתף שמאל כעת כאבים במרפק ימין ב lateral epicondyle 1.8 - כאבים ממשיכים מתארת כאבי גב גבי בנוסף לכאבי צוואר עם הקרנה לאורך יד ימין וכאבי גב תחתון עם הקרנה לשתי גפיים תחתונות 17.10.13 - מתארת חודשיים קושי בהתחלת השתנה, תכיפות במתן שתן חזרה ל-6 שעות עבודה, אך לא מסתדרת - כאבים מגבירים אחרי עבודה ממושכת בישיבה

  056872413 3   5411498	שמואל סמדר 27/11/1960 49 נ טל 0508694639 אשקלון 20/01/10 09:00 חולקובסקי אלכסנדר מאוחדת הזרקה תחת שיקוף כול	בית חולים אסותא הדור הכרטיז לרפואה איכותית מרפאת כאב מערך הרדמה וטיפול נמרץ הברזל 20, רמת הח'ייל טלי 03-7645150 פקס 03-7645159
---	---	---

דוח פעולה: Selective Nerve Root Block

שם האחות: ברכה

שם הרופא: דר' חולקובסקי אלכסנדר

אבחנה: Lt.leg radicular pain

בשיחה מקדימה עם המטופלת, לאחר הסבר מפורט של משמעות הטיפול, תופעות לוואי וסיבוכים אפשריים, מול יעילות הטיפול התקבלה הסכמה בעל פה ובכתב לביצוע טיפול פולשני.

שם המקום: חדר שיקוף רנטגן אמצעי הדמיה: FLUOROSCOPY חומר ניגוד: Iopamiro 300

הרדמה: מקומית וסדציה ניטור: SpO2

תרופות תוך הווריד: Dormicum 1 mg

חומר הרדמה מקומית: Lidocaine 1% - 8ml

תרופות שהוזרקו: Marcain 0.25% - 4 ml + Celestone 12 mg

מחט: Curved Blunt Needle 22 G

מיקום: Left L 4 , L 5

מהלך הפעולה:

לאחר השכבה נעשה אומדן ונלקחו סימנים חיוניים.
 בתנוחה על הבטן, חיטוי וכיסוי סטרילי כמקובל, ביצוע הרדמה מקומית עם לידוקאין 1%.
 זיהוי Lumbar intervertebral foramina נעשה תחת שיקוף רנטגן.
 החדרת מחטים, תוך שימוש בטכניקה של "Tunnel view".
 וידוא מיקום המחט בשיקוף חזיתי וצדדי. מיקום תועד על פי פיזור חומר ניגוד לאורך השורש. בוצעו הזרקות תמיסה כנ"ל. ללא סיבוכים או תופעות לוואי מוקדמים. משתחררת לביתה במצב כללי טוב לאחר השגחה.
☐ תיעוד הפעולה על גבי תקליטור נימסר למטופל
 תוצאות לאחר הזרקה:

המלצות:

1. במידה ויש עליית חום מעל 38.0 מעלות, הפרשה מוגלתית, כאב עז, חסר נוירולוגי חדש, לפנות בדחיפות לחדר מיון.

2. איסור מוחלט את הנהיגה תוך 8 שעות לאחר הפעולה

3. חופש מחלה לשבוע.

4. ביקור עצל רופא המטפל בעוד חודש

תאריך: 20/01/2010

ד"ר חולקובסקי א.
 מומחה בהרדמה
 מ.ר. 26205
 מ.מ. 16455

טופס יומן זימונים – יחידה לטיפול בכאב

הזמן היום ל

ומן לרופא:

שמואל סמדר
 ת.ז. 5667241-3
 לידה: 27/11/60 נקבה
 מרפא: באבצ 35424
 בקור: 09/03/11
 זיהוי: 5667241-3
 UCFN498

977810

יקור

64550

☐ חשמל

99315

☐ הדרכת אחות

L0023

☐ חבישה

99242

☐ בדיקת רופא

☐ ביקור חולה מורכב (50 דקות)

64400

☐ זריקה רגילה

L0785 + 62310

☐ הזרקה לחלל אפידורל צווארי / גבי (ללא שיקוף)

L0785 + 62311

☐ הזרקה לחלל אפידורל מותני / סקרלי (ללא שיקוף)

☐ הזרקה מורכבת (50 דקות)

L0562

☐ עירוי לידוקאין

L0562

☐ עירוי מגנזיום

L0562

☐ עירוי אחר

☐ התחלת סידרת עירוים (לתאם עם חיה)

L1997 / L1998

☐ הזרקה תחת שיקוף

☐ הזרקה תחת שיקוף לבוקר בלבד

L2001

☐ גלי רדיו תחת שיקוף (80 דקות)

L0562

☐ קריואנלגזיה תחת שיקוף (80 דקות)

L0023 + L0785 + L1997 / L1998

☐ השתלת קטטר אפידורלי זמני תחת שיקוף (80 דקות)

☐ השתלת קטטר קבוע תחת שיקוף (120 דקות)

99235

☐ השתלת SCS שלב ראשון (120 דקות)

L0023 + 99242

☐ ביקורת לאחר השתלה

95990

☐ מילוי משאבה

☐ תוספת זמן למטופל

לזמן מטופל על פי זמינות (פרק הזמן הינו המלצה בלבד):

☐ בתאריך: _____ ובשעה _____

☐ דחוף / בהקדם

☐ שבוע / שבועיים (3 שבועות / 4 שבועות) 6 שבועות / חודשיים / שלשה חודשים

☐ על פי פניית מטופל ותיאום עם רופא / אחות.

☐ בתאריך: _____ ובשעה _____

☐ אחר

המרכז הרפואי המשולב ע"ש פרופ' שיבא
 מרפאות כאב, מערך הרדמה
 ד"ר טשליקוב ודיס
 נוי לו ג מ.מ.ה
 26081, 36829, ת.מ.ד.

חתימת רופא



סיכום ביקור נירומסקולר

56672413 שמואל סמדר

.Ext. Dig. Com	4	5		
Ext Pollicis Brevis	5	5	.Tib.Ant	5 5
			EHL	5 5
Pronator Teres	5	5		
APB	5	5	Peroneous	5 5
1st Lumb			Tib.Post	5 5
			Gast.Cnem	5 5
.Abd.Dig.Min	4	5		
FDI	4	5		

חולשת יד ימין ישנה על רקע טראומה חודרת בשורש כף יד ימין.

בדיקה_חלק שני

		✓ החזרים גדיים		✓ החזרים וסימנים	
		Right	Left	Right	Left
Hoffman				Biceps	2 2
Abdominal - upper				Triceps	2 2
Abdominal - lower				Brachioradialis	2 2
Chaddock				Patellar	2 2
Plantar	flexor flexor			Achilles	2 2

תחושה

כאב : ירוד באבפקט לטרלי של כף רגל שמאל.

קור : ירוד באבפקט לטרלי של כף רגל שמאל.

ויברציה : שמור

מנח : שמור

תפקודי מוחון

אצבע-אף, עקב-ברך ללא דיסמטריה. ללא DDK.

הליכה

תקינה – כולל על קצות אצבעות, על עקבים וטנדם

רומברג : שלילי

סיכום

לאור שבמקור חשד כ- SCIATIC NEUROPATHY אך לאור ממצאי ה- NCS-EMG שעשתה בו הולכות סנסוריות היו תקינות ונצפו שינויים נירוגנים המתוארים.

המלצות

המלצה: המשך החלטות טיפוליות ע"י אורטופד.
מרפאת כאב.

מכתב נחתם ע"י: דר' אמיר דורי

לשאלות כלליות בנושאי בריאות ניתן לפנות לדוא"ל meida.latzibur@sheba.health.gov.il

אם במהלך הבירור והטיפול בך נלקחה ממך ביופסיה - עליך להתקשר לאחר כשבועיים למזכירות המחלקה על מנת לברר תשובת הפתולוגיה.

זמן הדפסה 18/01/2011 14:04

ד"ר אמיר דורי
מזכיר מחלקה
27487 מ.מ. 32151
חתימה:



היחידה לשיכוך כאב

טלפון: 03-5304576

פקס: 03-5302346

מנהל המרפאה: גור אריה איתן

אחות אחראית: שמחה ברנע

סיכום ביקור

56672413 שמואל סמדר

כתובת: השריונאים 8 אשקלון כניסה . אשקלון 78470

בת: 50 מספר קבלה: 11/0530

תאריך ביקור: 30/05/2011 10:55

אבחנות בביקור

• RADICULOPATHY

תלונה עקרית

CAVE: שוללת

בת 50, נ+4, ימנית

תרופות קבועות שוללת.

12/009 - באופן פתאומי הופיע כאב ברגל שמאל מאחורי הברך מלווה ברעש "קליק". ללא כאב גב.

בתוך מספר שעות הופיעה נפיחות רגל שמאל.

למחרת הופיע כאב מעל עכוז שמאל ובאיזור מפרק ירך שמאל, ללא כאב גב, והופיע רדימות בבהונות 1-2 של רגל שמאל

וכאב לאורך אספקט לטלרלי של ירך שמאל. ללא הפרעה בסוגרים. מציינת כאבים בירך שמאל.

נבדקה במיון ברזילי: בוצעו צילומי גב שהיו תקינים. טופלה באנלגטיקה.

12/2009 - נבדקה ע"י פרופ' מאירובסקי - המליץ על כירורקטיקה וכו'.

1/2010 CT - עמ"ש מותני - שינויים ניוונים L4-S1.

7/2010 - שאיבת דיסק ע"י דר' גיבשטיין - ללא שיפור קליני.

10/2010 MRI - עמ"ש מותני - בלט דיסק עם לחץ על שורש L5 משמאל.

10/2010 NCS-EMG - דר' טחמנוביץ - הולכת ברגליים תקינות. בבדיקת מחט - שינויים נירוגנים של דנרבציה סב

אקוטית וכרונית המרמזים על רדיקולופתיה מותנית של L5 משמאל.

עברה SNRB L4-5, L5-S1 משמאל בבית חולים אסותא ללא שום הטבה, היה נסיון שאיבת דיסק על ידי ד"ר גיפשטיין

ללא שום הטבה בכאב. נבדקה על ידי פרופ' מירובסקי, אשר המליץ PRF לשורש L4 (?).

כעת מקבלת ארקוקסיה 90 מ"ג, הפסיקה טרגין ואלטרולט כי הם מרדמים. עברה SNRB PRF לשורש L5 משמאל עם

הטבה ליומיים בלבד.

סיכום ביקור

כעת לא נשנה טיפול תרופתי תחזור לנסיון טיפולי נוסף על ידי PRF לשורשי עצבים S1, L4-5, L5-S1, במידה והטיפול

לא יעזור מספיק דדדקק להחלטה כירורגית בעיניין. זקוקה להגבלת שעות עבודה (עובדת בשיבה).

בריאה בדרך כלל

תרופות קבועות

ACAMOL cpl 500mg P.O 500 mg X 3 ביום cpl

ELATROLET tab 10 mg P.O 10 mg 1 X 1 ביום tab

מכתב נחתם ע"י: דר' ואדים טשליקוב

לשאלות כלליות בנושאי בריאות ניתן לפנות לדוא"ל meida.latzibur@sheba.health.gov.il

אם במהלך הבירור והטיפול בך נלקחה ממך ביופסיה - עליך להתקשר לאחר כשבועיים למזכירות המחלקה על מנת לברר תשובת הפתולוגיה.

זמן הדפסה 30/05/2011 11:54



היחידה לשיכוך כאב

טלפון: 03-5304576
פקס: 03-5302346

מנהל המרפאה: גור אריה איתי
אחות אחראית: שמחה ברנע

סיכום ביקור

כתובת: השריונאים 8 אשקלון כניסה. אשקלון 78470

56672413 שמואל סמדר
בת: 50 מספר קבלה: 11/0530
תאריך ביקור: 30/05/2011 10:55

אבחנות בביקור

• RADICULOPATHY

תלונה עקרית

CAVE: שוללת

בת 50, נ+4, ימנית

תרופות קבועות שוללת.

12/009 - באופן פתאומי הופיע כאב ברגל שמאל מאחורי הברך מלווה ברעש "קליק". ללא כאב גב. בתוך מספר שעות הופיעה נפיחות רגל שמאל.

למחרת הופיע כאב מעל עכוז שמאל ובאיזור מפרק ירך שמאל, ללא כאב גב, והופיע רדימות בבהונות 1-2 של רגל שמאל וכאב לאורך אספקט לטרלי של ירך שמאל. ללא הפרעה בסוגרים. מצייתת כאבים בירך שמאל.

נבדקה במיון ברזילי: בוצעו צילומי גב שהיו תקינים. טופלה באנלגטיקה.

12/2009 - נבדקה ע"י פרופ' מאירובסקי - המליץ על כירורגטיקה וכו'.

1/2010 CT - עמ"ש מותני - שינויים ניוונים L5-S1, L4-5.

7/2010 - שאיבת דיסק ע"י דר' גיבשטיין - ללא שיפור קליני.

10/2010 MRI - עמ"ש מותני - בלט דיסק עם לחץ על שורש L5 משמאל.

10/2010 NCS-EMG - דר' טחמנוביץ - הולכת ברגליים תקינות. בבדיקת מחט - שינויים נירוגנים של דנרבציה סב

אקוטית וכרונית המרמזים על רדיקולופתיה מותנית של L5 משמאל.

עברה SNRB L4-5, L5-S1 משמאל בבית חולים אסותא ללא שום הטבה, היה נסיון שאיבת דיסק על ידי ד"ר גיפשטיין ללא שום הטבה בכאב. נבדקה על ידי פרופ' מירובסקי, אשר המליץ PRF לשורש L4 (?).

כעת מקבלת ארקוקסיה 90 מ"ג, הפסיקה טרגין ואלטרולט כי הם מרדמים. עברה SNRB PRF לשורש L5 משמאל עם הטבה ליומיים בלבד.

סיכום ביקור

כעת לא נשנה טיפול תרופתי תחזור לנסיון טיפולי נוסף על ידי PRF לשורשי עצבים L4-5, L5-S1, S1, במידה והטיפול לא יעזור מספיק דזדקק להחלטה כירורגית בעיניין. זקוקה להגבלת שעות עבודה (עובדת בשיבה).

בריאה בדרך כלל

תרופות קבועות

ACAMOL cpl 500mg P.O 500 mg X 3 ביום cpl

ELATROLET tab 10 mg P.O 10 mg 1 X 1 ביום tab

המרכז הרפואי המשולב ע"ש חיים שיבא
מסונף לבית הספר לרפואה ע"ש טאקלר
באוניברסיטת תל-אביב
תל-השומר 52621, ישראל

חתימה:

דר' ואדים טשליקוב

מכתב נחתם ע"י:

לשאלות כלליות בנושאי בריאות ניתן לפנות לדוא"ל meida.latzibur@sheba.health.gov.il

אם במהלך הברור והטיפול בך נלקחה ממך ביופסיה - עליך להתקשר לאחר כשבועיים למחירות המחלקה על מנת לברר תשובת הפתולוגיה.

זמן הדפסה 30/05/2011 11:54



היחידה לשיכוך כאב

טלפון: 03-5304576

פקס: 03-5302346

מנהל המרפאה: גור אריה איתי

אחות אחראית: שמחה ברנע

56672413 שמואל סמדר

כתובת: השריונאים 8 אשקלון כניסה . אשקלון 78470

בת: 50 מספר קבלה: 11/0309

תאריך ביקור: 09/03/2011 11:30

SELECTIVE NERVE ROOT BLOCKTRANS FORAMINA X-RAY GUIDED

המטופלת נמצאת במעקב וטיפול במרפאתנו באבחנה של Painful Discogenic Radiculopathy. היום לאחר שיחה עם החולה לבירור כי אין שינוי משמעותי במצבה הרפואי הכללי (אשפוזים ותרופות) מאז הפעם האחרונה שנראתה במרפאה, ווידוא חוזר כי אינה נוטלת מדללי דם, וכי אין רגישות לחומר ניגוד וחומרי הרדמה מקומית המשכנו בדרך המקובלת. ניתן הסבר מפורט לחולה על הסיכונים והתועלת בטיפול פולשני ודרכי הטיפול האלטרנטיביות. התקבלה הסכמה בעל פה ובכתב מהחולה. המטופלת הושכבה על הבטן. לאחר ווידוא צד הטיפול בחדר ניתוח, באופן אספטי, עם כיסויים סטרילים, על ידי מחט Spinal G 22 באורך 9 ס"מ, תחת שיקוף נמצאה פורמינה לטרלית משמאל בגובה L5-S1. השתמשנו בטכניקת אבדן התנגדות Non Ionic Contrast dye לאווריר. לאחר ווידוא במנחי LATERAL AP הוזרקו 1.0 מ"ל של מסוג lopamiro 370. לאחר מכן נבדק תחת שיקוף פיזור חומר הניגוד שהראה פיזור עם חדירה אפידורלית טובה וצביעה של שורשי עצב. אז הוזרקו 18 מ"ג סלסטון מהול ב 1 מ"ל של מרקאין 0.5% לכל שורש. ללא כל סיבוכים מיידיים. ללא חזרת CSF או דם. ללא כאב או פראסטיות לא רצויות בזמן הזרקה. החולה משתחררת לביתה במצב טוב לאחר שעת השגחה.

הנחיות שניתנו למטופל עם שחרור:

- * מומלץ על מנוחה ביום הטיפול.
- * תרופות בשחרור: לא שינוי.
- * מומלצת נוכחות מבוגר במחיצת המטופלת מספר שעות לאחר הטיפול.
- * חל איסור לבצע כל פעולה הכרוכה במאמץ ביום הטיפול.
- * חל איסור לנהוג לאחר הטיפול והנסיעה חזרה תעשה ברכב פרטימונית (לא באוטובוס).
- * אם מופיעות תלונות חדשות: כאב חדש או החמרת כאב קיים, חולשה, חום, לפנות מיידית לחדר מיון עם מכתב זה.
- * אם מופיע חסר נוירולוגי חדש: ירידה בתחושה, ירידה בכח גס, לפנות מיידית לחדר מיון עם מכתב זה.
- * אם המטופלת סובלת מיתר לחץ דם יש למדוד ערכי לחץ דם לפחות פעמיים ביום בשבוע הקרוב, לפי הצורך יש לפנות לרופא המטפל.
- * אם המטופלת סובלת מסכרת יש למדוד ערכי סוכר בדם לפחות פעמיים ביום בשבוע הקרוב, לפי הצורך יש לפנות לרופא המטפל.
- * אם המטופלת נוטלת תרופות נוגדות קרישה עליה לפנות לרופא המטפל לקבלת הנחיות נוספות, עם מכתב זה.

מוזמנת לטיפול נוסף על ידי PRF של שורש L5 משמאל תחת שיקוף בעוד כחודש.

חתימה:

מכתב נחתם ע"י: דר' ואדים תשליקוב

לשאלות כלליות בנושאי בריאות ניתן לפנות לדוא"ל meida.latzibur@sheba.health.gov.il

אם במהלך הבירור והטיפול בך נלקחה ממך ביופסיה - עליך להתקשר לאחר כשבועיים למזכירות המחלקה על מנת לברר תשובת הפתולוגיה.

זמן הדפסה 09/03/2011 11:41

תאריך ביקור: 11/04/2011 11:00

11/04/2011 12:30 זמן הדפסה

Prof. Yigal Mirovsky
Orthopaedic Surgeon
& Spine Surgery
"Merchaz Rishonim"
Hanachshol 30 Rishon Le-Zion

פרופ' יגאל מירובסקי
אורטופד מומחה
ומחלות עמוד שדרה
"מרכז ראשונים"
רח' הנחשול 30 ראש"צ

טל. 03-9531029
פקס. 03-9531954

19.06.2012

הנדון : שמואל סמדר תז: 056632413
טל' - 050-8694639

אבחנה

LBP and. Lt. Leg Pain due to L3-L5 Discopathy.

סימפטומים

בת 51, פקידת בנק, סובלת מכאבי גב תחתון כבר 3 שנים. הכאבים מקרינים לרגל שמאל ולאחרונה נוספו להם הקרנות לרגל ימין.
MRI עברה הזרקות סלקטיביות לשורש וגלי רדיו

ברקע

בריא

בבדיקה

קיימת רגישות מותנית תחתונה ובעכוז משמאל המלווה בהגבלה בתנועות. ניתן להפיק את הכאב ביישור ובכיפוף. מבחן הרמת רגל ישרה נמצא שלילי התחושה, כח השרירים והחזרי אכילס ופיקה נמצאו תקינים משני הצדדים.

מבדיקות העזר

1. MRI של עמוד שדרה מותני מ-20.10.10 המדגים בלטי דיסק בגבהים L3-L4 ו-L4-L5.

לסיכום

מדובר בפקידת בנק בת 51, הסובלת מכאבי גב כרוניים בגב התחתון המקרינים לרגל שמאל על רקע דיסקופטיה מותנית ב-L3-L5. אין לה חסר נוירולוגי אך עבודתה בישיבה בהחלט לא תורמת למצבה. ניסתה עד כה את כל מגוון הטיפולים השמרניים אך ללא שיפור במצבה. אינני רואה כרגע מקום לניתוח. יש מקום להמשיך ולעבוד על שיפור היציבה בפילאטיס או פלדנקרייז. תרגילי גב והידרוטרפיה. ניתן לנסות גם טיפולים בדיקור ושיאצו ולחזור על ההזרקות הפסטליות ב-L4-S1. יש מקום להתאים לה כסא אורטופדי ומנוע ממנה ישבה ממושכת. תמשיך בחצי מישרה.

המלצות

1. T.Lyrica 75mg.X1 ובאם אין תגובה לעלות בהדרגה ב- 75 mg כל שבוע עד למינון כולל של 300mg מחולק בשתי מנות.

7.4.14

סובלת כבר 4 חודשים מכאבים לאורך גפה ימין עליונה והשכמות. ומלווים בתחושת נימול. טופלה בזריקות לאפיקונדיל הלטרלי במרפק ודיקור סיני אך ללא שיפור משמעותי. עדיין גם כאבי גב תחתון.

בבדיקה היא מוגבלת וכאובה בתנועות הצואר, רגישות מוסקולוסקלטאלית מפורזת וללא סימני חסר נוירולוגי וללא סימני מיאלופטיה. בגב התחתון ללא שינוי מהדיקה בעבר. ב-MRI קיימת פריצת דיסק בגובה C6-C7 המעוות מעט את חוט השדרה. יש מקום לטיפול שמרני כולל:

1. T. Gabapentin 300mgx1 למספר ימים ותעלה בכדור כל מספר ימים עד להשגת תגובה או עד ל-1600 מ"ג מחולק בשתי מנות. כדורי BREXIN 20mgx1 למשך שבועיים, שיאצו ופיזיותרפיה.
2. תמשיך בהגבלת שעות עבודה ל-5 שעות ביום ובמידה והעוד חודש אין שיפור במצבה למרפאת כאב להזרקה אפידוראלית צווארית.
- 3.

בכבוד רב

פרופ' יגאל מירובסקי

מס' 1027
ד"ר יגאל מירובסקי
מחלקת נירולוגיה
בית חולים ע"ש
מנחם בגין, תל אביב



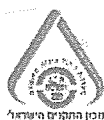

הדים

28/10/2013

שם הנבדק	שמואל סמדר
מס' תעודת זהות	056672413
מקום עבודה	בנק דיסקונט לישראל בעמ
תפקיד	פקידה

הנדון: סיכום ממצאי בדיקת רופא בעניין שמואל סמדר

לכבוד

בנק דיסקונט לישראל בעמ
אגף משאבי אנוש

א.ג.נ

בתאריך 28/10/2013 בדקתי את העובד/ת במסגרת בדיקת כושר עבודה.
על פי בדיקתי ו/או המסמכים שהוצגו בפניי, אני קובע כי הנבדק/ת:

מסוגלת להמשיך בעבודתה בתור פקידה בבנק בהיקף 5 שעות ביום וזאת באופן קבוע.

הערות

בכבוד רב,

ד"ר גורדון אלה
מומחית לרפואה תעסוקתית
מ.ר. 27071 מ.ר. 16328

הדים רפואה תעסוקתית - שד' בן גוריון 63/27 קרית ביאליק • טלפון 077-2702735/6 • פקס 04-6944308
ק. ביאליק | חיפה | עפולה | חדרה | נתניה | כפר סבא | רמת גן | תל אביב | ראש לצ' | ירושלים | רחובות | אשדוד | אשקלון | ברש
e-mail: info@hedim.co.il • www.hedim.co.il

ת.ז: 1056672413 שם המבוטח: שמואל סמדר מין: נקבה ביטוח: שיא ת.לידה: 27/11/1960
 כתובת: השריונאים 8 אשקלון מיקוד: 78470 טלפון: 008-6737273



סיכום ביקור

ביקור ב - 28/01/2014 16:37 אצל ד"ר אוסטרובסקי לב, רופא ממיין מ.ר. 24565
 ביקור ראשון עם כרטיס

סיבת פניה - מחלה

סיבת ביקור

בת 53, כאבים במרפק הימין, כאבים בצוואר במיוחד מצד ימין עם הקרנה לכתף ויד ימין. כאבים חזקים
 כבר שבועיים. ב-MRI - צוארי-בלט דיסק אחורי עם לחץ על שק הטקאלי ב-C4-C6-C7. ב-EMG-VERY
 CT קודם. מטופלת בטרמדקס, ארקוקסיה. ללא רגישות לתרופות.
 בבידוק גופנית:

ל"ד-120/70, ד-76, סדיר, כניסת אוויר שווה דו"צ.

רגישות נכרת במרפק הימני, שרירי הכתף ימני, ע"ש צוארי, הגבלה משמעותית בתנועות הצוואר במיוחד
 מצד ימין.

ללא חסר נוירולוגי.

אבחנות

- CERVICAL SPONDYLOSIS NO MYELOPATHY
- ROTATOR CUFF SYND
- TENNIS ELBOW right

דיון והמלצות

מומלץ על דיקור סיני.

מאוחדת
 ד"ר אוסטרובסקי לב
 רופא ממיין מ.ר. 24565
 חתימה והחנמת הרופא



1304409014

רשיון: 24565

טלפון: 08-6741741

רופא/מטפל: ד"ר אוסטרובסקי לב

תחום עיסוק: רופא ממיין

כתובת: הגבורה 11 אשקלון

ת.ז:	1056672413	שם המבוטח:	שמואל סמדר	מין:	נקבה	ביטוח:	שיא	ת.לדה:	27/11/1960
כתובת:	השריונאים 8 אשקלון	מיקוד:	78470	טלפון:	008-6737273				

סיכום ביקור

ביקור ב - 09:54 08/10/2014 אצל ד"ר גולודניצקי יאן , אורתופדיה מ.ר: 30398

ביקור ראשון עם כרטיס

סיבת פניה - מחלה

סיבות ביקור

- מתלוננת על כאב צווארי מקרין לשכמה ימין כתף ימין מקרין לזרוע ימין עד לשורש יד ימין וזרמים
- אצבעות יד ימין הקלה מסויימת בהרמת יד מעל לראש,
- כמו כן כאב סביב כתף ימין,
- בהדמייה ב 2008 ב MRI צווארי הודגם בלט דיסק אחורי עם לחץ שק טקאלי C4-5
- C67 פרטורוזיה דסקלית גדולה אחורית אמצעית ויותר ימנית חלקה פורמינלית
- US כתף ימין נטנדיניטיס SSP ללא קרע
- כתף ימין ללא דלדול SSP טווח מלא תפס מחשיד מימין
- בבדיקת הצוואר: כאובה רגישות פאראוורטברלית ומעל השכמות, טווח: כיפוף יישור רוטציות בנדינג
- מוגבל אנטלגית
- סיבוב ימינה של הראש מפיק כאב לאורך השכמה וכתף ימין
- גפיים עליונות: תחושה שמורה, כח גס ביספס טריספס דלטואיד ברכיורדיאליס, מכופפי ומיישרי שורש
- כף יד ואצבעות 5/5, החזר טריספס ביספס ברכיורדיאליס שווה דו"צ, הופמן טרמנר שלילי
- רושם של שילוב בעיות
- דיסקופתיה צווארית סבאקוטית
- וטנדיניטיס SSP עם ביטוי קליני משמעותי
- תוכנית:
- פיזיותרפיה
- חוברת לתרגול כתף
- EMG - 20.12
- very mild Rt CTS
- chronic denrvation Rt C67
- CT: בליטה דיסקית ב L5-S1 ללא שינוי מ- CT קודם
- 28.2.13 - כאבים ממשיכים
- כעת החמרה עם הופעת כאבים גם ברגל ימנית עד לברך
- 1.5 - ממשיכים כאבי גב תחתון ללא שינוי, בנוסף כאבי כתף שמאל
- כעת כאבים במרפק ימין ב lateral epicondyle
- 1.8 - כאבים ממשיכים
- מתארת כאבי גב גבי בנוסף לכאבי צוואר עם הקרנה לאורך יד ימין וכאבי גב תחתון עם הקרנה לשתי
- גפיים תחתונות

- 17.10.13 - מתארת חודשיים קושי בהתחלת השתנה, תכיפות במתן שתן
- חזרה ל-6 שעות עבודה, אך לא מסתדרת - כאבים מגבירים אחרי עבודה ממושכת בישיבה
- כעת בהתקף, כאבים שוב החמירו
- 26.1.14 - כאבי גפה עליונה ימנית ממשיכים
- בבדיקה - ללא שינוי
- עדיין כאבי צוואר פרה-ורטבראליים מימין, כאבי כתף עם חריקות בהנעת גפה
- רגישות עזה ב lateral epicondyle
- 20.2 - כאבים ממשיכים
- ללא שום הטבה מדיקור סיני
- החמרת כאבים
- כאבי צוואר פרה-ורטבראליים מימין, כתף אחורי ומרפק - הטבה מהזרקה מקוית לפחות מחודש
- 6.3 - עברה MRI - פריצת דיסק C45 67
- 27.4.14 - נבדקה ע"י פרופ' מירובסקי - בשלב זה תמשיך טיפול שמרני כולל GABAPENTIN, BREXIN
- בשלב הבא תשקל אופצית הזרקה אפידוראלית במרפאת כאב
- 8.10.14 - ללא שינוי לטובה מטיפול
- כאבים החמירו
- מופנת לרופא תעסוקתי, למרפאת כאב

אבחנות

- INTERVERTEBRAL DISC DEGEN - LUMBAR , L4-5 percutaneous discectomy 22.7.10
- TENNIS ELBOW right
- CERVICAL SPONDYLOSIS NO MYELOPATHY , C45 C67 disc herniation

הפניות

- מופנה אל : מרפאת כאב , לשם : SNRB ? גלי רדיו?
- מופנה אל : רופא תעסוקתי , לשם : לדעת, מוגבלת בעבודה עד 5 שעות, מניעה מכל עבודה פיזית
- כרוכה באימוץ שרירי צוואר וגב

דיון והמלצות

לדעת, מוגבלת בעבודה עד 5 שעות, מניעה מכל עבודה פיזית כרוכה באימוץ שרירי צוואר וגב



חתימה והתנתות הרופא



רשיון: 30398

טלפון: 08-6741741

רופא/מטפל: ד"ר גולדניצקי יאן

תחום עיסוק: אורתופדיה

כתובת: הגבורה 11 אשקלון

ת.ז:	1056672413	שם המבוטח:	שמואל סמדר	מין:	נקבה	ביטוח:	שיא	ת.לידה:	27/11/1960
כתובת:	השריונאים 8 אשקלון	מיקוד:	78470	טלפון:	008-6737273				



אורטופד

לכבוד: אורטופד, עמוד שדרה

תלונות החולה:

- מתלוננת על כאב צווארי מקרין לשכמה ימין כתף ימין מקרין לזרוע ימין עד לשורש יד ימין וזרמים אצבעות יד ימין הקלה מסויימת בהרמת יד מעל לראש,
- כמו כן כאב סביב כתף ימין,
- בהדמייה ב 2008 ב MRI צווארי הודגם בלט דיסק אחורי עם לחץ שק טקאלי C4-5
- C67 פרטרוזיה דסקלית גדולה אחורית אמצעית ויותר ימנית חלקה פורמינלית
- US כתף ימין נטנדיניטיס SSP ללא קרע
- כתף ימין ללא דלדול SSP טווח מלא תפס מחשיד מימין
- בבדיקת הצוואר: כאובה רגישות פאראאורטברלית ומעל השכמות, טווח: כיפוף יישור רוטציות בנדינג מוגבל אנטלגית
- סיבוב ימינה של הראש מפיק כאב לאורך השכמה וכתף ימין
- גפיים עליונות: תחושה שמורה, כח גס ביספס טריספס דלטואיד ברכיורדיאליס, מכופפי ומיישרי שורש כף יד ואצבעות 5/5, החזר טריספס ביספס ברכיורדיאליס שווה דו"צ, הופמן טרמנר שלילי
- רושם של שילוב בעיות
- דיסקופתיה צווארית סבאקוטית
- וטנדיניטיס SSP עם ביטוי קליני משמעותי
- תוכנית:
- פיזיותרפיה
- חוברת לתרגול כתף
- EMG - 20.12
- very mild Rt CTS
- chronic denrvation Rt C67
- CT: בליטה דיסקית ב L5-S1 ללא שינוי מ- CT קודם
- 28.2.13 - כאבים ממשיכים
- כעת החמרה עם הופעת כאבים גם ברגל ימנית עד לברך
- 1.5 - ממשיכים כאבי גב תחתון ללא שינוי, בנוסף כאבי כתף שמאל
- כעת כאבים במרפק ימין ב lateral epicondyle
- 1.8 - כאבים ממשיכים
- מתארת כאבי גב גבי בנוסף לכאבי צוואר עם הקרנה לאורך יד ימין וכאבי גב תחתון עם הקרנה לשת גפיים תחתונות
- 17.10.13 - מתארת חודשיים קושי בהתחלת השתנה, תכיפות במתן שתן
- חזרה ל-6 שעות עבודה, אך לא מסתדרת - כאבים מגבירים אחרי עבודה ממושכת בישיבה

ת.ז:	1056672413	שם המבוטח:	שמואל סמדר	מין:	נקבה	ביטוח:	שיא	ת.לידה:	27/11/1960
כתובת:		השריונאים 8 אשקלון	מיקוד:	78470	טלפון:	008-6737273			



- כעת בהתקף, כאבים שוב החמירו
- 26.1.14 - כאבי גפה עליונה ימנית ממשיכים
- בבדיקה - ללא שינוי
- עדיין כאבי צוואר פרה-ורטבראליים מימין, כאבי כתף עם חריקות בהנעת גפה
- רגישות עזה ב lateral epicondyle
- 20.2 - כאבים ממשיכים
- ללא שום הטבה מדיקור סיני
- החמרת כאבים
- כאבי צוואר פרה-ורטבראליים מימין, כתף אחורי ומרפק - הטבה מהזרקה מקוית לפחות מחודש
- 6.3 - עברה MRI - פריצת דיסק C45 67

אבחנות:

- CERVICAL SPONDYLOSIS NO MYELOPATHY

החולה מופנה לשם:

לבדיקתך בתודה

רופא/מטפל:	ד"ר גולדניצקי יאן	רשיון:	30398
תחום עיסוק:	אורתופדיה	טלפון:	08-6741741
כתובת:	הגבורה 11 אשקלון		



www.meuhedet.co.il

ת.ז: 1056672413	שם המבוטח:	שמואל סמדר	מין:	נקבה	ביטוח:	שיא	ת.לידה: 27/11/1960
	כתובת:	השריונאים 8 אשקלון	מיקוד:	78470	טלפון:	008-6737273	

סיכום ביקור

ביקור ב - 27/04/2014 16:27 אצל ד"ר גולודניצקי יאן , אורתופדיה מ.ר: 30398

ביקור ראשון עם כרטיס

סיבת פניה - מחלה

סיבת ביקור

- מתלוננת על כאב צווארי מקרין לשכמה ימין כתף ימין מקרין לזרוע ימין עד לשורש יד ימין וזרמים
- אצבעות יד ימין הקלה מסויימת בהרמת יד מעל לראש,
- כמו כן כאב סביב כתף ימין,
- בהדמיה ב 2008 ב MRI צווארי הודגם בלט דיסק אחורי עם לחץ שק טקאלי C4-5
- C67 פרטרוזיה דסקלית גדולה אחורית אמצעית ויותר ימנית חלקה פורמינלית
- US כתף ימין נטנדיניטיס SSP ללא קרע
- כתף ימין ללא דלדול SSP טווח מלא תפס מחשיד מימין
- בבדיקת הצוואר: כאובה רגישות פאראוורטברלית ומעל השכמות, טווח: כיפוף יישור רוטציות בנדינג
- מוגבל אנטלגית
- סיבוב ימינה של הראש מפיק כאב לאורך השכמה וכתף ימין
- גפיים עליונות: תחושה שמורה, כח גס ביספס טריספס דלטואיד ברכיורדיאליס, מכופפי ומיישרי שורש
- כף יד ואצבעות 5/5, החזר טריספס ביספס ברכיורדיאליס שווה דו"צ, הופמן טרמנר שלילי
- רושם של שילוב בעיות
- דיסקופתיה צווארית סבאקוטי
- וטנדיניטיס SSP עם ביטוי קליני משמעותי
- תוכנית:
- פיזיותרפיה
- חוברת לתרגול כתף
- EMG - 20.12
- very mild Rt CTS
- chronic denrvation Rt C67
- CT: בליטה דיסקית ב L5-S1 ללא שינוי מ- CT קודם
- 28.2.13 - כאבים ממשיכים
- כעת החמרה עם הופעת כאבים גם ברגל ימנית עד לברך
- 1.5 - ממשיכים כאבי גב תחתון ללא שינוי, בנוסף כאבי כתף שמאל
- כעת כאבים במרפק ימין ב lateral epicondyle
- 1.8 - כאבים ממשיכים
- מתארת כאבי גב גבי בנוסף לכאבי צוואר עם הקרנה לאורך יד ימין וכאבי גב תחתון עם הקרנה לשתי
- גפיים תחתונות

ת.ז: 1056672413	שם המבוטח:	שמואל סמדר	מין:	נקבה	ביטוח:	שיא	ת.לידה: 27/11/1960
כתובת:	השריונאים 8 אשקלון	מיקוד: 78470	טלפון: 008-6737273				



- 17.10.13 - מתארת חודשיים קושי בהתחלת השתנה, תכיפות במתן שתן
- חזרה ל-6 שעות עבודה, אך לא מסתדרת - כאבים מגבירים אחרי עבודה ממושכת בישיבה
- כעת בהתקף, כאבים שוב החמירו
- 26.1.14 - כאבי גפה עליונה ימנית ממשיכים
- בבדיקה - ללא שינוי
- עדיין כאבי צוואר פרה-ורטבראליים מימין, כאבי כתף עם חריקות בהנעת גפה
- רגישות עזה ב lateral epicondyle
- 20.2 - כאבים ממשיכים
- ללא שום הטבה מדיקור סיני
- החמרת כאבים
- כאבי צוואר פרה-ורטבראליים מימין, כתף אחורי ומרפק - הטבה מהזרקה מקוית לפחות מחודש
- 6.3 - עברה MRI - פריצת דיסק C45 67
- 27.4.14 - נבדקה ע"י פרופ' מירובסקי - בשלב זה ממשיך על טיפול שמרני כולל GABAPENTIN, BREXIN
- בשלב הבא תשקל אופית הזרקה אפידוראלית במרפאת כאב

אבחנות

- CERVICAL SPONDYLOSIS NO MYELOPATHY
- INTERVERTEBRAL DISC DEGEN - LUMBAR , L4-5 percutaneous discectomy 22.7.10

תרופות

- BREXIN 20MG 20TAB PO 1 TAB X 1/day for 20 days 1 O.P.(50%)
- GABAPENTIN INV 300MG 100CAP PO 1 CAP X 3/day for 30 days 90 Total(100%)

רופא/מטפל: ד"ר גולודניצקי יאן	רשיון: 30398	טלפון: 08-6741741	
תחום עיסוק: אורתופדיה	הגבורה 11 אשקלון	כתובת:	

www.meuhedet.co.il

ת.ז: 1056672413	שם המבוטח:	שמואל סמדר	מין:	נקבה	ביטוח:	שיא	ת.לידה: 27/11/1960
	 כתובת:	השריונאים 8 אשקלון	מיקוד:	78470	טלפון:	008-6737273	

סיכום ביקור

ביקור ב - 11/05/2014 17:59 אצל ד"ר גולודניצקי יאן , אורתופדיה מ.ר: 30398

ביקור נוסף עם כרטיס

סיבת פניה - מחלה

סיבת ביקור

- מתלוננת על כאב צווארי מקרין לשכמה ימין כתף ימין מקרין לזרוע ימין עד לשורש יד ימין וזרמים
- אצבעות יד ימין הקלה מסויימת בהרמת יד מעל לראש,
- כמו כן כאב סביב כתף ימין,
- בהדמיה ב 2008 ב MRI צווארי הודגם בלט דיסק אחורי עם לחץ שק טקאלי C4-5
- C67 פרוטרוזיה דסקלית גדולה אחורית אמצעית ויותר ימנית חלקה פורמינלית
- US כתף ימין נטנדיניטיס SSP ללא קרע
- כתף ימין ללא דלדול SSP טווח מלא תפס מחשיד מימין
- בבדיקת הצוואר: כאובה רגישות פאראוורטברלית ומעל השכמות, טווח: כיפוף יישור רוטציות בנדינג
- מוגבל אנטלגית
- סיבוב ימינה של הראש מפיק כאב לאורך השכמה וכתף ימין
- גפיים עליונות: תחושה שמורה, כח גס ביספס טריספס דלטואיד ברכיורדיאליס, מכופפי ומיישרי שורש
- כף יד ואצבעות 5/5 , החזר טריספס ביספס ברכיורדיאליס שווה דו"צ, הופמן טרמנר שלילי
- רושם של שילוב בעיות
- דיסקופתיה צווארית סבאקוטית
- וטנדיניטיס SSP עם ביטוי קליני משמעותי
- תוכנית:
- פיזיותרפיה
- חוברת לתרגול כתף
- EMG - 20.12
- very mild Rt CTS
- chronic denrvation Rt C67
- CT בליטה דיסקית ב L5-S1 ללא שינוי מ- CT קודם
- 28.2.13 - כאבים ממשיכים
- כעת החמרה עם הופעת כאבים גם ברגל ימנית עד לברך
- 1.5 - ממשיכים כאבי גב תחתון ללא שינוי, בנוסף כאבי כתף שמאל
- כעת כאבים במרפק ימין ב lateral epicondyle
- 1.8 - כאבים ממשיכים
- מתארת כאבי גב גבי בנוסף לכאבי צוואר עם הקרנה לאורך יד ימין וכאבי גב תחתון עם הקרנה לשתי
- גפיים תחתונות

ת.ז:	1056672413	שם המבוטח:	שמואל סמדר	מין:	נקבה	ביטוח:	שיא	ת.לידה:	27/11/1960
כתובת:		השריונאים 8 אשקלון	מיקוד:	78470	טלפון:	008-6737273			



- 17.10.13 - מתארת חודשיים קושי בהתחלת השתנה, תכיפות במתן שתן
- חזרה ל-6 שעות עבודה, אך לא מסתדרת - כאבים מגבירים אחרי עבודה ממושכת בישיבה
- כעת בהתקף, כאבים שוב החמירו
- 26.1.14 - כאבי גפה עליונה ימנית ממשיכים
- בבדיקה - ללא שינוי
- עדיין כאבי צוואר פרה-ורטבראליים מימין, כאבי כתף עם חריקות בהנעת גפה
- רגישות עזה ב lateral epicondyle
- 20.2 - כאבים ממשיכים
- ללא שום הטבה מדיקור סיני
- החמרת כאבים
- כאבי צוואר פרה-ורטבראליים מימין, כתף אחורי ומרפק - הטבה מהזרקה מקוית לפחות מחודש
- 6.3 - עברה MRI - פריצת דיסק C45 67
- 27.4.14 - נבדקה ע"י פרופ' מירובסקי - בשלב זה ממשיך על טיפול שמרני כולל GABAPENTIN, BREXIN
- בשלב הבא תשקל אופית הזרקה אפידוראלית במרפאת כאב

אבחנות

- CERVICAL SPONDYLOSIS NO MYELOPATHY
- INTERVERTEBRAL DISC DEGEN - LUMBAR , L4-5 percutaneous discectomy 22.7.10

דיון והמלצות

לדעתי מוגבלת במרחק הליכה וזקקה לתו חניה לנכה

רופא/מטפל:	ד"ר גולדניצקי יאן	רשיון:	30398
תחום עיסוק:	אורתופדיה	טלפון:	08-6741741
כתובת:	הגבורה 11 אשקלון	  חתימה וחותמת הרופא	

www.meuhedet.co.il

28/01
16³⁰

26/01/2014
26/01/2014

תאריך רישום:
תאריך הדפסה:

ת.ז: 1056672413 שם המבוטח: שמואל סמדר מין: נקבה ביטוח: שיא ת.לידה: 27/11/1960
כתובת: 8 אשקלון הריונאים מיקוד: 78470 טלפון: 08-6737273



רפואה משלימה

לכבוד: רפואה משלימה

סיבת ההפניה:

cervico-brachial syndrome rt

תלונות החולה:

מתלוננת על כאב צווארי מקרין לשכמה ימין כתף ימין מקרין לזרוע ימין עד לשורש יד ימין וזרמים
אצבעות יד ימין הקלה מסויימת בהרמת יד מעל לראש,
כמו כן כאב סביב כתף ימין,
בהדמייה MRI צווארי בלט דיסק אחורי עם לחץ שק טקאלי C4-5
C67 פרטורוזיה דסקלית גדולה אחורית אמצעית ויותר ימנית חלקה פורמינלית
US כתף ימין נטנדיניטיס SSP ללא קרע
כתף ימין ללא דלדול SSP טווח מלא תפס מחשיד מימין
בבדיקת הצוואר: כאובה רגישות פאראאורטברלית ומעל השכמות, טווח: כיפוף יישור רוטציות בנדי
מוגבל אנטלגית
סיבוב ימינה של הראש מפיק כאב לאורך השכמה וכתף ימין
גפיים עליונות: תחושה שמורה, כח גס ביספס טריספס דלטואיד ברכיורדיאליס, מכופפי ומיישרי שרירי
כף יד ואצבעות 5/5, החזר טריספס ביספס ברכיורדיאליס שווה דו"צ, הופמן טרמנר שלילי
רושם של שילוב בעיות
דיסקופתיה צווארית סבאקוטית
וטנדיניטיס SSP עם ביטוי קליני משמעותי
תוכנית:
פיזיותרפיה
חוברת לתרגול כתף
EMG - 20.12
very mild Rt CTS
chronic denrvation Rt C67
CT: בליטה דיסקית ב L5-S1 ללא שינוי מ- CT קודם
28.2.13 - כאבים ממשיכים
כעת החמרה עם הופעת כאבים גם ברגל ימנית עד לברך
1.5 - ממשיכים כאבי גב תחתון ללא שינוי, בנוסף כאבי כתף שמאל
כעת כאבים במרפק ימין ב lateral epicondyle
1.8 - כאבים ממשיכים
מתארת כאבי גב גבי בנוסף לכאבי צוואר עם הקרנה לאורך יד ימין וכאבי גב תחתון עם הקרנה לשני
גפיים תחתונות

ת.ז: 1056672413 שם המבוטח: שמואל סמדר מין: נקבה ביטוח: שיא ת.לדה: 27/11/1960
 כתובת: השריונאים 8 אשקלון מיקוד: 78470 טלפון: 08-6737273

17.10.13 - מתארת חודשיים קושי בהתחלת השתנה, תכיפות במתן שתן
 חזרה ל-6 שעות עבודה, אך לא מסתדרת - כאבים מגבירים אחרי עבודה ממושכת בישיבה
 כעת בהתקף, כאבים שוב החמירו
 26.1.14 - כאבי גפה עליונה ימנית ממשיכים
 בבדיקה - ללא שינוי
 עדיין כאבי צוואר פרה-ורטבראליים מימין, כאבי כתף עם חריקות בהנעת גפה
 רגישות עזה ב lateral epicondyle

אבחנות:

- T ENNIS ELBOW right
- C ERVICAL SPONDYLOSIS NO MYELOPATHY
- F OTATOR CUFF SYND right

הסטוריה רפואית:

רגישות לתרופות

No history of sensitivity to medication

החולה מופנה לשם:

דיקור סיני או טיפול אחר



רשיון: 30398

רופא/מטפל: ד"ר גולדניצקי יאן

תחום עיסוק: אורתופדיה

טלפון: 08-6741741

כתובת: הגבורה 11 אשקלון

www.meuhedet.co.il

File Id: 056672413

Session: 2010-10-05 05 Oct 10 17:01

BARZILAI HOSPITAL EMG DEPARTMENT

shmuel, smadar
Default

Right Unspecified Muscle

Spontaneous
Record

17:01:06

100 μ V

20-10k Hz

10 ms

Trig:↑

0uV

Rate:

Hz

0.0/0s

100 μ V

5 ms



3

היחידה לשיכון כאב

טלפון: 03-5304576
פקס: 03-5302346

מנהל המרפאה: גור אריה איתי
אחות אחראית: שמחה ברנע

סיכום ביקור

כתובת: השריונאים 8 אשקלון כניסה . אשקלון 78470

56672413 שמואל סמדר
בת: 50 מספר קבלה: 11/0221
תאריך ביקור: 21/02/2011 12:35

אבחנות בביקור

- LOW BACK PAIN
- RADICULOPATHY Discogenic

תלונה עקרית

CAVE: שוללת

בת 50, נ+4, ימנית

תרופות קבועות שוללת.

12/009 - באופן פתאומי הופיע כאב ברגל שמאל מאחורי הברך מלווה ברעש "קליק". ללא כאב גב.

למחרת הופיע כאב מעל עכוז שמאל ובאיזור מפרק ירך שמאל, ללא כאב גב, והופיע רדימות בבהונות 1-2 של רגל שמאל וכאב לאורך אספקט לטרלי של ירך שמאל. ללא הפרעה בסוגרים. מצינת כאבים בירך שמאל.

נבדקה במיון ברזילי: בוצעו צילומי גב שהיו תקינים. טופלה באנלגטיקה.

12/2009 - נבדקה ע"י פרופ' מאירובסקי - המליץ על כירופרקטיקה וכו'.

1/2010 CT - עמ"ש מותני - שינויים ניוניים L4-S1.

7/2010 - שאיבת דיסק ע"י דר' גיבשטיין - ללא שיפור קליני.

10/2010 MRI - עמ"ש מותני - בלט דיסק עם לחץ על שורש L5 משמאל.

10/2010 NCS-EMG - דר' טחמנוביץ - הולכת ברגליים תקינות. בבדיקת מחט - שינויים נירוגנים של דנרבציה סב

אקוטית וכרונית המרמזים על רדיקולופתיה מותנית של L5 משמאל.

עברה SNRB L4-5, L5-S1 משמאל בבית חולים אסותא ללא שום הטבה, היה נסיון שאיבת דיסק על ידי ד"ר גיבשטיין ללא שום הטבה בכאב. נבדקה על ידי פרופ' מירובסקי, אשר המליץ PRF לשורש L4 (?).

בדיקה כללית ונירולוגית

מצב כללי טוב, אך נראת סובלת, הליכה אנאלגית

בדיקה כללית: ללא חסרים מוטוריים, החזר אכילס מעט מוחלש משמאל, ללא החזרים פתולוגיים, דיזאסטזיה בפיזור L5 משמאל, לסג חיובי משמאל ב45 מעלות, שלילי מימין, כאב מתגבר בכל תנועת הגב, טונוס שרירים פראורטברליים מעט מוגבר משמאל, רגישות דיפוזית במישוש פראורטברלי משמאל.

תרופות מומלצות

ELATROLET tab 10 mg P.O 10 mg 1 X 1 ביום
(AMITRIPTYLINE)

הוראות

סיכום ביקור

מנדובר בכאב נירופתי שורשדי דיסקוגני בפיזור L5 מימין משנית לרדיקולופתיה. בשלב מזה נתחיל טיפול תרופתי כולל Elatrolet 10mg x 1/d po בשעות ערב, Targin 5/2.5mg x 2/d PO. תחזור לביצוע טיפול תחת שיקוף על ידי PRF לשורש L5 משמאל.

בדיקת פתולוגיה

בדיקה נשלחה לפתולוגיה: לא

בריאה בדרך כלל

תרופות קבועות

ACAMOL cpl 500mg P.O 500 mg X 3 ביום cpl
ELATROLET tab 10 mg P.O 10 mg 1 X 1 ביום tab

The State of Israel
Ministry of Health
THE CHAIM SHEBA MEDICAL CENTER
Affiliated to the Tel-Aviv University Sackler
School of Medicine
Tel-Hashomer 52621, Israel



מדינת ישראל
משרד הבריאות
המרכז הרפואי המשולב ע"ש חיים שיבא
מסונף לבית הספר לרפואה ע"ש סאקלר
באוניברסיטת תל-אביב
תל-השומר 52621, ישראל

4

סיכום ביקור

56672413 שמואל סמדר

מכתב נחתם ע"י: דר' ואדים טשליקוב

לשאלות כלליות בנושאי בריאות ניתן לפנות לדוא"ל meida.latziburi@sheba.health.gov.il

אם במהלך הבירור והטיפול בך נלקחה ממך ביופסיה - עליך להתקשר לאחר כשבועיים למספר 2608777777 למידע נוסף על המחלקה על מנת לברר תשובת הפתולוגיה.

זמן הדפסה 21/02/2011 13:40

6745258/9 - 17

מיון כללי : מיון אורתופד מקרה: 1577888
מ.ז. : 3-5667241 שם: שמואל סמדר
אב : בנין כתובת: השריונאים 8 אשקלון
סוג : אזרח ישר טל: 0508-694639 ת.לידה: 27.11.1960
קופ"ח: מאוחדת
סיבה : מחלה
ת.קבלה: 05.12.09 18:04
מפעיל: MTUN2

מדינת ישראל
משרד הבריאות
המרכז הרפואי ברזילי
אשקלון, 78278, ישראל
מסונף לפקולטה למדעי הבריאות
אוניברסיטת בן גוריון בנגב

המחלקה לרפואה דחופה - מכתב שחרור

05/12/09

שעת הבדיקה: 18:40

אנמנזה: 3- ימים ארטיסר כאבים אחרונים, מקרינים לכל הרג
הסמאסית, אכז' נש כאבים ארטיסר ומציאלי ירק
פסן שפ סאכר 83 ארספד (הציות סאמז פסדרם)

מצב כללי טוב ירוד כחלון / חוורון / צהבת / קוצר נשימה / הזעה / הכרה מלאה / ישנוני / סטופור / קומה
חום 36.8 PO דופק 84 PR ל"ד 135/75 נשימות 12

ממצאים עיקריים בבדיקה גופנית: ריאות - תיסת אציר תקינה

א-קולות סדירים

בטן - רכה, ולא רגיש

לא חוסר נארוזאז, לא מח, לא קרה, נאוס דובק אל פתחיות דקל
לא נפוח, לא סימני צלול'טים

א. ק. ג.: תקינה

שתן:

רנטגן CT/US:

HB 14.7 Hct 24.7 Leuk 8.90 Thromb 216 MCV 90 PT 29.0 PTT 24.5 Gluc
Urea 2.4 Creat 0.92 Na 132 K 3.8 Cl Ca Bilt D Diast
Dias בשתן pH pCO2 Bic BE pO2 O2 sat

בדיקות נוספות: ש.ד.

lt. leg pain
(neuropathy)

טיפול במיון:

low back pain

אבחנה:

המלצות:

הוצאת תפרים בעוד ימים. לברר / להשלים חיסון טטנוס. מומלץ חופשת מחלה ימים.

שחרור ☐ אישפוז ☐ במחלקה ☐ סיבת האישפוז

מוזמן למרפאה בתאריך שעה

נא לבוא למרפאה עם התחייבות מקופת חולים או עם טופס 103 לחיילים.

תעודה זו ניתנת על ידי לשם הגשתה כראיה לבית משפט והריני מצהיר בזאת כי ידוע לי שבעניין הוראות החוק הפלילי בדבר עדות שקר בבית המשפט, דין תעודה זו כשהיא חתומה על ידי כדין עדות בשבועה שנתתי בבית המשפט (טופס תעודת רופא לפי ספר החוקים 152 כ"ד 2791934 עמוד 108).

שם הרופא

חתומה ומס' רשיון

CODE 3567

2

המחלקה לרפואה דחופה

מיון : מיון כללי / מיון אורתופד : מקרה: 5677000
מ.ז. : 3-5667241 שם: שמואל סמדר
כתובת: השריונאים 8 אשקלון
אב : בנין
סוג : אזרח ישר טל: 0508-694639 ת.לידה: 27.11.1960
כסוי: חסר חוזר דחוף הפניה: לא
קופ"ח: מאוחדת
סיבה : מחלה
ת.קבלה: 05.12.09 18:04
מפעיל: MIUN2
מרכז רפואי ברזילי

יועץ: 281111 שעה:

[illegible]

בת 49 שנים עברה בתחילתה כאב רב בחזה וצמא מים
 ערעל מאוד בגלל אזורי האחרים.
 אולם מבנה, נפח, הרמה וצפיפות.
 בגלל רעיון באיש, כאבים באזור צד אומץ.
 לפי גודל מור נדרש, טיפול מור
 מור עם מידה

[illegible]

שם הרופא: 5/12 200

יועץ: מנחם פריד שעה: 1920
 חתום: ד"ר מנחם פריד (דפוס)

238 < 228 < 2872
 228 > 228 > 228 > 228

[illegible]

שם הרופא:

אחתהמה זמס' רשיון:

אִיכוֹת בְּשִׁירוֹת - הַמְרָשִׁים לְבְרִיאוֹת

08-6736750 : DPG, 08-6745555 : ש"ש ברזילי אשקלון, 78278, ISRAEL, TEL.: (972)-8-6745555 FAX.: (972)-8-6736750
THE BARZILAI MEDICAL CENTER ASHKELON, 78278, ISRAEL, TEL.: (972)-8-6745555 FAX.: (972)-8-6736750

Sensory Nerve Conduction:

Nerve and Site	Onset Latency	Peak Latency	Amplitude	Segment	Latency Difference	Distance	Conduction Velocity
Superficial peroneal.L							
Ankle	2.4 ms	2.8 ms	10 μ V	Dorsum of foot-Ankle	2.4 ms	mm	m/s
Sural.L							
Lower leg	2.3 ms	2.8 ms	27 μ V	Ankle-Lower leg	2.3 ms	mm	m/s
Superficial peroneal.R							
Ankle	1.7 ms	2.5 ms	14 μ V	Dorsum of foot-Ankle	1.7 ms	mm	m/s

Interpretation and Conclusions:**Conclusions:**

Barzilai Medical Center

Department of Neurology

EMG LABORATORY

Phone (08) 6745117

Name: shmuel, smadar

Address:

Patient ID: 056672413

Date of Birth: 27/11/1960

Gender: Female

Date of Exam: 05 Oct 10 17:09

Motor Nerve Conduction:

Nerve and Site	Latency	Amplitude	Segment	Latency Difference	Distance	Conduction Velocity
----------------	---------	-----------	---------	--------------------	----------	---------------------

Peroneal.L

Ankle	4.3 ms	3.7 mV	Extensor digitorum brevis-Ankle	4.3 ms	mm	m/s
Fibula (head)	11.4 ms	4.0 mV	Ankle-Fibula (head)	7.1 ms	355 mm	50 m/s

Tibial.L

Ankle	3.8 ms	9.2 mV	Abductor hallucis-Ankle	3.8 ms	mm	m/s
Popliteal fossa	11.7 ms	7.9 mV	Ankle-Popliteal fossa	7.9 ms	380 mm	48 m/s

Peroneal.R

Ankle	2.9 ms	5.2 mV	Extensor digitorum brevis-Ankle	2.9 ms	mm	m/s
Fibula (head)	10.1 ms	4.0 mV	Ankle-Fibula (head)	7.2 ms	360 mm	50 m/s

F-Wave Studies

Nerve	M-Latency	F-Latency
Peroneal.L	0.0	45.0
Tibial Nerve.L	3.4	46.9
Peroneal.R	3.1	45.7

File Id: 056672413

Session: 2010-10-05 05 Oct 10 17:01

BARZILAI HOSPITAL EMG DEPARTMENT

shmuel, smadar
Default

Right Unspecified Muscle

Spontaneous
Record

17:01:04

100 μ V

20-10k Hz

10 ms



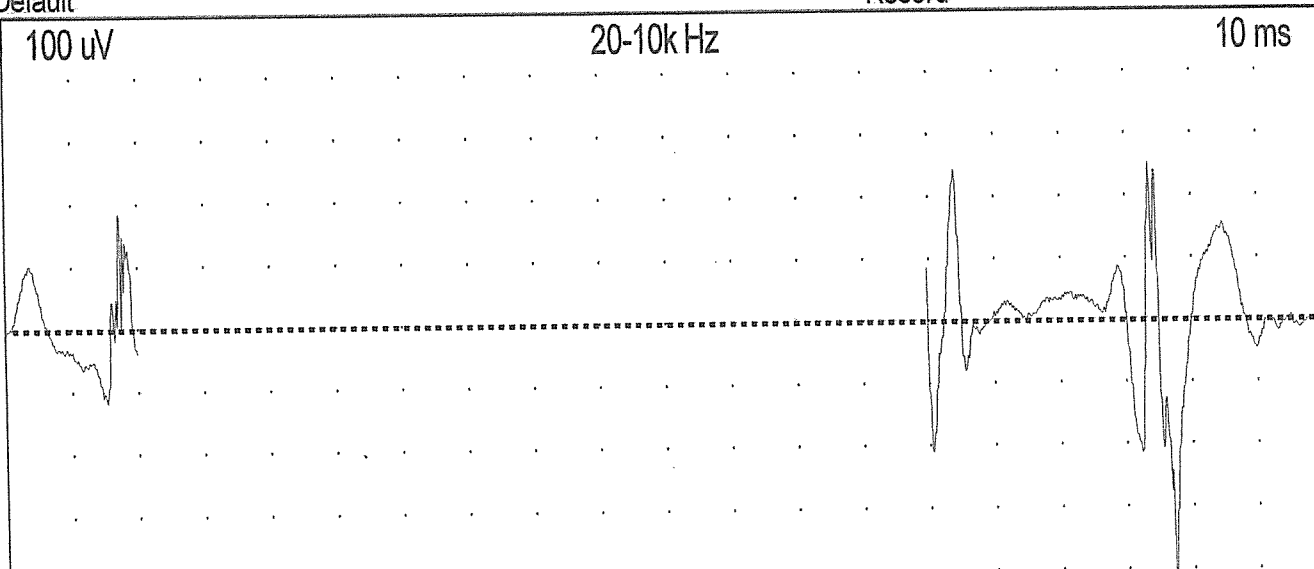

Trig:↑

0uV

Rate:

Hz

0.0/0s

100 μ V

5 ms



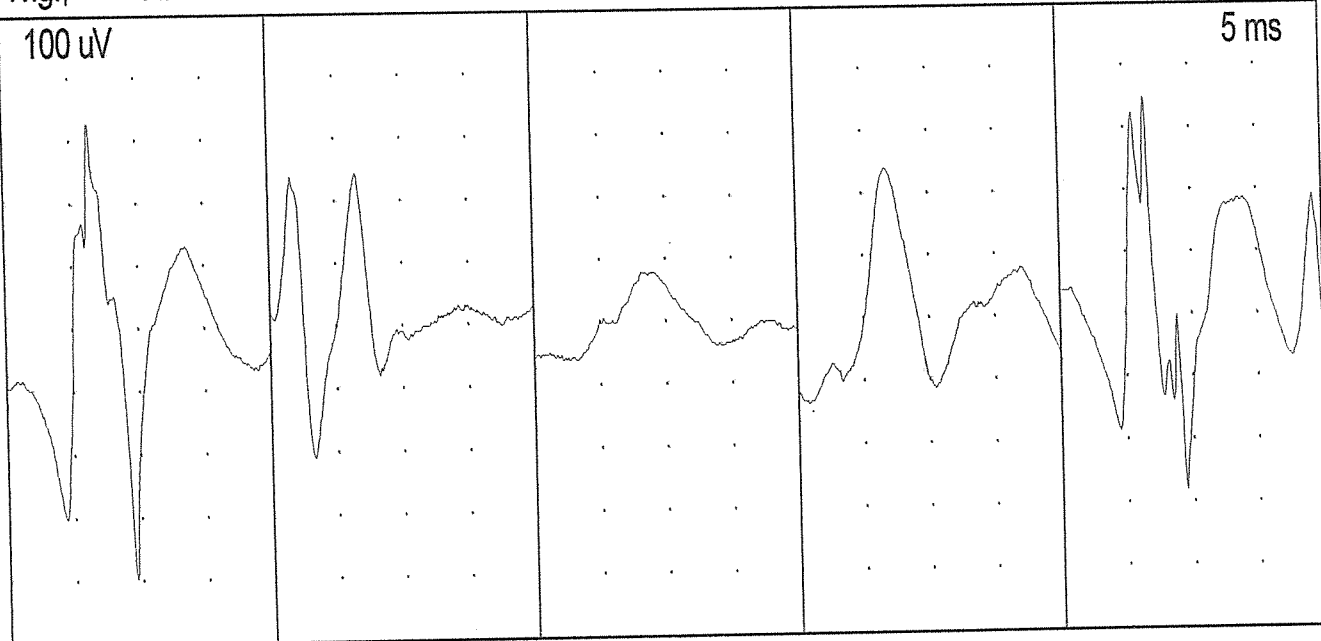

82.0



BARZILAY MEDICAL CENTER
EMG/EP Department
TEL. 086745117

Patient Information

Generated : 16/12/2012 17:56:31

ID	56672413
Name	SHMUEL SMADAR
Sex	Female
Age	52
Weight	0.0kg
Height	0.0cm

Date of birth	27/11/1960 00:00:00
In Out	
Doctor	
Examiner	Ilanit
Referring Department	
Examination Date	16/12/2012 00:00:00

History

Comment

Remarks

VERY MILD RT CTS.

NEEDLE EMG SHOWED SIGNS OF MILD CHRONIC DENERVATION AT THE RT C6-7 LEVEL, MAY SUGGEST ROOT PROBLEM.

Motor Nerve Conduction Study

Site	Lat.	Dur.	Amp.	Area	Segment	Distance	Interval	NCV	CCV	N.D.	Temp.
Median Left											
Wrist	3.2ms	5.6ms	11.9mV	19.9mVms	*Wrist		3.2ms				-
Elbow	6.7ms	6.3ms	11.1mV	29.3mVms	Wrist-Elbow	221mm	3.5ms	64.1m/s			-
					Elbow-Axilla						-
					Axilla-Erb						-
Median Right											
Wrist	3.6ms	5.1ms	8.4mV	16.9mVms	*Wrist		3.6ms				-
Elbow	7.0ms	5.3ms	10.7mV	30.0mVms	Wrist-Elbow	221mm	3.4ms	64.6m/s			-
					Elbow-Axilla						-
					Axilla-Erb						-

Sensory Nerve Conduction Study

Site	Lat.1	Lat.2	Amp.	Area	Segment	Distance	Interval	NCV	CCV	N.D.	Temp.
Median Left											
Wrist - II digit	3.3ms		33.5uV		Wrist - II digit		3.3ms				-
					Wrist III digit						-
					wrist I digit						-
					Palmar branch						-
Median Right											
Wrist - II digit	3.7ms		36.5uV		Wrist - II digit		3.7ms				-
					Wrist III digit						-
					wrist I digit						-

F-wave

Nerve	Side	Stim.Site	F-Lat.	F-Lat.N.D.	M Lat.	F-M Lat.	F-Occurr.	Distance	FWCV	N.D.
Median	Right	Wrist	23.2ms		3.9ms	19.3ms	2 / 6 , 33			

EMG Findings Summary

Muscle	Side	Ins. Act.	Fibs.	Pos. Wave	Fasc.	MYO. Disch.	Normal MUP	Poly	Low Amp.	High Amp.	Dur.	Recruit	Int. Patt.
Deltoid	R												
Flex.Carpi Ulnaris	R												
Biceps Brachii	R												
Triceps	R							+1		+1			



המרכז הרפואי ברזילי, אשקלון

המעבדה לכלי דם



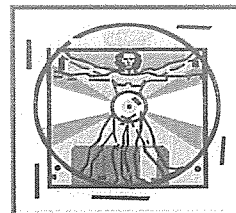

דופלקס ורידי רגליים

אשקלון	עיר	5667241-3	זהות
השיריונאים	רחוב	שמואל	שם משפחה
8	בית	סמדר	שם פרטי
05/12/2012	תאריך בדיקה :	27/11/1960	תאריך לידה
הופ"ח מאוחדת	גורם מפנה :	52	גיל
		נקבה	מין

ממצאים :

צד ימין - Right

בבדיקה לא נמצאה עדות לחסימה ולאי ספיקה בסגמנט C.F.V - POP.V.
הודגמה G.S.V - ספיקה.
הודגמה L.S.V - ספיקה.
בשקע פופליטאלי הודגם ממצא ציסטי היכול להתאים לציסטה ע"ש בייקר.

צד שמאל - LEFT

בבדיקה לא נמצאה עדות לחסימה ולאי ספיקה בסגמנט C.F.V - POP.V.
הודגמה G.S.V - ספיקה.
הודגמה L.S.V - ספיקה.

מבצע הבדיקה : אביבית מור חיים

חתימת רופא :

מנהל מרכז הרפואי ברזילי
מרכז הרפואי ברזילי
מנהל מרכז הרפואי ברזילי



המרכז הרפואי ברזילי, אשקלון

המעבדה לכלי דם



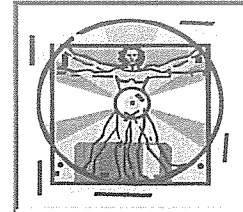

דופלקס ורידי רגליים

עיר	אשקלון	זהות	5667241-3
רחוב	השיריונאים	שם משפחה	שמואל
בית	8	שם פרטי	סמדר
תאריך בדיקה :	05/12/2012	תאריך לידה	27/11/1960
גורם מפנה :	קופ"ח מאוחדת	גיל	52
		מין	נקבה

ממצאים :

צד ימין - Right

בבדיקה לא נמצאה עדות לחסימה ולאי ספיקה בסגמנט C.F.V - POP.V.
הודגמה G.S.V - ספיקה.
הודגמה L.S.V - ספיקה.
בשקע פופליטאלי הודגם ממצא ציסטי היכול להתאים לציסטת ע"ש בייקר.

צד שמאל - LEFT

בבדיקה לא נמצאה עדות לחסימה ולאי ספיקה בסגמנט C.F.V - POP.V.
הודגמה G.S.V - ספיקה.
הודגמה L.S.V - ספיקה.

מבצע הבדיקה : אביבית סור ויים

חתימת רופא :

מרכז הרפואי ברזילי
22/11/14
מחלקת כלי דם



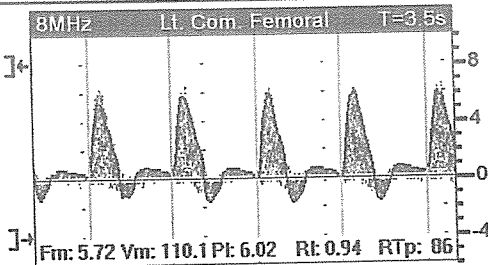

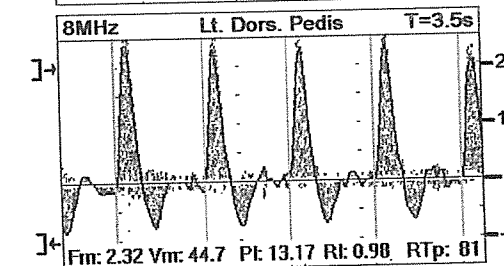

Notes

ד"ר יוסף הרד
מנהל יחידת כלי דם
מ.ת. 22514
מרכז רפואי ברזילי

Last name: shmoel

Sex: F DOB: 27/11/1960 Examiner: avivit

First name: smadar

ID: 5667241-3

Age: 52 Ordering Physician:

הליוויה 8 ימים



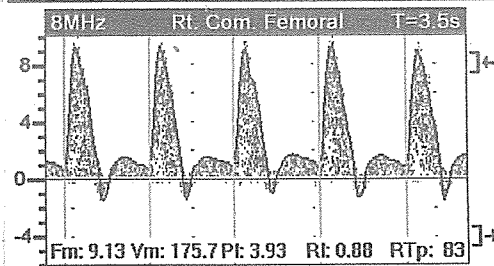

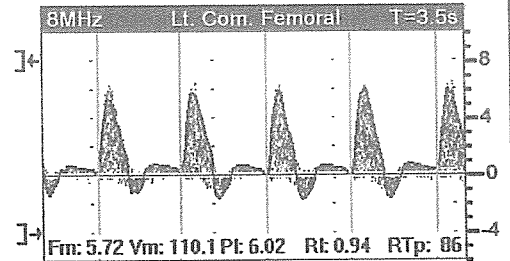

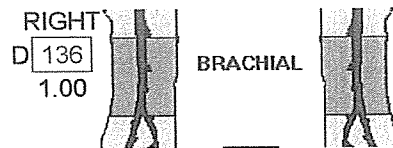

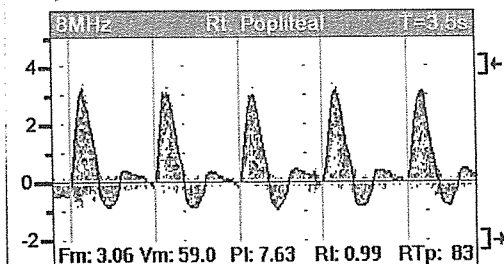

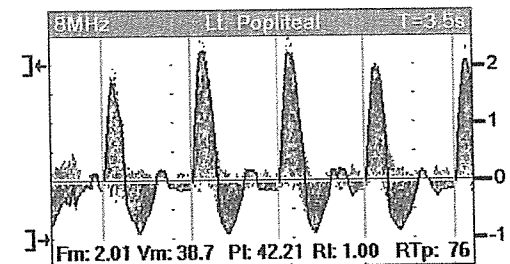

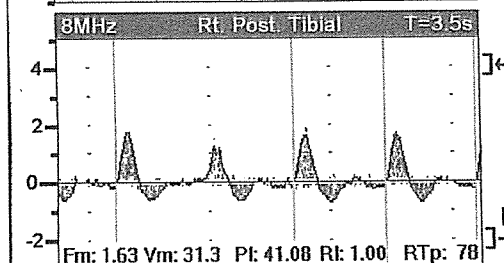

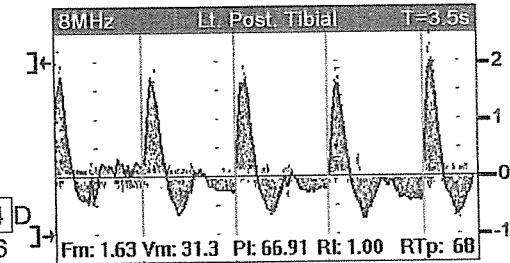

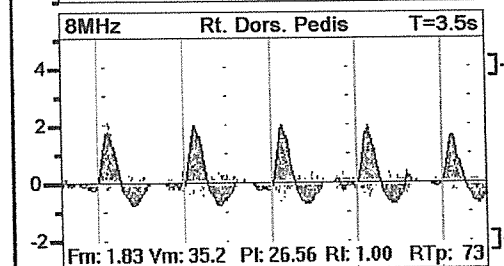

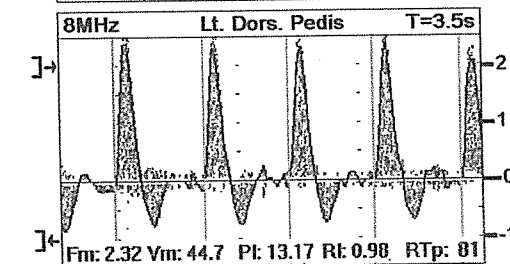

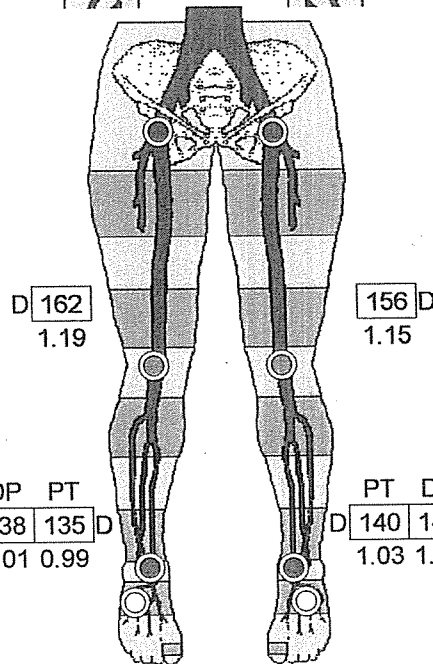

Notes

הסרה חסמה - בעצם

מסלול יחידת כירורגיה
מ"מ 22514
מרכז רפואי ברזילאי

אגף משאבי אנוש

טל': 03-5146782 פקס: 03-5146761
רח' יהודה הלוי 41, תל-אביב 65157



11 בנובמבר 2014

DOC. 155499

לכבוד

גב' שמואל סמדר

רח' השיריונאים 8

אשקלון 78470

שלום רב,

בהתאם לבקשתך הננו לאשר כי:

1. הינך עובדת קבועה במוסדנו החל מ- 17 ביוני 1979.
2. ע"פ אישורים רפואיים שהמצאת לנו, אישרנו לך עבודה של 5 שעות ליום וזאת מ- 18 בנובמבר 2013, תוקף האישור קבוע.
3. בתקופה זו משולם שכרך ע"פ היקף משרה של 64.51%.

בכבוד רב,

עופרה גושמן

סגנית מנהל מחלקת שכר

ת.ז:	1056672413	שם המבוטח:	שמאל סמדר	מין:	נקבה	ביטוח:	שיא	ת.לידה:	27/11/1960
כתובת:	השריונאים 8 אשקלון	מיקוד:	78470	טלפון:	008-6737273				

סיכום ביקור

ביקור ב - 08/12/2014 15:17 אצל ד"ר יאסקי אדולפו סבסטיאן , רפואה תעסוקתית מ.ר: 33436
 ביקור ראשון עם כרטיס

סיבת פניה - בדיקת שגרה

סיבת ביקור

- לפי דבריה משנת 1070 עובד בבנק דיסקאונט סניף אשקלון, בתפקיד פקידה
- עובדת במשרה מלאה, כעת עובדת בהיקף של 1/2 משרה ע"י המלצתו של רופא תעסוקת.
- בוגרת 12 שנות לימוד
- ידוע כי מזה 5 שנים סובלת מכאבים בצוואר וגב התחתון שמוקרנים לרגל שמאלית.
- בהדמייה ב 2008 ב MRI צווארי הודגם בלט דיסק אחורי עם לחץ שק טקאלי C4-5
- C67 פרוטרודיה דסקלית גדולה אחורית אמצעית ויותר ימנית חלקה פורמינלית
- US כתף ימין נטנדיניטיס SSP ללא קרע
- כתף ימין ללא דלדול SSP טווח מלא תפס מחשיד מימין .
- ע"פ סיכום ביקור רופא אורטופד, מומלץ להמשיך לעבוד בהיקף של 5 שעות ביום וללא עבודה מאומצת.
- מטופלת במסגרת מרפאת כאב בבית חולים איכילוב.
- סובלת מכאבים בצוואר שמוקרנים לכתף ימנית, בנוסף כאבים בגב התחתון שמוקרנים לרגל שמאלית.

בדיקה גופנית

- ל"ד 130/80
- מצב כללי טוב, ללא כח"צ, ללא קוצר נשימה.
- צוואר: ללא גודש ווריד.
- ראות: כניסת אוויר שווה וטובה דו צדדי, ללא חירחורים או ציפצופים.
- לב: קולות סדירים לא אוושות
- בטן: רכה ללא רגישות במישוש, כבד וטחול לא נמושו.
- עור: ללא פריחה.
- עמ"ש צווארי: רגישות קלה במישוש, נתועות שמורות.
- עמ"ש מותני: רגישות במישוש בגב התחתון, הגבלה קלה בכיפוף עמוד שדרה מותני.
- כתף ימנית: פישוק 90 מעלות.
- מערכת העצבים: בדיקה גסה בגדר הנורמה, יציב בעמידה, תחושה, כוח גס והחזרים תקינים.
- נפשי: מסודרת בהופעתו/ה, משתף/ת פעולה, התמצאות בזמן תקינה.

אבחנות

- OCCUPATIONAL PROBLEM

דיון והמלצות

ת.ז:	1056672413	שם המבוטח:	שמואל סמיר	מין:	נקבה	ביטוח:	שיא	ת.לדה:	27/11/1960
כתובת:	השריונאים 8 אשקלון		מיקוד:	78470	טלפון:	008-6737273			
לאור מצבו/ה הבריאותי הנכחי ולאחר עיון במסמכים שעמדו בפניי, הגעתי למסקנה כי הנבדק/ת יכולה להמשיך לעבוד בתפקידה. מומלץ לעבוד בהיקף של 5 שעות ביום במשך 6 חודשים.									
רופא/מטפל:	ד"ר יאסקי אדולפו סבסטיאן		רשיון:	33436					

תחום עיסוק:	רפואה תעסוקתית		טלפון:	08-6741741					

כתובת:	הגבורה 11 אשקלון								

www.meuhedet.co.il

תאריך רישום: 08/12/2014
תאריך הדפסה: 08/12/2014

ת.ז:	1056672413	שם המבוטח:	שמואל סמדר	מין:	נקבה	ביטוח:	שיא	ת.לידה:	27/11/1960
כתובת:	השריונאים 8 אשקלון	מיקוד:	78470	טלפון:	008-6737273				

אחר

לאור מצבו/ה הבריאותי הנוכחי ולאחר עיון במסמכים שעמדו בפניי, הגעתי למסקנה כי הנבדק/ת יכולה להמשיך לעבוד בתפקידה.
מומלץ לעבוד בהיקף של 5 שעות ביום במשך 6 חודשים.

ד"ר יאסקי א. סבסטיאן
מיומחה ברפואה תעסוקתית
החל מ-01/01/2014 מר 30554



רשיון: 33436

רופא/מטפל: ד"ר יאסקי אדולפו סבסטיאן

תחום עיסוק: רפואה תעסוקתית

טלפון: 08-6741741

כתובת: הגבורה 11 אשקלון

ת.ז:	1056672413	שם המבוטח:	שמואל סמדר	מין:	נקבה	ביטוח:	שיא	ת.לידה:	27/11/1960
כתובת:	השריונאים 8 אשקלון	מיקוד:	78470	טלפון:	008-6737273				

סיכום ביקור

ביקור ב - 23/11/2014 17:46 אצל ד"ר גולודניצקי יאן , אורתופדיה מ.ר: 30398

ביקור נוסף עם כרטיס

סיבת פניה - מחלה

סיבת ביקור

- מתלוננת על כאב צווארי מקרין לשכמה ימין כתף ימין מקרין לזרוע ימין עד לשורש יד ימין וזרמים
- אצבעות יד ימין הקלה מסויימת בהרמת יד מעל לראש,
- כמו כן כאב סביב כתף ימין,
- בהדמיה ב 2008 ב MRI צווארי הודגם בלט דיסק אחורי עם לחץ שק טקאלי C4-5
- C67 פרוטרוזיה דסקלית גדולה אחורית אמצעית ויותר ימנית חלקה פורמינלית
- US כתף ימין נטנדיניטיס SSP ללא קרע
- כתף ימין ללא דלדול SSP טווח מלא תפס מחשיד מימין
- בבדיקת הצוואר: כאובה רגישות פאראוורטברלית ומעל השכמות, טווח: כיפוף יישור רוטציות בנדינג
- מוגבל אנטלגית
- סיבוב ימינה של הראש מפיק כאב לאורך השכמה וכתף ימין
- גפיים עליונות: תחושה שמורה, כח גס ביספס טריספס דלטואיד ברכיורדיאליס, מכופפי ומיישרי שורש
- כף יד ואצבעות 5/5 , החזר טריספס ביספס ברכיורדיאליס שווה דו"צ, הופמן טרמנר שלילי
- רושם של שילוב בעיות
- דיסקופתיה צווארית סבאקוטית
- וטנדיניטיס SSP עם ביטוי קליני משמעותי
- תוכנית:
- פיזיותרפיה
- חוברת לתרגול כתף
- EMG - 20.12
- very mild Rt CTS
- chronic denrvation Rt C67
- CT בליטה דיסקית ב L5-S1 ללא שינוי מ- CT קודם
- 28.2.13 - כאבים ממשיכים
- כעת החמרה עם הופעת כאבים גם ברגל ימנית עד לברך
- 1.5 - ממשיכים כאבי גב תחתון ללא שינוי, בנוסף כאבי כתף שמאל
- כעת כאבים במרפק ימין ב lateral epicondyle
- 1.8 - כאבים ממשיכים
- מתארת כאבי גב גבי בנוסף לכאבי צוואר עם הקרנה לאורך יד ימין וכאבי גב תחתון עם הקרנה לשתי
- גפיים תחתונות

ת.ז: 1056672413	שם המבוטח: שמואל סמדר	מין: נקבה	ביטוח: שיא	ת.לדה: 27/11/1960
כתובת: 8 אשקלון	השריונאים 8 אשקלון	מיקוד: 78470	טלפון: 008-6737273	

- 17.10.13 - מתארת חודשיים קושי בהתחלת השתנה, תכיפות במתן שתן חזרה ל-6 שעות עבודה, אך לא מסתדרת - כאבים מגבירים אחרי עבודה ממושכת בישיבה כעת בהתקף, כאבים שוב החמירו
- 26.1.14 - כאבי גפה עליונה ימנית ממשיכים בבדיקה - ללא שינוי
- עדיין כאבי צוואר פרה-ורטבראליים מימין, כאבי כתף עם חריקות בהנעת גפה רגישות עזה ב lateral epicondyle
- 20.2 - כאבים ממשיכים ללא שום הטבה מדיקור סיני החמרת כאבים
- כאבי צוואר פרה-ורטבראליים מימין, כתף אחורי ומרפק - הטבה מהזרקה מקוית לפחות מחודש
- 6.3 - עברה MRI - פריצת דיסק C45 67
- 27.4.14 - נבדקה ע"י פרופ' מירובסקי - בשלב זה תמשיך טיפול שמרני כולל GABAPENTIN, BREXIN
- בשלב הבא תשקל אופצית הזרקה אפידוראלית במרפאת כאב
- 8.10.14 - ללא שינוי לטובה מטיפול כאבים החמירו מופנת לרופא תעסוקתי, למרפאת כאב
- 23.11 - מתקשה בהליכה, זקוק למקל הליכה ממתנה לתור לאיכילוב ב 03.03.15

אבחנות

- INTERVERTEBRAL DISC DEGEN - LUMBAR , L4-5 percutaneous discectomy 22.7.10
- CERVICAL SPONDYLOSIS NO MYELOPATHY , C45 C67 disc herniation

הפניות למכונים

- אביזר רפואי

דיון והמלצות

לדעת, בגלל הגבלה במרחק הליכה מסתייעת ברכב וזקוקה לתו חניה לנכה הליכה ממושכת עלולה להחמיר את מצבה זקוקה במקל הליכה

רופא/מטפל: ד"ר גולודניצקי יאן	רשיון: 30398	חתימה וחוקתת הרופא
תחום עיסוק: אורתופדיה	טלפון: 08-6741741	
כתובת: הגבורה 11 אשקלון		

www.meuhedet.co.il

0910 .00
3030003812

אבות:

- ## שאלות לבדיקה:

מקל הליכה

www.meuhedet.co.il

ת.ז:	1056672413	שם המבוטח:	שמואל סמדר	מין:	נקבה	ביטוח:	שיא	ת.לידה:	27/11/1960
כתובת:	השריונאים 8 אשקלון	מיקוד:	78470	טלפון:	008-6737273				

סיכום ביקור

ביקור ב - 23/11/2014 17:46 אצל ד"ר גולודניצקי יאן , אורתופדיה מ.ר: 30398

ביקור נוסף עם כרטיס

סיבת פניה - מחלה

סיבת ביקור

- מתלוננת על כאב צווארי מקרין לשכמה ימין כתף ימין מקרין לזרוע ימין עד לשורש יד ימין וזרמים
- אצבעות יד ימין הקלה מסויימת בהרמת יד מעל לראש,
- כמו כן כאב סביב כתף ימין,
- בהדמייה ב 2008 ב MRI צווארי הודגם בלט דיסק אחורי עם לחץ שק טקאלי C4-5
- C67 פרוטרוזיה דסקלית גדולה אחורית אמצעית ויותר ימנית חלקה פורמינלית
- US כתף ימין נטנדיניטיס SSP ללא קרע
- כתף ימין ללא דלדול SSP טווח מלא תפס מחשיד מימין
- בבדיקת הצוואר: כאובה רגישות פאראאורטברלית ומעל השכמות, טווח: כיפוף יישור רוטציות בנדינג מוגבל אנטלגית
- סיבוב ימינה של הראש מפיק כאב לאורך השכמה וכתף ימין
- גפיים עליונות: תחושה שמורה, כח גס ביספס טריספס דלטואיד ברכיורדיאליס, מכופפי ומיישרי שורש
- כף יד ואצבעות 5/5, החזר טריספס ביספס ברכיורדיאליס שווה דו"צ, הופמן טרמנר שלילי
- רושם של שילוב בעיות
- דיסקופתיה צווארית סבאקוטית
- וטנדיניטיס SSP עם ביטוי קליני משמעותי
- תוכנית:
- פיזיותרפיה
- חברת לתרגול כתף
- EMG - 20.12
- very mild Rt CTS
- chronic denrvation Rt C67
- CT: בליטה דיסקית ב L5-S1 ללא שינוי מ- CT קודם
- 28.2.13 - כאבים ממשיכים
- כעת החמרה עם הופעת כאבים גם ברגל ימנית עד לברך
- 1.5 - ממשיכים כאבי גב תחתון ללא שינוי, בנוסף כאבי כתף שמאל
- כעת כאבים במרפק ימין ב lateral epicondyle
- 1.8 - כאבים ממשיכים
- מתארת כאבי גב גבי בנוסף לכאבי צוואר עם הקרנה לאורך יד ימין וכאבי גב תחתון עם הקרנה לשתי
- גפיים תחתונות

ת.ז: 1056672413	שם המבוטח: שמואל סמדר	מין: נקבה	ביטוח: שיא	ת.לידה: 27/11/1960
כתובת: 8 אשקלון	השריונאים	מיקוד: 78470	טלפון: 008-6737273	

- 17.10.13 - מתארת חודשיים קושי בהתחלת השתנה, תכיפות במתן שתן חזרה ל-6 שעות עבודה, אך לא מסתדרת - כאבים מגבירים אחרי עבודה ממושכת בישיבה כעת בהתקף, כאבים שוב החמירו
- 26.1.14 - כאבי גפה עליונה ימנית ממשיכים בבדיקה - ללא שינוי
- עדיין כאבי צוואר פרה-ורטבראליים מימין, כאבי כתף עם חריקות בהנעת גפה רגישות עזה ב lateral epicondyle
- 20.2 - כאבים ממשיכים ללא שום הטבה מדיקור סיני החמרת כאבים
- כאבי צוואר פרה-ורטבראליים מימין, כתף אחורי ומרפק - הטבה מהזרקה מקוית לפחות מחודש
- 6.3 - עברה MRI - פריצת דיסק C45 C67
- 27.4.14 - נבדקה ע"י פרופ' מירובסקי - בשלב זה תמשיך טיפול שמרני כולל GABAPENTIN, BREXIN
- בשלב הבא תשקל אופצית הזרקה אפידוראלית במרפאת כאב
- 8.10.14 - ללא שינוי לטובה מטיפול כאבים החמירו מופנת לרופא תעסוקתי, למרפאת כאב
- 23.11 - מתקשה בהליכה, זקוק למקל הליכה ממתנה לתור לאיכילוב ב 03.03.15

אבחנות

- INTERVERTEBRAL DISC DEGEN - LUMBAR , L4-5 percutaneous discectomy 22.7.10
- CERVICAL SPONDYLOSIS NO MYELOPATHY , C45 C67 disc herniation

דין והמלצות

לדעתי, בגלל הגבלה במרחק הליכה זקוקה לתו חניה לנכה

רופא/מטפל: ד"ר גולדניצקי יאן	רשיון: 30398		

תחום עיסוק: אורתופדיה	טלפון: 08-6741741		
כתובת: הגבורה 11 אשקלון			חתימה וחותמת הרופא

www.meuhedet.co.il

ת.ז: 1056672413 שם המבוטח: שמואל סמדר מין: נקבה ביטוח: שיא ת.לידה: 27/11/1960
כתובת: השריונאים 8 אשקלון מיקוד: 78470 טלפון: 008-6737273



הפנייה לבדיקת US

הבדיקה הדרושה: US גפה אחת אורטופדי - 88.7965 מימין

מצגת החולה:

- מתלוננת על כאב צווארי מקרין לשכמה ימין כתף ימין מקרין לזרוע ימין עד לשורש יד ימין וזרמים
- אצבעות יד ימין הקלה מסויימת בהרמת יד מעל לראש,
- כמו כן כאב סביב כתף ימין,
- בהדמייה ב 2008 ב MRI צווארי הודגם בלט דיסק אחורי עם לחץ שק טקאלי C4-5
- C67 פרוטרוזיה דסקלית גדולה אחורית אמצעית ויותר ימנית חלקה פורמינלית
- US כתף ימין נטנדיניטיס SSP ללא קרע
- כתף ימין ללא דלדול SSP טווח מלא תפס מחשיד מימין
- בבדיקת הצוואר: כאובה רגישות פאראוורטברלית ומעל השכמות, טווח: כיפוף יישור רוטציות בנדינג
- מוגבל אנטלגית
- סיבוב ימניה של הראש מפיק כאב לאורך השכמה וכתף ימין
- גפיים עליונות: תחושה שמורה, כח גס ביספס טריספס דלטואיד ברכיורדיאליס, מכופפי ומיישרי שורש
- כף יד ואצבעות 5/5, החזר טריספס ביספס ברכיורדיאליס שווה דו"צ, הופמן טרמנר שלילי
- רוחם של שילוב בעיות
- דיסקופתיה צווארית סבאקוטית
- וטנדיניטיס SSP עם ביטוי קליני משמעותי
- תוכנית:
- פיזיותרפיה
- חוברת לתרגול כתף
- EMG - 20.12
- very mild Rt CTS
- chronic denrvation Rt C67
- CT: בליטה דיסקית ב L5-S1 ללא שינוי מ- CT קודם
- 28.2.13 - כאבים ממשיכים
- כעת החמרה עם הופעת כאבים גם ברגל ימנית עד לברך
- 1.5 - ממשיכים כאבי גב תחתון ללא שינוי, בנוסף כאבי כתף שמאל
- כעת כאבים במרפק ימין ב lateral epicondyle
- 1.8 - כאבים ממשיכים
- מתארת כאבי גב גבי בנוסף לכאבי צוואר עם הקרנה לאורך יד ימין וכאבי גב תחתון עם הקרנה לשתי
- גפיים תחתונות
- 17.10.13 - מתארת חודשיים קושי בהתחלת השתנה, תכיפות במתן שתן
- חזרה ל-6 שעות עבודה, אך לא מסתדרת - כאבים מגבירים אחרי עבודה ממושכת בישיבה

ת.ז: 1053872413 שם המבוטח: שמואל סמדר מין: נקבה ביטוח: שיא ת.לידה: 27/11/1960
כתובת: 008-6737273 השריונאים 8 אשקלון מיקוד: 78470 טלפון: 008-6737273



- כעת בהתקף, כאבים שוב החמירו
- 26.1.14 - כאבי גפה עליונה ימנית ממשיכים
- בבדיקה - ללא שינוי
- עדיין כאבי צוואר פרה-ורטבראליים מימין, כאבי כתף עם חריקות בהנעת גפה
- רגישות עזה ב lateral epicondyle
- 20.2 - כאבים ממשיכים
- ללא שום הטבה מדיקור סיני
- החמרת כאבים
- כאבי צוואר פרה-ורטבראליים מימין, כתף אחורי ומרפק - הטבה מהזרקה מקוית לפחות מחודש
- 6.3 - עברה MRI - פריצת דיסק C45 67
- 27.4.14 - נבדקה ע"י פרופ' מירובסקי - בשלב זה תמשיך טיפול שמרני כולל GABAPENTIN, BREXIN
- בשלב הבא תשקל אופצית הזרקה אפידוראלית במרפאת כאב
- 8.10.14 - ללא שינוי לטובה מטיפול
- כאבים החמירו
- מופנת לרופא תעסוקתי, למרפאת כאב
- 23.11 - מתקשה בהליכה, זקוק למקל הליכה
- ממתנה לתור לאיכילוב ב 03.03.15
- 8.2.15 - כאבי צוואר עם הקרנה ליד ימנית ממשיכים, SPURLING TEST חיובי
- נימול באצבעות 34 כף יד ימין
- בנוסף - dorsal ganglion בשורש כף היד

אבחנות:

- GANGLION CYST right , wrist

שאלות נבדקה:

סיב הגוש בגב שורש כף היד



רשיון: 30398

רופא/מטפל: ד"ר גולודניצקי יאן

תחום עיסוק: אורתופדיה

טלפון: 08-6741741

כתובת: הגבורה 11 אשקלון

www.meuhedet.co.il

ת.ז.: 1056672413 שם המבוטח: שמואל סמדר מין: נקבה ביטוח: שיא ת.לידה: 27/11/1960

כתובת: 8 אשקלון השריונאים מיקוד: 78470 טלפון: 008-6737273



מס. טופס
3030003952

תעודת מחלה

הנני לאשר בזאת כי:

תאונת ספורט: לא

תאונת דרכים: לא

מחלת מקצוע: לא

אבחנות:

- CERVICAL SPONDYLOSIS NO MYELOPATHY , C45 C67 disc herniation
- GANGLION CYST right , wrist

אינה מסוגלת לעבוד - מיום 09/02/2015 עד יום 14/02/2015 סה"כ 6 ימים

רשיון: 30398
מספר זיהוי: 30398
חתימה וחומר: 08/02/2015



רשיון: 30398

רופא/מטפל: ד"ר גולדניצקי יאן

תחום עיסוק: אורתופדיה

טלפון: 08-6741741

כתובת: הגבורה 11 אשקלון