

שם הרופא
תחום
מספר רשיון
כתובת
טלפון
פקס
מרפאה: קניון סירקין
תמר אזרן ד"ר
רופא משפחה וילדים
108443
אלעזר פרידמן 9 פ"ת
03-9082500
03-9082501
מחוז: דן-פ"ת

05/03/2018 תאריך

הפניה לרפואה יועצת

פרטי המטופל				
אוזן חיים חן	00-02715229-7	43.11	10/04/1974	המיון
שם משפחה ושם פרטי	מס זהות	גיל	ת. לידה	שם האב
זפרן מרדכי	5	53	53	6066600 - 53
פתח תקווה	מס בית	טלפון	טלפון	טלפון נוסף
ישוב	רחוב			

35817057094

מספר הפניה:

גורם שולח



5817

מספר הפניה



035817057094

תז נבדק



27152297

מספר רשיון



108443

לכבוד: נירולוג

שירות שנבחר

קוד שירות	קוד משה"ב	תיאור רפואי	שירות רפואי
70023	L9270	בדיקת רופא נירולוג	70023

הריני מפנה את המטופל הנ"ל להתייעצות בשל

תלונות
לאחר תאונת דרכים בה היה מעורב ב-27/2/2018. מדובר בתאונת שרשרת, רכבו היה השלישי מבין המכוניות, נפתחו כריות אוויר עם חבלה בראש ובחזה. פנה למיון בלינסון שם בוצעו הדמיות, בין היתר CT ראש שהדגים דימום תוך מוחי קטן, בוצע CT ביקורת כעבור מספר שעות ללא התפשטות הדמם והמטופל שוחרר. לציין כי הדמיות של הגב והצוואר לא הודגמו ממצאים חדים. כעת פנה בשל כאבי ראש חזקים, ללא או הקאות, מציין לעיתים טשטוש ראייה, סחרחורות. שולל חוסר יציבות או בלבול. בנוסף כאבים בצוואר ובע"ש מותני. מציין הירדמות של יד ימין. לדבריו נוטל פרקוסט 10 ללא הטבה כלל בכאבים.

סימנים חיוניים: גובה 173 26/06/2016 משקל 110 09/11/2017 bmi 36.75

לחץ דם 106 / 61 04/02/2016

דופק 77 17/09/2013

eGFR 110.24 מתאריך 04/09/2017

ממצאים בבדיקה
ללא חסר נירולוגי גס.
ללא רגישות במישוש ע"ש צווארי.

2 ה.ר.

הפניה לרפואה יועצת

המסמך מכיל מידע מוגן על-פי חוק הגנת הפרטיות
דף 1 מ 2
05/03/2018
הודפס ע"י תמר אזרן ד"ר
00-02715229-7

אוזן חיים חן

אבחנה
INTRACEREBRAL HEMORRHAGE

איפיון

הפניה דחופה ל CT ראש ללא ח"ג לצורך השוואה
הפניה לנירולוג
המשך מעקב אורתופד

י/תוכנית טיפולית

בעיות פעילות	מגילוי	איפיון	בעיה
	01/07/2013		BMI >30
	01/01/1992		SMOKER
	30/12/2015		CHRONIC RADICULOPATHY C5-6 BILATERAL RT-MILD LT MODERATE
	09/11/2015		HERNIATED INTERVERTEBRAL DISC CERVICAL C2-3 C3-4 C4-5 C5-6
	26/08/2015		ROAD ACCIDENT
	22/05/2016		DISCECTOMY ANTERIOR APPROACH CERVICAL ACDF C6-7 22/
	09/02/2017		CARPAL TUNNEL SYNDROME

רגישויות

ולאו תופעות לוואי

רגישות ל	תגובה	נמסר ע"י
Cefuroxime.		
Ciprofloxacin		

תרופות קבועות

תרופות	כמות	א. הגשה	פעמים	ב...
LANSOPRAZOLE 30MG CAP 30MG	1	כמוסות	1	ביום
DIAZEPAM 5 MG TAB 5MG	1	טבליות	1	ביום
ESCITALOPRAM TAB 10MG 10MG	1	טבליות	1	ביום
CHAMPIX 1MG BOX OF 56<->-> TAB 1m	1	טבליות	2	ביום
OMEPRADAX 20MG CAP 20MG	1	קפליות	2	ביום
COLECALCIFEROL DRP 400UNIT 400UNI	20	טיפות	1	בשבוע
PERCOCET 10MG (20) TAB 10MG	1	טבליות	1	ביום

מטרת הבדיקה: הערכת מטופל

נדה לך על חוות דעתך והמלצתך

108443

תמר אזרן ד"ר

חתימה וחוקתמת הרופא

מספר רשיון

שם הרופא

בעת זימון, ביטול, שינוי מועד התור יש לציין בפני נציג השירות את מספר ההפניה הרשום מעלה.

2 ה.ר.0

המסמך מכיל מידע מוגן על-פי חוק הגנת הפרטיות
דף 2 מ 2
05/03/2018
00-02715229-7
הודפס ע"י תמר אזרן ד"ר

הפניה לרפואה יועצת
אזרן חיים חן

תאריך: 09/03/2018

הפניה לדימות

פרטי המטופל		אוזן חיים חן	
שם משפחה ושם פרטי	00-02715229-7	43.11	10/04/1974
מס זהות	גיל	ז	המיון
שם האב	ת. לידה	מין	שם האב
53 - 6066600	53 - 6066600	5	53 - 6066600
טלפון נוסף	טלפון	מס בית	טלפון
זפרן מרדכי	רחוב	פנת תקווה	ישוב

סוג תאונה: 2 תאונת עבודה

תאריך תאונה: 27/02/2018

מספר הפניה: 35817057241



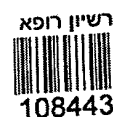

ביום הבדיקה, נא לפנות למשרד מכון הרנטגן והדימות כ- 15 דקות לפני הזמן שנקבע לביצוע הבדיקה. נא להגיע עם טופס ההפניה, מסמכים רלוונטיים וצילומים קודמים. לנשים בלבד: אם הינן בהריון או במצב של אפשרות להריון, חובה עליך ליידע את הרופא המפנה לבדיקה ואת הצוות המבצע במכון הרנטגן והדימות. נשים בעלות מחזור חודשי מתבקשות להזמין תור לבדיקה ב- 10 הימים הראשונים של המחזור החודשי.

לכבוד: MRI מח



קבלה

שירות שנבחר

שירות	קוד	קוד	שירות
רפואי	70551	78517	משה"ב
10106005	ת.מ. MRI ראש		

החולה מתלונן על

תלונות/ סיבת הפניה מתאריך 08/03/2018:

לאחר תאונת דרכים בה היה מעורב ב- 27/2/2018. מדובר בתאונת שרשרת, רכבו היה השלישי מבין המכוניות, נפתחו כריות אוויר עם חבלה בראש ובחזה. פנה למיון בלינסון שם בוצעו הדמיות, בין היתר CT ראש שהדגים דימום תוך מוחי קטן, בוצע CT ביקורת כעבור מספר שעות ללא התפשטות הדימום והמטופל שוחרר. לציון כי הדמיות של הגב והצוואר לא הודגמו ממצאים חדים. כעת פנה בשל כאבי ראש חזקים, ללא או הקאות, מצוין לעיתים טשטוש ראייה, סחרחורות. שולל חוסר יציבות או בלבול. בנוסף כאבים בצוואר ובע"ש מותני. מצוין הירדמות של יד ימין. לדבריו נוטל פרקוסט 10 ללא הטבה כלל בכאבים.

08/03/2018: הנייל מתלונן על כאבי ראש כל הזמן כל ימים אלה, סחרחורות, סיבובי ראש, לפעמים אי יציבות וחוסר שיווי משקל, כאבים יותר חזקים בעורף-יש לציון שעבר ניתוח בע"ש צווארי ויש לו "פלטיות" בע"ש צווארי
09/03/2018

היה במיון הלילה נוכח כאבי ראש. לציון כי ביצע CT ראש יומיים קודם לכן (אין

2 ה.ה.

הפניה לדימות

אוזן חיים חן

המסמך מכיל מידע מוגן על-פי חוק הגנת הפרטיות

דף 1 מ 2

09/03/2018

00-02715229-7 הודפס ע"י תמר אזרן ד"ר

בידי מסמכים) נבדק ע"י נירוקירורג סיכס כי אין דינמיקה בהדמיה. סוכס כ
CONTUSSION המליץ להשלים בירור ע"י MRI מח בעוד שבועיים
המליץ על מנוחה 10 ימים משככי כאבים ע"פ צורך

סימנים חיוניים גובה 173 נמדד ב: 26/06/2016 משקל 110 נמדד ב: 09/11/2017 BMI 36.75

לחץ דם 105/65 נמדד ב: 05/03/2018

דופק 77 נמדד ב: 17/09/2013

04/09/2017 מתאריך 110.24 eGFR

ממצאים עיקריים ממצאים מתאריך 08/03/2018
ממצאים מתאריך 05/03/2018: ללא חסר נירולוגי גס.
ללא רגישות במישוש ע"ש צוואר.
09/03/2018

אבחנה משוערת

קוד	איפיון	אבחנה
431		INTRACEREBRAL HEMORRHAGE
7804		HEADACHE SEVERE PROLONGIC DIZZINESS AND GIDDINESS

דיון/תוכנית טיפולית דיון/תוכנית טיפולית מתאריך 08/03/2018
דיון/תוכנית טיפולית מתאריך 05/03/2018: הפניה דחופה ל CT ראש ללא ח"נ
לצורך השוואה, הפניה לנירולוג, המשך מעקב אורתופד
ההפניות שהופקו ב 08/03/2018
הפניה למיון
09/03/2018

בעיות פעילות

מ.גילוי	איפיון	בעיה
01/07/2013		BMI >30
01/01/1992		SMOKER
30/12/2015		CHRONIC RADICULOPATHY C5-6 BILATERAL RT-MILD LT MODERATE
09/11/2015		HERNIATED INTERVERTEBRAL DISC CERVICAL C2-3 C3-4 C4-5 C5-6
26/08/2015		ROAD ACCIDENT
22/05/2016		DISCECTOMY ANTERIOR APPROACH CERVICAL ACDF C6-7 22/
09/02/2017		CARPAL TUNNEL SYNDROME

רגישות

ו/או תופעות לוואי

רגישות ל	תגובה	נמסר ע"י
Cefuroxime, Ciprofloxacin		

מטרת הבדיקה: הערכת דימום

לא בוצעה בדיקת קריאטינין בחצי שנה האחרונה

108443

תמר אזרן ד"ר

חתימה וחותמת הרופא

מספר רשיון

שם הרופא

בעת זימון, ביטול, שינוי מועד התור יש לציין בפני נציג השירות את מספר ההפניה הרשום מעלה.

2 ה.ה.ר.

הפניה לדימום ***המסמך מכיל מידע מוגן על-פי חוק הגנת הפרטיות***
אזרן חיים חן 00-02715229-7 הודפס ע"י תמר אזרן ד"ר 09/03/2018 דף 2 מ 2

פרטי המטופל—

סוג תאונה 2 תאונת עבודה

35817057384

מספר הפניה:

מספר הפניה



108443

לכבוד: מיון

שירות שנבחר

אבחנה משוערת

תלונות: תלונות/ סיבת הפניה מתאריך 09/03/2018
תלונות/ סיבת הפניה מתאריך 08/03/2018

לאחר תאונת דרכים בה היה מעורב ב 27/2/2018. מדובר בתאונת שרשרת, רכבו היה השלישי מבין המכוניות, נפתחו כריות אוויר עם תבלה בראש ובחזה, פנה למיון בלינסון שם בוצעו הדמיות. בין היתר CT ראש שהדגים דימום תוך מוח קטן, בוצע CT ביקורת עבור מספר שעות ללא התפשטות הדם והמטופל שוחרר. לציון כי הדמיות של הגב והצוואר לא הודגמו ממצאים חדים. כעת פנה בשל כאבי ראש חזקים, ללא או הקאות, מציין לעיתים שטטוש ראיה, סחרחורת. שולל חוסר יציבות או בלבול. בנוסף כאבים בצוואר ובע"ש מותני. מציין הירדמות של יד ימין. לדבריו נוטל פרקוסט 10 ללא הטבה כלל בכאבים.

08/03/2018:הנייל מתלון על כאבי ראש כל הזמן כל ימים אלה, סחרחורת,
סביב ראש, לפעמים אי יציבות וחוסר שיווי משקל, כאבים יותר חזקים בעורף-
יש לצין שעבר ניתוח בע"ש צווארי ויש לו "פלטיות" בע"ש צווארי
09/03/2018:

1.ה.ה.

הפניה למיון

אודן חיים חן

3 n 1 97

*****המסמך מכיל מידע מוגן על-פי חוק הגנת הפרטיות*****

14/03/2018

00-02715229-7 הודפס ע"י תמר אזורן ד"ר

היה במיון הלילה נוכח כאבי ראש. לציין כי ביצע CT ראש יומיים קודם לכן (אין
 בדיי מסמכים). נבדק ע"י נוירוכירורג סיכם כי אין דינמיקה בהדמיה. סוכם כ
 CONTUSSION המליץ להשלים בירור ע"י MRI מח בעוד שבועיים
 המליץ על מנוחה 10 ימים משככי כאבים ע"פ צורך
 14/03/2018
 כעת הופיע טשטוש ראייה במקביל ליתר התופעות מהן סבל עד כה(כאבי ראש,
 סחרחורת, בלבול), מציין בחילות.

סימנים חיוניים: גובה 173 26/06/2016 משקל 110 09/11/2017 bmi 36.75

לחץ דם 105 /65 05/03/2018

דופק 77 17/09/2013

eGFR 110.24 מתאריך 04/09/2017

ממצאים בבדיקה: ממצאים מתאריך 09/03/2018
 ממצאים מתאריך 08/03/2018
 ממצאים מתאריך 05/03/2018: ללא חסר נוירולוגי גס.
 ללא רגישות במישוש ע"ש צווארי.
 09/03/2018
 14/03/2018

דיון/תוכנית טיפולית:

דיון/תוכנית טיפולית מתאריך 09/03/2018
 דיון/תוכנית טיפולית מתאריך 08/03/2018
 דיון/תוכנית טיפולית מתאריך 05/03/2018: הפניה דחופה ל CT ראש ללא ח"ג
 לצורך השוואה, הפניה לנוירולוג, המשך מעקב אורתופד
 ההפניות שהופקו ב 08/03/2018
 הפניה למיון
 09/03/2018
 ההפניות שהופקו ב 09/03/2018
 הפניה לדימות
 14/03/2018
 הפניה דחופה לרופא עיניים. במקביל בסוף החודש ישלים בירור ע"י MRI ויפנה
 לאחר מכן לנוירוכירורג. בכל מידה של החמרה יפנה למיון.

היסטוריה רפואית - בעיות פעילות

מגילוי	איפיון	בעיה
01/07/2013		BMI >30
01/01/1992		SMOKER
30/12/2015		CHRONIC RADICULOPATHY C5-6 BILATERAL RT-MILD LT MODERATE
09/11/2015		HERNIATED INTERVERTEBRAL DISC CERVICAL C2-3 C3-4 C4-5 C5-6
26/08/2015		ROAD ACCIDENT
22/05/2016		DISKECTOMY ANTERIOR APPROACH CERVICAL: ACDF C6-7 22/
09/02/2017		CARPAL TUNNEL SYNDROME

רגישויות

ו/או תופעות לוואי

רגישות ל	תגובה	נמסר ע"י
Cefuroxime.		
Ciprofloxacin		

תרופות קבועות

שם	פעמים	א. הגשה	כמות	תרופות
ביום	1	כמוסות	1	LANSOPRAZOLE 30MG CAP 30MG

ס.ה.ר. 1

דף 2 מ 3

המסמך מכיל מידע מוגן על-פי חוק הגנת הפרטיות

14/03/2018

00-02715229-7 הודפס ע"י תמר אזרן ד"ר

הפניה למיון

אוזן חיים חן

תרופות	כמות	א. הגשה	פעמים	ב. ביום
DIAZEPAM 5 MG TAB 5MG	1	טבליות	1	ביום
ESCITALOPRAM TAB 10MG 10MG	1	טבליות	1	ביום
CHAMPIX 1MG BOX OF 56<->> TAB 1m	1	טבליות	2	ביום
OMEPRADEx 20MG CAP 20MG	1	קפליות	2	ביום
COLECALCIFEROL DRP 400UNIT 400UNI	20	טיפות	1	בשבוע
PERCOCET 10MG (20) TAB 10MG	1	טבליות	1	ביום

מטרת הבדיקה: הערכת מטופל עם פגיעת ראש והחמרה משמעותית בקליניקה בימים האחרונים.

חתימה וחותמת הרופא

108443
מספר רשיון

תמר אזרן ד"ר
שם הרופא

תוקף ההפניה למיון הינו עד לסוף יום למחרת ממועד הפקתה

בעת זימון, ביטול, שינוי מועד התור יש לציין בפני נציג השירות את מספר ההפניה הרשום מעלה.



ס.ה.ר. 1

הפניה למיון

אזרן חיים חן

דף 3 מ 3

המסמך מכיל מידע מוגן על-פי חוק הגנת הפרטיות

14/03/2018

00-02715229-7 הודפס ע"י תמר אזרן ד"ר

BEILINSON
Rabin Medical Center

בילינסון
מרכז רפואי רבין

הופק ע"י ארד תומר מ.ר. 130345 00:33
15/03/2018

מכתב סיכום רפואי - שחרור מהמלרד מתאריך 15/03/2018

:
מלרד - אגף מהלכים
מנהלת: פרופ' דרשר מיסאל
מ.ר. 24432
אח/אחות אחראיים: גרינברג
תמי
מס' קבלה: 2018125181
למחלקה
טלפון: 03-9377011
פקס: 03-9222173

שם משפחה:	אוזן	ת. לידה:	10/04/1974
שם פרטי:	חיים חן	ת. זהות:	2715229
כתובת:	זפרן מרדכי 5, פתח תקוה	מין:	זכר
טלפון:	053-6066600	גיל:	43
סוג דם:		שם האב:	המיון
גורם מממן:	דן, פתח-תקוה		

תאריך קבלה: 14/03/2018 15:26
מספר קבלה: 2018125181

אופן הגעה למיון
הגיע למיון: לבד

משרד קבלה
סיבת פנייה: מחלה
הפנייה: ק
סטטוס מטופל: אזרח

אבחנה

• HEADACHE (7840)

סיבת פנייה

סיבה עיקרית: כאב ראש
תאונת דרכים לפני שבועיים, קינמטיקה קשה לדברי החולה ומאז התאונה כאבי ראש שהולכים ומחמירים, טשטוש ראיה

תלונה עיקרית, מחלה נוכחית ובדיקה גופנית
בן 43, בריא בדרכי.

לפני שבועיים היה מעורב בתאונת דרכים לאחר שהנצא דימום מוחי זעיר. שוחרר ולפני כשבוע חזר על הבדיקה אשר לא הדגימה החמרה של הדימום. נבדק על-ידי נירוכירורג במוסדנו אשר סיכם לטיפול שמרני. מאז התאונה סובל מכאבי ראש עזים, רצופים, מלווים בבחילות ללא הקאות והחל מיום טרם קבלתו סובל גם מטשטוש ראיה.

בבדיקתו במצב מלל טוב, ניטח, יציב המודינאמית, דופק תקין, ללא חום. בבדיקה נירולוגית כח גס ותחושה שטחית שמורים, ללא עדות לפגיעה בעצבים קרניאלים.

ת-
מעבדה.
בדיקת עיניים ונירוכירורגיה.
רגישות לתרופות

תאריך רישום שם התרופה
CICLOPIROXOLAMINE 09/06/2014

לא ידועה רגישות לחומרים
לא ידוע שימוש בתרופות קבועות
בריא בדרך כלל
מדדים

BEILINSON
Rabin Medical Center

בילינסון
מרכז רפואי רבין

מכתב סיכום רפואי - שחרור מהמלד

מלד - אגף מהלכים :
פרופ' דרשר מיסל מ.ר. 24432 :
אח/אחות אחראיים: גרינברג תמי

שם משפחה:	אוזן	תאריך לידה:	10/04/1974
שם פרטי:	חיים חן	ת. זהות:	2715229
סוג דם:		שם האב:	המיון

תאריך ושעה	חום PO	דופק	לחץ דם בישיבה	כאב
16:05 14/03/2018	37.1	65	125 / 78	
16:00 14/03/2018				6

בדיקות עזר

ראש CT ט.מ. 28/02/2018

סיבת ההפניה:
CT ביקורת לבקשת רנטגנולוגית

בוצע:
ט.מ. CT ראש בתאריך 28/02/2018 08:18 מ.ג. 1205002166478 מבצע: שחף ציון
שמי:
ט.מ. CT ראש;

ממצאים:
בהשואה ל-27.2.17

מוקד היפרדנטי זעיר היכול להתאים לדימום קטן צמוד לפאלקס האחורי מימין ללא שינוי
באינטרבל.
רצויה בדיקת ביקורת בעוד מספר ימים לוודא ספיגת הדימום.

סיכום:
כמפורט.

יש להביא צילומים קודמים לכל בדיקה בעתיד!
יש לפנות לרופא המטפל עם דוח הפענוח להמשך בירור וטיפול.

ראש / צוואר CT ט.מ. 27/02/2018

סיבת ההפניה:
לאחר תאונת דרכים נפתחו כריות אויר
מלן על כאבי ראש עזים וכאבים בצוואר. טווחי תנועה מצומצמים בצוואר וק רגישות עפ חוליות
צוואריות

בוצע:
ט.מ. CT ראש/ צוואר בתאריך 27/02/2018 22:40 מ.ג. 1205002166140 מבצע: יוסף שרון
ט.מ. CT ראש / צוואר;

ממצאים:

מכתב סיכום רפואי - שחרור מהמלרד

שם משפחה: **אוזן** תאריך לידה: **10/04/1974**
שם פרטי: **חיים חן** ת. זהות: **2715229**
סוג דם: **המיון** שם האב: **המיון**

מלרד - אגף מהלכים
פרופ' דרשר מיטל מ.ר. 24432 :
אח/אחות אחראיים: גרינברג תמי

בדיקה ללא חומר ניגוד

ראש: (אין בדיקה להשוואה)
מוקד דימום בסולקוס פריטאלי ימני צמוד לפלקס.
ללא דימום
חדרים וסוליצי וציטרונות הבסיס ברוחב ומבנה תקין.
מבנה הצרבלום תקין.
מעט הפרשות בסינוס ספנוידאלי ובתאים אתומידיאלים.
מבנה הארובות תקין.
מעבר צווארי גולגלתי תקין
מבנה גרמי סדיר

צואר: בהשוואה לבדיקה מתאריך 4.8.17.
קיבוע צואר ב- C6-C7.
מנח חוליות תקין.
ללא שבר.

פריצת דיסק/אוסטאופיט פאראמידיאניים לשמאל בגובה C5-6 ללא שינוי.
ללא היצרות התעלה או נירופורמינות.
D1 זיז מסויד בליגמנטם פלאבום משמאל (301-511) - ללא שינוי מבדיקה קודמת.

סיכום:

ראש: דימום מוקדי כמפורט תוך גולגלתי.
צואר: ללא שבר. ללא שינוי בשינויים הניווניים באופן גס.

יש להביא צילומים קודמים לכל בדיקה בעתיד!
יש לפנות לרופא המטפל עם דוח הפענוח להמשך בירור וטיפול.

צילום עמוד שדרה מותני סקראלי במסגרת עמוד שדרה 27/02/2018

במסגרת עמוד שדרה (C2) צילום עמוד שדרה דנס (27/02/2018)

צילום עמוד שדרה צווארי במסגרת עמוד שדרה 27/02/2018

תוצאות מעבדה

פרפיל	בדיקה*	ערכי ייחוס	14/03/18 16:55	14/03/18 16:52	14/03/18 16:41	14/03/18 16:41
המטולוגיה	WBC (K/micl)	4.800-10.800	6.690			
המטולוגיה	RBC (M/micl)	4.70-6.10	5.45			
המטולוגיה	HB (g/dL)	14.0-18.0	16.5			
המטולוגיה	HCT (%)	42.0-52.0	50.1			
המטולוגיה	PLT (K/micl)	130-400	289			

BEILINSON
Rabin Medical Center

בילינסון
מרכז רפואי רבין

מכתב סיכום רפואי - שחרור מהמלד

שם משפחה: אודן תאריך לידה: 10/04/1974
שם פרטי: חיים ת. זהות: 2715229
סוג דם: שם האב: המיון

מלד - אגף מהלכים
פרופ' דרשר מיטל מ.ר. 24432
אח/אחות אחראיים: גרינברג תמי

פרופיל	בדיקה*	ערכי ייחוס	14/03/18 16:55	14/03/18 16:52	14/03/18 16:41	14/03/18 16:41
המטולוגיה	MPV (fl)	7.1-11.1	8.8			
המטולוגיה	MCV (fl)	80.0-94.0	91.9			
המטולוגיה	MCH (pg)	26.0-31.0	30.3			
המטולוגיה	MCHC (g/dL)	33.0-37.0	33.0			
המטולוגיה	RDW (%)	11.5-14.5	12.1			
המטולוגיה	MACRO% (%)	0.0-2.5	0.5			
המטולוגיה	MICRO % (%)	0.0-2.5	0.3			
המטולוגיה	HYPER% (%)	0.0-4.0	0.3			
המטולוגיה	HYPO % (%)	0.0-4.0	0.4			
המטולוגיה	NEUT% (%)	40.00-74.00	49.20			
המטולוגיה	NEUT.abs (K/micl)	1.9-8.0	3.3			
המטולוגיה	LYM% (%)	19.00-48.00	32.20			
המטולוגיה	LYMP.abs (K/micl)	0.9-4.9	2.1			
המטולוגיה	MONO% (%)	3.40-9.00	10.70↑			
המטולוגיה	MONO.abs (K/micl)	0.16-1.00	0.72			
המטולוגיה	EOS % (%)	0.00-7.00	3.30			
המטולוגיה	EOS.abs (K/micl)	0.0-0.8	0.2			
המטולוגיה	BASO % (%)	0.0-1.5	0.5			
המטולוגיה	BASO abs (K/micl)	0.0-0.2	0.0			
המטולוגיה	LUC% (%)	0.00-5.00	4.10			
המטולוגיה	LUC abs (K/micl)	0.00-0.40	0.27			
המטולוגיה	LEFT SHIFT		+			
המטולוגיה	PT-INR (INR)	0.80-1.20		0.99		
המטולוגיה	PT-SEC (seconds)	9.5-13.5		13.0		
המטולוגיה	PT % (%)	70-146		99		
המטולוגיה	APTT-sec (seconds)	24.0-40.0		26.5		
המטולוגיה	APTT-R (Ratio)	0.75-1.30		0.91		
המטולוגיה	FIBRINOGEN CALCU (mg/dl)	200-530		445		
ביוכימיה	pH BLOOD	7.32-7.42			7.33	
ביוכימיה	pCO2 (mm Hg)	41.0-51.0			61.7↑	
ביוכימיה	pO2 (mm Hg)	25.0-40.0			29.7	
ביוכימיה	O2 SATURATION (%)	40.0-70.0			48.1	
ביוכימיה	HCO3 (mEq/l)	24.0-28.0			31.8↑	
ביוכימיה	STD BASE EXC (SBE) (mmol/l)	-2.0-2.0			6.1↑	
ביוכימיה	TOTAL OXYGEN CONTENT (vol%)	15-20			12↓	
ביוכימיה	SODIUM (mEq/l)	135-145				139
ביוכימיה	TOTAL HEMOGLOBIN (g/dL)	12.0-17.4			17.3	
ביוכימיה	Hct- OXIMETRY	40-54			53	
ביוכימיה	CALCIUM (mg/dl)	8.5-10.5				9.7
ביוכימיה	CALCIUM IONIZED (mmol/l)	1.120-1.320			1.210	
ביוכימיה	OXYHEMOGLOBIN-OXIMET (%)	94.0-98.0			47.2↓	
ביוכימיה	DEOXYHEMOGLOBIN-OXIM (%)	0.0-3.0			50.9↑	
ביוכימיה	URIC ACID (mg/dl)	3.5-7.2				5.1

BEILINSON
Rabin Medical Center

בילינסון
מרכז רפואי רבין

מכתב סיכום רפואי - שחרור מהמלרד

שם משפחה: און
שם פרטי: חיים
סוג דם: ת. זהות: שם האב: תאריך לידה: 10/04/1974
2715229
המיון

מלרד - אגף מהליכים
פרופ' דרשר מיכאל מ.ר. 24432
אח/אחות אחראיים: גרינברג תמי

פרופיל	בדיקה*	ערכי ייחוס	14/03/18 16:55	14/03/18 16:52	14/03/18 16:41	14/03/18 16:41
ביוכימיה	CARBOXYHEMOGLO-OXIME (%)	0.5-1.5			1.1	
ביוכימיה	METHEMOGLOBIN-OXIMET (%)	0.0-1.5			0.8	
ביוכימיה	GLUCOSE I (mg/dl)	70-110			95	
ביוכימיה	LACTATE (mg/dl)	2-20			8	
ביוכימיה	PHOSPHORUS (mg/dl)	2.5-5.0				4.3
ביוכימיה	PROTEIN-TOTAL (g/dL)	6.6-8.3				6.8
ביוכימיה	ALBUMIN (g/dL)	3.5-5.2				4.4
ביוכימיה	GLOBULIN (g/dL)	2.1-3.4				2.4
ביוכימיה	BILIRUBIN TOTAL (mg/dl)	0.30-1.20				0.54
ביוכימיה	ALK PHOSPHATASE (U/L)	30-120				69
ביוכימיה	GOT (AST) (U/L)	0-35				36↑
ביוכימיה	GPT (ALT) (U/L)	0-45				65↑
ביוכימיה	GGT (U/L)	0-55				23
ביוכימיה	LDH (U/L)	230-480				308
ביוכימיה	LIPEMIC					NORMAL
ביוכימיה	ICTERIC					NORMAL
ביוכימיה	HEMOLYTIC					NORMAL
ביוכימיה	GLUCOSE (mg/dl)	70-100				87
ביוכימיה	UREA (mg/dl)	17-43				26
ביוכימיה	CREATININE (mg/dl)	0.67-1.17				1.07
ביוכימיה	SODIUM (mEq/l)	135-145			137	
ביוכימיה	POTASSIUM (mEq/l)	3.5-5.1				5.0
ביוכימיה	POTASSIUM (mEq/l)	3.5-5.0			4.6	
ביוכימיה	CHLORIDE (mEq/l)	98-107			106	
ביוכימיה	C-REACTIVE PROTEIN (mg/dl)	0.000-0.500				0.120
אימונו-סרו	ANION GAP	4-998			-14	
ללא שיוך למעבדה						

* תדפיס זה אינו כולל הערות עבור מדבקה או בדיקה

ביצוע תרופות

מינון	צורת מינון	תאריך ושעה	תזמון מהוראה	תרופה
100 cc(ml) Drug Dosage: 10 mg+100 mg+ cc(ml)+10 mg+100 mg	INJ	14/03/2018 19:51 זילברמן אילנה מ.ר. 173689	Bolus, Total Volume:100 cc(ml) Once Rate from nurse:0 cc(ml)/hour	IntraVenous TRAMAL 100 mg+PRAMIN 10 mg+SODIUM CHLORIDE 0.9% 100 cc(ml)
cc(ml) Drug Dosage: 75 mg	INJ	14/03/2018 21:51 זילברמן אילנה מ.ר. 173689	Once Rate from nurse:0	IntraMuscular VOLTAREN 75 mg
Start cc(ml) Drug Dosage: 1000 cc(ml)	INF	14/03/2018 21:52	Continuous, Rate:500 cc(ml)/hour Total	IntraVenous RINGER'S LACTATE INF

BEILINSON
Rabin Medical Center

בילינסון
מרכז רפואי רבין

מכתב סיכום רפואי - שחרור מהמלרד

שם משפחה: און תאריך לידה: 10/04/1974
שם פרטי: חיים ת. זהות: 2715229
סוג דם: שם האב: המיון

מלרד - אגף מהלכים
פרופ' דרשר מיכאל מ.ר. 24432:
אח/אחות אחראיים: גרינברג תמי

	(HARTMANN'S SOLUTION) 1000 cc(ml)	Volume:1000 cc(ml) Duration:2 hours Rate from nurse:500 cc(ml)/hour	זילברמן אילנה מ.ר. 173689		
IntraVenous	DEXAMETHASONE 12 mg	Once Rate from nurse:0	14/03/2018 23:38 בקר נחמה מ.ר. 208236	INJ	cc(ml) Drug Dosage: 12 mg

יעוצים

רופא מבקש: ארד תומר מ.ר. 130345. מ.ר. 130345
מועד הבקשה: 14/03/2018 17:59
מופנה אל מחלקה: מחלקת נירוכירורגיה
הגדרת הבעיה: בן 43, לפני שבועיים תאונת דרכים בעקבותיה סבל מדימום מוחי זעיר. ביצע CT ביקורת אשר לא הדגים החמרה וסוכם להמשך טיפול שמרני על-ידי נירוכירורג במוסדנו. מאז התאונה סובל מכאבי ראש אשר אינם פוסקים. מצוין בחילות ללא הקאות. החל מיום טרם קבלתו סובל גם מטשטוש ראייה. נודה על הערכתכם בשאלה של צורך ב-CT ראש נוסף (רביעי במספר).

רופא מבקש: ארד תומר מ.ר. 130345. מ.ר. 130345
מועד הבקשה: 14/03/2018 17:59
מופנה אל מחלקה: מלרד - עיניים
הגדרת הבעיה: בן 43, לפני שבועיים תאונת דרכים בעקבותיה סבל מדימום מוחי זעיר. ביצע CT ביקורת אשר לא הדגים החמרה וסוכם להמשך טיפול שמרני על-ידי נירוכירורג במוסדנו. מאז התאונה סובל מכאבי ראש אשר אינם פוסקים. מצוין בחילות ללא הקאות. החל מיום טרם קבלתו סובל גם מטשטוש ראייה. נודה על בדיקתכם.

נרשם ע"י דר' אדלר אביטל מ.ר. 140907. מ.ר. 140907
בן 43, לפני שבועיים תאונת דרכים נהג ברכבו רקע עיני: מרכיב משקפיים למרחק וקרוב.
ללא ניתוחי עיניים
ח"ר עין ימין 6/9 עין שמאל 6/15 עם חריר 6/12
לת"ע 10/10
אישונים שווים מגיבים לאור RAPD שלילי ללא בלט עין ללא פטוזיס. תנועות עיניים מלאות לכל הכיוונים ללא הגבלת מבט או כפל ראייה.
עין ימין: עפעפיים מראה תקין לחמית שקטה קרנית שקופה ללא צביעה ל"ק ע"ש אישון עגול עדשה זכה קרקעית דיסקה גבול חד גוון תקין ללא חיפוי מ"ד ללא דימומים על פני הדיסקה רשתית צמודה מקולה שמורה
עין שמאל: עפעפיים מראה תקין לחמית שקטה קרנית שקופה ללא צביעה ל"ק ע"ש אישון עגול עדשה זכה קרקעית דיסקה גבול חד גוון תקין ללא חיפוי מ"ד ללא דימומים על פני הדיסקה רשתית צמודה מקולה שמורה
לסיכום: ללא ממצא חריף ותוך עיני בבדיקה
חתימה:

BEILINSON
Rabin Medical Center

בילינסון
מרכז רפואי רבין

מכתב סיכום רפואי - שחרור מהמלרד

שם משפחה: **אחן** תאריך לידה: **10/04/1974** :
שם פרטי: **חיים חן** ת. זהות: **2715229** :
סוג דם: **שם האב:** **המיון**

מלרד - אגף מהלכים :
פרופ' דרשר מיכאל מ.ר. 24432 :
אח/אחות אחראיים: גרינברג תמי

מהלך ודין	תאריך	שעה	נושא	נרשם ע"י	פרטים
15/03/2018	00:33	ארד תומר מ.ר. 130345	המטופל נבדק על-ידי רופאה בכירה (ד"ר קליין) – למנח שלוש בדיקות CT ראש ללא דינמיקה משמעותית והיעדר שינוי משמעותי במצב במקביל לבדיקה נירולוגית תקינה ובדיקות עיניים תקינה הרושם כי מדובר בכאבי ראש משניים ל-Concussion אשר עשויים להימשך מספר שבועות. קיבל Dexamethasone במלרד"ד והמליצה כי יקבל טיפול באמצעות Dexamethasone פומי ו-Pramin למשך שלושה ימים נוספים. יש לציין כי למטופל מתוכנן MRI ראש בעוד שבועיים ולאחריו ביקורת נירוכירורג. הוסבר אודות כך למטופל וכן הוסבר כי בכל מקרה של החמרה במצב לרבות שינוי באופי הכאבים, שינוי במצב ההכרה, בלבול, הקאות, שינוי בראיה או כל שינוי אחר במצב יש להיבדק על-ידי רופא באופן מיידי. התרשמו שהבין. לנכח זאת משתחרר עם ההמלצות הבאות (באישור ד"ר קליין):		

המלצות

המלצה: #המשך מעקב רופא מטפל תוך יום מהשחרור עם הצגת מכתב זה.
#השלמת טיפול באמצעות Dexamethasone-Pramin כמפורט מטה (ניתן מרשם).
#השלמת MRI ראש כמתוכנן וביקורת נירוכירורג מיד לאחר מכן.
#בכל מקרה של החמרה במצב לרבות שינוי באופי הכאבים, שינוי במצב ההכרה, בלבול, שינוי בראיה או כל שינוי אחר במצב יש לקבוע על-ידי רופא בהקדם.
תרופות מומלצות להמשך טיפול

DEXAMETHASONE
(DEXAMETHASONE SODIUM-9376601
PHOSPHATE) 1 X
(למשך 3 ימים) 1 ביום

PRAMIN
(METOCLOPRAMIDE
HYDROCHLORIDE) ORAL 10 mg 1 X
(למשך 3 ימים) 2 ביום

לפי הצורך בלבד (!) לבחילות עד פעמיים ביום

סטטוס מטופל בשחרור

יציב המודינמית ונשימתית קיבל הסבר על ההמלצות. משתחרר במצב טוב

רופא אחראי

רופא: ארד תומר מ.ר. 130345

מכתב נחתם ע"י:

ארד תומר מ.ר. 130345

כל ביקור במלרד"ד כרוך בתשלום/הפניה/טופס התחייבות מקופת החולים

הגנת מידע למכתב

BEILINSON
Rabin Medical Center

בילינסון
מרכז רפואי רבין

מכתב סיכום רפואי - שחרור מהמלרד

:
מלרד - אגף מהלכים
פרופ' דרשר מיטל מ.ר. 24432:
אח/אחות אחראיים: גרינברג תמי

שם משפחה:	אוזן	תאריך לידה:	10/04/1974
שם פרטי:	חיים חן	ת. זהות:	2715229
סוג דם:	שם האב:	המיון	

המכתב הודפס על ידי ארד תומר 15/03/2018 00:33

חסיני אישי

המסמך מכיל מידע מוגן על-פי חוק הגנת הפרטיות.

-חשוי אישי-

אוזן חיים חן
הצנחנים
מספר בית: 20
מספר דירה: 9
פתח תקווה

אתר: מאיר
תאריך: 22/04/2018
סימון: 2265663

לכבוד: הרופא המטפל

שרותי בריאות כללית מחוז דן-פת

הנדון: אוזן חיים חן ת"ז 027152297

MRI לעמוד שדרה צווארי גבי מגובה C1-L2:

הבדיקה נעשתה בסדרות משוקללות T1, T2. לפני ולאחר הזרקת גדוליניום.

סיבת הפניה:

כאב סיאטי ימני. כאבי צוואר.

ממצאים:

ע"ש צווארי:

אין עדות לתמט או תזוזה.

חוט השדרה בעובי, מבנה ואותות תקינים.

אותות תקינים ממח עצם חולייתי.

C3-4

בלט דיסק אחורי מינימלי עם זזים ברצסים ספינלים, עם היצרות קלה של פורמינה ניראלית משמאל.

C5-6

בלט דיסק אחורי שמאלי קל-בינוני, עם זזים ברצס ספינלי, משיקים לחוט השדרה.

C6-7

מצב לאחר ניתוח חיבור גופי החוליות עם 'כלוב' במרווח הדיסקלי, בעמדה טובה. ללא בלט דיסק.

ע"ש גבי:

אין עדות לתמט או תזוזה.

חוט השדרה בעובי, מבנה ואותות תקינים.

אותות תקינים ממח עצם חולייתי.

D8-9

בקע דיסק אחורי ימני זעיר.

D11-12

בלט דיסק אחורי מינימלי עם לחץ מינימלי על חוט השדרה.

ללא האדרה פתולוגית.

לסיכום:

כמתואר.

מור-מאר

MOR-MAR

שירותי אבחון רפואי

בתודה על הפניה
ובברכה,
דר' סורנה שפיר
מומחה לרדיולוגיה אבחנתית
מ.ר 33928
מ.ר.מ 29977

מור-מאר בע"מ, רח' הסדנא 6 כפר-סבא 4442405

09-7663862 *פקס: 09-7656845 * www.mormar.co.il * moked@mormar.co.il

הכדון: אודן חיים חן ת"ז 027152297

הוקלד ע"י: שלי.פ.

התשובה עברה הגהה בחתימה ממוחשבת.

מסמך זה מכיל מידע מוגן הרשום במאגר מידע לפי חוק הגנת הפרטיות, המוסרו שלא כדין עובר עבירה.



-חשוי אישי-

אוזן חיים חן	מספר בית: 20	מספר דירה: 9
הצנחנים		
פתח תקווה		

אתר: הרצליה
תאריך: 26/03/2018
סימוכין: 2246655

לכבוד: הרופא המטפל

שרותי בריאות כללית מחוז דן-פת

הנדון: אוזן חיים חן ת"ז 027152297

MRI למח:

הבדיקה נעשתה בסדרות DWI, T1, T2, FLAIR, SWI ללא ועם הזרקת גדוליניום.

סיבת הפניה:

הערכה לאחר תאונה.

ממצאים:

מוזגמת מערכת חדרים, ציסטרונות וחריצים תקינה.
אין עדות לאוטם או תהליך תופס מקום.
בסדרות T2 ו-FLAIR אין עדות לאותות בעצמה חריגה.
בסדרה SWI נראה מוקד היפואינטנסי זעיר בחומר הלבן הסוב קורטיקלי פריאטלי שמאלי, יתכן דימום ישן.
מעבר קרניו צרביקלי תקין.
אותות זרימה תקינים מכלי הדם הגדולים.
עיבוי רירית בסינוסים הפארא-נזלים, על רקע דלקתי.

בסיכום:

עיבוי רירית בסינוסים פארא נזלים, על רקע דלקתי.
דימום ישן זעיר בחומר לבן סוב קורטיקלי פריאטלי שמאלי.

MRI לעמוד שדרה מתני מגובה D10-S1:

הבדיקה נעשתה בסדרות T1, T2, STIR.

סיבת הפניה:

כאב סכיאטי ימני לאחר תאונה.

ממצאים:

נראה היפרלורדוזיס קל.
אין עדות לתמט או תזוזה.
אותות תקינים ממח עצם חולייתית.
גובה החוליות הגביות תחתונות D10 - D12 מעט נמוך. ממצא מולד.
D11-12: בלט דיסק אחורי קל עם לחץ קל על חוט השדרה.
D12-L1: ללא בלט דיסק.
L1-2: ללא בלט דיסק.
L2-3: בלט דיסק אינטרה פורמינלי קל דו"צ.
L3-4: בלט דיסק אינטרה פורמינלי קל דו"צ.
L4-5: בלט דיסק אינטרה פורמינלי קל דו"צ.

הנדון: אופן חיים חן ת"ז 027152297

L5-S1 : הנמכת המרווח הדיסקלי. בקע דיסק אחורי ימני קטן עם קרע קטן באנולוס.

בסיכום:

שינויים דיסקופתיים קלים כמתואר.

בתודה על ההפניה
ובברכה,
ד"ר סורנה שפיר
מומחה לרדיולוגיה אבחנתית
מ.ר. 33928
מ.ר.מ. 29977

הוקלד ע"י: מדמון כ

התשובה עברה הגהה בחתימה ממוחשבת.

מסמך זה מכיל מידע מגן הרשום במאגר מידע לפי חוק הגנת הפרטיות, המוסר שלא כדין עובר עבירה.

Herzliya Medical center
Ha-Hoshlim St 8
Herzliya
Zip code 4672408



הרצליה מדיקל סנטר
רחוב החושלים 8
הרצליה פיתוח
מיקוד 4672408

הופק על ידי דר' אוחנה נסים
10/05/2018

סיכום ביקור במרפאת מומחים

דר' אוחנה נסים
מומחה באורטופדיה
ולניתוחי עמוד
שרדה

5097474	מספר תיק:	27152297	מספר זיהוי:	אוזן חיים חן	שם המטופל:
זכר	מין:	10/04/1974	תאריך לידה:	צחנים 20/9, פתח תקווה	שם האב:
10/05/2018	תאריך ביקור:	053-6066600	טלפון:	מפאות מומחים	כתובת:
גורם מממן:	פרטי	טלפון נוסף:			מחלקה:

שם הרופא

רופא: דר' אוחנה נסים מ.ר. 24645

סיבת הפניה

ביקור מתאריך 16.3.17:
חוקר במסגרת בתפקידו.
לפני כשנה וחצי ת"ד (רכבו פגע ברכב מאחור, היה הנהג, לא נפתחו כריות אוויר).
מה כשנה וחצי סובל מכאבים בצוואר מקרינים לשתי הידיים לאורך כל הידיים, רדימות בשתי כפות הידיים ד"צ, מתלונן גם על "תקיעות" של אצבעות 2,5 ביד ימין.
בעיה במוטוריקה עדינה (סגירת כפתור, כתיבה/הקלדה לזמן קצר בלבד), בעיה במוטוריקה גסה - בזמן כאבים לא יכול לאחוז כוס-ש רעד בידיים, לא יכול ללחוץ ד.
הכאב מתגבר בישיבה ובשכיבה.
הכאב מחמיר בשיעול/עישון/קור.
הכאב מעיר משינה.
נטל פרקוסט 10 מ"ג כ-4 חודשים וטרמדקס 300 מ"ג כחודש וחצי.
ללא חוסר תחושה בעכוז או באיבר המין.
בנוסף, מתלונן כי לפני כחודש היה מצב בו היה רעד בשוקי הרגליים ד"צ ותחושת חוסר שליטה ברגליים, וחוסר שליטה על מתן שתן (נבדק על ידי אורולוג). תחושות אלו חלפו בינתיים.
עבר ניתוח בצוואר ב-22.5.16, כריתת דיסק וקיבוע בגובה C6-7.
סיכום:
למטופל תלונות המשלבות כאב מקומי בצוואר ותחושת הרדמות, יותר לילית, בכפות ידיו. הבדיקה הגופנית שוללת מילופטיה פעילה למעט הקלונס משמאל אשר נראה כי הוא שריד ישן למצבו טרם הניתוח.
בנתונים אלו של כאב מקומי בצוואר, ותמונה של בצקת בגופי החוליות הסמוכות לקיבוע, עולה חשד להפרעת חיבור.
לפיכך ביקשתי להפנותו לבדיקת CT עם צווארי ללא חומר ניגוד.

ביקור מתאריך 22/3/17:

הגיע עם בדיקת CT עם צווארי לעיוני.
סיכום:

בדיקת ה CT מראה כי החוליות מחוברות לחלוטין. בדיקת ה MRI שנעשתה בזמנו שוללת פריצת דיסק חדשה כלשהי.
יתכן והכאב נובע מ DIUSE של השרירים?
ממליץ על פעילות גופנית מסודרת ללא הגבלות מיוחדות.

ביקור מתאריך 18.5.18 שעברתי על בדיקת ה-CT של עם צווארי, לא מצאתי הפרעת חיבור היסלה להסביר את התלונות.
המלצתי על המשך טיפול שמרני.

כיום: לפני כחודשים וחצי עבר ת"ד, תאונת שרשרת, אחרון בשורת הרכבים, נפתחו כריות אוויר, לא נפגע מאחור אולם פגע ברכב לפניו, חש כאבי ראש וצוואר, גב באופן כללי, היה כאב ברגל אולם בהדרגה הכאב חלף. סובל מכאבים בצוואר עם הקרנות לידיים, יד ימין רדימות לסירוגין בעיקר בשכיבה וביד שמאל גם רדימות וגם כאבים חזקים, כאבים חזקים מאד מתחת לשכמות. גב תחתון: כאבים חזקים בעיקר בישיבה, בקימה בבוקר, מוגבל בהליכה לאחר כ-10 דקות נהיגה הקרנה לרגל שמאל. נטל 30 מ"ג פרקוסט ליום 2-4 כדורי אסיוול ליום.

בדיקות עזר

Herzliya Medical Center
Ramat Yam 7 Street, Herzliya
Telephone: 09-959-2555



הרצליה מדיקל סנטר
רמת ים 7, הרצליה, 46851
טלפון: 09-959-2555

שם המטופל: אוזן חיים חן מספר זיהוי: 27152297 מספר תיק: 5097474

26/04/2018 EMG

גפיים עליונות ותחתונות: חשד לנזק שורשי כרוני C5-6 יותר משמאל, L4-S1 דו"צ.

22/04/2018 MRI חוות דעת צילומי

עמ"ש גבי: חוט השדרה נראה תקין ללא סיגנל חריג בו. בלט ימני קל T8-9.

22/04/2018 MRI חוות דעת צילומי

עמ"ש צוואר: מצב לאחר חיבור C6-7, בלט שמאלי ב-C5-6. לא מתרשם מסיגנל חריג בחוט.

26/03/2018 MRI חוות דעת צילומי

עמ"ש מתני: פריצת דיסק L5-S1 למין.

בדיקה גופנית

בדיקה מתאריך 22.3.17:

תבנית הליכה: תקינה, ללא צליעה, אין שימוש בעזרי הליכה.

עומד שדרה צוואר: בהתבוננות: ללא עיוות, מנח תקין, ציר סגסגלי שמור. במישוש: אין ספאזם של השרירים, אין נקודות רגישות, אין כאב גרמי. טווח תנועה: הגבלה וכאב בכיפוף ויישור, הגבלה קלה ללא כאב בסיבוב דו"צ. אין כאב בלחץ אקסיאלי.

גפיים עליונות:

מראה תקין, תנועה פסיבית ואקטיבית של מפרקי כתף, מרפק וכפות ידיים שמורה ללא הגבלה.

סח גס שמור בכל קבוצות השרירים דו"צ, תחושת כאב שטחי ומגע שמורה ושווה לאורך שתי הידיים.

החזרים גדיים הופקו, תקינים ושווים בכל התחנות, לא הופקו החזרים מיאלופטיים דוגמת Hoffman, Reverse brachioradialis או פקטורלי.

גפיים תחתונות: מראה תקין, אורך הרגליים שווה, ציר שמור.

מבחן SLR תקין בשני הצדדים, CROSS שלילי.

סח גס שמור בכל קבוצות השרירים ברגליים בדרגה 5/5,

תחושת מגע וכאב שטחי שמורה בכל הדרמטומים ושווה בשתי הרגליים.

החזרי פיקה ואכילס הופקו, תקינים בשתי הרגליים.

קיים קלונס קל משמאל ובבדיקת ההחזר ע"ש בבינסקי תגובה פלקסורית תקינה.

דפקים פריפריים נמושו תקינים בכפות הרגליים. בבדיקת מפרקי הברכיים תקינה, בבדיקת מפרקי הירכיים תקינה.

בדיקה מתאריך: 10.5.18:

תבנית הליכה: תקינה, ללא צליעה, אין שימוש בעזרי הליכה.

עומד שדרה צוואר: בהתבוננות: ללא עיוות, מנח תקין, ציר סגסגלי שמור. במישוש: אין ספאזם של השרירים, אין נקודות רגישות, אין כאב גרמי. טווח תנועה: הגבלה וכאב בכיפוף ויישור.

גפיים עליונות:

מראה תקין. תנועה פסיבית ואקטיבית של מפרקי כתף, מרפק וכפות ידיים שמורה ללא הגבלה.

סח גס שמור בכל קבוצות השרירים דו"צ, תחושת כאב שטחי ומגע שמורה ושווה לאורך שתי הידיים.

החזרים גדיים הופקו מופחתים בכל התחנות, לא הופקו החזרים מיאלופטיים דוגמת Hoffman, Reverse brachioradialis או פקטורלי.

גב תחתון: בהתבוננות מראה תקין, מישוש ללא כאב אין ספאזם שרירי, תנועת הגב התחתון: מוגבלת.

גפיים תחתונות: מראה תקין, אורך הרגליים שווה, ציר שמור.

מבחן SLR תקין בשני הצדדים, CROSS שלילי.

סח גס שמור בכל קבוצות השרירים ברגליים בדרגה 5/5,

תחושת מגע וכאב שטחי שמורה בכל הדרמטומים ושווה בשתי הרגליים.

החזרי פיקה ואכילס הופקו, תקינים בשתי הרגליים.

קיים קלונס קל משמאל ובבדיקת ההחזר ע"ש בבינסקי תגובה פלקסורית תקינה.

דפקים פריפריים נמושו תקינים בכפות הרגליים. בבדיקת מפרקי הברכיים תקינה, בבדיקת מפרקי הירכיים תקינה.

גו: התבוננות תקינה, תחושה שווה לכל האורך ללא פלס, החזרים בטניים תקינים ושווים.

אבחנות/התרשמות

- FOLLOW-UP EXAMINATION (V67)
- BACK PAIN. (Z7245)

Herzliya Medical Center
Ramat Yam 7 Street, Herzliya
Telephone: 09-959-2555



הרצליה מדיקל סנטר
רמת ים 7, הרצליה, 46851
טלפון: 09-959-2555

שם המטופל:	אוזן חיים חן	מספר זיהוי:	27152297	מספר תיק:	5097474
------------	--------------	-------------	----------	-----------	---------

סיכום

למטופל כאבים כמתואר.
בדיקות ה-MRI מדגימות מספר בלטים כמתואר, להערכתו, עיקר הכאב הוא משני לפגיעה שרירית ולגמנטרית בעקבות התאונה ולכן מדובר בכאב אקסילי שאינו מוסבר על ידי הממצאים הללו ומשכך, אינו מצדיק ניתוחם. ממליץ:
1. פיזיותרפיה-חיזוק שרירים, הפעלה, TENS.
2. הידרותרפיה-חיזוק שרירים והפעלה.
3. פעילות גופנית קלה.

מ.ר.מ: 508617101
מומחה בבדיקות
ומחלות עמוד
מ.ר. 24645

מכתב נחתם ע"י: דר' אוחנה נסים מ.ר. 24645

Herzliya Medical center
Ha-Hoshlim St 8
Herzliya
Zip code 4672408



הרצליה מדיקל סנטר
רחוב החושלים 8
הרצליה פיתוח
מיקוד 4672408

הופק עלידי דר' אוחנה נסים
10/05/2018

אי שור

דר' אוחנה נסים
מומחה באורטופדיה
ולניתוחי עמוד
שדרה

שם המטופל: אוזן חיים חן	מספר זיהוי: 27152297	מספר תיק: 5097474
שם האב:	תאריך לידה: 10/04/1974	מין: זכר
כתובת:	צחנים 20/9, פתח תקווה	תאריך ביקור: 10/05/2018
טלפון:		

גורם מפנה
לכל המעוניין

שלום רב,
הנ"ל מטופל במרפאתי, לאור מצבו אבקש לאשר לו מסגרת עבודה של 5 שעות ביום למשך 3 חודשים.

מכתב נחתם ע"י: דר' אוחנה נסים מ.ר. 24645 מ.ר.מ. 508617101 חתימה:

ד"ר אוחנה נסים
מומחה באורטופדיה
ולניתוחי עמוד
שדרה
מ.ר. 24645 מ.ר.מ. 508617101

ת.ד. 9602, חיפה 31096

טל': 04-7773190/91

פקס: 04-7772637

רמב"ם - הקריה הרפואית לבריאות האדם

נוירולוגיה קוגניטיבית

מנהלת: פרופ' יהודית אהרון-פרץ



בתאריך:

04/07/2018

סיכום ביקור

המידע הכלול במסמך זה מוגן על פי חוק זכויות החולה, התשנ"ו-1996 וחוק הגנת הפרטיות, תשמ"א-1981 ואין למסור אותו ולא את תוכנו ולא איזה פרט שהוא ממנו לכל אדם ולא גוף אלא בהתאם להוראות החוק. מסירת המידע בניגוד לקבוע בחוקים אלה, מהווה עבירה. מכתב זה מכיל מידע רפואי חשוב, יש להעבירו לרופא המטפל בהקדם להבטחת רצף טיפולי.

2715229-7 אחזן חיים חן

זכר, גיל בקבלתו: 44, ת.לידה: 10/04/1974

הצנחנים 20, פתח תקווה 4946420, 053-6066600, שם האב: המיון, ארץ לידה: ישראל

04/07/2018, כללית

אבחנות

COGNITIVE EVALUATION FOLLOWING HEAD INJURY

V716

אבחנות רקע

CARPAL TUNNEL SYNDROME	09/02/2017	3540
UNSPEC DISC DISORDER CERVICAL REGION	09/11/2015	722919
HERNIATED INTERVERTEBRAL C2-3, C3-4, C4-5, C5-6		
CERVICAL SPONDYLOSIS W RADICULOPATHY C5	30/12/2015	721115
RT - mild, LT - moderate		
CERVICAL SPONDYLOSIS W RADICULOPATHY C6	30/12/2015	721116
RT - mild, LT - moderate		
HEADACHE		7840
S/P - OBESITY UNSPECIFIED (BMI 39.9-30)		27800
S/P - TOBACCO USE (SMOKING)		3051

אבחנות עבר

אנמנזה

גורם מפנה

פרטי. רופא מומחה מפנה: ד"ר הר נוף

אבחון נוירופסיכולוגי

מחלה נוכחית

בן 44, ב 28.2.18 היה מעורב בתאונת שרשרת בה רכבו היה השלישי מבין המכוניות. כריות האוויר נפתחו, קיבל מכה בראש ובחזה. פונה למיון בביה"ח בלינסון. התלונן על כאבי ראש וצוואר. בדיקה ללא סימני חבלה חיצוניים עם רגישות למימוש באזור הצוואר והגבלה בתנועת הצוואר. CT מוח מיום התאונה הדגים מוקד היפרדנסי זעיר, היכול להתאים לדימום קטן, צמוד לפלאקס האחורי מימין. בדיקת CT מוח נוספת שבוצעה כעבור מספר שעות לא נצפתה התפשטות של הדימום. פנה למיון שלוש פעמים נוספות בשבועיים שלאחר התאונה בתלונות על כאבי ראש, בעיקר בצד ימין, סחרחורות, טשטוש ראייה, אי יציבות וחוסר שיווי משקל וכאבים חזקים בעורף. שתי בדיקות CT מוח נוספות לא הדגימו שינויים בדינאמיקה של הממצאים, סוכם כי קיימת אבחנה מבדלת בין דמם זעיר ישן או מנינגיומה. טופל בסטרואידים, אך לטענתו הם החמירו את הכאבים. בנוסף, טופל בפרקוסט וואליום, ללא הטבה בכאבים. הופנה לביצוע MRI מוח, בדיקה אצל נוירוכירורג ומרפאת כאב. MRI מוח מ 26.3.18 הדגים מוקד היפואינטנסי זעיר בחומר הלבן סאב

ת.ד. 9602, חיפה 31096
טל': 04-7773190/91
פקס: 04-7772637

רמב"ם - הקריה הרפואית לבריאות האדם
נוירולוגיה קוגניטיבית
מנהלת : פרופ' יהודית אהרון-פרץ



סיכום ביקור

זכר, גיל בקבלתו: 44, ת.לידה: 10/04/1974

2715229-7 ארון חיים חן

קורטיקלי פריאטלי שמאלי, ייתכן דימום ישן.
ב 10.4.18 בבדיקת ביקורת ד"ר פלזנשטיין, נוירוכירורג, התלונן על כאבי ראש וסחרחורות לסירוגין, הירדמות יד ימין וכאב משמאל, כאבים בגב התחתון שמקרין עד כף הרגל ונימול בשתי הרגליים, קשיי שינה. הומלץ על המשך מעקב טיפול, פיזיותרפיה בקהילה ומרפאת כאב לאיזון. ב 4.6.18 נבדק ע"י ד"ר הר נוף, נוירוכירורג, אשר סיכם את מצבו כתסמונת לאחר זעזוע מוחי.
נמצא במעקב רופא משפחה בתלונות על כאבי ראש כל הזמן, סחרחורות בסיבוב ראש, לפעמים אי יציבות בהליכה וחוסר שיווי משקל, כאבים בעורף. מטופל ב Assival 20 mg ו- Percoset 2x10 mg, ללא הטבה משמעותית בכאבים. נמצא בתהליך לקבלת אישור לקנאביס רפואי.

רקע רפואי נוסף:
ב 8.2015 בזמן עבודתו היה מעורב בתאונת דרכים: פגע ברכב שנסע לפניו (אין הומצא תיעוד התאונה). מספר שהרגיש בסדר לאחר התאונה, לאחר כחודש וחצי החל לסבול מכאבים בצוואר ואובחנו שתי פריצות דיסק. עבר ניתוח אורטופדי בעמוד השדרה הצווארי ב-2016 על רקע מיאלופתיה צווארית. מספר שלאחר הניתוח עבר ועדה רפואית והחליט לוותר על ההגבלות שהומלצו לו עקב הניתוח וחזר לעבודתו.
היה מתאמן בחדר כושר עם שימוש בסטרואידים אנבוליים.

הופנה להערכה קוגניטיבית ע"י ד"ר הר נוף, נוירוכירורג. מציין שברצונו לצאת לפנסיה רפואית.

מר ארון מתלונן על כאבי ראש שמחמירים כל הזמן, לדבריו סובל מבעיה בשיווי משקל אשר גם מחמירה עם הזמן. מדווח כי מאז התאונה סובל מרגישות "קטסטרופלית" לרעשים וזו מגבירה את כאבי הראש לממדים "אסטרנומיים". מספר שכל כיפוף של הראש מגביר את הכאב ובהרמה של הראש מקבל סחרחורת ומתקשה לשמור על שיווי משקלו, לאחר קיום יחסי מין קיימת החמרה קשה בכאב הראש.
מבחינה קוגניטיבית מדווח על תחושה של הדרדרות בזיכרון לטווח הקצר עם שכחה של דברים יומיומיים. למשל, לא זוכר תורים לרופאים, מדי פעם שוכח לקנות תרופות לפני שפג תוקף המרשם. לדבריו, במהלך שיחות קו המחשבה שלו נקטע והוא שוכח שמות. למשל, שכח את שמה של אחייניתו וזכר בו רק לאחר כחצי שעה (תינוקת, לא מתראה אתה באופן קבוע).
כשלושה חודשים לאחר התאונה, חזר לעבודתו והועבר למשרה חלקית (5 שעות) בתפקיד קבלת תלונות במשטרה. מדווח כי מתקשה בתפקיד זה עקב כאבי הראש שמחמירים בסביבה רועשת. מאז התאונה הפסיק להתאמן בחדר כושר.

מתאר מצב רוח "מעולה ואופטימי".
נעזר בכדורים על מנת להירדם, ישן כ 5 שעות בלילה. מתאר ירידה במשקל מאז התאונה ("12% שומן, 11 ק"ג).

ת.ד. 9602, חיפה 31096
טל: 04-7773190/91
פקס: 04-7772637

רמב"ם - הקריה הרפואית לבריאות האדם
נוירולוגיה קוגניטיבית
מנהלת : פרופ' יהודית אהרון-פרץ



סיכום ביקור

זכר, גיל בקבלתו: 44, ת.לידה: 10/04/1974

2715229-7 אוחן חיים חן

רקע

יליד הארץ. הבכור מבין 3 ילדים, גדל ומתגורר בפתח תקווה. אמו הייתה סגנית מנהלת בבנק ואביו טכנאי. למד בתיכון בפ"ת במגמת גרפיקה, סיים עם בגרות מלאה בבמוצע 84. התגייס לצבא עם פרופיל 97, שירת כמפקד חי"ר שירות מלא. לאחר השחרור, הפרופיל שלו ירד במילואים ל-45 בשל כאבי גב מהם סבל. עם שחרורו מהצבא, התגייס למשטרה, תחילה בתפקידי סיור, המשיך לבילוש ולאחר מכן לתפקיד חוקר פלילי בו עבד כ-17 שנים, עד לתאונה. חזר לעבודה כ-3 חודשים לאחר התאונה לתפקיד של קבלת תלונות במשטרה. למד ללימודי תעודה של טכנאי תעשייה וניהול, ותואר ראשון במנהל עסקים באוניברסיטת לטביה (התואר אינו מוכר בארץ). אב לשני ילדים בגילאים 12 ו-17. מספר שהתגרש לפני כשנתיים והילדים נמצאים בחזקתו עקב תחלואה נפשית של אמם. מתאר את עצמו כדמות דומיננטית ומטפל בכל המישורים בבית לאורך כל השנים. נמצא בזוגיות. לדבריו, היה נוהג להתאמן בחדר כושר (מעל 20 שנים) וכן באומנויות לחימה, מדריך מטעם וינגייט.

הרגלים

אין מה לציין

תרופות קבועות

Ciprallex 10 mg X 1/d (Escitalopram)
Champix (Varenicline)
Losec 20 mg X 2/d (Omeprazole)
Percoset 10 mg X 2/d (oxyCODONE 10mg + Paracetamol 325mg - (Percocet 10®))
Assival 20 mg X 1/d (Diazepam)

בבדיקה

המבחנים שהועברו

Automatized Series
Beck Depression Inventory (BDI)
Cooperation and Effort Indices
Cookie Theft
Clinical Interview
Logical Memory (WMS)
Rey-Osterrieth Complex Figure Test
Rey Auditory Verbal Learning Test (RALVT)
Semantic & Phonemic Fluency
Trails (A&B)
WAIS-III HEB (selected subtests)

CANTAB

הגיע לבדיקה בזמן, בגפו. נראה כפי גילו, לבושו מסודר ומותאם לעונה. יצר

הבדיקה הקוגניטיבית

ת.ד. 9602, חיפה 31096
טל': 04-7773190/91
פקס: 04-7772637

רמב"ם - הקריה הרפואית לבריאות האדם
נוירולוגיה קוגניטיבית
מנהלת: פרופ' יהודית אהרון-פרץ



סיכום ביקור

2715229-7 אוזן חיים חן

זכר, גיל בקבלתו: 44, ת.לידה: 10/04/1974

קשר עין, והאפקט היה תקין והתגוון בהתאם לתוכן השיחה. ידע לאיזו בדיקה הופנה והבין את מטרתה. שיתף פעולה באופן תקין הן עפ"י רושם קליני והן עפ"י מדדים פורמאליים הבוחנים את רמת שיתוף הפעולה. חן התרכז לאורך הבדיקה, עקב ללא כל קושי אחר המרתחש והשלים את כל המטלות שהוצגו לו. הוא נזקק להפסקת רענון אחת בלבד, לא נצפה אפקט התעייפות חריג.

טווח הקשב האודיוטורי המידי (זכירת ספרות מתוך WAIS III) היה ממוצע, עם 5 ספרות קדימה ו-4 ספרות אחורה (צ.ת. 8). במטלות הדורשות קשב מינימאלי, דוגמת דקלום חודשי השנה לפנים, הביצוע היה מהיר ונטול שגיאות. במטלות הדורשות זיכרון עבודה, דוגמת דקלום חודשי השנה לאחר, חשבון סריאלי, הביצוע היה תקין.

הביצוע במטלה ממוחשבת הבוחנת יכולת קשב ממושך (RVP מתוך CANTAB) היה ברמה ממוצעת-גבוהה ($Z=1$), ללא עדות לאימפולסיביות או לזמן תגובה איטי.

הדיבור הספונטני שוטף ורהוט, תקין מבחינת אוצר מילים, תחביר ותוכן. ההבנה תקינה. שטף המילים הפונמי (על פי צליל תחילת מילה) היה ממוצע נמוך ($Z=-0.92$) ושטף המילים הסמנטי (על פי קטגוריית תוכן) היה גם כן ממוצע נמוך ($Z=-0.78$).

תיאור בכתב של תמונה (Cookie Theft) אופיין בתחביר ואוצר מילים תקינים, וכן אינטגרציה בין חלקי התמונה.

העתקת צורה מורכבת (RCF) הייתה תקינה, הביצוע היה תבניתי ושיטתי. הלמידה של חומר מילולי לא מובנה (RAVLT) הייתה ברמה ממוצעת-נמוכה (סך הכל למידה: $Z=-1.1$), ואופיינה בקליטה מיידית ממוצעת נמוכה (שליפה מיידית, ניסיון $Z=-1$) ושיפור ברמה ממוצעת נמוכה באמצעות שניון. למד 11-10-9-5 מילים (העברה 5: $Z=-1$), לאחר הסחה, זכר 15/9 מילים ($Z=-1.2$) - ולאחר השהייה זכר 15/8 מילים ($Z=-1.3$). נזכר ב 14 מילים במבטלת היכר ($Z=0.2$) עם 3 טעויות הוספה (שתי טעויות על רקע סמנטי). גם במהלך הלמידה היו חדירות על רקע סמנטי, מעטות.

יכולת הלמידה של חומר מילולי מובנה (Logical Memory מתוך WMS) הייתה ברמה ממוצעת (אחוזון 37), לא נצפתה ירידה בזכירת הפרטים לאחר השהייה (אחוזון 37).

הלמידה האגבית של צורה מורכבת (RCF) הייתה ממוצעת-נמוכה (אחוזון 21), לא נצפתה ירידה לאחר השהייה והזכירה הייתה ברמה ממוצעת-נמוכה (אחוזון 18). הביצוע במטלה ממוחשבת הבוחנת זיכרון חזותי (PAL מתוך CANTAB) היה ברמה ממוצעת-גבוהה ($A'=1.03$).

יכולת ההפשטה וההמשגה, כפי שנבדקה ע"י איתור מכנה משותף בין פריטים (צד שווה מתוך WAIS III), הייתה ממוצעת (צ.ת. 10).

הביצוע במטלה גרפ מוטורית הדורשת סריקה חזותית (TMT-A) היה ממוצע נמוך ($Z=-1.33$). כאשר נוסף רכיב של זיכרון עבודה למטלה (TMT-B), הביצוע היה גם כן ממוצע נמוך ($Z=-0.89$). לא נמצא פער משמעותי בביצוע שני חלקי המטלה ($TMT-B/A=1.74$). במטלה ממוחשבת הבוחנת יכולת גמישות מחשבתית (IED מתוך CANTAB) הביצוע היה גבולי ($Total Errors Adjusted=-1.61$) ונצפה קושי במעבר בין מימד פנימי לחיצוני ($EDS: Z=-3.3$). במטלה ממוחשבת

תפקודי קשב

תפקודי שפה

עיבוד מידע חזותי
זכרון מילולי

זכרון חזותי

הפשטה והמשגה

תפקודים ניהוליים

רמב"ם - הקריה הרפואית לבריאות האדם

נוירולוגיה קוגניטיבית

מנהלת : פרופ' יהודית אהרון-פרץ



ת.ד 9602, חיפה 31096
טל': 04-7773190/91
פקס: 04-7772637

סיכום ביקור

2715229-7 אחן חיים חן

זכר, גיל בקבלתו: 44, ת.לידה: 10/04/1974

הבוחנת יכולת תכנון מספר צעדים מראש (SOC מתוך CANTAB) הביצוע היה ברמה ממוצעת (-0.52 Probelms Solved in Minimum Moves), אך אופייני באימפולסיביות קלה.

בשאלון דיווח עצמי (BDI II) דיווח חן על סימפטומים התואמים דיכאון מינימאלי (10/63), ביניהם כישלונות בעבר, אובדן ההתאה, ביקורתיות עצמית, חוסר שקט, חוסר החלטיות, אובדן המרץ קשיי ריכוז ועייפות.

התחום הרגשי

דיון וסיכום

בן 44, כ-5 חודשים לאחר תאונת דרכים עם חבלת ראש קלה (דימום זעיר פריאטלי שמאלי עפ"י MRI מוח עדכני). מתלונן על כאבי ראש קשים המחמירים במצבים שונים (כיפוף, רעשי סביבה ועוד), סחרחורות, חוסר שיווי משקל, נימול בגפיים. מתלונן על קושי בזכרון לטווח הקצר אשר הופיע בחודשים האחרונים ומחמיר עם הזמן. חזר לעבודתו לתפקיד אחר במשרה חלקית, מתאר קשיי תפקוד על רקע כאבי ראש. ברקע הרפואי מיאלופתיה צווארית עם ניתוח ב-2016 וטיפול באופיאטים על רקע כאבים. מאז התאונה הועלה המינון של פרקוסט ל-20 מ"ג והוסף ווליום 20 מ"ג ליום. הופנה להערכה קוגניטיבית בהמלצת נוירוכירורג ד"ר הר נוף, נוירוכירורג.

שיתף פעולה באופן תקין. ממצאי האבחון מדגימים יכולת אינטלקטואלית כללית המוערכת כממוצעת וביצוע התואם את המצופה בתפקודים הבדקים המשגה והפשטה, שפה, תפקודים חזותיים מרחביים, זכרון למידע מובנה, קשב, יכולת תכנון ופתרון בעיות.

הביצוע היה מונמדך יחסית, ברמה ממוצעת נמוכה, בתפקודים הבדקים טווח קשב, יכולת למידה של מידע חדש שאינו מובנה על רקע קשיים בניטור, ללא ליקוי ביכולת שימור מידע, גמישות קוגניטיבית, שטף מילים.

מבחינה אפקטיבית חן מתאר מצב רוח "מעולה" ומציג פסאדה שמורה ומתפקדות, יחד עם זאת, מדווח גם על מספר סימפטומים של דיכאון שעשויים לשקף את קשיי ההסתגלות לשינויים בבריאותו ובמעמדו המקצועי והתפקודי.

הרקע לקשיים המינוריים בתפקודים הניהוליים אשר נצפו בבדיקה יכול להיות משולב: חבלת הראש המתועדת, תסמונת כאבים כרוניים עם טיפול תרופתי הנייל, שינויים אפקטיביים.

המלצות

הערכה קוגניטיבית חוזרת בעוד כשנה.

המלצות נוספות

ת.ד. 9602, חיפה 31096

טל': 04-7773190/91

פקס: 04-7772637

רמב"ם - הקריה הרפואית לבריאות האדם

נוירולוגיה קוגניטיבית

מנהלת: פרופ' יהודית אהרון-פרץ



סיכום ביקור

זכר, גיל בקבלתו: 44, ת.לידה: 10/04/1974

2715229-7 אחן חיים חן

פרופ' דר. חגית שחר
מירופסיכולוגית מסיכולוגית רפואית

ד.מ. 8575-27

טטיאנה פרלובה בשארת"ם הקריה הרפואית

מסכם

המרכז הרפואי שיבא - תל השומר שרות אמבולטורי



לכבוד:

חיים ח' און

צנחנים 20, דירה 9, פתח תקוה

פתח תקוה

4950170

מס' זהות: 0027152297

טל' נייד: 0536066600

טל' בבית: 0039170024

פקס:

הזמנה למכון לרפואת שיכור כאב המרכז הרפואי שיבא - תל השומר

הנך מוזמן/ת לדר' טשליקוב ודים
למטרת ביצוע: הזרקה תחת שיקוף

יום חמישי 08:00 06/09/2018

מיקומנו: בנין אשפוז, מרפאות חוץ, קומה 1.

נבקשך להביא:

1. תעודה מזהה עם תמונה וכרטיס מגנטי של קופת החולים.
2. מכתב עדכני מרופא משפחה כולל רשימת תרופות.
3. מסמכים רפואיים עדכניים+ צילומי רנטגן מפוענחים.
4. התחייבות כספית - מא להצטייד מראש בהתחייבות כספית מגורם מבטח:

קוד בדיקה	תיאור
L1997	שיכור כאב כרוני, חסימה עצבית בהנחיית שיקוף עם חומר

אם לא תוצג ההתחייבות תתבקש/י - לשלם עבור השרות במזומן/אשראי או לשלם באשראי פיקדון ל- 30 ימים, במידה ולא תתקבל התחייבות הפיקדון יפרע אוטומטית בתום התקופה (לתשומת ליבך אין המבטח הרפואי מתחייב לממן את השרות בדיעבד)
חילים - ש להצטייד באסמכתא תקציבית בתוקף, לא יתקבל פיקדון או תשלום.

לתשומת ליבך

1. חובה להגיע בליווי מבוגר (מעל גיל 18 שנה).
2. יש להקפיד ולמלא אחר ההנחיות בדף ההסבר המצורף לזימון.
3. הזמנה זו כוחה יפה למועד המצוין בהזמנה בלבד, הזמנה זו מבטלת הזמנה קודמת.
4. אם הנך זקוק לתרגום לשפתך, מומלץ שיגיע איתך מלווה מתאים.
5. זמן שהייה משוער במרפאה עד 3 שעות אנו מבקשים להקפיד ולהגיע למרפאה בשעה שנקבעה, אנו עושים כל מאמץ לקצר זמן שהייתך במרפאה יחד עם זאת ייתכן עיכובים.
6. החניה בבית החולים בתשלום.

טלפונים לברורים:

אם מסיבה כלשהי נמנע ממך להגיע לבדיקה, נבקשך להתקשר לטלפון 03-5303106 או 03-5304576.
באפשרותך לשלוח פקס ל- 03-5302346.

** מטופלים של דר' גור אריה - מא לפנות לעד: טל' - 03-5304949, פקס - 03-5304472.

בברכת רפואה שלמהמזכירות
המרפאה

נקבע ע"י עמ"אל לבנת 29/07/2018
09:46

The State of Israel
Ministry of Health
THE CHAIM SHEBA MEDICAL CENTER
Affiliated to the Tel-Aviv University Sackler
School of Medicine
Tel-Hashomer 52621, Israel

המרכז הרפואי
ע"ש חיים שיבא
תל השומר
ע"י ה"ב"א של ישראל
ב"ר 7070



מדינת ישראל
משרד הבריאות
המרכז הרפואי המשולב ע"ש חיים שיבא
מסונף לבית הספר לרפואה ע"ש סאקלר
באוניברסיטת תל-אביב
תל-השומר 52621, ישראל

המכון לרפואת שיכון כאב

טלפון: 03-5304576
פקס: 03-5302346

מנהל המרפאה: דר' גור אריה איתי מ.ר. 22487
אחות אחראית: גב' שמחה ברנע

סיכום ביקור

27152297 אזור חיים חן
בן: 44 מספר קבלה: 180729 כתובת: צנחנים 20 פתח תקוה
תאריך ביקור: 29/07/2018 08:40
פתח תקוה 4950170

אבחנות בביקור

- Whiplash injury
- HEADACHE (784.0)
- Cervicalgia (723.1)
- BACKACHE NOS (724.5)

תלונה עקרית

רגישות: AB???
בן 44

תרופות קבועות: פרקוסט 10, אסיביל SOS
ב-2015 נותח בעמ"ש צווארי עם קיבוע קידמי CAGE בגובה C6-7 ללא ממצא פתולוגי בחוט.
ב-2006 טופל במרפאתנו על ידי הזרקות תחת לשיקוף עקב כאבי גב תחתון ורגלי ימין בגלל שינויים דיסקוגניים קלים בגובה L4-5, L5-S1.
ב-27/02/18 היה מעורב בתאונת דרכים - תאונת שרשרת, נפתחו כריות אוויר. היתה חבלת ראש עם דימום מוחי קל. המשיך להיות במעקב נוירוכירורגי. מטופל שמרנית. לפי מכתבי הפניה הדימום בשלבי ספיגה. כאי ראש קשים, כאבי צוואר עם הקרנה ליד שמאל לסרוגית, מתאר פיזור C7-8, כאבים במרכז הגב מחמירים בכל תזוזה. כאבי גב תחתון עם הקרנה לעצם הזנב, רגליים. הכאב מחייר בתנוחות סטטיות, הליכה. הקרנה לרגל שמאל משמעותית יותר. מתאר פיזור L4-5-S1.
MRI על"ש ביקורת לאחר תאונה עם עדות למצב לאחר היתוח, בלטי דיסקים קלות בכמה גבהים, ללא היצרות של התעלה, ישנה היצרות של פורמינה שמאלית בגובה C3-4, תעלה סה"כ פתוחה, ללא שינוי בחוט.

בדיקה כללית ונוירולוגית

מצב כללי טוב, אך נראה סובל
בדיקה כללית: הליכה אנטאלגית

ללא חסרים מוטורים או תחושתיים, החזר אכילס לא הופק משמאל, שאר ההחזרים ערים סימטרית ללא החזרים פתולוגיים, ללא חסר תחושת בורר, עצבי גלגולת תקינים, לרמיט שלי, מוגבל ניכרת בתנועות הגב לכל הכיוונים. ישנה רגישות דיפוזית פראורטברלית יחסית קלה דו"צ, יותר בגובה בין בשחמות.

תרופות מומלצות

ELATROL tab 25 mg (AMITRIPTYLINE)	P.O	25 mg	1 X ביום 1	
BUTRANS patch (BUPRENORPHINE)	Transdermal	10 mg	1 X בשבוע 1	(למשך 3 חודשים)
מתמשך OPTALGIN cpl (DIPYRONE [METAMIZOLE])	P.O	500 mg	1 X ביום 4	(למשך 3 חודשים)

סיכום ביקור

27152297 אוזן חיים חן

הוראות
סיכום ביקור

בשלב זה מדובר על תסמונת כאב מורכבת כולל ראש/צוואר/גב עליון ותחתון, רוב מרכיבי הכאב הם מוסקול-סקלטליים, אך לא ניתן לשלול כאב נוירופתי שורשי. נתחיל טיפול תרופתי על ידי אלטרול עם בוטרנס במינון 10 מ"ג במקום פרקוסט. במידה ולא תהיה הטבה בכאב תוך שבועיים (שתי מדבקות) יש לעלות במינון עד 20 מ"ג. יכול להוסיף אופטלגין עד 4 כדורים ביום. המטופל זקוק לטיפול פיזיותרפי פרטני. המטופל יחזור לטיפול פולשני על ידי הזרקה אידורלית צווארית תחת שיקוף. לפי יעילות הטיפול דון לגבי ההמשך.

בדיקת פתולוגיה

בדיקה נשלחה לפתולוגיה: לא

תחלואה נלוות

- DILATION OF ESOPHAGUS (42.92) creg gastroesophageal reflux

לא ידוע על ניתוחים בעבר

לא ידועה רגישות לתרופות

לא ידועה רגישות לחומרים

Vadim Tashlikov Dr
29/07/2018 09:43:18

ד"ר טשליקוב ודים מ.ר. 36329

מכתב נחתם ע"י:

אם במהלך הברור והטיפול כך נלקחה ממך ביופסיה עליך להתקשר למזכירות המחלקה לאחר 4 שבועות ממועד לקיחת הביופסיה, על מנת לברר תשובת הפתולוגיה.

כל ביקור במלר"ד כרוך בתשלום או בטופס התחייבות מקופת חולים.

הצטרף לשיבא ישיר-כרטיס חכם לבריאות
להצטרפות חינם לשירותי שיבא אונליין פנה לצוות במחלקות השונות או במרפאות בבית החולים

דע את זכויותך! הנך זכאי לקצבה מהמוסד לביטוח לאומי בשלושת המצבים הבאים:
פגיעה כתוצאה מתאונה אישית, פגיעה כתוצאה מתאונת עבודה, אשפוז או מחלה מעל ל-90 יום כשהינך מוגבל כתוצאה ממחלתך הקשורה לאשפוז זה. מוצע שתבדוק את זכויותך באתר האינטרנט של הביטוח הלאומי <http://www.btl.gov.il> באתר ניתן להוריד טופס תביעה לכל הקיצבאות ולשלוח באמצעות האתר או בדואר או להגיש בסניף הביטוח הלאומי.

זמן הדפסה: 09:40 29/07/2018

The State of Israel
Ministry of Health
THE CHAIM SHEBA MEDICAL CENTER
Affiliated to the Tel-Aviv University Sackler
School of Medicine
Tel-Hashomer 52621, Israel



מדינת ישראל
משרד הבריאות
המרכז הרפואי המשולב ע"ש חיים שיבא
מסונף לבית הספר לרפואה ע"ש סאקלר
באוניברסיטת תל-אביב
תל-השומר 52621, ישראל

המכון לרפואת שיכור כאב

טלפון: 03-5304576
פקס: 03-5302346

מנהל המרפאה: דר' גור אריה איתי מ.ר. 22487
אחות אחראית: גב' שמחה ברנע

הזרקה אפידורלית

27152297 אוזן חיים חן

בן: 44 מספר קבלה: 180906 כתובת: צנחנים 20 פתח תקוה פתח תקוה 4950170
תאריך ביקור: 06/09/2018 08:00

תמצית תיק וטיפולים קודמים

נמצא במעקב במרפאתנו באבחנה של: כאב נוירופתי שורשי דיסקוגני

לפי דווח המטופל לא חל שינוי במצב הרפואי מאז הביקור הקודם

אבחנות רקע

- DILATION OF ESOPHAGUS (42.92) creg gastroesophageal reflux

נתוני רקע

רגישות: אין נערך ווידוא חוזר כי אין רגישויות לתרופות, לידוד ולחומרי הרדמה מקומית
ניתן הסבר מפורט על הסיכון והתועלת בטיפול פולשני ודרכי הטיפול האלטרנטיביות. התקבלה הסכמה בעל פה ובכתב
לאחר ווידוא איזור וצד הטיפול, ניתן מידולם תוך ווריד במינון: 2 מ"ג

מהלך הפעולה

תנוחה בהזרקה: בשכיבה על הבטן
בחדר ניתוח באופן אספטי עם כיסויים סטרילים: על ידי מחט Tuohy 18G באורך: 8
תחת שקוף נמצא חלל אפידורלי: צרויקלי בגובה C6-C7 בעומק: 6 ס"מ
נעשה שימוש בטכניקת אבדן התנגדות: Hanging Drop Technique
נערך ווידוא מיקום המחט במנחי AP ו-LATERAL והוזרק: 0.5 מ"ל של:
Non Ionic Contrast dye מסוג מעלות 370 Iopamiro. בצפה תחת שיקוף פיזור טוב של חומר הניגוד
הוזרק: צלסטון 12 מיליגרם
השלמת PRESERVATIVE FREE NORMAL SALINE לוך הכל: 3 מ"ל
סך הכל הוזרק נפח של: 3 מ"ל
ללא כל סיבוכים מידיים. ללא חזרת CSF או דם. ללא כאב או פראסטיות לא רצויות בזמן הזרקה
במצב כללי טוב לאחר השגחה בהתאוששות ללא אירועים מיוחדים

הנחיות למטופל

תרופות בשחרור: ללא שינוי
הזמנה לטיפול נוסף בעוד: 2 חודשים

הנחיות הניתנות בשחרור

- מומלץ על מנוחה ביום הטיפול.
- מומלצת נוכחות מבוגר במחיצת המטופל מספר שעות לאחר הטיפול.
- חל איסור לבצע כל פעולה הכרוכה במאמץ ביום הטיפול
- חל איסור לנהוג לאחר הטיפול והנסיעה חזרה תעשה ברכב פרטי / מונית (לא באוטובוס).

The State of Israel
Ministry of Health
THE CHAIM SHEBA MEDICAL CENTER
Affiliated to the Tel-Aviv University Sackler
School of Medicine
Tel-Hashomer 52621, Israel

מדינת ישראל
משרד הבריאות
המרכז הרפואי המשולב ע"ש חיים שיבא
מסונף לבית הספר לרפואה ע"ש סאקלר
באוניברסיטת תל-אביב
תל-השומר 52621, ישראל

הזרקה אפידורלית

27152297 אוזן חיים חן

- אם מופיעות תלונות חדשות: כאב חדש או החמרת כאב קיים, חולשה, חום, לפנות מיידית לחדר מיון עם מכתב זה.
- אם מופיע חסר נוירולוגי חדש: ירידה בתחושה, ירידה בכח גס לפנות מיידית לחדר מיון עם מכתב זה.
- באם ידוע על יתר לחץ דם - יש למדוד ערכי לחץ דם לפחות פעמיים ביום בשבוע הקרוב, לפי הצורך יש לפנות לרופא מטפל.
- באם ידוע על סוכרת יש למדוד ערכי סוכר בדם לפחות פעמיים ביום בשבוע הקרוב, לפי הצורך יש לפנות להתייעצות עם הרופא המטפל בבדון
- במידה וישנו טיפול קבוע בתרופות נגדות קרישה יש לפנות לרופא המטפל לקבלת הנחיות נוספות, עם מכתב זה.



Vadim Tashlikov Dr
06/09/2018 09:54:33

038329 מ.ר. טשליקוב ודים

מכתב נחתם ע"י:

אם במהלך הבירור והטיפול כך נלקחה ממך ביופסיה עליך להתקשר למזכירות המחלקה לאחר 4 שבועות ממועד לקיחת הביופסיה, על מנת לברר תשובת הפתולוגיה.

כל ביקור במלר"ד כרוך בתשלום או בטופס התחייבות מקופת חולים.

הצטרף לשיבא ישיר-כרטיס חכם לבריאות
להצטרפות חינם לשירותי שיבא אונליין פנה לצוות במחלקות השונות או במרפאות בבית החולים

דע את זכויותיך! הנך זכאי לקצבה מהמוסד לביטוח לאומי בשלושת המצבים הבאים:
פגיעה כתוצאה מתאונה אישית, פגיעה כתוצאה מתאונת עבודה, אשפוז או מחלה מעל ל-90 יום כשהינך מוגבל כתוצאה ממחלתך
הקשורה לאשפוז זה. מוצע שתבדוק את זכויותיך באתר האינטרנט של הביטוח הלאומי <http://www.btl.gov.il>
באתר ניתן להוריד טופס תביעה לכל הקיצבאות ולשלוח באמצעות האתר או בדואר או להגיש בסניף הביטוח הלאומי.

זמן הדפסה: 09:54 06/09/2018

יחידה לשיכוך כאב

Epidural space injection or continues administration

הזרקה לחלל האפידורלי נעשית על מנת לאבחן ולטפל בכאביו של החולה. ההזרקה כוללת כניסה עם מחט לחלל האפידורלי בחוט השדרה בגובה המתאים בהתאם לכאבי החולה. במידת הצורך תוכנס צינורית דקיקה דרך המחט לצורך ההזרקה, או לצורך מתן מתמשך. לאחר מכן, והתאם לאבחנה תוזרק לחלל האפידורלי תמיסה שתכלול בהתאם לצורך שילוב של סטרואידים חומרי הרדמה מקומיים ואנזים להורדת הידבקויות. הטיפול מתבצע בדרך כלל בהרדמה מקומית עם או בלי מתן של חומרי הרגעה.

אוזן חיים חן
2715229-7
לידת: 10/04/74
ת.ז. 35424
כאחש
UCEV414 06/09/18
בע"פ: 2715229-7
חן

שם החולה: _____
שם משפחה _____
שם פרטי _____
ת.ז. _____
מחלקה במחלקה הרפואית ע"ש חיים שיבא תה"ש
מ.ר. 36829 מ.ת. 1802 26081
המכון לרפואת שיכוך כאב

אני מצהיר בזאת שקיבלתי הסבר מפורט בעל-פה מד"ר: _____
על הצורך והתועלת מהזרקה לחלל האפידורלי בגובה צווארי/גב/מותני/אדלתי* (להלן "הטיפול העיקרי").

הוסבר לי שברב המקרים ההזרקה תעזור לשיכוך כאבי אני מצהיר/ה ומאשר/ת בזאת כי הוסברו לי תופעות הלוואי של הטיפול העיקרי, לרבות: כשל להקל על הכאב, החמרה בכאב, כאב ואי נוחות באזור ההזרקה.

כמו כן הוסברו לי הסיכונים והסיבוכים האפשריים של הטיפול העיקרי, לרבות: תגובה אלרגית ואנאפילקטית לחומרים המוזרקים. תופעות לוואי מסטרואידים, כעליית ל"ד, יציאה מאיזון סכרתי, פגיעה עצבית וירידה זמנית קצרה בלחץ דם ודופק. כאב ראש חולף. פגיעה בחוט שידרה או ברקמת עצב. חזה אויר. התקף אפילפטי קצר וחולף.

זיהום באזור ההזרקה וחוט השדרה שלעיתים מחייבת ניקוז ניתוחי וטיפול אנטיביוטי ממושך. שטף דם באזור חוט השדרה המחייב ניקוז ניתוחי. באופן נדיר, פגיעות נוירולוגיות קשות, בלתי הפיכות עד לכדי שיתוק. דום לב המחייב החיאה. שכחות כל אחד מהסיבוכים הללו אני נותן/ת בזה את הסכמתי לביצוע הטיפול העיקרי.

אני מצהיר/ה ומאשר/ת בזאת כי הוסבר לי ואני מבין/ה שקיימת אפשרות שתוך מהלך הטיפול העיקרי יתברר שיש צורך להרחיב את היקפו, לשנותו או לנקוט בהליכים אחרים או נוספים, לצורך הצלת חיים או למניעת נזק גופני לרבות פעילות כירורגית נוספות שלא ניתן לצפותם כעת בוודאות או במלואם, אך משמעותם הובהרה לי. לפיכך אני מסכים/ה גם לאותה הרחבה, שינוי, או ביצוע הליכים אחרים או נוספים, לרבות פעולות כירורגיות שלדעת רופאי המוסד יהיו חיוניים או דרושי במהלך הטיפול העיקרי. הסכמתי ניתנת בזאת גם לביצוע הרדמה מקומית והרגעה כללית. לאחר שהוסבר לי שהשימוש בתרופות הרגעה עלול לגרום, לעיתים נדירות, להפרעות נשימה והפרעות בפעילות הלב בעיקר אצל חולי לב וחולי מערכת הנשימה, וכן הסיכון האפשרי של תגובה אלרגית בדרגות שונות לחומרי ההרדמה המקומית. אם יוחלט על ביצוע הטיפול העיקרי בהרדמה כללית, יינתן לי הסבר על ההרדמה על ידי מרדים.

אני יודע/ת ומסכים/ה לכך שהטיפול העיקרי וכל ההליכים האחרים יעשו בידי מי שהזכר יוטל עליו, בהתאם לנהלים ולהוראות של המוסד, וכי לא הובטח לי שיעשו, כולם או חלקם בידי אדם מסוים, ובלבד שיעשו האחריות המקובלת במוסד בכפוף לחוק.

חתימת החולה

שעה

תאריך

06/09/18

חתימת האפוסטרופוס (במקרה של פסול דין, קטין או חולה נפש)

שם אפוסטרופוס

אני מצהיר כי תרגמתי באופן מלא ושלם מסמך זה ואת הסבר הרופא/ה לשפה: _____ עבור החולה.

תאריך ושעה

חתימת המתרגם

קשריו לחולה

שם המתרגם/ת

אני מאשר כי הסברתי בעל-פה לחולה/ה לאפוסטרופוס/מתרגם* את כל האמור לעיל בפירוט הדרוש וכי הוא/היא חתם/ה על הסכמה בפני לאחר ששוכנעת/ת כי הבין/ה את הסברי במלואם.

חתימת הרופא/ה

שם

*מחקר/י את המיותר

המרכז הרפואי ע"ש חיים שיבא תה"ש
מחלקה במחלקה הרפואית ע"ש חיים שיבא תה"ש
מ.ר. 36829 מ.ת. 1802 26081
המכון לרפואת שיכוך כאב

המרכז הרפואי ע"ש חיים שיבא תה"ש
מחלקה במחלקה הרפואית ע"ש חיים שיבא תה"ש
מ.ר. 36829 מ.ת. 1802 26081
המכון לרפואת שיכוך כאב

שם הרופא
תחום
מספר רשיון
כתובת
טלפון
פקס
מספר הקניין סירקין - רופאים עצמאיים - פתח תקוה

מחזורי-פ"ת

12/09/2018 תאריך

הפניה כללית - נוסח חופשי

פרטי המטופל

אוזן חיים חן		00-02715229-7		44.05	ז	10/04/1974	המיון
שם משפחה ושם פרטי		מס זהות		גיל	מין	ת.לידה	שם האב
הצנחנים		20 / 9		53 - 6066600		53 - 6066600	
פתח תקוה		מס בית		טלפון		טלפון נוסף	
רחוב							



לכבוד: מוקד אשורים, אבקש טיפול ב-LYRICA75 -פעם ביום, לפי המלצה של אורטופד ונירולוג בבית חולים

אבחנה משוערת

קוד	אפיון	אבחנה
V6801		PRESCRIPTION GIVEN WITHOUT NEED FOR INT.
7245		BACKACHE
1104	M/P?	TINEA PEDIS

תלונות / סיבת הפניה מתאריך 26/08/2018
 תלונות / סיבת הפניה מתאריך 09/07/2018
 מתלונן על כאבי גב אמצעי חזקים מאוד - מטופל ב-PERCOCET
 ללא שיפור לאחר NSAID - בדורים. מבקש זריקה VOLTAREN
 29/07/2018 - נבדק במרפאת כאב. טיפול חדש
 05/08/2018 - כאבי צוואר גב עליון ו תחתון, מזה זמן רב
 נבדק במרפאת כאב תל השומר ב-29.7.2018
 מומלץ מדבקות butrans בימקום פרקוצת להתחיל מי 10 מג ו לעלות עד 20 מג
 כמו כן מומלץ פיזיותרפיה פרטני
 לפי דברו אין שיפור מי מדבקה 10 מג
 26/08/2018 - ממשיך טיפול ממרפאת כאב במדבקות "בוטרנס 20מק/שעה
 (2-) מתלונן על הופעת סימנים פטרת או יותר יובש בכפות רגליים, מבקש כעת על
 טיפול ואח"כ יעזר רופא עורהנייל לאחר בית חולים, עקב כאבי צוואר ועייש
 מותניים, עקב כאבים - מומלץ טיפול ב LYRICA

12/09/2018

סימנים חיוניים גובה 173 משקל 110 09/11/2017 bmi 36.75

לחץ דם 105 / 65 05/03/2018

04/09/2017 מתאריך 110.24 eGFR

ממצאים בבדיקה מצב כללי טוב, רגישות בצוואר, מותניים, לב, ראות- ללא שינויים

היסטוריה רפואית - בעיות פעילות

מגילוי	איפיון	בעיה
01/07/2013		BMI >30
01/01/1992		SMOKER
30/12/2015		CHRONIC RADICULOPATHY C5-6 BILATERAL RT-MILD LT MODERA
09/11/2015		HERNIATED INTERVERTEBRAL DISC CERVICAL C2-3 C3-4 C4-5 C5
26/08/2015		ROAD ACCIDENT
22/05/2016		DISKECTOMY ANTERIOR APPROACH CERVICAL :ACDF C6-7 22/
09/02/2017		CARPAL TUNNEL SYNDROME

רגישות ו/או תופעות לוואי

רגישות ל	תגובה	נמסר ע"י
Cefuroxime.		
Ciprofloxacin		

תרופות קבועות

...	פעמים	א. הגשה	כמות	תרופה
ביום	2	טבליות	1	DIAZEPAM 5 MG TAB 5MG
בשבוע	1	טיפות	20	COLECALCIFEROL DRP 400UNIT 400UNI
ביום	2	טבליות	1	PERCOCET 10MG (20) TAB 10MG

27003

מספר רשיון

ד"ר דינה פורמנוב



The State of Israel
Ministry of Health
THE CHAIM SHEBA MEDICAL CENTER
Affiliated to the Tel-Aviv University Sackler
School of Medicine
Tel-Hashomer 52621, Israel



המרכז הרפואי
ע"ש חיים שיבא
תל השומר
עיר הבריאות של ישראל
כבר 70 שנה

מדינת ישראל
משרד הבריאות
המרכז הרפואי המשולב ע"ש חיים שיבא
מסונף לבית הספר לרפואה ע"ש סאקלר
באוניברסיטת תל-אביב
תל-השומר 52621, ישראל

המחלקה לרפואה דחופה

מנהל המחלקה לרפואה דחופה: ד"ר עירוני אבינח
אחראית: גב' אנגלרד הינדי
מזכירת המחלקה לרפואה דחופה: גב' פרידה נוי
טלפון: 03-5302210 פקס: 03-5302055

מכתב שחרור.

27152297 אוזן חיים חן

בן: 44

כתובת: צנחנים 20 פתח תקוה כניסה . פתח תקוה 4950170

מספר קבלה: 0282

תאריך ביקור: 09/09/2018 22:55

אבחנות מסכמות

- Back Pain (724.5)

תחלואה נלוות

- DILATION OF ESOPHAGUS (42.92) creg gastroesophageal reflux

לא ידוע על ניתוחים בעבר

לא ידועה רגישות לתרופות

לא ידועה רגישות לחומרים

אנמנזה סיעודית

סיבה עיקרית: כאב גב

הערות: ברקע: ידוע על פריצת דיסק
כעת פנה למיין עקב, כאבי גב תחתון.

סימנים חיוניים

תאריך ושעה	כאב	לחץ דם
23:17 09/09/2018		105 / 69
23:14 09/09/2018	7	

אנמנזה ובדיקה גופנית

דר' סלאמה כרים מ.ר. 141711 07:25 10/09/2018
בן 44, בריא בדרך כלל עד לתאונת דרכים מ 02/2018. מאז סובל כאבים חזקים גב תחתון ורדימות בחלק מאבעות הרגליים. ב MRI 03/2018 מוח ללא ממצא, MRI עמוד שדרה נראה היפולורדוזיס קל. ב 06/09 עבר הזרקות אפיורליות במוסדינו, מאז החמרה במסמטומים. כעת נה לצורך בדיקת אוטופד. אורופד מטפל בחול. בבדיקתה, נראה סובל. לב קולות סדירים, ריאות נקיות, בטן רכה אינה רגישה. גפיים כח גס ירוד מימין. תחושה ירודה אצבעות כף רגל 2-3 מימין. לסיכום אמור להשלים צילום גב מותני.

דר' אמסלם תומר מ.ר. 129803 04:32 10/09/2018
בן 44, כאבי ע"ש צוואר 2 ומותני מזה מספר חודשים עם החמרה בשבועיים האחרונים ללא תבולה כאבים אשר 2.2018 לאחר תאונת דרכים במנגנון הצלפת שוט עבר הזרקה לע"ש צוואר C6-7 במסגרת מרפאת כאב במוסדנו בתאריך 6.9.18 שני אירעי חום ביום ההזרקה יומיים טרם ההזרקה בבדיקה- ללא רגישות מלע ע"ש לכל אורכו סטטוסניולוגי לפי ASIA C5T1 -ללא חסר מוטורי או סנסורי בשתי הידיים החזרי בייספס אדישים דו"צ ללא החזרים פתולוגים מפרקי ירך חופשיים סטטוס ניולוגי לפי L2S1 -ללא חסר מוטורי בשתי הרגליים, היפואסתזיה בפיזור אדרמטומלי מימין החזרי פיקה אדישים ללא החזרים פתולוגיים SLR ו-FABER שלילים ת- מעבדה כלל CRP צילומי ע"ש לכל אורכו

דר' סלאמה כרים מ.ר. 141711 07:56 10/09/2018

חסי רפואי

The State of Israel
Ministry of Health
THE CHAIM SHEBA MEDICAL CENTER
Affiliated to the Tel-Aviv University Sackler
School of Medicine
Tel-Hashomer 52621, Israel

המרכז הרפואי
ע"ש חיים שיבא
תל השומר
יחד הבריאות של ישראל
כבר 57 שנה



מדינת ישראל
משרד הבריאות
המרכז הרפואי המשולב ע"ש חיים שיבא
מסונף לבית הספר לרפואה ע"ש סאקלר
באוניברסיטת תל-אביב
תל-השומר 52621, ישראל

המחלקה לרפואה דחופה

מנהל המחלקה לרפואה דחופה: ד"ר עירוני אבינח
אחראית: גב' אנגלרד הינדי

מזכירת המחלקה לרפואה דחופה: גב' פרידה נוי
טלפון: 03-5302210 פקס: 03-5302055

מלין על כאב מאוד חזק, כאב נזירופתי. יקבל ליריקה 75 מ"ג. ואוקסיקוד 6 מ"ד.

דר' זבטני עמית מ.ר. 145303 10/09/2018 05:12
מעבדה - ללא לויקו 1-CRP

דר' אמסלם תומר מ.ר. 129803 10/09/2018 08:33
צילום ע"ש מתני - ללא עדות לממצא גרמי חריג, יישור לורדוזיס מתני, אי סדירות מרווח מפרקי D11-12 קיימות בדיקות MRI
מתאריך 4.2018 - אשר הדגימו שינויים דיסקוגנים בע"ש צווארי ומתני. משוחרר עם ההמלצות:

דר' אמסלם תומר מ.ר. 129803 10/09/2018 06:24
צילום ע"ש צווארי - מצב לאחר קיבוע ע"ש C6-7. צילום ע"ש גבי - לא ממצא גרמי חריג

המלצות

תאריך ושעה	נושא	גרשם ע"י	פרטים
10/09/2018 06:22	דר' אמסלם תומר מ.ר. 129803	נוגדי דלקת וכאב למשך 10 ימים, המשך מעקב רופא מטפלו ביקורת מרפאת ע"ש במוסדנו, יש לתאם תור בטלפון 03-5305000 בכל החמרה נזירולוגית לגשת לבדיקה דחופה במיון.	

טיפול תרופתי במלרד

צורת מיון ומינון	תאריך ושעה	תזמון מהוראה	תרופה
75 mg	10/09/2018 00:25 סראחנה מג'די	Once	PETHIDINE/ MEPERIDINE 75 mg
amp 75 mg	10/09/2018 02:55 אפשטיין מריה מ.ר. 206920	Once	VOLTAREN amp amp 75 mg
tab 5 mg	10/09/2018 02:55 אפשטיין מריה מ.ר. 206920	Once	ASSIVAL tab 5mg tab 5 mg
syr 6 mg	10/09/2018 08:02 כנאענה מוחמד	Once	OXYCOD syr syr 6 mg

מכתב נחתם ע"י: דר' אמסלם תומר מ.ר. 129803

תעודה זו ניתנת על ידי לשם הגשתה כראיה לבית משפט. והריני מצהיר בזאת כי ידוע לי היטב, שלעניין החוק הפלילי
בדבר עדות שקר בשבועה, בבית משפט. דין תעודה זו כשהיא חתומה על ידי כדן עדות בשבועה שנתיי בבית המשפט.

חסי רפואי

The State of Israel
Ministry of Health
THE CHAIM SHEBA MEDICAL CENTER
Affiliated to the Tel-Aviv University Sackler
School of Medicine
Tel-Hashomer 52621, Israel

המרכז הרפואי
ע"ש חיים שיבא
תל השומר
עיר הבריאות של ישראל
כפר סל שנה



מדינת ישראל
משרד הבריאות
המרכז הרפואי המשולב ע"ש חיים שיבא
מסוף לבית הספר לרפואה ע"ש סאקלר
באוניברסיטת תל-אביב
תל-השומר 52621, ישראל

המחלקה לרפואה דחופה

מנהל המחלקה לרפואה דחופה: ד"ר עירוני אבינח

א.אחראית: גב' אנגלרד הינדי

מזכירת המחלקה לרפואה דחופה: גב' פרידה נוי

טלפון: 03-5302210 פקס: 03-5302055

על פי הנחיות משרד הבריאות בתום הביקור במחלקה לרפואה דחופה המטופל יחזור להמשך טיפול אצל רופאו בקהילה.
במידה והופנית להמשך טיפול במרפאות החוץ או במכון בשיבא אנה קבע תור בטלפון 03-5305000
במידה והודרכת לברר תשובת תרבות, אנה צור קשר בטלפון 03-5302210 3 ימים לאחר מועד ביקור.
במידה ועברת בדיקת CT במהלך ביקור במלר"ד, יש לברר תשובה סופית של הבדיקה יממה לאחר שחרור בטלפון 03-5302656, כמו כן ניתן לפנות בפקס: 03-5302920. ניתן להזמין העתק של הבדיקה בדיסק, במכון הדימות זמני
הקבלה: בימים א-ה בין השעות: 8:00-14:30. במידה ומגיע נציג מטעמו של הנבדק יש להצטייד בייפוי כוח + ת.ז. עלות
העתק 52 ₪.

כל ביקור במלר"ד כרוך בתשלום או בטופס התחייבות מקופת החולים.
באם הגעת למלר"ד עקב תאונת עבודה נא לגשת לפקידת הקבלה להחתמת הטופס עבור בטוח לאומי.

תוצאות מעבדה

10/09/1804:30 מדבקה: 20121813

CBC				
בדיקה	תוצאה	ערכי ייחוס	יחידות	תוצאה גרפית
WBC	6.98	4-10.8	K/microL	[- - - X - - - - -]
RBC	4.49	4.4-5.9	M/microL	[X - - - - - - - -]
HGB	14.13	13.5-17.5	g/dl	[- X - - - - - - -]
HCT	42.15	39.8-52.2	%	[- X - - - - - - -]
MCV	93.82	80.5-99.7	fL	[- - - - - X - - -]
MCH	31.4	26-32	pg	[- - - - - - - X -]
MCHC	33.5	32-36	g/dl	[- - - X - - - - -]
RDW	11.59	10.9-15.7	%	[X - - - - - - - -]
PLT	256	130-440	K/microL	[- - - X - - - - -]
MPV	8.61	6.5-11.1	fL	[- - - - X - - - -]
PCT	0.22	-	%	
NEUTRO%	47.4	40-74	%	[- X - - - - - - -]
LYMPHO%	40.1	20-40	%	[- - - - - - - X]
MONO%	8.0	4.7-12.5	%	[- - - X - - - - -]
EOS%	4.2	0-7	%	[- - - - - X - - -]
BASO%	0.3	0-1.5	%	[- X - - - - - - -]
Nucleated RBC%	0.0	0-0.001	%	X [- - - - - - - -]
NEUTRO abs.	3.31	1.8-7.7	K/microL	[- - X - - - - - -]

מכתב שחרור.

27152297 אוזן חיים חן

בן: 44

כתובת: צנחנים 20 פתח תקוה כניסה . פתח תקוה 4950170

מספר קבלה: 0282

תאריך ביקור: 09/09/2018 22:55

חסי רפואי

The State of Israel
Ministry of Health
THE CHAIM SHEBA MEDICAL CENTER
Affiliated to the Tel-Aviv University Sackler
School of Medicine
Tel-Hashomer 52621, Israel

המרכז הרפואי
ע"ש חיים שיבא
תל השומר
עיר הבריאות של ישראל
כבר 70 שנה



מדינת ישראל
משרד הבריאות
המרכז הרפואי המשולב ע"ש חיים שיבא
מסונף לבית הספר לרפואה ע"ש סאקלר
באוניברסיטת תל-אביב
תל-השומר 52621, ישראל

המחלקה לרפואה דחופה

מנהל המחלקה לרפואה דחופה: ד"ר עירוני אבינח

אחראית: גב' אנגלרד הינדי

מזכירת המחלקה לרפואה דחופה: גב' פרידה נוי

טלפון: 03-5302210 פקס: 03-5302055

תוצאה גרפית	יחידות	ערכי ייחוס	תוצאה	בדיקה
[- - - - X - - - -]	K/microL	1-4.8	2.80	LYMPHO abs.
[- - - - X - - - -]	K/microL	0.2-1.0	0.56	MONO abs.
[- - - - X - - - -]	K/microL	0-0.6	0.29	EOS abs.
[X - - - - - - - -]	K/microL	0-0.2	0.02	BASO abs.
X [- - - - - - - -]	K/microL	0-0.001	0.00	Nucleated RBC abs.

תיפקודי קרישה בסיסיים

תוצאה גרפית	יחידות	ערכי ייחוס	תוצאה	בדיקה
[- X - - - - - - -]	%	75-135	86	PT
[- - - - - X - - -]		0.80-1.20	1.11	INR
[X - - - - - - - -]	sec.	24-38	26	PTT

ביוכימיה בדם

תוצאה גרפית	יחידות	ערכי ייחוס	תוצאה	בדיקה
	ml/min/1.73m	60-	110	Estimated Glomerular Filtration Rate (MDRD) Normal Renal Function
		-	+	Lipemia
		-	Normal	Icterus
		-	Normal	Hemolysis
[- - - - - - - -] X	mg/dl	15-45	52	Urea -Blood
[- X - - - - - - -]	mg/dl	0.67-1.17	0.77	Creatinine -Blood
[- - - - - - - -] X	mg/dl	70-100	117	Glucose -Blood תחום ייחוס לבגדים בצום בלבד שיים לב מתאריך 19.2.17 ערך הרף שונה ל-100
[- - - - X - - - -]	meq/l	3.5-5.2	4.3	Potassium -Blood
[X - - - - - - - -]	meq/l	136-148	137	Sodium -Blood
[- - X - - - - - -]	meq/l	98-110	102	Chloride -Blood
[- - - - X - - - -]	mg/dl	8.1-10.4	9.2	Calcium -Blood, total תחום ייחוס לבגדים בצום בלבד
[- - - - - X - - -]	mOsm/KgH2O	275-295	289	Osmolality (calc.)
[X - - - - - - - -]	mg/l	0-5	0.74	CRP (Inflammatory)

10/09/1804:29 מדבקה: L20121813

CBC

תוצאה גרפית	יחידות	ערכי ייחוס	תוצאה	בדיקה
-------------	--------	------------	-------	-------

חסי רפואי

The State of Israel
Ministry of Health
THE CHAIM SHEBA MEDICAL CENTER
Affiliated to the Tel-Aviv University Sackler
School of Medicine
Tel-Hashomer 52621, Israel

המרכז הרפואי
ע"ש חיים שיבא
תל השומר
איד הבדיקות של ישראל
כפר 70 שנה



מדינת ישראל
משרד הבריאות
המרכז הרפואי המשולב ע"ש חיים שיבא
מסונף לבית הספר לרפואה ע"ש סאקלר
באוניברסיטת תל-אביב
תל-השומר 52621, ישראל

המחלקה לרפואה דחופה

מנהל המחלקה לרפואה דחופה: ד"ר עירוני אבינח

אחראית: גב' אנגלרד הינדי

מזכירת המחלקה לרפואה דחופה: גב' פרידה נוי

טלפון: 03-5302210 פקס: 03-5302055

WBC	6.98	4-10.8	K/microL	[- - - X - - - - -]
RBC	4.49	4.4-5.9	M/microL	[X - - - - - - - -]
HGB	14.13	13.5-17.5	g/dl	[- X - - - - - - -]
HCT	42.15	39.8-52.2	%	[- X - - - - - - -]
MCV	93.82	80.5-99.7	fL	[- - - - - X - - -]
MCH	31.4	26-32	pg	[- - - - - - - X -]
MCHC	33.5	32-36	g/dl	[- - - X - - - - -]
RDW	11.59	10.9-15.7	%	[X - - - - - - - -]
PLT	256	130-440	K/microL	[- - - X - - - - -]
MPV	8.61	6.5-11.1	fL	[- - - - X - - - -]
PCT	0.22	-	%	
NEUTRO%	47.4	40-74	%	[- X - - - - - - -]
LYMPHO%	<u>40.1</u>	20-40	%	[- - - - - - - X]
MONO%	8.0	4.7-12.5	%	[- - - X - - - - -]
EOS%	4.2	0-7	%	[- - - - - X - - -]
BASO%	0.3	0-1.5	%	[- X - - - - - - -]
Nucleated RBC%	0.0	0-0.001	%	X [- - - - - - - -]
NEUTRO abs.	3.31	1.8-7.7	K/microL	[- - X - - - - - -]
LYMPHO abs.	2.80	1-4.8	K/microL	[- - - - X - - - -]
MONO abs.	0.56	0.2-1.0	K/microL	[- - - - X - - - -]
EOS abs.	0.29	0-0.6	K/microL	[- - - - X - - - -]
BASO abs.	0.02	0-0.2	K/microL	[X - - - - - - - -]
Nucleated RBC abs.	0.00	0-0.001	K/microL	X [- - - - - - - -]

תיקודי קרישה בסיסיים

תוצאה גרפית	יחידות	ערכי ייחוס	תוצאה	בדיקה
[- X - - - - - -]	%	75-135	86	PT
[- - - - - X - -]		0.80-1.20	1.11	INR
[X - - - - - - -]	sec.	24-38	26	PTT

ביוכימיה בדם

תוצאה גרפית	יחידות	ערכי ייחוס	תוצאה	בדיקה
	ml/min/1.73m	60-	<u>110</u>	Estimated Glomerular Filtration Rate (MDRD)
				Normal Renal Function

חשוי רפואי

The State of Israel
Ministry of Health
THE CHAIM SHEBA MEDICAL CENTER
Affiliated to the Tel-Aviv University Sackler
School of Medicine
Tel-Hashomer 52621, Israel

המרכז הרפואי
ע"ש חיים שיבא
תל השומר
עיר הבניינות של ישראל
כבר 57 שנה



מדינת ישראל
משרד הבריאות
המרכז הרפואי המשולב ע"ש חיים שיבא
מסונף לבית הספר לרפואה ע"ש סאקלר
באוניברסיטת תל-אביב
תל-השומר 52621, ישראל

המחלקה לרפואה דחופה

מנהל המחלקה לרפואה דחופה: ד"ר עירוני אבינח
אחראית: גב' אנגלרד הינדי
מזכירת המחלקה לרפואה דחופה: גב' פרידה נוי
טלפון: 03-5302210 פקס: 03-5302055

תוצאה גרפית	יחידות	ערכי ייחוס	תוצאה	בדיקה
		-	+	Lipemia
		-	Normal	Icterus
		-	Normal	Hemolysis
X [- - - - -]	mg/dl	15-45	52	Urea -Blood
[- X - - - - -]	mg/dl	0.67-1.17	0.77	Creatinine -Blood
X [- - - - -]	mg/dl	70-100	117	Glucose -Blood תחום יחוס לנבדקים בצום בלבד. שים לב מתאריך 19.2.17 ערך הרף שונה ל-100
[- - - - X - - - -]	meq/l	3.5-5.2	4.3	Potassium -Blood
[X - - - - -]	meq/l	136-148	137	Sodium -Blood
[- - X - - - -]	meq/l	98-110	102	Chloride -Blood
[- - - - X - - - -]	mg/dl	8.1-10.4	9.2	Calcium -Blood, total תחום יחוס לנבדקים בצום בלבד
[- - - - - X - - -]	mOsm/KgH2O	275-295	289	Osmolality (calc.)
[X - - - - -]	mg/l	0-5	0.74	CRP (Inflammatory)

מזר
רפואת ילדים ונוער

סניף מזר ראשון לציון היחידה לאלקטרומיוגרפיה
טל: 9596500 - 03

תוצאות בדיקת אלקטרומיוגרפיה - E.M.G.

גיל: 44/4
053 - 6066600
רופא מפנה/מטפל: להב עומר
שם מדמיסה: הדר

ת.ז: 027152297
סלפון: 053 - 6066600
גורם מפנה: דן-מתח תקוה

שם נבדק/ת: אהן
כתובת: מתח תקוה
תאריך בדיקה: 30/08/2018
בדיקה קודמת: כן

בדיקת שרירים

שורש		שריר		פעולה ספונטנית		גיוס		צורת פיטגוראס	
C5-C6		Deltoid	ימין	שמאל	ימין	שמאל	ימין	שמאל	ימין
C5-C6		Biceps	שקט	שקט	שקט	ירוד	ירוד	פוליפאזי	פוליפאזי
C6-C8		Triceps	שקט	שקט	שקט	ירוד	ירוד	פוליפאזי	פוליפאזי
C8-T1		A.D.V.	שקט	שקט	שקט	מלא	מלא	תקין	תקין
C6-C8		Extensor Index	שקט	שקט	שקט	מלא	מלא	תקין	תקין
L4-S1		E.D.B.	שקט	שקט	שקט	מעט ירוד	מעט ירוד	מעט	מעט
L4-S1		Tibialis Anticus	שקט	שקט	שקט	מעט ירוד	מעט ירוד	פוליפאזי	פוליפאזי
L2-L4		Vastus Internus	שקט	שקט	שקט	מעט ירוד	מעט ירוד	מעט	מעט
L3-S1		Gastrocnemius	שקט	שקט	שקט	מלא	מלא	פוליפאזי	פוליפאזי
			שקט	שקט	שקט	מלא	מלא	תקין	תקין

סיכום:

בבדיקת EMG חשד לנזק שרירי במוטוני C5-C6, L4-L5 דו צדדי.

נמסרה תשובה לנבדק/ת עם סיום הבדיקה.

חתימה וחותמת
הרופא/ה: ד"ר סימון רוזנוב
מומחה לשיקום
מ.ר.מ. 27836 מ.ר.מ. 19584

1000 1000

Site in NW 1/4

26.9.2017
 (פרשת חיי שרה) - חזקת רצח ופיקוח נפש.
 חזקת רצח ופיקוח נפש.

[illegible]

1. $\frac{1}{2}$ der Bin mit, an den Bin 6 der 1. ist: 1. Bin hat 100 MR
 2. $\frac{1}{2}$ der Bin 6 an Bin 4, 1. Bin 6 an Bin 5, 1. Bin 5 an Bin 4

① מוסף בתקום שיהיה בו גם כסף גם

Case of acute Pigeon ②

③ אגף ארמי, סמך נקודי. בקנאים רשומי.

000000

ד"ר קנור נחמי
מס 17517
מועד ומקום
ליחוד סוף המנדט
המנדט הערבי

חסי אישי

אתר: הרצליה
תאריך: 10/09/2019
סימון: 2465817

מספר בית:	20	מספר דירה:	9
אזור חיים חן הצנתיים פתח תקווה			

לכבוד: הרפא המטפל

המזון: אחוז ח"ים חז"ז 027152297

להלן תוצאות סריקה בתהודה מגנטית של המוח:

סיבת ההפניה: כאבי ראש, מעקב ממצאים.

1. השוואה לבדיקה קודמת מ-26/03/2018.
2. ללא שינוי ניכר בגודלו או בצורתו של קשר קטן המתאים בעיקר למיניגיומה של הפלקס באזור פריאטלי מימין.
3. קשר דימומי קטן וישן באזור טמפורו-פריאטלי משמאל אשר נראה גם בבדיקה הקודמת. קשר דימומי זעיר מאוד באזור פרונטלי משמאל אשר לא ניכר בבדיקה הקודמת.
4. עיבוי רירית קל במערות הפנים דו צדדית, פחת בהשוואה לבדיקה הקודמת.
5. ללא ממצא משמעותי נוסף וללא שינוי ניכר גם בשאר התמונה שהתקבלה.

במחנה על ההפניה
ובברכה,
דר' יורם שגב
במחנה לרדיילציה אבחנתית
מ.ר. 20036
מ.ר.מ. 14042

הוקלד ע"י: לבנה ש

התשובה עברה הנהגה בהתייחס למחשבת.

ממחקר זה נובל מידע מן הרצאות במסגרת חידוש לפי חוק הגנת הפרטיות, המסמך שלא בדיון עבר עבירה.

Prof. Lea Pollak, M.D.
Neurologist
4b Kibutz Galuyot st. Nes-Ziona 7401202
Tel: 08-9404747
Fax: 08-9401995
lea.pollak.dr@gmail.com

פרופ' לאה פולק
ניירולוגית
רח. קבוץ גלויות 4ב נס-ציונה 7401202
טלפון: 08-9404747
פקס: 08-9401995
lea.pollak.dr@gmail.com

24 ספטמבר 2019

אוזן חיים חן
ת.ז. 27152297

בו 45, ב 2.2018 עבר תאונת דרכים- תאונת שרשרת, ללא פציעה חיצונית בראש. סבל מכאיב ראש וע" ש צווארי ומותני. אז ב MRI מוח עדות לדימום קטן ל subcortical parietal It וגם עדות ל small frontal flax meningioma rt. בחדשים אחרונים התגברות של כאבי הראש- מהצוואר מקרינים קדימה משני הצדדים, רוב הזמן, יותר בזמן שמתכופף ואחרי פעילות מינית. לא סבל ממיגרנות בעבר. טיפולים שונים כולל Elatrol לא הועילו. לוקח קבוע Tramadex או Percocet כל יום. בדיקת רופא עיניים במיון לפני כחודש. ב MRI מוח חוזר אותם ממצאים אך בנוסף תואר מוקד חדש של דימום זעיר מאוד קרוב לדימום הקודם באזור פרונטלי סובקורטיקלי משמאל.

בדיקה ניירולוגית תקינה.

לסיכום: St/p head trauma, headache
Abnormal MRI imaging- new subcortical small hemorrhage It frontal?

מומלץ- MRA מוח במסגרת כירורג של דימום חדש- לשלילת vascular abnormality It frontotemporal

- בדיקות דם לקרישיות יתר
- ביגתיים לנסות טיפול ב Cymbalta 30 mg/die, אחרי שבוע Cymbalta 60 mg/die

בכרכה

פרופ' לאה פולק
מומחית לניירולוגיה
מ.א. 20891
מ.א. 13734