

The State of Israel
Samson Assuta Ashdod medical center

Ben-Gurion University of the Negev
Faculty of Health Sciences

בית החולים הציבורי
ע"ש סמסון
מקבוצת מכבי

אסותא
אשדוד



אוניברסיטת בן-גוריון בנגב
הפקולטה למדעי הבריאות

7 Harefuah St. Ashdod
7747629

רח' הרפואה 7, אשדוד
7747629

בית החולים האוניברסיטאי אסותא אשדוד
אורתופדיה

הופק ע"י ד"ר עצמון רן מ.ר. 123017 10:04 05/05/2026

מרפאת ספורט וניתוחים זעיר פולשניים
מנהלת פרופ' דרקסלר מיכאל:
מ.ר. 37460
מס' ביקור: 35364617
טלפון: 0723398362
פקס:

סיכום ביקור מתאריך 05/05/2026

שם משפחה:	חזן	ת. לידה:	17/01/1999
שם פרטי:	קורל	ת. זהות:	315118364
כתובת:	הוותיקים 48, פורת 4582000	מין:	נקבה
טלפון:	09-7962075	גיל:	27
סוג דם:		מרפאה:	
מחוז:		שם האב:	ויקטור
גורם מממן:	קופ"ח מכבי		
גורם מממן: מכבי			

אבחנה	קוד	צד	תאריך	עיקר	S/P	MP	Rec
Current rupture of MM, Medial Meniscus	836.002	Right	05/05/2026	✓			

תלונה עקרית

ביקור 5/5/2026

ביקור עם פרופסור ראט
בת 27, בריאה בדר"כ
כדורגלית מקצועית
ללא אלרגיה
אינה מעשנת

לדבריה, לפני מספר חודשים חבלה סיבבית לברך ימין בזמן משחק כדורגל. לאחר האיחוד כאב חד ונפיחות עם הגבלה בטווחים. מאז לא שבה לשחק. ביצעה פיזיותרפיה אינטנסיבית עם שיפור משמעותי. כיום מלינה על קליק פנימי בברך ללא חוסר יציבות. מלינה גם על קליקי פטלופמורלי שחולף לאחר הנעה של הפיקה. בעברה שחזור של שתי צולבות ח"צ עם המסטרינגז ותפירת מניסקוס מדיאלי.

בדיקה:
תבנית הליכה תקינה, ברך ימין שקטה למראה, ללא כאב בכריעה, צלקות ניתוחית תקינות.
אוסגוטשלאטר ללא כאב, יציבות שמורה בכל המנחים!
רגישות קלה מעל סדק מדיאלי, מקמורי אדיש
ללא כאב פטלופמורמי
ללא חסר NV

MRI ברך ימין - מצב לאחר שחזור צולבת קדמית, הרצועה המשוחזרת תקינה והמשכית. קרע אלכסוני המערב את שורש המניסקוס המדיאלי, פגיעה סחוסית קלה חושם לפלייקה פטלופמורלית

לציין כי לאחר בדיקה חוזרת עם פרופסור ראט, סיכוי נמוך שמדובר בעירוב של השורש.

לסיכום - הוסבר כי לאור הסימפטומים וממצאי ההדמיה והבדיקה הקלינית מומלץ על ניתוח לטיפול במניסקוס, הוסבר כי במידת האפשר המניסקוס יתפר ובמידת הצורך יהיה תיקון של השורש. רק במידה והקרע אינו בר תיקון אז תבוצע הטריה חלקית של המניסקוס. כמו כן, תבוצע הסרה של הפלייקה והצקת במידה ותימצה. הוסבר כי מטרת הניתוח היא טיפול בקליקים ונעילות, יתכן כי לאור הפגיעה הסחוסית הכאב ישאר בחלקו. הוסבר על מהלך הניתוח לרבות זיהום, הידבקויות, כישלון ניתוחי, צורך בניתוח חוזר, פגיעה מירוסקולרית, היווצרות קריש ותסחיף, הצטלקות במפרק וקליקים, תסמונת מזור וכיוצא בזה. הוסבר על תקופת השיקום השונה לכל פרוצדורה לרבות חצי שנה של שיקום טרם חזרה לספורט במידה ויהיה תקין של השורש. כמו כן מקבע ברך. המטופלת הבינה ומעוניינת בניתוח

המלצות:

תור לניתוח

יש להביא קביים או הליסן ליום הניתוח
פיזיותרפיה טרם הניתוח ולאחריו, לשיפור טווחי הברך וחזוק מייצבי הברך
יש להביר מקבע ברך לניתוח

The State of Israel
Samson Assuta Ashdod medical center

7 Harefuah St. Ashdod
7747629

בית החולים הציבורי
ע"ש סמסון
מקבוצת מכבי

אסותא
אשדוד

מדינת ישראל
המרכז הרפואי אסותא אשדוד ע"ש סמסון



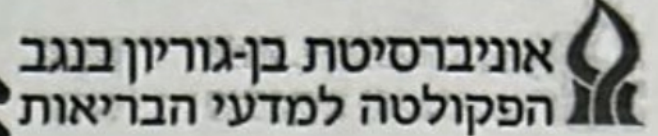

רח' הרפואה 7, אשדוד
7747629

הזמנה לניתוח 05/05/2026

שם משפחה:	חן	ת. לידה:	17/01/1999	יחידה: מרפאת ספורט וניתוחים זעיר פולשניים
שם פרטי:	קורל	ת. זהות:	315118364	מנהלת יחידה: פרופ' דרקסלר מיכאל
כתובת:	הוותיקים, פורת	מין:	נקבה	מ.ר. 37460
טלפון:	09-7962075	גיל:	27	מספר קבלה למחלקה:
סוג דם:		מצב משפחתי:		
		שם האב:	ויקטור	

מטופל יקר,

הנך מזמן ל: ניתוח

מתאמת הניתוחים תיצור קשר לתאום הניתוח

יש להצטייד בטופס 17 (למעט מבוטחי מכבי אשדוד) - קוד התחייבות:

הנחיות ליום הניתוח:

- הנך מזמן מספר שעות טרם ביצוע הפעולה בכדי לבצע קבלה רפואית.
- שעת הדימון אינה שעת הניתוח.

יש להעביר את ההתחייבות (טופס 17) לפקס - 072-3392343 או למייל - orthopedics@assuta.co.il
עליך להביא את המסמכים והפריטים הבאים ליום הניתוח:

- תעודת זהות כולל ספח - לא ניתן להתקבל לניתוח ללא תעודה מזהה!
- חברי מכבי יש להצטייד בתעודה מזהה בנוסף לכרטיס מגנטי.
- במידה ולמטופל יש אפוטרופוס יש להצטייד באישורים המתאימים.
- מסמכים רפואיים נוספים, אם ניתן לך על ידי הרופא.
- תשובות מודפסות של בדיקות דם ו/או תרבייות, צילומים, הדמיות, א.ק.ג ובדיקות רלוונטיות לניתוח.
- דיסקים של בדיקות הדמיה.
- טופס 17.
- בניתוחי רבובט - יש להצטייד בטופס 17 (למעט מבוטחי מכבי אשדוד) קוד התחייבות: CT - L1039, טומוגרפיה ממוחשבת. נציג יצור קשר לתיאום התור.
- תרופות בהן נעשה שימוש באופן קבוע באריזתן המקורית ורשימת תרופות מעודכנת.
- ככלל, רצוי להביא עמך את כל המסמכים הרפואיים שברשותך למפגש במרפאה הטרומ ניתוחית וכן ביום האשפוז עצמו.
- אנא הימנע מהבאת חפצים יקרים ודברי ערך.
- טופס זה מנסח בלשון זכר אך מיועד לנשים וגברים כאחד.

ביום הניתוח:

יש להגיע לביה"ח הציבורי אסותא אשדוד, רחוב הרפואה 7, אשדוד.
הקבלה לניתוח מתבצעת במיון הכללי בקומה 0.

בברכה,

מתאמת ניתוחי אורתופדיה

ביה"ח אסותא אשדוד ע"ש סמסון

טלפון: 072-3398512, 072-3399249

פקס: 072-3392343

מייל: orthopedics@assuta.co.il

The State of Israel
Samson Assuta Ashdod medical center



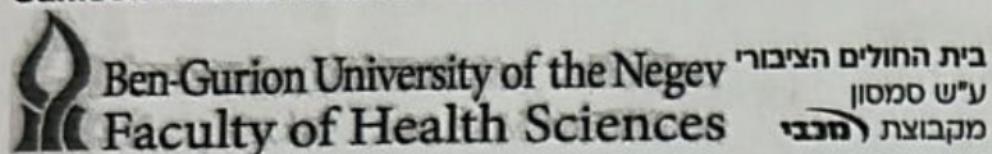

7 Harefuah St. Ashdod
7747629

מדינת ישראל
המרכז הרפואי אסותא אשדוד ע"ש סמסון



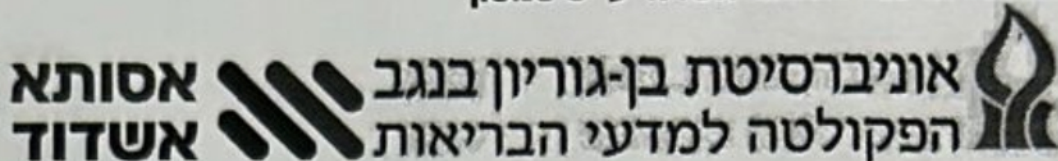

רח' הרפואה 7, אשדוד
7747629

בית החולים האוניברסיטאי אסותא אשדוד
אורתופדיה

הופק ע"י ד"ר עצמון רן מ.ר. 123017 05/05/2026 10:04

סיכום ביקור מתאריך 05/05/2026

מרפאת ספורט וניתוחים זעיר פולשניים
מנהל/ת פרופ' דרקסלר מיכאל:
מ.ר. 37460
מס' ביקור: 35364617
טלפון: 0723398362
פקס:

שם משפחה:	חזן	ת. לידה:	17/01/1999
שם פרטי:	קורל	ת. זהות:	315118364
כתובת:	הוותיקים 48, פורת	מין:	נקבה
טלפון:	09-7962075	גיל:	27
סוג דם:		מרפאה:	
מחוז:		שם האב:	ויקטור
גורם מממן:	קופ"ח מכבי		

גורם מממן: מכבי

אבחנות בביקור

Rec	MP	S/P	עיקרי	תאריך	צד	קוד	אבחנה
			✓	05/05/2026	Right	836.002	Current rupture of MM, Medial Meniscus

תלונה עקרית

ביקור 5/5/2026
ביקור עם פרופסור ראט
בת 27, בריאה בדר"כ
כדורגלית מקצועית
ללא אלרגיה
אינה מעשנת

לדבריה, לפני מספר חודשים חבלה סיבבית לברך ימין בזמן משחק כדורגל. לאחר האיחוד כאב חד ונפיחות עם הגבלה בטווחים. מאז לא שבה לשחק. ביצעה פיזיותרפיה אינטנסיבית עם שיפור משמעותי. כיום מלינה על קליק פנימי בברך ללא חוסר יציבות. מלינה גם על קליקי פטלופמורלי שחולף לאחר הנעה של הפיקה. בעברה שחזור של שתי צולבות חז"צ עם המסטרינגז ותפירת מניסקוס מדיאלי.

בדיקה:

תבנית הליכה תקינה, ברך ימין שקטה למראה, ללא כאב בכריעה, צלקות ניתוחית תקינות.
אוסגוטשלאטר ללא כאב, יציבות שמורה בכל המנחים!
רגישות קלה מעל סדק מדיאלי, מקמורי אדיש
ללא כאב פטלומפורמי
ללא חסר NV

MRI ברך ימין - מצב לאחר שחזור צולבת קדמית, הרצועה המשוחזרת תקינה והמשכית. קרע אלכסוני המערב את שורש המניסקוס המדיאלי, פגיעה סחוסית קלה חשם לפליקה פטלופמורלית

לציון כי לאחר בדיקה חוזרת עם פרופסור ראט, סיכוי נמוך שמדובר בעירוב של השורש.

לסיכום - הוסבר כי לאור הסימפטומים וממצאי ההדמיה והבדיקה הקלינית מומלץ על ניתוח לטיפול במניסקוס, הוסבר כי במידת האפשר המניסקוס יתפר ובמידת הצורך יהיה תיקון של השורש. רק במידה והקרע אינו בר תיקון אז תבוצע הטריה חלקית של המניסקוס. כמו כן, תבוצע הסרה של הפליקה והצקת במידה ותימצה כמו כן, הוסבר כי מטרת הניתוח היא טיפול בקליקים ונעילות, יתכן כי לאור הפגיעה הסחוסית הכאב ישאר בחלקו הוסבר על מהלך הניתוח לרבות זיהום, הידבקויות, כישלון ניתוחי, צורך בניתוח חוזר, פגיעה ניורוסקולרית, היווצרות קריש ותסחיף, הצטלקות במפרק וקליקים, תסמונת מדור וכיווד, הוסבר על תקופת השיקום השונה לכל פרוצדורה לרבות חצי שנה של שיקום טרם חזרה לספורט במידה ויהיה תיקון של השורש. כמו כן מקבע ברך. המטופלת הבינה ומעוניינת בניתוח

המלצות:

תור לניתוח
יש להביא קביים או הליסן ליום הניתוח
פיזיותרפיה טרם הניתוח ולאחריו, לשיפור טווחי הברך וחיזוק מייצבי הברך
יש להביר מקבע ברך לניתוח

בית החולים האוניברסיטאי אסותא אשדוד
אורתופדיה

סיכום ביקור

שם משפחה:	חזן	תאריך לידה:	17/01/1999	אורתופדיה
שם פרטי:	קורל	ת. זהות:	315118364	:
סוג דם:	שם האב:	ויקטור		מרפאת ספורט וניתוחים זעיר פולשניים

פרופ' דרקסלר מיכאל מ.ר. 37460 :

חסי רפואי

חתימה:

נחתם ע"י: דר' עצמון רן מ.ר. 123017

אם במהלך הבירור והטיפול בכך נלקחה ממך ביפסיה עליך להתקשר למחירות המחלקה לאחר 3 שבועות ממועד לקיחת הביפסיה, על מנת לברר תשובת הפתולוגיה.

כל ביקור במחלקה לרפואה דחופה כרוך בתשלום או בטופס התחייבות מקופת חולים.

לידיעתך, זימון תורים למגוון שירותים, תוצאות בדיקות וסיכומי ביקורים ב"אסותא אישי" באתר בית החולים.

הזמנה לניתוח 05/05/2026

שם משפחה:	חזן	ת. לידה:	17/01/1999	יחידה: מרפאת ספורט וניתוחים זעיר פולשניים
שם פרטי:	קורל	ת. זהות:	315118364	מנהל/ת יחידה: פרופ' דרקסלר מיכאל
כתובת:	הוותיקים, פורת	מין:	נקבה	מ.ר. 37460
טלפון:	09-7962075	גיל:	27	מספר קבלה למחלקה:
סוג דם:		מצב משפחתי:		
		שם האב:	ויקטור	

מטופל יקר,

הנך מוזמן ל: ניתוח G0331 - ארתרוסקופיה של הברך פשוטה, באשפוז מתאמת הניתוחים תיצור קשר לתאום הניתוח

יש להצטייד בטופס 17 (למעט מבוטחי מכבי אשדוד) - קוד התחייבות: G0331 - ארתרוסקופיה של הברך פשוטה, באשפוז הנחיות ליום הניתוח:

- הנך מוזמן מספר שעות טרם ביצוע הפעולה בכדי לבצע קבלה רפואית.
- שעת הזימון אינה שעת הניתוח.

יש להעביר את ההתחייבות (טופס 17) לפקס - 072-3392343 או למייל - orthopedics@assuta.co.il עליך להביא את המסמכים והפריטים הבאים ליום הניתוח:

- תעודת זהות כולל ספח - לא ניתן להתקבל לניתוח ללא תעודה מזהה!
- חברי מכבי יש להצטייד בתעודה מזהה בנוסף לכרטיס מגנטי.
- במידה ולמטופל יש אפוטרופוס יש להצטייד באישורים המתאימים.
- מסמכים רפואיים נוספים, אם ניתנו לך על ידי הרופא.
- תשובות מודפסות של בדיקות דם ו/או תרביית, צילומים, הדמיות, א.ק.ג. ובדיקות רלוונטיות לניתוח.
- דיסקים של בדיקות הדמיה.
- טופס 17.
- בניתוחי רובוט - יש להצטייד בטופס 17 (למעט מבוטחי מכבי אשדוד) קוד התחייבות: CT - L1039, טומוגרפיה ממוחשבת. נציג יצור קשר לתיאום התור.
- תרופות בהן נעשה שימוש באופן קבוע בארזתן המקורית ורשימת תרופות מעודכנת.

ככלל, רצוי להביא עמך את כל המסמכים הרפואיים שברשותך למפגש במרפאה הטרומ ניתוחית וכן ביום האשפוז עצמו. אנא הימנע מהבאת חפצים יקרים ודברי ערך. טופס זה מנוסח בלשון זכר אך מיועד לנשים וגברים כאחד.

ביום הניתוח:

יש להגיע לבית"ח הציבורי אסותא אשדוד, רחוב הרפואה 7, אשדוד. הקבלה לניתוח מתבצעת במיון הכללי בקומה 0.

בברכה,

מתאמת ניתוחי אורתופדיה

ביה"ח אסותא אשדוד ע"ש סמסון

טלפון: 072-3398512, 072-3399249

פקס: 072-3392343

מייל: orthopedics@assuta.co.il

בית החולים האוניברסיטאי אסותא אשדוד

מכתב שחרור

שם משפחה:	חזן	תאריך לידה:	17/01/1999	אורתופדיה
שם פרטי:	קורל	ת. זהות:	315118364	מנהל/ת פרופ' דרקסלר מיכאל מ.ר.37460:
סוג דם:		שם האב:	ויקטור	אח/אחות אחראיים: ביאטה קובץ

חסוי רפואי

יעוצים

תשובת היועץ

ותסדר לבד.
הודרכה לתרגול STATIC QUAD וHEEL SLIDE.
הוסבר למטופלת על המשך פיזיותרפיה בקהילה.

סיכום

בת 27 רקע כמתואר

בתאריך ה 29/05/2026 תחת הדרכה כללית + בוצעה ארתרוסקופיה וכריתה חלקית של מניסקוס מדיאלי ברך ימין בנוסף טנדרופלסטיה לפאסט מדיאלי של הפיקה מהלך תקין

סקירת ברך:

מדור לטרלי - FRAYING של מניסקוס לטרלי ללא קרע, ללא נזק סחוס
מדור מדיאלי - מ/א אחרי תפירת קרע במניסקוס במעבר קרן אחורית גוף, רחשם לקרע חוזר עם נדידה וציאה חלקית של העוגנים.
נראה קרע רדיאלי עם FLAP בזור השורש המערב 40% מהשורש. אינו לתפירה.
NOTCH - קרע חלקי של GRAFT ACL, מעט סימביטיס
מדור פטלופמורלי - נזק סחוס פאסט מדיאלי של הפיקה דרגה 3. סימביטיס
שאר המשטחים המפרקיים תקינים.
בתקופה הבתור ניתוחית מרגישה בטוב, סימנים חיוניים בגדר הנרמה, חבישה יבשה ללא הפרשות.
משתחררת עם ההמלצות המצורפות בהמשך

תרופות להמשך טיפול

מרשם	הערות	יחידות לניפוק	אריזות לניפוק	משך	תדירות	מינון	אופן מתן	שם התרופה
✓				10 ימים	1 X 3 ביום	1 tab	P.O	ZALDIAR (TRAMADOL, PARACETAMOL)
✓				10 ימים	1 X 1 ביום	90 mg	P.O	ARCOXIA tab (ETORICOXIB)

המלצות בשחרור

המלצה:

ברך יציבה לדרכה והפעלה מלאים כפי יכולת וסוף כאב
יש להיעזר בקביים למשך שלושה ימים ולהיגמל בהדרגה
חבישה - אין להסיר למשך שלושה ימים (ניתן להשאיר עד לביקורת) אם מעוניין להסיר - רחצה עדינה במים וסבון
ולאחר מן חבישה יבשה
פיזיותרפיה בקופח בהקדם - טווחי תנועה, חיזוק מייצבים ומנגנון יישור, נידוד פטלה, ללא מגבלות
חופשת מחלה שלושה שבועות
ביקורת מרפאת ספורט בעוד שבוע לפי תור שנקבע טרם השחרור, לחלופין יש לתאם תור ב* 8480. יש להגיע עם
סופס 17 לבדיקת אורתופד
אין צורך להסיר תפרים /הסרת תפרים כ 10-12 יום מהניתוח בזמן הביקורת או בקופת חולים
בכל החמרה יש לפנות לבדיקת רופא זמין- כאב, חום, הפרשה מוגלתית.
רפואה שלמה
חופשת מחלה: 14 שבועות.

29/05/2026
13:28:45



חתימה: —

נחתם ע"י: דר' סרינג מיכאל מ.ר.175911

כל ביקור במחלקה לרפואה דחופה כרוך בתשלום או בטופס התחייבות מקופת חולים.



7 Harefuah St. Ashdod
7747629

רח' הרפואה 7, אשדוד
7747629

חסי רפואי

בית החולים האוניברסיטאי אסותא אשדוד

מכתב שחרור מתאריך 29/05/2026

הופק ע"י דר' סרינג מיכאל מ.ר. 175911 29/05/2026 13:28

אורתופדיה
מנהלת פרופ' דרקסלר מיכאל מ.ר. 37460:
אח/אחות אחראיים: ביאטה קובץ
מס' קבלה למחלקה: 36466322
טלפון: 0723398808
פקס: 0723398936
קבלה למחלקה: 05:46 29/05/2026
ימי אשפוז במחלקה: 1

שם משפחה:	חזן	ת. לידה:	17/01/1999
שם פרטי:	קורל	ת. זהות:	315118364
כתובת:	הוותיקים 48, פורת 4582000	מין:	נקבה
טלפון:	09-7962075	גיל:	27
סוג דם:		מרפאה:	
מחוז:		שם האב:	ויקטור
גורם מממן:	קופ"ח מכבי		
תאריך קבלה למיון:	29/05/2026 05:46		

גורם מממן: מכבי

תאריך שחרור בפועל

תאריך שחרור: 29/05/2026

אבחנות בשחרור

Rec	MP	S/P	עיקר	תאריך	צד	קוד	אבחנה
				05/05/2026	Right	836.002	Current rupture of MM, Medial Meniscus

אבחנות בקבלה

Rec	MP	S/P	עיקר	תאריך	צד	קוד	אבחנה
				05/05/2026	Right	836.002	Current rupture of MM, Medial Meniscus

מחלה נוכחית

ביקור 5/5/2026

ביקור עם פרופסור ראט

בת 27, בריאה בד"כ

כדורגלנית מקצועית

ללא אלרגיה

אינה מעשנת

לבבריה, לפני מספר חודשים חבלה סיבובית לברך ימין בזמן משחק כדורגל. לאחר האירוע כאב חד ונפיחות עם הגבלה בטווחים. מאז לא שבה לשחק. ביצעה פיזיותרפיה אינטנסיבית עם שיפור משמעותי. כיום מלינה על קליק פנימי בברך ללא חוסר יציבות. מלינה גם על קליקי פטלופמורלי שחולף לאחר הנעה של הפיקה. בעברה שחרור של שתי צולבות ד"צ עם המסטרנינג ותפירת מניסקוס מדיאלי.

בדיקה:

תבנית הליכה תקינה, ברך ימין שקטה למראה, ללא כאב בכריעה, צלקות ניתוחית תקינות.

אוסגוטשלאטר ללא כאב, יציבות שמורה בכל המנחים!

רגישות קלה מעל סדק מדיאלי, מקמורי אדיש

ללא כאב פטלומפורמי

ללא חסר MV

MRI ברך ימין - מצב לאחר שחרור צולבת קדמית, הרצועה המשוחררת תקינה והמשכית. קרע אלכסוני המערב את שורש המניסקוס המדיאלי, פגיעה סחוסית קלה רושם לפלייקה פטלופמורלית

לציין כי לאחר בדיקה חזרת עם פרופסור ראט, סיכוי נמוך שמדובר בעירוב של השורש.

לסיכום - הוסבר כי לאור הסימפטומים וממצאי ההדמיה והבדיקה הקלינית מומלץ על ניתוח לטיפול במניסקוס, הוסבר כי במידת האפשר המניסקוס יתפר ובמידת הצורך יהיה תיקון של השורש. רק במידה והקרע אינו בר תיקון אז תבוצע הטריה חלקית של המניסקוס. כמו כן, תבוצע הסרה של הפלייקה והצלקת במידה ותימצה הוסבר על מהלך הניתוח לרבות זיהום, הידבקויות, כישלון ניתוחי, צורך בניתוח חוזר, פגיעה נוירוסקולרית, היווצרות קריש ותסחיף, הצטלקות במפרק וקליקים, תסמונת מדור וכיזד, 'הוסבר על תקופת השיקום השונה לכל פרוצדורה לרבות חצי שנה של שיקום טרם חזרה לספורט במידה ויהיה תיקון של השורש. כמו כן מקבע ברך. המטופלת הבינה ומעוניינת בניתוח

לאחר מחשבה על הנושא המטופלת מעוניינת בניתוח מניסקטומיה והטריה בלבד בשלב ראשון והסרת הפלייקה. במידה וימצא קרע מניסקוס/שורש הדורש תיקון הוא יבוצע בשל שני