



הופק ע"י ד"ר סמעאן עבדאללה מ.ר. 122083 12:32 09/01/2024

סיכום אשפוז

שם משפחה:	שגב	ת. לידה:	27/10/2020	מערך כירורגי - מנהלת
שם פרטי:	חיים מאיר	ת. זהות:	23324898-8	מנהל/ת: דר' קרבושיץ דרגן מ.ר. 26677
כתובת:	שמחוני 6, בני ברק	מין:	זכר	אח/אחות אחראיים: אירנה סריקוב
טלפון:	0527158074	גיל:	3 ש' ו 2 ח'	מס' קבלה למחלקה: 2519475301
סוג דם:		מרפאה:		קבלה למיון: 10:02 05/01/2024
מחוז:		שם האב:	אליה	קבלה למחלקה: 20:17 05/01/2024
גורם מממן:	קופ"ח מאוחדת			ימי אשפוז במחלקה: 5

תאריך שחרור

09/01/2024 שעה: 12:31

אבחנות בקבלה

אבחנה	קוד	צד	תאריך	עיקרי	S/P	M/P	Rec
OTHER SPECIFIED INTESTINAL OBSTRUCTION	56089		05/01/2024	✓			
PARTIAL SMALL BOWEL OBSTRUCTION							

אבחנות בשחרור

אבחנה	קוד	צד	תאריך	עיקרי	S/P	M/P	Rec
UNSPECIFIED ANTIBIOTIC TREATMENT	E93091			✓			
OTHER SPECIFIED INTESTINAL OBSTRUCTION	56089		05/01/2024				
PARTIAL SMALL BOWEL OBSTRUCTION							

ניתוחים בעבר

כמות	גניקולוגי	תאריך	שיטה ניתוחית	צד	קוד	ניתוח
		08/11/2020			Z5411	Diagnosis: , EXPLORATORY LAPAROTOMY
		08/11/2020			Z4620	Diagnosis: , ILEOSTOMY, NOT OTHERWISE SPECIFIED
		08/11/2020			Z4526	Diagnosis: , OPEN BIOPSY OF LARGE INTESTINE
		08/11/2020			Z4579	Diagnosis: , OTHER AND UNSPECIFIED PARTIAL EXCISION OF LARGE INTESTINE
		08/11/2020			Z4562	Diagnosis: , OTHER PARTIAL RESECTION OF SMALL INTESTINE
		08/11/2020			Z5412	Diagnosis: , REOPENING OF RECENT LAPAROTOMY SITE
		25/11/2020			Z38932	Diagnosis: , INSERTION OF PICC LINE
		09/12/2020			Z38932	Diagnosis: , INSERTION OF PICC LINE
		21/12/2020			Z38931	Diagnosis: , INSERTION OF HICKMAN
		07/02/2021			Z4319	Diagnosis: , OTHER GASTROSTOMY Action: , FEEDING GASTROSTOMY
		25/03/2021			Z38931	Diagnosis: , INSERTION OF HICKMAN
		23/12/2021			Z97891	Diagnosis: , REMOVAL OF HICKMAN
		21/02/2022			Z3897	Diagnosis: , CENTRAL VENOUS CATHETER PLACEMENT WITH GUIDANCE
		11/05/2022			Z38932	Diagnosis: , INSERTION OF PICC LINE
		08/06/2022			Z38932	Diagnosis: , INSERTION OF PICC LINE
		22/06/2022			Z3897	Diagnosis: , CENTRAL VENOUS CATHETER PLACEMENT WITH GUIDANCE
		21/09/2023			Z38931	Diagnosis: , INSERTION OF HICKMAN

תלונה עקרית



סיכום אשפוז

מערך כירורגי - מנהלת
מנהלת: דר' קרבושיץ דרגן מ.ר. 26677
אח/אחות אחראיים: אירנה סריקוב
מס' קבלה למחלקה: 2519475301

שם משפחה:	שגב	תאריך לידה:	27/10/2020
שם פרטי:	חיים מאיר	ת. זהות:	23324898-8
סוג דם:		שם האב:	אליה

הקאות

תולדות מחלה

בן 3.2, ברקע SHORT BOWEL SYNDROME, מטופל באופן קבוע באימוזיום, גטקס, אשלגן, ברזל. במעקב ד"ר גוז עינת מגסטרואנטרולוגיה

מחוסן מקובל. תגובת RED MAN לונקוויצין.

נולד בבית חולים מעני יישוע, לאחר לידה נפוחת בבטן עם פירופוציה, עבר לפרטומיה, בוצע הוצאת אליוסטומי בהמשך אחרי 5 ימים עבר לבית חולים שניידר במצב קשה, עבר לפרטומיה, נמק במעי כולל מעי דק וחלק ממעי גס, בוצע כריתת החלק הנמקי, נשאר ממעי 80 ס"מ עד סטומה אליוסטומי, בוצע כריתת מעי גס ימני וחלק ממעי גס אמצעי עם לקחת ביופסיות, באזור סיגמה לא הודגם גנגליונים עם אבחנה רקע של הירשפרנג בהמשך בוצע בנוסף גסטרוסטום מאז במעקב גסטרואנטרולוג ילדים, לפני קשה עבר ניתוח בבית חולים בסיסינאטי, אין מסמכים לפי הספר של אבא עבר ניתוח בשם KIMURA בוצע חיבור החלק של מעי גס שנשאר (עם גנגליונים) צד לצד למעי דק סופי ואז בוצע אליוסטומי מחלק של מעי דק חלק של מחלת הירשפרנג סגור, לא בוצע PULL THROUGH

היו בארצות הברית כחצי שנה
כעת הילד מקבל מגסטרוסטום רק בלילה 12 שעות, ממושך 600 ס"ס ניוקיט גוניור
הפרשות מסטומה כ-600 ס"ס, מקבל החזירים ב-TPN לפי בדיקום ומעקב גסטרואנטרולוג מטפל
נותן שתן בכמות טובה, ללא הפאעה באיזימי כבד
בוצע החלפת היקמן לפני חודשים, ואז יצא וכעת ללא ליין מרכזי
מקבל רק כלכלה דרך הגסטרוסטום
לציין לפי אבא כעת יש 120 ס"מ מעי לפי מה שאמרו לו באצות הברית

לפעמים סובל מהקאות באופן כללי רובם בלילה
סטומה פועלת, נוזלי (לא יודע כמות בארך 500 ס"ס מאתמול)
ללא חום
ללא נפוחות בבטן

בבדיקה, חיוני יציב ללא חום
בטן רכה, מעט תפוחה, הגסטרוסטום סגור - יש לפתוח הגסטרוסטום ולהשאיר פתוח לניקוז

עבר צלום בטן -
בצלום בטן, הרחבת לולאות מעי, אין צלום קודם להשוואה
לאחר שיחה עם ד"ר כונן הוחלט לתת חומר ניגוד דרך הגסטרוסטום
לאחר שעה בוצע צלום בטן ביקורת החומר נמצא בקיבה, צלום ביקורת לאחר מכן החמרה בהרחבת מעיים הוחלט על אשפוז ושיחה
חוזרת עם משפחה ועל צורך לבצע שטיפה מסטומה

לאחר שהתקבל למחלקה בוצע שטיפה עם פולי קטטר 22, יציאת תוכן נוזלי בכמות גדולה יותר מליטר, בטן ירדה, בנוסף בוצע
שחרור מספר חתיכות של אוכל (כנראה פטריות)
הסטומה התחילה לפעול בכמות גדולה

הילד מרגיש יותר טוב, בטן ירדה
אושפז להשגחה, נשאיר גסטרוסטום פתוח לניקוז, צום נוזלים כיסוי אנטיביוטי

מחלות רקע

אבחנה	קוד	צד	תאריך	S/P	M/P	Rec
-------	-----	----	-------	-----	-----	-----



סיכום אשפוז

שם משפחה:	שגב	תאריך לידה:	27/10/2020	מערך כירורגי - מנהלת
שם פרטי:	חיים מאיר	ת. זהות:	23324898-8	מנהלת: דר' קרברושיץ דרג מ.ר. 26677
סוג דם:		שם האב:	אליה	אח/אחות אחראיים: אירנה סריקוב
				מס' קבלה למחלקה: 2519475301

HIRSCHSPRUNGS DISEASE AND CONGEN.FUNCTIONAL DISORD.OF COLON	7513				
PERCUTANEOUS ENDOSCOPIC GASTROSTOMY (PEG)	z4311				
OTHER AND UNSPECIFIED POSTSURGICAL NONABSORPTION	5793				
SHORT BOWEL SYNDROME. 80cm of sma;; bowel, end ileostomy					

מחלות מדבקות וחידקים עמידים

סוג מחולל	מועד לקיחת דגימה	מקום לקיחת הבדיקה	מקור הימצאות המחולל	מועד קבלת תוצאה	סטטוס מקור הנתונים	תוקף
ESBL	00:00 27/10/2023			08:35 30/10/2023	נשא	מעבדה
esbl pos מקור הדיווח:						
Non-CPE	00:00 27/10/2023			13:05 29/10/2023	נשא	מעבדה
non-cpe מקור הדיווח:						
AmpC	00:00 02/10/2023			09:57 04/10/2023	נשא	מעבדה
+ampc מקור הדיווח:						

לא ידועה רגישות לחומרים

רגישות לתרופות

שם התרופה	תאריך רישום	תגובה
vancoMYCIN INTRAOC	15/03/2021	פריחה

הרגלים

מעשן/ת: לא רלוונטי
אלכוהול: לא רלוונטי
סמים: לא רלוונטי
שינה: תקינה

מדדים

תאריך ושעה	חום C	כאב VAS	בדיקת עירוי
09:06 09/01/2024	36.4	0	בוצע
05:28 09/01/2024		0	בוצע
02:15 09/01/2024		0	בוצע
20:39 08/01/2024	36.9	0	
09:19 08/01/2024	36.7	0	בוצע
04:10 08/01/2024		0	בוצע
03:33 08/01/2024			בוצע
23:27 07/01/2024		0	
16:27 07/01/2024	36.6		
15:41 07/01/2024			בוצע

מסמכים נלווים

מהלך ודין

בן 3 שנים וחודשיים, רקע לעליל. התקבל עם תמונה קלינית והדמייתית של חסימת מעי בחולה עם מספר ניתוחי בטן בעברו, ככל הנראה על רקע הידבקות. לציין תחת טיפול בגטיקל לתסמונת מעי קצר. במהלך האשפוז טופל שמרנית עם צום, נוזלים, גסטרוסטום פתוח לניקוז ושטיפות של הסטומה, בנוסף לטיפול אנטיביוטי בפלאג'ל



סיכום אשפוז

מערך כירורגי - מנהלת
מנהלת: דר' קרברושיץ דרגן מ.ר. 26677
אח/אחות אחראיים: אירנה סריקוב
מס' קבלה למחלקה: 2519475301

שם משפחה:	שגב	תאריך לידה:	27/10/2020
שם פרטי:	חיים מאיר	ת. זהות:	23324898-8
סוג דם:		שם האב:	אליה

בחדש ל-HAEC. תחת טיפול זה ועם שטיפות של המעי דרך הסטומה שיפור ניכר במצבו, כמות הפרשה בגסטרוסטום פחתה, והתחיל להעביר יציאות ספונטניות בסטומה, כמות הפרשה בסטומה כ-600 מ"ל ליממה, (לפי מצבו הבסיסי). התחיל ללכלך דרך גסטרוסטום בהדרגה עם סבילות טובה. בשחרורו במצב כללי טוב, נימוח. אוכל ושתה עם סבילות טובה. סטופה פעילה. בטן רכה, מעט תפוחה לאור שיעול קל עם ליחה, ריאות כניסת אוויר טובה ושווה דו"צ, ישוחרר עם טיפול באנהלציות.

משתחרר עם ההמלצות הבאות:

המלצות תזונתיות

מוצקים במהלך היום (אוכל הכל ולא נמנע) + הזנה בPEG במהלך הלילה של נאוקייט ג'וניור בריכוז של 21.1% בנפח של 600 מ"ל ליממה בהזנה רציפה בקצב של 60 מ"ל/שעה. הזנה זו מספקת עבורו כ-600 קק"ל ליממה, 42 קק"ל/ג.

תרופות מומלצות להמשך טיפול

מרשם	הערות	יחידות לניפוק	אריזות לניפוק	משך	תדירות	מינון	אופן מתן	שם התרופה
✓				30 ימים	ביום 3 X	140 mg	Oral	FLAGYL 125mg/5mL (METRONIDazole BENZOATE)

המלצות

המלצה: המשל מעקב רופא מטפל בקהילה מעקב מכון גסטרו, ביקורת שבוע הבא. המשך טיפול אנטיביוטי לפי מרשם מצורף ביקורת במרפאות כירורגיה בעוד כשבועיים. המשך כלכלה לפי המלצה של דיאטנית באשפוז. טיפול באנהלציות עם מי מלח 0.9% 2 מ"ל ווינטולין 0.5 מ"ל 4 פעמים ביום למשך 5 ימים. ימול לחזור לפעילות בגן כרגיל. בכל מקרה של החמרה כגון הקאות מרובות של תזון קיבה העדר יציאות בסטומה. בטן תפוחה וכאבי בטן יש לחזור למיון בהקדם

ד"ר סמעהן עבדאללה
מומחה לרפואת ילדים
חתימה

נחתם ע"י: דר' סמעהן עבדאללה מ.ר. 122083

המכתב הודפס על ידי דר' סמעהן עבדאללה 09/01/2024 12:38

חסי אישי

המסמך מכיל מידע מוגן על-פי חוק הגנת הפרטיות.

נספח בדיקות מעבדה ובדיקות עזר



סיכום אשפוז

שם משפחה:	שגב	תאריך לידה:	27/10/2020	מערך כירורגי - מנהלת
שם פרטי:	חיים מאיר	ת. זהות:	23324898-8	מנהל/ת: דר' קרברושיץ דרגן מ.ר. 26677
סוג דם:		שם האב:	אליה	אח/אחות אחראיים: אירנה סריקוב
				מס' קבלה למחלקה: 2519475301

דקוביטוס עם קרן אופקית)		סיבת ההפניה: בן 3 שנים, ברקע מחלת הירשפרונג. מאושפז בתמונה של חסימת מעי. בוצע: צילום בטן בתאריך 07/01/2024 08:21 מ.ג: 1205005295919 מבצע: חסאן אלזיאדנה; צילום בטן חריפה (בשכיבה + דקוביטוס עם קרן אופקית); ממצאים: גסטרוסטום בקיבה קולוסטומיה בבטן שמאל תחתונה בהשוואה ל-6.1 הרחבה נוספת של לולאות המעי המודגמות. קיים פלס אוויר נוזל. נראות כלולאות מעי דק הופיע עיבוי דופן ללא אוויר חופשי. סיכום: כמפורט בפענוח לעיל.
צילום בטן חריפה (עמידה + שכיבה)	06/01/2024	סיבת ההפניה: בן 3, הירשפרונג ריבוי ניתוחים, התקבל עם כאבי בטן והקאות. בצלבס לולאות מורחבות בוצע: צילום בטן בתאריך 05/01/2024 15:46 מ.ג: 1205005294955 מבצע: אהדא עיסה; צילום בטן סקירה (שכיבה); צילום בטן בתאריך 05/01/2024 18:37 מ.ג: 1205005295037 מבצע: אשר שטיימן; צילום בטן סקירה (שכיבה); צילום בטן בתאריך 06/01/2024 08:22 מ.ג: 1205005295277 מבצע: צפא עאמר; צילום בטן חריפה (בשכיבה + דקוביטוס עם קרן אופקית);



סיכום אשפוז

שם משפחה:	שגב	תאריך לידה:	27/10/2020	מערך כירורגי - מנהלת
שם פרטי:	חיים מאיר	ת. זהות:	23324898-8	מנהל/ת: דר' קרברושיץ דרגן מ.ר. 26677
סוג דם:		שם האב:	אליה	אח/אחות אחראיים: אירנה סריקוב
				מס' קבלה למחלקה: 2519475301

צילום בטן בתאריך 17:10 06/01/2024 מ.ג.: 1205005295512 מבצע: מירי ואלפיש; צילום בטן חריפה (עמידה + שכיבה); ממצאים: סדרת צילומי בטן מ-5.01, 6.01.23: גסטרוסטום בקיבה, סטומה בבטן שמאלית תחתונה מתן חומר ניגוד דרך הPEG (צילום מ-5.01, שעה 15:53), ח.נ. נמצא בקיבה. לא הודגם בשאר הצילומים עוקבים. הרחבה בולטת של פתולי מעי דק עם פלסי אוויר- נוזל בצילומים מ-5.01 עם שיפור ברוחב הלולאות בהמשך, אך עדיין פלסי אוויר- נוזל (מצביע על חסימה). לא עיבוי דופן. ללא אוויר חופשי תת סרעפתי. סיכום: כמפורט בפענוח לעיל.		
סיבת ההפניה: בן 3, הירשפרונג ריבוי ניתוחים, התקבל עם כאבי בטן והקאות. בצלבים לולאות מורחבות בוצע: צילום בטן בתאריך 15:46 05/01/2024 מ.ג.: 1205005294955 מבצע: אהדא עיסה; צילום בטן סקירה (שכיבה); צילום בטן בתאריך 18:37 05/01/2024 מ.ג.: 1205005295037 מבצע: אשר שטיימן; צילום בטן סקירה (שכיבה); צילום בטן בתאריך 08:22 06/01/2024 מ.ג.: 1205005295277 מבצע: צפא עאמר; צילום בטן חריפה (בשכיבה + דקוביטוס עם קרן אופקית); צילום בטן בתאריך 17:10 06/01/2024 מ.ג.: 1205005295512 מבצע: מירי ואלפיש; צילום בטן חריפה (עמידה + שכיבה);	06/01/2024	צילום בטן חריפה (בשכיבה + דקוביטוס עם קרן אופקית)



סיכום אשפוז

שם משפחה:	שגב	תאריך לידה:	27/10/2020	מערך כירורגי - מנהלת
שם פרטי:	חיים מאיר	ת. זהות:	23324898-8	מנהל/ת: דר' קרברושיץ דרגן מ.ר. 26677
סוג דם:		שם האב:	אליה	אח/אחות אחראיים: אירנה סריקוב
				מס' קבלה למחלקה: 2519475301

ממצאים: סדרת צילומי בטן מ-5.01.23:		
גסטרוסטום בקיבה, סטומה בבטן שמאלית תחתונה -מתן חומר ניגוד דרך ה PEG (צילום מ-5.01, שעה 15:53), ח.נ. נמצא בקיבה. לא הודגם בשאר הצילומים עוקבים. הרחבה בולטת של פתולי מעי דק עם פלסי אוויר- נוזל בצילומים מ-5.01 עם שיפור ברוחב הלולאות בהמשך, אך עדיין פלסי אוויר- נוזל (מצביע על חסימה). לא עיבוי דופן. ללא אוויר חופשי תת סרעפתי.		
סיכום: כמפורט בפענוח לעיל.		
סיבת ההפניה: בן 3, הירשפרונג ריבוי ניתוחים, התקבל עם כאבי בטן והקאות. בצלבס לולאות מורחבות בוצע: צילום בטן בתאריך 15:46 05/01/2024 מ.ג: 1205005294955 מבצע: אהדא עיסה; צילום בטן סקירה (שכיבה); צילום בטן בתאריך 18:37 05/01/2024 מ.ג: 1205005295037 מבצע: אשר שטיימן; צילום בטן סקירה (שכיבה); צילום בטן בתאריך 08:22 06/01/2024 מ.ג: 1205005295277 מבצע: צפא עאמר; צילום בטן חריפה (בשכיבה + דקוביטוס עם קרן אופקית); צילום בטן בתאריך 17:10 06/01/2024 מ.ג: 1205005295512 מבצע: מירי ואלפיש; צילום בטן חריפה (עמידה + שכיבה); ממצאים: סדרת צילומי בטן מ-5.01.23:	05/01/2024	צילום בטן סקירה (שכיבה)



סיכום אשפוז

שם משפחה:	שגב	תאריך לידה:	27/10/2020	מערך כירורגי - מנהלת
שם פרטי:	חיים מאיר	ת. זהות:	23324898-8	מנהל/ת: דר' קרבושיץ דרגן מ.ר. 26677
סוג דם:		שם האב:	אליה	אח/אחות אחראיים: אירנה סריקוב
				מס' קבלה למחלקה: 2519475301

גסטרוסטום בקיבה, סטומה בבטן שמאלית תחתונה -מתן חומר ניגוד דרך הPEG (צילום מ-5.01, שעה 15:53), ח.נ. נמצא בקיבה. לא הודגם בשאר הצילומים עוקבים. הרחבה בולטת של פתולי מעי דק עם פלסי אוויר- נזל בצילומים מ-5.01 עם שיפור ברוחב הלולאות בהמשך, אך עדיין פלסי אוויר- נזל (מצביע על חסימה). לא עיבוי דופן. ללא אוויר חופשי תת סרעפתי. סיכום: כמפורט בפענוח לעיל.		
צילום בטן סקירה (שכיבה) 05/01/2024	סיבת ההפניה: בן 3, הירשפרונג ריבוי ניתוחים, התקבל עם כאבי בטן והקאות. בצלבים לולאות מורחבות בוצע: צילום בטן בתאריך 05/01/2024 15:46 מ.ג: 1205005294955 מבצע: אהדא עיסה; צילום בטן סקירה (שכיבה); צילום בטן בתאריך 05/01/2024 18:37 מ.ג: 1205005295037 מבצע: אשר שטיימן; צילום בטן סקירה (שכיבה); צילום בטן בתאריך 06/01/2024 08:22 מ.ג: 1205005295277 מבצע: צפא עאמר; צילום בטן חריפה (בשכיבה + דקוביטוס עם קרן אופקית); צילום בטן בתאריך 06/01/2024 17:10 מ.ג: 1205005295512 מבצע: מירי ואלפיש; צילום בטן חריפה (עמידה + שכיבה); ממצאים: סדרת צילומי בטן מ-5.01, 6.01.23: גסטרוסטום בקיבה, סטומה בבטן שמאלית תחתונה	



סיכום אשפוז

שם משפחה:	שגב	תאריך לידה:	27/10/2020	מערך כירורגי - מנהלת
שם פרטי:	חיים מאיר	ת. זהות:	23324898-8	מנהל/ת: דר' קרברושיץ דרגן מ.ר. 26677
סוג דם:		שם האב:	אליה	אח/אחות אחראיים: אירנה סריקוב
				מס' קבלה למחלקה: 2519475301

מתן חומר ניגוד דרך ה PEG (צילום מ-5.01, שעה 15:53), ח.נ. נמצא בקיבה. לא הודגם בשאר הצילומים עוקבים. הרחבה בולטת של פתולי מעי דק עם פלסי אוויר- נוזל בצילומים מ-5.01 עם שיפור ברוחב הלולאות בהמשך, אך עדיין פלסי אוויר- נוזל (מצביע על חסימה). לא עיבוי דופן. ללא אוויר חופשי תת סרעפתי. סיכום: כמפורט בפענוח לעיל.		
סיבת ההפניה: SHORT BOWEL SYN הקאות וכאבי בטן בוצע: צילום בטן בתאריך 05/01/2024 12:26 מ.ג: 1205005294736 מבצע: נטלי קורמוצי; צילום בטן סקירה (שכיבה); ממצאים: גסטרוסטום בקיבה סטומה בבטן שמאלית תחתונה הרחבה בולטת של פתולי מעי דק מתאימים לחסימת מעי סיכום: כמפורט בפענוח לעיל.	05/01/2024	צילום בטן סקירה (שכיבה)



06/02/2024 10:34 36038 מ.ר. מ.ר. אפרת ע"ד'ר' אבינדב אפרת מ.ר. 06/02/2024 סיכום ביקור רפואי במרפאה כירורגית מתאריך

שם משפחה:	שגב	ת. לידה:	27/10/2020	כירורגיה - מרפאה
שם פרטי:	חיים מאיר	ת. זהות:	23324898-8	מנהלת דר' קרבושיץ דרגן מ.ר. 26677:
כתובת:	שמחוני 6 בני ברק 5158641 6	מין:	זכר	מס' ביקור: 3593325301
טלפון:	0527158074	גיל:	3 ש' ו 3 ח'	
סוג דם:		מרפאה:		
מחוז:		שם האב:	אליה	
גורם מממן:	קופ"ח מאוחדת			

אבחנות רקע

אבחנה	קוד	צד	תאריך	S/P	MP	Rec
HIRSCHSPRUNGS DISEASE AND CONGEN.FUNCTIONAL DISORD.OF COLON	7513					
PERCUTANEOUS ENDOSCOPIC GASTROSTOMY (PEG)	z4311					
OTHER AND UNSPECIFIED POSTSURGICAL NONABSORPTION	5793					
SHORT BOWEL SYNDROME. 80cm of sma;; bowel, end ileostomy						

ניתוחים בעבר

כמות	גניקולוגי	תאריך	שיטה ניתוחית	צד	קוד	ניתוח
		08/11/2020			Z5411	Diagnosis: , EXPLORATORY LAPAROTOMY
		08/11/2020			Z4620	Diagnosis: , ILEOSTOMY, NOT OTHERWISE SPECIFIED
		08/11/2020			Z4526	Diagnosis: , OPEN BIOPSY OF LARGE INTESTINE
		08/11/2020			Z4579	Diagnosis: , OTHER AND UNSPECIFIED PARTIAL EXCISION OF LARGE INTESTINE
		08/11/2020			Z4562	Diagnosis: , OTHER PARTIAL RESECTION OF SMALL INTESTINE
		08/11/2020			Z5412	Diagnosis: , REOPENING OF RECENT LAPAROTOMY SITE
		25/11/2020			Z38932	Diagnosis: , INSERTION OF PICC LINE
		09/12/2020			Z38932	Diagnosis: , INSERTION OF PICC LINE
		21/12/2020			Z38931	Diagnosis: , INSERTION OF HICKMAN
		07/02/2021			Z4319	Diagnosis: , OTHER GASTROSTOMY Action: , FEEDING GASTROSTOMY
		25/03/2021			Z38931	Diagnosis: , INSERTION OF HICKMAN
		23/12/2021			Z97891	Diagnosis: , REMOVAL OF HICKMAN
		21/02/2022			Z3897	Diagnosis: , CENTRAL VENOUS CATHETER PLACEMENT WITH GUIDANCE
		11/05/2022			Z38932	Diagnosis: , INSERTION OF PICC LINE
		08/06/2022			Z38932	Diagnosis: , INSERTION OF PICC LINE
		22/06/2022			Z3897	Diagnosis: , CENTRAL VENOUS CATHETER PLACEMENT WITH GUIDANCE
		21/09/2023			Z38931	Diagnosis: , INSERTION OF HICKMAN

רגישות לתרופות

שם התרופה: vancoMYCIN INTRAOC
תאריך רישום: 15/03/2021
תגובה: פריחה

לא ידועה רגישות לחומרים



סיכום ביקור רפואי במרפאה כירורגית

שם משפחה:	שגב	תאריך לידה:	27/10/2020	כירורגיה -מרפאה
שם פרטי:	חיים מאיר	ת. זהות:	23324898-8	מנהל/ת דר' קרבחשיץ דרגן מ.ר. 26677:
סוג דם:		שם האב:	אליה	

תרופות קבועות

FERRIPEL-3 SYR 50 mg /5mL Oral	70 mg	1 X 1	ביום
7 מ"ל			
GATTEX 29/M VIA 5 mg SubCutaneous	0.7 mg	1 X 1	ביום
NEOCATE JUNIOR VANILLA PWD 400 g Gastrostomy Tube	600 ml	1 X 1	ביום
SODIUM CHLORIDE TAB 500 mg Oral	1500 mg	1 X 3	ביום
SOPA-K 29/M ORAL SOL 20 mEq /15mL Oral	5 meq	1 X 1	ביום
HOLD			

סיבת הפניה

מעקב

מחלה נוכחית

לאחר ניתוח קימורה עקב שילוב של מחלת הירשפרונג ומעי קצר. יש אילאוסטום, מקבל כלכלה פומית ודרך גסטרוסטום, במעקב ד"ר גוז.

אושפז לפני חודש עקב חסימת מעי - טופל שמרני. חזה למצבו הבסיסי - כאבים כרוניים בבטן, מקבל מדי פעם אנלגטיקה, ארועי הקאות מדי פעם.

בדיקה גופנית

בטן תפוחה, ניע ער. גסטרוסטום במקום רשם שמעט ארוך לדופן הבטן של הילד (כפתור מיקי)

המלצות כלליות

המלצה: מתוכנן דיון לגבי המשך מהלך כירורגי עם צוות מבי"ח בסינסינטי - יצרו קשר עם המשפחה לאחר מכן המשך מעקב גסטרו - לשקול התאמת "כפתור" קצר יותר לפי מדידה, לשקול טיפול אנלגטי בפפברין לאור תלונות של כאבי פריסטלטיקה. לשקול טיפול קבוע בPPI לאור ארועי הקאות. בכל מקרה לפתוח גסטרוסטום לניקוז בשעות אחר"צ ולשנות תכנית מתן כלכלה כדי למנוע עד כמה שאפשר הקאות.

המשך טיפול

קוד פעולה מועד המשך טיפול הערות

פעולה

חתימה:

מ.ר.מ: 36038

נחתם ע"י: דר' אבינדב אפרת מ.ר. 36038

המכתב הודפס ע"י: דר' אבינדב אפרת, בתאריך: 06/02/2024, בשעה: 10:34

חיוי אישי***



26/05/2021 11:31 25976 מ.ר. עובד ע"ד' סמוק הופק 26/05/2021 **סיכום ביקור רפואי במרפאה כירורגית מתאריך**

כירורגיה -מרפאה
מנהל/ת דר' קרבושיץ דרגן מ.ר. 26677:
מס' ביקור: 3515028701

שם משפחה:	שגב	ת. לידה:	27/10/2020
שם פרטי:	חיים מאיר	ת. זהות:	23324898-8
כתובת:	יהודה הנשיא 40, בני ברק	מין:	זכר
טלפון:	5158302	גיל:	6 ח'
סוג דם:	0527137723	מרפאה:	
מחוז:		שם האב:	אליה
גורם מממן:	קופ"ח מאוחדת		

אבחנות רקע

- OTHER AND UNSPECIFIED POSTSURGICAL NONABSORPTION (5793) SHORT BOWEL SYNDROME. 80cm of sma;; bowel, end ileostomy
- HIRSCHSPRUNGS DISEASE AND CONGEN.FUNCTIONAL DISORD.OF COLON (7513)
- PERCUTANEOUS ENDOSCOPIC GASTROSTOMY (PEG) (z4311)

רגישות לתרופות

שם התרופה	תאריך רישום	תגובה
vancoMYCIN HYDROCHLORIDE	15/03/2021	פריחה

לא ידועה רגישות לחומרים

תרופות קבועות

OMEPRazole ® ORAL SUS 2 mg /1mL Oral	6 mg	ביום 1 X 1
TIPTIPOT FERRIPEL-3 DRP 50 mg /1mL Oral	15 mg	ביום 1 X 1
6 טיפות		
URSOFALK 29/M ORAL SUS 50 mg /1mL Oral	50 mg	ביום 1 X 2

סיבת הפניה

מוכר לנו ממהלך ממושך על רקע מחלת הרשפרונג תסומנת המעי הדק. מולד בבית חולים מעייני הישועה בשבוע 40. בגיל יומיים תפוחות בטנית טופל בשטיפות החמרה קלינית ולפרוטומיה חוקרת עקב פנאומופריטומאום (מעייני הישועה) נמצא נקב בצקום וככל הנראה אסכמיה של המעי הגס באיזור ההתנקבות בוצעה כריתת מקטע מעי דק וצקום והותקנה אילאוסטומיה. תשובת ביופסיה רקטלית שניתלה באותו מועד הדגימה העדר תאי גנגליון וחשד להפרטורפיה עצבית.

לאחר הניתוח החמרה הדרגתית במצבו עם התפתחות פריטוניטיס וספטיס עם זליגת צואה מדופן הבטן. עבר לשניידר ולאחר רסוסטיציה וייצוב הועבר לחדר ניתוח - בוצה כריתת של מעי דק נמקי כ 80-90 ס"מ מעי גס עולה ורוחבי אסכמי ביופסיה 5 סמ מעל הפליקה הפרטונאלית. לאחר הניתוח שיקום ממושך. בפתולוגיה 5 סמ מעל הפליקה העדר תאי גנגליון סיבי עצב הפרטורפיים עד 60 מיקרון במוקד פיסטולה שהותקנה במעי רוחבי דסטלי נמפו תאי גנגליון ללא הפרטורפיה עצבית.

המשך טיפול בשל תמוסנת המעי הקצר- טיפול רב צוותי.

בהמשך הותקנה גסטרוסטומיה 7.2.2021

כיום ניזון מ TPN 600 מל + SMAOF 60 מאוקייט בלילה 35 מל לשעה למשך 8.5 שעות בנוסף לחלב אם פומית כ 400-500 סמ"ק

בדיקה גופנית

בטן רכה לא תפוחה לא רגישה. סטומות יפ ות בעלות צבע תקין. בוצעה שטיפה רקטלית עם יציאת תוכן צלול

המלצות כלליות

המלצה: שוחחתי עם ההורים על אפשרויות ניתוחיות עתידיות כולל אפשרות של היוותרות עם קולוסטומיה.

בעוד מספר חודשים נבצע צילום הדמיה דרך המוקד פיסטולה להערכת מקטע מעי גס דסטלי

שטיפה רקטלית פעם בשבוע כ 50 סמ"ק (normal saline Na Cl 0.9%)

ביקורת בעוד 3 חודשים במרפאה קולורקטלית

המשך מעקב גסטרו ורופא מטפל



סיכום ביקור רפואי במרפאה כירורגית

שם משפחה:	שגב	תאריך לידה:	27/10/2020	כירורגיה -מרפאה
שם פרטי:	חיים מאיר	ת. זהות:	23324898-8	מנהל/ת דר' קרבושיץ דרגן מ.ר. 26677:
סוג דם:		שם האב:	אליה	

המשך טיפול
פעולה

קוד פעולה מועד המשך טיפול הערות

נחתם ע"י: דר' סמוק ענבל מ.ר. 25976

חתימה:

פאחרור מהמרפאה אלא וודא שהפנתם

מה הבעיה הרפואית של ילדכם
מה עליכם לעשות כדי לטפל בבעיה ולמה זה חשוב?

לא הפנתם? פקט הסבר נוסף
צוות המרפאה יסאח לצנות
מומלץ לרשום מיקרי הדפוס



המכתב הודפס ע"י: דר' סמוק ענבל, בתאריך: 26/05/2021, בשעה: 11:31.

חסי אשוי***



25/01/2022 10:53 1102967 מוסא מ.ר. הופק ע"י ד"ר טוטח מוסא מ.ר. **25/01/2022 סיכום ביקור רפואי במרפאה כירורגית מותאמת**

שם משפחה:	שגב	ת. לידה:	27/10/2020	כירורגיה -מרפאה
שם פרטי:	חיים מאיר	ת. זהות:	23324898-8	מנהל/ת דר' קרבושיץ דרגן מ.ר. 26677:
כתובת:	שמחוני 6 בני ברק 5158641	מין:	זכר	מס' ביקור: 3534708101
טלפון:	0527158074	גיל:	1 ש' ו 2 ח'	
סוג דם:		מרפאה:		
מחוז:		שם האב:	אליה	
גורם מממן:	קופ"ח מאוחדת			
מספר ביקור:				

אבחנות בביקור

אבחנה	קוד	צד	תאריך	עיקר	S/P	M/P	Rec
HIRSCHSPRUNG'S DISEASE AND CONGEN.FUNCTIONAL DISORD.OF COLON	7513						

אבחנות רקע

אבחנה	קוד	צד	תאריך	S/P	M/P	Rec
HIRSCHSPRUNGS DISEASE AND CONGEN.FUNCTIONAL DISORD.OF COLON	7513					
PERCUTANEOUS ENDOSCOPIC GASTROSTOMY (PEG)	z4311					
OTHER AND UNSPECIFIED POSTSURGICAL NONABSORPTION	5793					
SHORT BOWEL SYNDROME. 80cm of sma;; bowel, end ileostomy						

ניתוחים בעבר

כמות	גניקולוגי	תאריך	שיטה ניתוחית	צד	קוד	ניתוח
		08/11/2020			Z5412	Diagnosis: , REOPENING OF RECENT LAPAROTOMY SITE
Diagnosis: , REOPENING OF RECENT LAPAROTOMY SITE						
		23/12/2021			Z97891	Diagnosis: , REMOVAL OF HICKMAN
Diagnosis: , REMOVAL OF HICKMAN						

רגישות לתרופות

שם התרופה	תאריך רישום	תגובה
vancoMYCIN HYDROCHLORIDE	15/03/2021	פריחה

לא ידועה רגישות לתומרים

תרופות קבועות

IMODIUM 29/M ORAL SOL 0.2 mg /1mL Gastrostomy Tube	2 mg	ביום 3 X 1
OMEPRazole @ ORAL SUS 2 mg /1mL Oral	10 mg	ביום 1 X 1
TIPTIPOT FERRIPEL-3 DRP 50 mg /1mL Oral	45 mg	ביום 1 X 1
18 טיפות		
URSOFALK 29/M ORAL SUS 50 mg /1mL Oral	150 mg	ביום 2 X 1

סיבת הפניה

פגישה לצורך על המשך טיפול ניתוח לילד עם מחלת הירשפרנג , SBS , אליוסטמי , חלק ממעי גס שמאלי שנתן להשתמש בהמשך (עם גנגליונים)

מחלה בוכחית



סיכום ביקור רפואי במרפאה כירורגית

שם משפחה:	שגב	תאריך לידה:	27/10/2020	כירורגיה -מרפאה
שם פרטי:	חיים מאיר	ת. זהות:	23324898-8	מנהל/ת דר' קרבושיץ דרגן מ.ר. 26677:
סוג דם:		שם האב:	אליה	

מוכר לנו ממהלך ממושך על רקע מחלת הרשפרונג תסומנת המעי הדק.

נולד בבית חולים מעייני הישועה בשבוע 40 בגיל יומיים תפוחות בטנית טופל בשטיפות החמרה קלינית ולפרוטומיה חוקרת עקב פנאומפריטונאום (מעייני הישועה) נמצא נקב בצקום וככל הנראה אסכמיה של המעי הגס באיזור ההתנקבות בוצעה כריתת מקטע מעי דק וצקום והותקנה אילאוסטומיה. תשובת ביופסיה רקטלית שניטלה באותו מועד הדגימה העדר תאי גנגליון וחשד להפרטרופיה עצבית.

לאחר הניתוח החמרה הדרגתית במצבו עם התפתחות פריטוניטיס וספסיס עם זליגת צואה מדופן הבטן. עבר לשניידר ולאחר 80 ס"מ מעי גס עולה ורוחבי אסכמי ביופסיה 5 סמ מעל רסוסטיציה

וייצב הועבר לחדר ניתוח בוצה

כריתה של מעי דק נמקי כ 90

הפליקה הפריטונאלית. לאחר הניתוח שיקום ממושך. בפתולוגיה 5 סמ מעל הפליקה העדר תאי גנגליון סיבי עצב הפרטרופיים עד 60 מיקרון במוקוד פיסטולה שהותקנה במעי רוחבי דסטלי נמפו תאי גנגליון ללא הפרטרופיה עצבית.

המשך טיפול בשל תמוסנת המעי הקצר טיפול רב צוותי.

בהמשך הותקנה גסטרוסטומיה 7.2.2021

400 נאוקייט

בלילה 35 מל לשעה למשך 8.5 שעות בנוסף לחלב אם פומית כ 500 SMAOF + מל 600 TPN כיום ניזון מ סמ"ק

היום התקבל לדיון בניכוחות ד"ר מרק הפרשות יותר מליטר מסטומה

המלצות כלליות

המלצה: plan -

-->check left colon

if good --> ileo-colonic anastomosis + colostomy --> future colonic pull through

if no good --> ileoanal pull through

יקבל תור לניתוח בניכוחות פ"פ מרק (תאריך עדיין לא נקבע)

EX LAPARATOMY - ILEOCOLONIC ANASTOMOSIS + COLOSTOMY + LEFT COLON

LEVELING BIOPSY

חופשת מחלה: 1 ימים.

המשך טיפול

פעולה

קוד פעולה

מועד המשך טיפול

הערות

נחתם ע"י: דר' טוטח מוסא מ.ר. 1102967





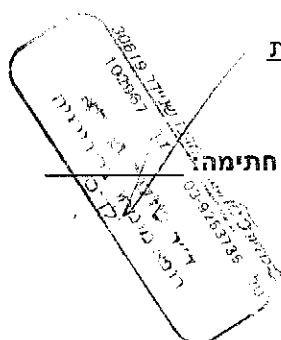

מרכז שניידר לרפואת ילדים בישראל
מספר טלפון: 03-6222222
Schneider Children's Medical Center of Israel

סיכום ביקור רפואי במרפאה כירורגית

שם משפחה:	שגב	תאריך לידה:	27/10/2020	כירורגיה -מרפאה
שם פרטי:	חיים מאיר	ת. זהות:	23324898-8	מנהל/ת דר' קרבושיץ דרגן מ.ר. 26677:
סוג דם:		שם האב:	אליה	

פשתור מהמרפאה אכא ודא שהנתק

מה הבעיה הרפואית של ילדכם
מה עליכם לעשות כדי לטפל בבעיה ולמה זה חשוב?

לא הנתק? הקשו הסגר נוסף
צוות המרפאה ישמח לצוות
מומלץ לרשום ציקרי הדברים



המכתב הודפס ע"י: דר' טוטח מוסא , בתאריך: 25/01/2022 , בשעה : 10:53.

חסי אישי***



25/11/2024 12:48 126403 מ.ר. הופק ע"י ד"ר דרזניק יעל מ.ר.

סיכום אשפוז

שם משפחה:	שגב	ת. לידה:	27/10/2020	מערך כירורגי - מנהלת
שם פרטי:	חיים מאיר	ת. זהות:	23324898-8	מנהל/ת: דר' קרבושיץ דרגן מ.ר. 26677
כתובת:	אלוף שמחוני 6, בני ברק	מין:	זכר	אח/אחות אחראיים: אירנה סריקוב
טלפון:	5137506	גיל:	4	מס' קבלה למחלקה: 2525305201
סוג דם:	0527158074	מחזור:		קבלה למיון: 12:31 24/11/2024
מחזור:		מרפאה:		קבלה למחלקה: 14:10 24/11/2024
גורם מממן:	קופ"ח מאוחדת	שם האב:	אליה	ימי אשפוז במחלקה: 2

תאריך שחרור

25/11/2024 שעה: 12:46

אבחנות בקבלה

אבחנה	קוד	צד	תאריך	עיקרי	S/P	M/P	Rec
ABDOMINAL PAIN	7890						

אבחנות בשחרור

אבחנה	קוד	צד	תאריך	עיקרי	S/P	M/P	Rec
OTHER SPECIFIED INTESTINAL OBSTRUCTION	56089						

ניתוחים בעבר

כמות	גניקולוגי	תאריך	שיטה ניתוחית	צד	קוד	ניתוח
		08/11/2020			Z5411	Diagnosis: , EXPLORATORY LAPAROTOMY
		08/11/2020			Z4620	Diagnosis: , ILEOSTOMY, NOT OTHERWISE SPECIFIED
		08/11/2020			Z4526	Diagnosis: , OPEN BIOPSY OF LARGE INTESTINE
		08/11/2020			Z4579	Diagnosis: , OTHER AND UNSPECIFIED PARTIAL EXCISION OF LARGE INTESTINE
		08/11/2020			Z4562	Diagnosis: , OTHER PARTIAL RESECTION OF SMALL INTESTINE
		08/11/2020			Z5412	Diagnosis: , REOPENING OF RECENT LAPAROTOMY SITE
		25/11/2020			Z38932	Diagnosis: , INSERTION OF PICC LINE
		09/12/2020			Z38932	Diagnosis: , INSERTION OF PICC LINE
		21/12/2020			Z38931	Diagnosis: , INSERTION OF HICKMAN
		07/02/2021			Z4319	Diagnosis: , OTHER GASTROSTOMY Action: , FEEDING GASTROSTOMY
		25/03/2021			Z38931	Diagnosis: , INSERTION OF HICKMAN
		23/12/2021			Z97891	Diagnosis: , REMOVAL OF HICKMAN
		21/02/2022			Z3897	Diagnosis: , CENTRAL VENOUS CATHETER PLACEMENT WITH GUIDANCE
		11/05/2022			Z38932	Diagnosis: , INSERTION OF PICC LINE
		08/06/2022			Z38932	Diagnosis: , INSERTION OF PICC LINE
		22/06/2022			Z3897	Diagnosis: , CENTRAL VENOUS CATHETER PLACEMENT WITH GUIDANCE
		21/09/2023			Z38931	Diagnosis: , INSERTION OF HICKMAN

תלונה עקרית

כאבי בטן

תולדות מחלה



סיכום אשפוז

מערך כירורגי - מנהלת
מנהל/ת: דר' קרבושיץ דרגן מ.ר. 26677
אח/אחות אחראיים: אירנה סריקוב
מס' קבלה למחלקה: 2525305201

שם משפחה:	שגב	תאריך לידה:	27/10/2020
שם פרטי:	חיים מאיר	ת. זהות:	23324898-8
סוג דם:	שם האב:	שם האם:	אליה

בן 4, ברקע: SHORT BOWEL SYNDROME על רקע הרשפרונג, מא 3 ניתוחי מעי עם מעי שארי באורך 1.20 מטר, אשפוזים חוזרים בגין זיהומי ליין מרכזי.
ללא ליין מרכזי כעת, נשא סטומה ו-PEG. מחוסן כפי גילו.
אושפד למחלקתנו לאור חשד לחסימת הסטומה

אשפוזים קודמים

=====

05/01/2024 אשפוז במחלקה כירורגית לאור תמונה קלינית והדמייתית של חסימת מעי, ככה"נ על רקע הדבקויות. במהלך אשפוזו טופל שמרנית עם צום, נוזלים, ניקוז דרך גסטרוסטום ושטיפות של הסטומה נוסף לטיפול נאטיבייטי בפלג'ל בחשד לHAEC. תחת טיפול זה שיפור במצבו עם חזרה להפרשות מהסטומה כבסיס, אכילה ושתייה עם סבילות טובה.
08/10/2024 אשפוז במודנו במחלקה ילדים א' לאור עלייה בכמות היציאות בסטומה, הקאות, כאבי בטן. במהלך אשפוזו טופל שמרנית עם נוזלים, הפסקת כלכלה דרך PEG, וחיידוש הטיפול הנאטיבייטי בפלג'ל. תחת הטיפול הנ"ל רושם לשיפור ניכר במצבו, לרבות חלוף כאבי הבטן וההקאות וכן חזרה של היציאות בסטומה למצבו הבסיסי.
11/11/2024 פנה במיון עקב החמרה בכאבים בטן, בצילום - החמרה משמעותית של לולאות המעי. הדריכו לביצוע שטיפות עם צנתר דרך הסטומה

מחלה נוכחית

=====

11/11/2024 פנייה למיון לאור חסימת סטומה. קיבל המלצה לפתוח גסטרוסטום לניקוז מספר פעמים ביום כלל לפני ארוחות ולפני 22/11/2024 הקאה בודדת. 24/11/2024 עלייה ברמה של כאבי בטן, קושי בשטיפת סטומה.
במיון
פנייה בשל כאבי בטן וקושי בשטיפת סטומה, שאיבות יוצאות בקושי, מרקם הרבה יותר סמיך. הקאה בודדת מזה יומיים.
שטיפה אחרונה היום בבוקר

במחלקה

=====

בבדיקתנו: לב קולות סדירים, לא מהירים, ללא אוושות, ריאות כניסת אוויר שווה טובה דו"צ, ללא חרחורים או צפצופים. בטן רכה לא רגישה, ללא סימני ג'צ. PEG וסטומה מנראה תקינים.

מחלות רקע

אבחנה	קוד	צד	תאריך	S/P	M/P	Rec
HIRSCHSPRUNGS DISEASE AND CONGEN.FUNCTIONAL DISORD.OF COLON	7513					
PERCUTANEOUS ENDOSCOPIC GASTROSTOMY (PEG)	z4311					
OTHER AND UNSPECIFIED POSTSURGICAL NONABSORPTION	5793					
SHORT BOWEL SYNDROME. 80cm of sma;; bowel, end ileostomy						

מחלות מדבקות וחידקים עמידים

סוג מחולל	מועד לקיחת דגימה	מקום לקיחת הבדיקה	מקור הימצאות המחולל	מועד קבלת תוצאה	סטטוס מקור הגתונים	תוקף
ESBL	00:00 27/10/2023			08:35 30/10/2023	נשא	מעבדה
מקור הדיווח: esbl pos						
Non-CPE	00:00 27/10/2023			13:05 29/10/2023	נשא	מעבדה
מקור הדיווח: non-cpe						
AmpC	00:00 02/10/2023			09:57 04/10/2023	נשא	מעבדה



סיכום אשפוז

מערך כירורגי - מנהלת
 מנהל/ת: דר' קרברושיץ דרגן מ.ר. 26677
 אח/אחות אחראיים: אירנה סריקוב
 מס' קבלה למחלקה: 2525305201

שם משפחה:	שגב	תאריך לידה:	27/10/2020
שם פרטי:	חיים מאיר	ת. זהות:	23324898-8
סוג דם:		שם האב:	אליה

מקור הדיווח: +ampc

לא ידועה רגישות לחומרים

רגישות לתרופות

שם התרופה	תאריך רישום	תגובה
.vancoMYCIN INTRAOC	15/03/2021	פריחה

הרגלים

מעשן/ת: לא רלוונטי
 אלכוהול: לא רלוונטי
 סמים: לא רלוונטי
 שינה: תקינה

מדדים

תאריך ושעה	חום C	דופק beats/min	לחץ דם mmHg	כאב VAS	בדיקת עירוי	משקל Kg (קג)
08:14 25/11/2024	36.4	111	92 / 64	0		
01:52 25/11/2024				0	בוצע	
16:43 24/11/2024					בוצע	
15:56 24/11/2024	36.2	94	94 / 60	0		
12:50 24/11/2024	36.8	109	95 / 55	0		15

מסמכים נלווים

מהלך ודין

בן 4 שנים, ברקע תסמונת מעי קצר על רקע מחלת הירשפרונג ונמק מעי. לאחר שלושה ניתוחי מעי, נותרו 80 ס"מ מעי דק מטריץ ועד סטומה עם גדם קולון קצר. מזון דרך PEG ומהפה.

התקבל בשל כאבי בטן וקושי בשטיפת הסטומה, עם שאיבות שהראו תוכן סמיך והקאה בודדת ביומיים האחרונים. בבדיקה נמצא נינוח בסך הכל, בטן רכה ולא רגישה אך תפוחה וטימפנית. מעבדה ללא עלייה במדדי דלקת והיפונתרמיה (130). בצילום בטן נמצא שיפור בהשוואה לבדיקת דימות מ-11/11/2024. בוצעה שטיפת סטומה עם קטטר פולי 18, שבמהלכה יצא תוכן צואתי בנפח מעל ליטר, ללא ריח אופנסיבי, מה שגרם לירידה משמעותית בנפח הבטן ולשיפור בהרגשתו. בנוסף, בפתיחת גסטרוסטום לניקוז יצא תוכן קיבה עם סטיין מרתי.

בוצע דיון יחד עם דר ענת גוז והוצע למשפחה הזנה תוך ורידית בנוסף- כעת המשפחה מבקשת לבחון את ההחלטה. חזר לכלכלה ואוכל היטב, האב הודרך לשטיפות. משוחררים לביתם עם ההמלצות מטה-

המלצות תזונתיות

המשך תכנית הזנה ללא שינוי
 המשך מעקב במסגרת מרפאת גסטרו

המלצות

המלצה: ביקורת יום ב במרפאה הכירורגית
 בכל החמרה נא פניה למיין
 שטיפות מינימום פעמיים ביום של הסטומה.



סיכום אשפוז

מערך כירורגי - מנהלת
 מנהל/ת: דר' קרברושיץ דרגן מ.ר. 26677
 אח/אחות אחראיים: אירנה סריקוב
 מס' קבלה למחלקה: 2525305201

שם משפחה:	שגב	תאריך לידה:	27/10/2020
שם פרטי:	חיים מאיר	ת. זהות:	23324898-8
סוג דם:		שם האב:	אליה

חתימה:

נחתם ע"י: דר' דרזניק יעל מ.ר. 126403

המכתב הודפס על ידי דר' דרזניק יעל 25/11/2024 12:48

חסוי אישן

המסמך מכיל מידע מוגן על-פי חוק הגנת הפרטיות.

נספח בדיקות מעבדה ובדיקות עזר

בדיקות עזר

תוצאה	תאריך	בדיקה
סיבת ההפניה: חשד לחסימת מעיים בוצע: צילום בטן ממצאים: הרחבה ניכרת של לולאות מעי עם הדגשה של הרירית וכנראה הדופן המעובה ביחס לדיסטנציה. גסטרסטום בקיבה. סטומה ב LLQ. ללא אוויר חופשי. סיכום: כמפורט	24/11/2024	צילום בטן סקירה (שכיבה)