

TOMER KRAVEL MD
ORTHOPEDIC SURGEON

ד"ר תומר קרבאל
מומחה בכירורגיה אורתופדית



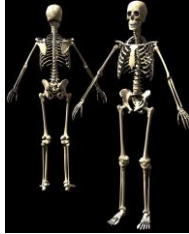

מרפאה- רחוב ולנברג 6 תל אביב
טל. מרפאה 03-6440606
רשיון לעסוק ברפואה מספר 32157.
רשיון מומחה מספר 22235

תעודה רפואית.

30/08/2022

אני, הח"מ, ד"ר תומר קרבאל, מצהיר בזאת כי אלו פרטיי, פרטי השכלתי וניסיוני:

1. בעל תואר ד"ר לרפואה של הפקולטה לרפואה ע"ש סאקלר, אוניברסיטת תל-אביב משנת 1999.
2. בעל רישיון ישראלי לעסוק ברפואה שמספרו 32157 משנת 1999.
3. מומחה בכירורגיה אורתופדית משנת 2006, רישיון מספר 22235.
4. בוגר קורס טראומה אורתופדית מסוג AO משנת 2001.
5. השתלמות באולטרה סאונד פרקי ירך לתינוקות, STOLZALPE, AUSTRIA, אצל פרופסור גרף.
6. רופא פוסק בוועדות ערר של משרד הביטחון.
7. תת התמחות במכון רובין לאורתופדיה, ביה"ח Sinai בבולטימור.
8. רופא בכיר במערך האורתופדי בית החולים שיבא תל-השומר עד 2022
- 9 אורתופד בכיר בית חולים מאיר

שירה בנימין ת.ז. 336997739

תעודה רפואית להגיש בתביעה לביטוח איילון

מסמכים רפואיים:

- גיליון מיון בית חולים שיבא
- מעקב מרפאת אורטופדית ילדים בית חולים שיבא
- מעקב רפואי ד"ר שר. ד"ר אמסלם. ד"ר טאריק. ד"ר פלושניק
- צילומים
- גיליון פיזיותרפיה

פרטי המקרה:

בת 10
 ביום 2.11.21 נפלה ממעקה בבית הספר ונחבלה ביד שמאל
 טופלה בבית חולים שיבא ומרפאות קופת חולים
 אובחן שבר ענף ירוק רדיוס עם אפקס וולרי מיד שפט ופלסטיק בוינג של אולנה
 טופלה בגבס
 טופלה שמרני

תלונותיה- כאבים בכתיבה וספורט ביד שמאל. יד חלשה

בבדיקה:

ימנית דומיננטי
 נבדקה בנוכחות הוריה

אין סימני CRPS.
 אין דלדול שרירים אינטרוסאים ביד.
 טווח שורש כף יד שמאל - תנועה רדיוקרפלית- $PF=60$ $DF=70$.
 הטיה אולנרית=15. הטיה רדיאלית =20
 סופינציה 70 פרונציה 90

מרפק ימין ושמאל

כאב ECRB

כיפוף מימין 110 מעלות. כיפוף משמאל 110 מעלות

יישור מימין 0- מעלות. יישור משמאל 5- מעלות

משמאל אין קלואינג

תקין רדיאלית. טינל +- אולנר

אין עיוות נראה לעין במישור סגיטלי.

צילום 26.8.22 בוינג ברדיוס



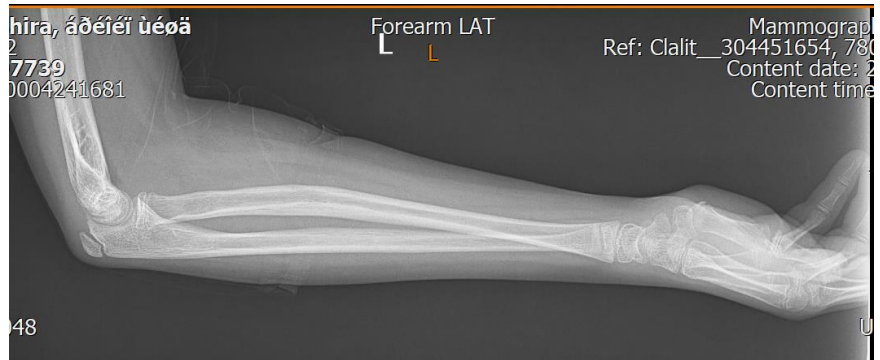

דיון ומסקנות

בת 10
 ביום 2.11.21 נפלה ממעקה בבית הספר ונחבלה ביד שמאל
 טופלה בבית חולים שיבא ומרפאות קופת חולים
 אובחן שבר ענף ירוק רדיוס עם אפקס וולרי מיד שפט ופלסטיק בוינג של אולנה
 טופלה בגבס
 טופלה שמרני

מדובר בילדה בת 10. בריאה בד"ר כ. ילדה נבונה
 מדובר בנפילה בבית הספר ממעקה
 נגרם שבר מיד שפט ענף ירוק רדיוס עם אפקס וולרי שגרם להפרעת תנועה סופינציה
 בעיקר וגם יישור
 צילום איחוי מלא. קו מובאראק שמור. יש זיוות בלטרל ברדיוס

לדעתי הנכות הצמיתה

- 10% לפי 41(8) יד שמאל הגבלה

על החתום
 ד"ר תומר קרבאל

ד"ר תומר קרבאל
 מומחה לכירורגיה אורתופדית
 ואורתוזיה ילדים
 מר. 22157
 22157