

הופק ע"י דר' קוקייב איוון 20:25 28/04/2023

מכתב סיכום רפואי - שחרור מהמלרד

שם משפחה: סואעד שם פרטי: מוחמד כתובת: ראמה 3005501 טלפון: 0505063740 סוג דם: גורם מממן: מאוחדת	תאריך לידה: 09/02/1977 תעודת זהות: 3370574 מין: זכר גיל: 46 שם האב: עלי	מנהל המלרד"ד: דר' שניידר יבגני מ.ר. 26765 אחות אחראית רחל דרורי טלפון: 08-6400345 פקס: 08-6400043 תאריך ביקור: 28/04/2023 17:43 מספר ביקור: 2023089748 דואר אלקטרוני: MALRADSOR@CLALIT.ORG.IL
---	--	--

סיכום

ללא בעיה כירורגית חריפה.
משתחררת במצב כללי טוב, עם המלצות והבאות:

1. המשך מעקב רופא מטפל
2. מנוחה, נגד כאבים לפי הצורך
3. בכל החמרה לפנות לבדיקת רופא

המלצות

חופשת מחלה: 5 ימים.

תרופות מומלצות להמשך טיפול

שם התרופה	אופן מתן	מינון	תדירות	משך	אריזות לניפוק	יחידות לניפוק	הערות	מרשם
ZALDIAR 37.5mg/325mg (PARACETAMOL, traMADol HYDROCHLORIDE)	Oral	1 tab	1 X 3 ביום	5 ימים				✓

רופא אחראי

רופא: דר' קוקייב איוון מ.ר. 158453

בדיקות עזר

תוצאה	תאריך	בדיקה
	28/04/2023	ציילום צלעות ימין
	28/04/2023	ציילום עמוד שדרה

הופק ע"י דר' קוקייב איוון 20:25 28/04/2023

מכתב סיכום רפואי - שחרור מהמלד

שם משפחה: סואעד	תאריך לידה: 09/02/1977	מנהל המלר"ד: דר' שניידר יבגני
שם פרטי: מוחמד	תעודת זהות: 3370574	מ.ר. 26765
כתובת:	מין: זכר	אחות אחראית רחל דרורי
ראמה		טלפון: 08-6400345
3005501		פקס: 08-6400043
טלפון: 0505063740	גיל: 46	תאריך ביקור: 28/04/2023 17:43
סוג דם:	שם האב: עלי	מספר ביקור: 2023089748
גורם מממן: מאוחדת		דואר אלקטרוני:
		MALRADSOR@CLALIT.ORG.IL

צווארי במסגרת עמוד שדרה		
צילום עמוד שדרה גבי במסגרת עמוד שדרה	28/04/2023	לא הוקלדה תשובה
צילום חזה	28/04/2023	לא הוקלדה תשובה
צילום אגן	28/04/2023	לא הוקלדה תשובה
ט.מ. CT ראש	28/04/2023	סיבת ההפניה: חבלת ראש הקאות התעפחות רכב בוצע: ט.מ. CT ראש בתאריך 28/04/2023 17:55 מ.ג. 1245004294320 מבצע: באסם אלסאנע; ט.מ. CT ראש; ממצאים: להלן ממצאי סריקה טומוגרפית ממוחשבת של המוח במנה אקסילי: ===== עצמות בסיס הגולגולת נצפו תאי המסטואידיים - ללא סטיות. מלאות ברוב ותאי האטמואידיים האוכף הטורקי הגרמי במימדים תקינים. עיבוי רירית מנמלי במערות הלסתות, מצח, ספינויד. סטיית מחיצת האף, עיבוי רירית בחלל האף. בגומה האחורית הודגם החדר הרביעי בקוטר תקין ובקו האמצע. הציסטיות הבזליות, תעלות השמע הפנימיות הגרמיות והמרווחים התת-עכבישיים ללא סטיות. בחתכים העל טנטוריאליים הודגמו- הקופסית הפנימית והטלמוס ללא סטיות. הסתיידויות זעירות סמטריות בגרעינים הבזאליים החדר השלישי וחדרי המוח הצדדיים בגודל יחסי ומיקום תקינים. קו האמצע שמור ואין עדות לתהליך מוקדי או אפקט מסה. בחתכים הגבוהים הודגמו מבנים אנטומיים תקינים, כולל החומר האפור והלבן- שמורים. סולצי- בולטיים. לא הודגם דמם מוחי. ללא עדות לקו שבר בעצמות כפת הגולגולת. סיכום: - לא הודגם ממצא חבלתי מוחי. -ממני Pansinusitis- cr יש להביא צילומים קודמים לכל בדיקה בעתיד! יש לפנות לרופא המטפל עם דוח הפענוח להמשך בירור וטיפול.

חתימה:

מכתב נחתם ע"י: דר' קוקייב איוון מ.ר. 158453

לפני שחרורך אל תשכח/י לשאול 3 שאלות שיסייעו להבנת מצבך הרפואי: מה הבעיה הרפואית שלי? מה עלי לעשות כדי לטפל בבעיה? למה חשוב שאעשה זאת?

הופק ע"י דר' קוקייב איוון 28/04/2023 20:25

מכתב סיכום רפואי - שחרור מהמלרד

שם משפחה: סואעד שם פרטי: מוחמד כתובת: ראמה 3005501 טלפון: 0505063740 סוג דם: גורם מממן: מאוחדת	תאריך לידה: 09/02/1977 תעודת זהות: 3370574 מין: זכר גיל: 46 שם האב: עלי	מנהל המלר"ד: דר' שניידר יבגני מ.ר. 26765 אחות אחראית רחל דרורי טלפון: 08-6400345 פקס: 08-6400043 תאריך ביקור: 28/04/2023 17:43 מספר ביקור: 2023089748 דואר אלקטרוני: MALRADSOR@CLALIT.ORG.IL
---	--	---

סיבת ההפניה:
חבלת ראש הקאות התעפחות רכב

בוצע:
ט.מ. CT ראש בתאריך 28/04/2023 17:55 מ.ג.: 1245004294320 מבצע:
באסם אלסאנע;
ט.מ. CT ראש;

ממצאים:
להלן ממצאי סריקה טומוגרפית ממוחשבת של המוח במנח אקסיאלי:

בסריקת עצמות בסיס הגולגולת נצפו תאי המסטואידים - ללא סטיות.
מלאות ברוב ותאי האטמואידים
האוקף הטורקי הגרמי במימדים תקינים.
עיבוי רירית מנמלי במערות הלסתות, מצח, ספינויד.
סטיות מחיצת האף, עיבוי רירית בחלל האף.
בגומה האחורית הודגם החדר הרביעי בקוטר תקין ובקו האמצע.
הציטרונות הבזליות, תעלות השמע הפנימיות הגרמיות והמרווחים התת-עכבישיים ללא
סטיות.

בחתכים העל טנטוריאליים הודגמו- הקופסית הפנימית והטלמוס ללא סטיות.
הסתיידויות זעירות סמטריות בגרעינים הבזאליים
החדר השלישי וחדרי המוח הצדדיים בגודל יחסי ומיקום תקינים.
קו האמצע שמור ואין עדות לתהליך מוקדי או אפקט מסה.
בחתכים הגבוהים הודגמו מבנים אנטומיים תקינים, כולל החומר האפור והלבן- שמורים.
סולצי- בולטיים.
לא הודגם דם מוחי.
ללא עדות לקו שבר בעצמות כפת הגולגולת.

סיכום:
לא הודגם ממצא חבלתי מוחי.
- Pansinusitis- cr
יש להביא צילומים קודמים לכל בדיקה בעתיד!
יש לפנות לרופא המטפל עם דוח הפענוח להמשך בירור וטיפול.

ת.ז: 1033705740 שם המבוטח: סואעד מוחמד
כתובת: ראמה .
מין: זכר ביטוח: מאוחדת
ת.לידה: 09/02/1977 מיקוד: 30055
טלפון: 050-5063740

הפניה לפיזיותרפיה



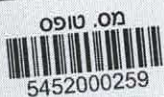

הבדיקה הדחשה: פיזיותרפיה - PRG0017

תאונת דרכים: לא
תאונת עבודה: ק
מוכר משרד הביטחון: לא

תלונות החולה:

- שוטר במקצועו

לדבריו היה מעורב בתאונת דרכים ועבודה ב-28/04/2023 נבדק בסורוקה מתלונן על כאבים בצוואר ועמוד שדרה מותני וראש וצלעות מימין עם שטף דם וברכיים
עבר CT בית חזה ב-15/05/2023 נמצא שברים בשלבי איחו ב צלעות 910 מימין
תנועות כואבות עם רגישות במישוש כאבים בתנועה פסיבית ואקטיבית עם נפיחות ללא שיפור תחת טיפול

בדיקה גופנית:

- מערכת שלד : גב תחתון תנועות כואבות הגבלה בכיפוף ויישור הגבלה בROM נפיחות פראורטבראלית צוואר תנועות כואבות הגבלה בכיפוף ויישור ROM מוגבל נפיחות פראורטבראלית חזה שמאלי נפיחות עם רגישות במישוש כאבים בתנועה עם קליקים עם ירידה והגבלה בטווח תנועות וירידה בROM

אבחנות:

- CERVICALGIA
- CHEST PAIN
- FRACTURE RIBS CLOSED right , at the level of 9 10
- LOW BACK PAIN

שאלות לבדיקה:

הורדת כאבים שיפור טווח תנועות

תוקף ההפניה עד שלושה חודשים מיום הוצאתה

רופא/מטפל: ד"ר כריני פריד
תחום עיסוק: אורתופדיה
כתובת: בית ג'אן- כניסה לכפר בית ג'ן
רשיון: 28856
טלפון: 04-9805307

