

טו"ר רפואי

סיכום אשפוז- שמו יחיאל ת.ז. 9-3237284



מחלקה: אורתופדיה מס' מקרה: 10566580 מעודכן ל: 21/02/2019 שעה: 14:19

המידע הכללי במסמך זה מוגן על פי חוק זכויות החולה, תשנ"ו - 1996 וחוק הגנת הפרטיות, תשמ"א - 1981 ואין למסור אותו ו/או את תוכנו ו/או איזה פרט שהוא ממנו לכל אדם ו/או גוף אלא בהתאם להוראות החוק. מסירת המידע בניגוד לקבוע בחוקים אלו, מהווה עבירה מכתב זה מכיל מידע רפואי חשוב, יש להעבירו לרופא המטפל בהקדם להבטחת רצף טיפולי

פרטי המטופל	מין:	זכר	קופ"ח:	כלית
	ת. לידה:	27/07/75	טל" 1:	050-3688771
	גיל:	43 ש	טל" 2:	050-3480554
	שם האב:	גואל	כתובת:	הדקל 467/9, טבריה, *
	שם האם:	רחל		
	מצב משפחתי:	נשוי + 4		

פרטי המחלקה	מחלקה:	אורתופדיה	טלפון:	04-6652650/70
	מנהל מח':	ד"ר. מאג'ד גבאים	פקס:	04-6652638

פרטי אשפוז	קבלה לביה"ח:	18/02/19 16:21	משתחרר לביתו	
	קבלה למחלקה:	18/02/19 22:08	תאריך שחרור:	21/02/19

רגישויות: G6P deficiency

שולל עישון, שולל שימוש באלכוהול, שולל שימוש בסמים

הרגלים:

אבחנות ופעולות	אבחנות נוכחיות	813.44	"FRACTURE OF LOWER END OF RADIUS WITH ULNA, CLOSED " (BO) (BL)
		805.4	CLOSED FRACTURE OF LUMBAR VERTEBRA WITHOUT MENTION OF SPINAL CORD INJURY
		813.44	FRACTURE OF LOWER END OF RADIUS WITH ULNA, CLOSED (BO) (BL)
		E987.9	FALLING FROM UNSPECIFIED SITE, UNDETERMINED WHETHER ACCIDENTALLY OR PURPOSELY INFLICTED
	פעולות נוכחיות	79.12.01	19/02/19
	אבחנות כרוניות	278.00	CLOSED REDUCTION INTER FIX (NAIL) RADIUS (BO)
			OBESITY, UNSPECIFIED

אנמנזה	תלונה עיקרית	נפילה	
	תלונה נוכחית	בן 43 בריא בד"כ. התקבל למחלקה מחדר מיון עקב שבר בשני שורשי כף יד עם ריסוק ותזוזה, שברים ביזי' הרחבי	

המשך אנמנזה		ים משמאל L1-L2-L3 לצורך המשך בירור וטיפול . התקבל למיון על ידי מדא לחדר הלם לפי דווח נפילה מגובה 3 מטרים ממשאית, לדבריו המנוף העיף אותו מגובה 3 מטרים , לא זוכר פרטי האירוע עקב חוסר הכרה . מתלונן על כאבים בגפיים עליונות חבלה בפנים וגב תחתון פנה למיון . מהלך שהותו במיון ללא הדרדרות במצבו , יציב לאורך שוהתו במיון עבר בירור ע"י כירורג כולל CT ראש + צוואר+חזה+בטן נבדק על ידי רופא אורטופיד + פה ולסת + עיניים מבחינה כירורגית משוחרר יעוץ עיניים ***** חבלה בפנים - הגבלה קלה בתנועות עין ימין ל UPPERGAZE יתכן בשל בצקת בעין ימין . מומלץ: - טיפול אנטיביוטי אוגמנטין , באשפוז 1 IV AUGMENTIN גר * 3 - נגד כאבים לפי הצורך - מומלץ בדיקה חוזרת מחר בבוקר ע"י רופא בכיר במרפאות . - השגחה ומעקב יעוץ אורטופדי **** צילומי שורשי כפות הידיים , שבר מרוסק עם תזוזה של הראדיוס משני הצדדים CT ע"ש צווארי ללא שברים CT ע"ש גבי מותני : שבר של הזיז הרוחבי משמאל L1-L2-L3 במיון נעשה שחזור וקיבוע השברים צילומי הבקורת , פרגמנטים חופשיים עדיין תזוזה עקב הממצאים הנ"ל מתקבל למחלתנו לצורך המשך בירור וטיפול
------------------------	--	---

בדיקה גופנית בקבלה	מצב כללי	טוב, ללא כחנ"צ
	שריר ושלד	דיפורמציה של שורשי כפות הידיים , נפחות , כאבים , הגבלה בתנועות , בדיקה NV תקינה גב ללא סימני חבלה חיצוניים ללא נפחות או דיפורמציה של ע"ש , רגישות לאורך ע"ש גבי מותני , כח גס שמור , הגבלה בתנועות , אין חוסר נירולוגי

בדיקות עזר	דימות	20/02/19	08:31:58	צילום שורש יד, צדי
		20/02/19	08:31:58	צילום שורש יד, אחורי-קדמי
		18/02/19	17:13:27	צילום בית החזה, קדמי-אחורי, בשכיבה
		18/02/19	17:32:59	CT ראש/מוח, ללא חומר ניגוד
		18/02/19	17:32:59	CTA עורקי אברי האגן
		18/02/19	17:32:59	CTA אאורטה הבטנית וענפיה
		18/02/19	17:32:59	CT עמוד שדרה צוארי, ללא חומר ניגוד
		18/02/19	17:32:59	CTA אאורטה וענפיה
בדיקת טומוגרפיה ממוחשבת של הראש ללא חומר ניגוד.				
המטומה פריאורביטלי ימנית כולל עפעפיים. אין רואים שברים בעצמות הגולגולת.				

אין עדות לדמם תוך מוחי או תוך גולגולתי. אין רואים ממצא מוקדי במוח. אין עדות לאפקט מסה, קו אמצע שמור. חדרי המוח וחרצי המוח ברוחב רגיל. מערות האף ותאי המסטואיד מאווררים היטב. ===== ===== בדיקת טומוגרפיה ממוחשבת של עמוד השדרה הצווארי. הבדיקה בוצעה בחתכים דקים מגובה C1 עד D1. אין רואים שברים או דיסלוקציה של חוליות צוואריות. אין עדות לנפיחות של רקמות רכות פרה-וורטברליות. השתלשלות של לורדוזיס. ===== ===== בדיקת טומוגרפיה מחשבתית של בית החזה ומדיאסטינום ללא + לאחר הזרקת חומר ניגוד לתוך הוריד. אין עדות לפנאומוטורקס. אין עדות להמוטארקס המדיאסטינום העליון, התיכון והתחתון הודגם תקין. לא הודגמו בלוטות לימפה מוגדלות. כלי הדם הגדולים, כולל קשת האאורטה, הוריד הנבוב העליון, העורקים הראתיים הראשיים הודגמו תקינים. אין עדות של הנזק הבלתי של כלי הדם הגדולים. שערי הראות: תקינים. קנה הנשימה, הסימפונות הראשיים: תקינים. שדות הראה : סירכות פלוראליות בבסיסי שתי הריאות. ציור אינטרסטיציאלי מוגבר על פני שתי הריאות. לא הודגם תהליך תסניני או מוקדי. לא הודגם נוזל פלאורלי או פריקרדיאלי. הסרעפת תקינה. אדרנאל ימנית מעובה עם צורה שמורה. ===== ===== לאחר הזרקת חומר ניגוד לתוך הוריד. בדיקת טומוגרפיה ממוחשבת של הבטן ואגן ללא + יש לציין ארטיפקטים פסים מרובות מטשטשים איברי הבטן נגרמות על ידי גפיים עליונות. עד כמה שניתן לדון: הכבד: בעל מימדים תקינים. הודגם מרקם תקין. דרכי מרה: ברוחב תקין. כיס מרה: תקין. הטחול: בעל מימדים תקינים, הודגם מוקד היפודנסי בקוטר כ-0.3 ס"מ בקוטר תחתון של הטחול - ציסטה הכליות: בעלות הפרשה תקינה. גודל, צורה ומיקום בגדר הנורמה. אין סימני הפרעה אורומכנית. מספר ציסטות קורטיקליות בגודל שונה עד כ - 3 ס"מ בכליה ימנית. הלב: הודגם תקין. הקיבה והמעיים: הודגמו ע"י שתיית תרחיף גסטרוגרפין מדולל. בלוטות הלימפה: לא מוגדלות. בסריקת האגן: כיס שתן בעל דופן סדיר. איברי האגן ללא פתולוגיה ראויה לציין. לא הודגמו בלוטות לימפה מוגדלות איליאקליות או מפשעיות. בחלון עצם הודגמו: שבר בחלק הדיסטלי של עצמות של אמה בצד ימין יתכן עם מעורבות של עצמות הקרפליות. שבר של הפרוצס טרנסוורס משמאל בחוליות L1-L2-L3 עם נפיחות קלה של רקמות רכות סביב השברים כולל שריר הפסואס. לסיכום: שבר של הפרוצס טרנסוורס של חוליות L1-L2-L3. שבר באמה שאר הממצאים כמתואר בטקסט.		
צילום שורש יד, צדי	17:46:15	18/02/19

18/02/19 17:46:15 צילום שורש יד, אחורי-קדמי 18/02/19 20:15:39 צילום שורש יד, צדי 18/02/19 20:15:39 צילום שורש יד, אחורי-קדמי		
מצורף נספח תוצאות מעבדה בסוף המסמך	בדיקות מעבדה	
18/02/2019 19:17 יעוץ רופא מומחה באשפוזלבמיון - יעוצים - פה ולסת שם הגורם המייעץ: מוהנא, עלא-אלדין בבדיקתו: אסמטריה בפנים בשל נפיחות פריאורביטלית מימין והמטומה פריאורביטלית מימין, במישוש עצמות פנים לא נימושו מדרגות שבר, פתיחת פה מוגבלת אנטלגית, תחושה שמורה, עצב פנים שמור, תנועות עיניים הגבלה קלה בתנועות UPPERGAZE עין ימין. בדקה IO- ללא מעורבות דנטואלולרית, סגר יציב, ללא נפיחות וסטיבולרית ללא שבירת שיניים. צילום CT - חשד לשבר ללא תזוזה של רצפת הארובה מימין (יתכן שגם השבר ישר בשל אי המצאות הימיסינוס או בועות אויר). לסיכום: חבלה בפנים - הגבלה קלה בתנועות עין ימין ל UPPERGAZE יתכן בשל בצקת בעין ימין. מומלץ: - טיפול אנטיביוטי אוגמנטין, באשפוז 1 IV AUGMENTIN גר * 3 - נגד כאבים לפי הצורך - מומלץ בדיקה חוזרת מחר בבוקר ע"י רופא בכיר במרפאות. - השגחה ומעקב	יעוצים רפואיים	
18/02/2019 20:26 יעוץ רופא מומחה באשפוזלבמיון - יעוצים - מחלקה אורטופדית שם הגורם המייעץ: אשקר, ראיד סיפור של נפילה מגובה כשלושה מ, נחבל בפנים, שורשי כפות הידיים וגב אמצעי תחתון דיפורמציה של שורשי כפות הידיים, נפחות, כאבים, הגבלה בתנועות, בדיקה NV תקינה גב ללא סימני חבלה חיצוניים ללא נפחות או דיפורמציה של ע"ש, רגישות לאורך ע"ש גבי מותני, כח גס שמור, הגבלה בתנועות, אין חוסר ניורולוגי צילומי שורשי כפות הידיים, שבר מרוסק עם תזוזה של הראדיוס משני הצדדים CT ע"ש צווארי ללא שברים CT ע"ש גבי מותני: שבר של הזיז הרוחבי משמאל L1-L2-L3 במיון נעשה שחזור וקיבוע השברים צילומי הבקורת, פרגמנטים חופשיים עדיין תזוזה קבלה למחלקה אורטופדית לשם הכנה לניתוח ידיים מורמות נגד כאבים לפי הצורך השגחה ניורואסקולארית	יעוצים	
18/02/2019 21:56 יעוץ רופא מומחה באשפוזלבמיון - יעוצים - מחלקת עיניים שם הגורם המייעץ: טאהא, רים בן 43, בריא בד"כ ללא טיפול תרופתי קבוע נפל היום מגובה 4 מטר ונחבל בפנים. ספק איבוד הכרה, לא הקיא. התבקשתי לבדוק אותו בחדר הלם. מלין על כאבים בעין ימין, טשטוש ראייה בעין ימין וכפל ראייה.		

בבדיקתו- (נבדק במיטה בחדר הולם)
בדיקה קשה, מטופל כאוב עם פציעות בכל הגוף
חדות ראייה J5 בכל עין
אישונים עגולים שווים מגיבים לאור RAPD שלילי
רושם להגבלה באלבציה בעין ימין
מצוין דיפלופיה במבט למעלה.

עין ימין-

חתך כ-5 ס"מ בגבה עמוק אך לא מגיע לעצם, ללא דימום פעיל, המטומה ונפיחות
ניכרת פריאורביטלית, עין סגורה לא נפתחת ספונטנית, במישוש רושם
לסימן מדרגה ברצפת הארובה, ללא קרפיטציות, מנח עין רושם לאנופתלמוס קל
ייתכן משני לנפיחות
לת"ע 23 ממ"כ נמדד עם טונופן
לחמית שקטה, קרנית שקופה ללא צביעה, ל.ק. עומק טוב שקטה, קשתית שלמה,
אישון עגול ומגיב, בהרחבה- ירוד מתחיל, דיסקה ורודה גבול חד, מקולה
שמורה, קוטב אחורי צמוד, רשתית צמודה בפריפריה עד כמה שאפשר להתרשם, לא
נראו דימומים

עין שמאל-

לת"ע 19 ממ"כ (עם טונופן)

מקטע קדמי שקט

בהרחבה-ירוד מתחיל, דיסקה ורודה גבול חד, מקולה שמורה, רשתית צמודה, לא
נראו דימומים

בוצע במיון לאחר חיטוי עם יוד וכיסוי כמקובל, אקספלורציה ללא עדות לגוף זר
בהרדמה מקומית ע"י לידוקאין 2% תפירה לחתך
תת עור עם חוט וויקיריל 5-0,
סגירת עור עם חוט ניילון 6-0 תפרים בודדים. בנוסף למספר בודדים עם וויקיריל 6-0
לבסוף נחבש החתך עם STERISTRIP, מהלך פעולה תקין.

קיבל במיון חיסון נגד טטנוס

ב-CT ראש ללא ח.ג. - שבר ברצפת הארובה מימין. חשד לכליאת שריר?

לסיכום, המטומה ונפיחות פריאורביטלית מימין, חתך בגבה ימין אשר נתפר כמתואר,
חשד לשבר עם כליאת שריר ברצפת הארובה מימין. עכירות
רטובולברית מימין דימום? RAPD שלילי, מזיז את העין לכל הכיוונים, לת"ע 23
ממ"כ

בייעוץ טלפוני עם דר' שירין חאמד-

המלצות:

* לא לקנח את האף

* כיסוי אנטיביוטי עם אוגמנטין

* מנת דקסקורט 20 מ"ג לתוך הוריד

* משככי כאבים לפי הצורך

* ביקורת במרפאתנו מחר בבוקר בשעה 8:00 - לבדיקה ע"י דר' שירין-מומחית
ארובה

19/02/2019 10:08 בדיקת רופא עיניים - ייעוצים - מחלקת עיניים

שם הגורם המייעץ: טאהא, רים

בן 43, לאחר נפילה מגובה 4 מטר עם חבלה באיזור עין ימין.
נבדק אתמול בחדר הולם (ראה ייעוץ מפורט מאתמול) - בבדיקתו המטומה ונפיחות
פריאורביטלית מימין, חתך בגבה ימין אשר נתפר כמתואר, שבר ברצפת
הארובה מימין, ספק כליאת שריר. עיבוי בשריר רקטוס עליון, עכירות רטובולברית
מימין דימום? ללא עדות ל-COMPARTMENT SYNDROME.
קיבל במיון מנת דקסקורט 20 מ"ג לתוך הוריד

היום נבדק במיטתו במחלקה עם דר' שירין חאמד. מרגיש יותר טוב, מצוין שיפור
בראייה.

בבדיקת עין ימין-

חדות ראייה FC לפחות מטר וחצי

המטומה ונפיחות פריאורביטלית אך פחות מאתמול

ללא קרפיטציות במישוש

אנופתלמוס קל

המשך
ייעוצים

חתך בגובה תפוח היטב ללא סימני זיהום
מזיז את העין לכל הכיוונים הגבלה מינימלית באלבציה. ללא דיפלופיה.
לת"ע נמדד עם טונוסן סביב 25 מ"מ
לחמית שקטה

המלצות:

- * לא לקנח את האף - הוסבר היטב למטופל
- * משחת סינתומיצין 5% פעמיים ביום לאיזור החתך בגבה
- * כיסוי אנטיביוטי עם אוגמנטין (לפי דף תרופות רשום צפאמיזין. הוסבר לרופא דר' ח'טיב שיש להחליף את האנטיביוטיקה לאוגמנטין IV גרם X
- (3
- * ביקורת במרפאת אוקולופלסטיקה בעוד שבועיים ביום רביעי בתאריך 06/03/2019
- בשעה 11:45
- * בכל עת של החמרה יש לפנות מייד לבדיקת רופא זמין

ייעוצים מקצועות
הבריאות

07:26 21/02/2019 פיזיותרפיה, אבחון ובניית תכנית טפול, מבו - מכון פיזיותרפיה

שם המייעץ: רוקמן-רומנו, עופר

יעוץ ראשוני
אבחנה עיקרית:
שבר בשני שורשי כף יד עם ריסוק ותזוזה, שברים בזיזי הרוחביים משמאל L1-L2-L3.
חבלה בפנים - הגבלה קלה בתנועות עין ימין.
אבחנות נוספות: בריא בד"כ
בקבלתו/ה:
ראיון: בן 43, נ+4, מטבריה, גר בבית 2 קומות, 10 מדרגות בכניסה לבית, 18 מדרגות בתוך הבית.
עובד כנהג משאית, דווח נפילה מגובה 3 מטרים ממשאית, לדבריו המנוף העיף אותו מגובה 3 מטרים, לא זוכר פרטי האירוע עקב חוסר הכרה.
הערכה פיזיקאלית:
ג"ע - גבס בשתי ידיים מתחת למרפק עד לשכ"י (אצבעות משחורות).
כתף ימין - טווח אקטיבי מוגבל עד כ-120, טווח פסיבי מלא מלווה בכאב. מרפק ימין - טווח אקטיבי חלקי עקב כאב באמה. מזיז אצבעות באופו חלקי.
כתף שמאל - טווח אקטיבי מוגבל יותר כ-100 מעלות, פסיבי טווח מוגבל עקב כאב. מרפק - טווח אקטיבי חלקי. אצבעות - מזיז באופן אקטיבי.
הערכה תפקודית: שוכב במיטה, כאוב מאוד בשתי אמות. הרופא ביקש לא להושיב אותו. מעבר שכיבה-ישיבה - בעזרה קלה, מעבר ישיבה-עמידה בהשגחה, הליכה למרחק של כ-20 מ' בהשגחה ללא א"ע.
סיכום ממצאי הבדיקה: מטופל ערני, משת"פ, מתלונן על כאב בשתי אמות. מטרות טיפול: המטופל יעלה ויירד 18 מדרגות בתמיכה קלה מחר. אמצעי טיפול: מעברים כנ"ל, הליכה יעוץ / המלצות / הדרכה
הדרך להפעלה אקטיבית של ג"ע - כתף ומרפק, והזזת אצבעות.

תיאור

בן 43 בריא בד"כ.
התקבל למחלקה מחדר מיון עקב שבר בשני שורשי כפות הידים עם ריסוק ותזוזה, שברים בזיזי הרוחביים משמאל L1-L2-L3 לצורך המשך בירור וטיפול.
התקבל למיון על ידי מדא לחדר הים לפי דווח נפילה מגובה 3 מטרים ממשאית, לדבריו המנוף העיף אותו מגובה 3 מטרים, לא זוכר פרטי האירוע עקב חוסר הכרה. מתלונן על כאבים בגפיים עליונות חבלה בפנים וגב תחתון פנה למיון.
מהלך שהותו במיון ללא הדרדרות במצבו, יציב לאורך שהותו במיון
עבר בירור ע"י כירורג כולל CT ראש + צוואר+חזה+בטן
נבדק על ידי רופא אורטופיד + פה ולסת + עיניים
מבחינה כירורגית משוחרר.

יעוץ עיניים

חבלה בפנים - הגבלה קלה בתנועות עין ימין ל UPPERGAZE יתכן בשל בצקת בעין ימין.

מומלץ:

- טיפול אנטיביוטי אוגמנטין, באשפוז 1 AUGMENTIN IV גר * 3
- נגד כאבים לפי הצורך
- מומלץ בדיקה חוזרת מחר בבוקר ע"י רופא בכיר במרפאות.
- השגחה ומעקב

מהלך
האשפוז

המשך
מהלך
האשפוז

יעוץ אורטופדי

צילומי שורשי כפות הידיים, שבר מרוסק עם תזוזה של הראדיוס משני הצדדים
CT ע"ש צווארי ללא שברים
CT ע"ש גבי מותני: שבר של הזיז הרוחבי משמאל L1-L2-L3
במיון נעשה שחזור וקיבוע השברים
צילומי הבקורת, פרגמנטים חופשיים עדיין תזוזה

עקב הממצאים הנ"ל התקבל למחלתנו לצורך המשך בירור וטיפול.

לאחר דיון מחלקתי הוחלט על הצורך בטיפול ניתוחי לקיבוע השברים בחלק המרוחק של הרדיוס
דו"צ.

בתאריך 19.02.2019 עבר ניתוח, שחזור פתוח וקיבוע שברים בחלק המרוחק של הרדיוס דו"צ
ע"י פלטה וברגים.
מהלך הניתוח ללא סיבוכים.

בבדקתו - מזיז אצבעות חופשי, תחושה שמורה, ללא חוסר NV. גבס ללא סימני לחץ.
לאחר בדיקת רופא בכיר מבחינה השברים בגב התחתון של הזיז הרוחבי משמאל L1-L2-L3,
הוחלט שאין צורך לחגורת גב. ומותרת פזיותרפיה - הליכה בדריכה מלאה.

לקראת שחרור נינוח במיטה, ללא מצוקה כל שהיא, גבס דו"צ ללא סימני לחץ מזיז אצבעות
חופשי, מילוי קאפילארי תחושה שמורה.
כעת משתחרר לביתו עם ההמלצות באות:

PO OXYCODONE HYDROCHLORIDE 5MG PARACETAMOL 325MG TAB
(PERCOCET TAB 5MG)

Dosage: 1 TAB PO ORT three times a day

לפי הצורך

IV CEFAZOLIN SODIUM 1G INJ (CEFAMEZINE INJ 1G)

Dosage: 1 G IV/SC SURG Three Times a Day

IV METOCLOPRAMIDE HYDROCHLORIDE 10MG/2ML INJ (PRAMIN INJ 10MG/2ML)

Dosage: 10 MG PO ORT two times a day

IV TRAMADOL HYDROCHLORIDE 100MG/2ML INJ

(TRAMADOL HYDROCHLORIDE 100MG/2ML INJ)

Dosage: 100 MG PO ORT two times a day

IV SODIUM CHLORIDE 0.9% INJ (SODIUM CHLORIDE (SALINE) INJ 0.9% 1000ML)

Dosage: 1,000 ML ONCE

IV AMOXYCILLIN 1000MG CLAVULANIC ACID 200MG INJ (AUGMENTIN I V INJ 1GM)

Dosage: 1 G IV/SC SURG Three Times a Day

INO CHLORAMPHENICOL 5% OPHTALMIC OINTMENT

(SYNTHOMYCINE OCC 5% 3.6GM)

Dosage: 1 APL PO ORT two times a day

IV PARACETAMOL 1G/100ML INJ (PARACETAMOL 1G INJECTION)

Dosage: 1 G IV/SC SURG Three Times a Day

PO BROtizOLAM 0.25MG TAB (BONDORMIN TAB 0.25MG)

Dosage: 0.25 MG ONCE

PO OXYCODONE HYDROCHLORIDE 20MG NALOXONE (TARGIN 20)
HYDROCHLORIDE 10MG PROLONGED RELEASE TAB

תרופות
מהאשפוז

Dosage: 20 MG PO ORT two times a day PO BROTIZOLAM 0.25MG TAB (BONDORMIN TAB 0.25MG) Dosage: 0.25 MG ONCE		המשך מהלך האשפוז
--	--	------------------------

תאריך	שעה	יחידה	שם היועץ	המלצות לשחרור	המלצות לשחרור מייעוצים שבועו במהלך האשפוז
21/02/19	07:26	מכון פיזיותרפיה	רוקמן-רומנו, עופר	מומלץ המשך טיפול בבית ע"י היחידה להמשך טיפול	

המלצות	המשך טיפול	מעקב רופא מטפל נגד כאבים לא להרטיב ולא להוריד גבס עד לביקורת ידיים מורמות פזיותרפיה - הליכה בדריכה מלאה . מותרת ניידות מלאה עם דריכה מליאה על שתי רגליים חופש מחלה חודש ימיים . המשך טיפול אנטיביוטי פומי לפי מרשם מצורף ביקורת במרפאת כף יד ביום ג' 05.03.2019 עם התחייבות לביקורת וצילומי רנטגן זקוק לעזרה ביתית צמודה יומיומית בכל מקרה של החמרה יש לפנות לבדיקת רופא זמין/מיון .
	טיפול תרופתי	PO AMOXYCILLIN 875MG CLAVULANIC ACID 125MG TAB (AUGMENTIN BID TAB 875MG) Dosage: 875 MG PO ORT two times a day For 5 Days

רופא	רופא מאשר
חטיב, עורסאן מספר רישיון: 14:19 21/02/2019	נודלמן, אלכסנדר מספר רישיון: 24422 14:20 21/02/2019

מספר רישיון וחתימה

מספר רישיון וחתימה

הודפס בתאריך: 21/02/2019 בשעה: 14:20:47 ע"י: ANUDELMAN



מרכז רפואי ע"ש ברוך פדה, פוריה
מסגף לפיקודתה לרפואה של אוניברסיטת בר אילן בגליל
The BARUCH PADEH Medical Center, Poriya
Affiliated to The Faculty of Medicine in Galilee - Bar Ilan University

יודי רפואי

נספח תוצאות מעבדה - שמו יחיאל ת.ז. 9-3237284



מחלקה: מס' מקרה: 10566580 נכון לתאריך: 20/02/2019 שעה: 11:24

המידע הכלול במסמך זה מוגן על פי חוק זכויות החולה, תשנ"ו - 1996 וחוק הגנת הפרטיות, תשמ"א - 1981 ואין למסור אותו ו/או את תוכנו ו/או איזה פרט שהוא ממנו לכל אדם ו/או גוף אלא בהתאם להוראות החוק. מסירת המידע בניגוד לקבוע בחוקים אלו, מהווה עבירה

בדיקות מעבדה

תאור	טווח הנורמה	יחידה	בדיקה ראשונה	בדיקה אחרונה
בדיקות ספירות דם				
Leukocytes - blood	4.80-10.80	uL/1000	18.45 ^H 18/02/19 [.....]*	18.45 ^H 18/02/19 [.....]*
Hct (Hematocrit) - blood	41.0-53.0	%	44.5 18/02/19 [.*.....]	44.5 18/02/19 [.*.....]
MCV (Mean Corpuscular Volume) - blood	80.0-100.0	FL	84.4 18/02/19 [.*.....]	84.4 18/02/19 [.*.....]
MCH (Mean corpuscular hemoglobin) - blood	26.0-34.0	Pg	29.0 18/02/19 [..*.....]	29.0 18/02/19 [..*.....]
MCHC (Mean Corpuscular Hemoglobin Concentration) - blood	31.0-36.0	g/dl	34.3 18/02/19 [...*.....]	34.3 18/02/19 [...*.....]
CHb (Hemoglobin, concentration) - blood	26.0-32.0	Pg	28.7 18/02/19 [...*.....]	28.7 18/02/19 [...*.....]
RDW (Red cell Distribution Width) - blood	11.6-14.8	%	14.8 18/02/19 [.....*]	14.8 18/02/19 [.....*]
HDW (Hemoglobin distribution width) - blood	2.2-3.2	g/dl	3.1 18/02/19 [.....*]	3.1 18/02/19 [.....*]
MPV (Mean platelet volume) - blood	7.2-11.1	FL	10.4 18/02/19 [.....*]	10.4 18/02/19 [.....*]
Neutrophils % - blood	40.0-74.0	%	78.0 ^H 18/02/19 [.....]*	78.0 ^H 18/02/19 [.....]*
Lymphocytes % - blood	19.0-48.0	%	14.1 ^L 18/02/19 [*.....]	14.1 ^L 18/02/19 [*.....]
Monocytes % - blood	2.0-10.0	%	5.5 18/02/19 [..*.....]	5.5 18/02/19 [..*.....]
Eosinophils %, film - blood	0.0-5.0	%	1.0 18/02/19 [.*.....]	1.0 18/02/19 [.*.....]

בדיקות מעבדה

המשך

תאור	טווח הנורמה	יחידה	בדיקה ראשונה	בדיקה אחרונה
תוצאות בדיקות כימיה בדם				
BUN (Urea nitrogen) - blood	8.40-25.70	mg/dl	14.00 18/02/19	[. *]
Osmolality calculated - blood	273.00-304.00	mOsm/kg	274.24 18/02/19	[*]
Amylase - blood	25.00-125.00	U/l	42.00 18/02/19	[. *]
Bilirubin, total - blood	0.20-1.20	mg/dl	0.50 18/02/19	[. *]
Chloride - blood	99.00-110.00	mmol/l	102.00 18/02/19	[. *]
Creatinine - blood	0.72-1.25	mg/dl	0.93 18/02/19	[. . * . . .]
Glucose, quantitative - blood	60.00-100.00	mg/dl	131.00 ^H 18/02/19	[.]*
LD (Lactate dehydrogenase) - blood	125.00-220.00	U/l	709.00 ^H 18/02/19	[.]*
Alkaline phosphatase - blood	40.00-150.00	U/l	115.00 18/02/19	[. . . . * .]
Potassium - blood	3.50-5.00	mmol/l	4.60 18/02/19	[. . . . * .]
Sodium - blood	135.00-145.00	mmol/l	136.00 18/02/19	[*]
AST (GOT) Aspartate aminotransferase - b	5.00-34.00	U/l	196.00 ^H 18/02/19	[.]*
ALT (GPT) Alanine amino transferase - bl	5.00-55.00	U/l	234.00 ^H 18/02/19	[.]*



מרכז רפואי ע"ש ברוך פדתי, פתח תקוה
מספר לפרטים ולשירותי חירום: 04-6652211
The RAMAT HASIKMA Medical Center, Petach Tikva
Answered to The Faculty of Medicine at Tel Aviv University

ד"ר גליל תחתן 1520800
טל: 04-6652211
פקס בחשאי קבלת תולים: 04-6652887
פקס במשאמי אחרים: 04-6652618

M.P. Leyzer Galilee 1520800
Tel: 04-6652211
Fax Administrations Office 04-6652887
Fax other issues: 04-6652618

מחלקה: יחידת עיניים
מנהל מח': דר. ג'באלי-חביב שעה: 08:47
טלפון: 04-6652433
פקס: 04-6652343

סיכום ביקור - 30661273

המידע הכלול במסמך זה מוגן על פי חוק זכויות החולה, התשנ"ו - 1996 וחוק הגנת הפרטיות, תשמ"א - תשמ"א - ואין למסור אותו ו/או את תוכנו ו/או איזה פרט שהוא ממנו לכל אדם ו/או גוף אלא בהתאם להוראות בחוק. מסירת המידע בניגוד לעמדת החוקים אלו, מהווה עבירה.
מכתב זה מכיל מידע רפואי חשוב, יש להעבירו לרופא המטפל בהקדם להבטחת רצף טיפולי

שמו **יחיאל**
ת.ז: 3237284-9 מין: ז
טל: 050-3688771 טל: 050-3480554 שם האב: גואל שם האם: רחל
מצב משפח: נ + 4 קופ"ח: כללית
כתובת: חדקל 467/9, טבריה, *

נתוני ביקור
קבלה למחלקה: 05/03/19 שעה: 08:09

פרטי קהילה
מרפאה: שרותי בריאות

אבחנות כרוניות

278.00 -OBESITY, UNSPECIFIED

רגישויות: G6P difficiency

מחלה נוכחית: ביקורת לאחר RT ORBITAL FLOOR FRACTURE מנפחת גובה וחנת בגבה.

מרגיש בטוב. ללא כפילות

בבדיקתו:

עין ימין- חדות ראייה של 6/6 MRD1 של +4.00. ישנו חתך בגבה רוחבי ללא סימני דלקת או זיהום עם תפרי ניילון וויקריל שהוצאו חיום. לחמית- שארית של דימום תת לחמית בולברית תחתונה. קרנית- שקופה. ל/ק- עומק טוב ושקטה. אישון- עמ"מ. עדשה זכה. דיסקה תקינה. קוטב אחורי צמוד.

עין שמאל - חדות ראייה של 6/6 MRD1 של +4.00. שאר מקטע קדמי ואחורי בגדר הנורמה.
תנועות עיניים - ללא הגבלה בכל חכיונים וללא דיפלופיה.
תחושה סנסורית של V1 + V2 שמורה דו"צ.
בדיקת HERTZEL EXOPHTHALMETER במרחק של 114 מ"מ: 18 מ"מ מימין 19 מ"מ משמאל.

לסיכום - RT ORBITAL FLOOR FRACTURE, הוסבר לחולה לגבי הממצאים, וסוכם שאין צורך בהתערבות כירורגית כעת.
תוכנית:

- משחת MAXITROL

- המשך מעקב רופא עיניים בקהילה

בדיקה גופנית

מדדים ת. בדיקה: 05/03/19 שעה: 08:39

לחץ דם:	משקל:	דופק:
גובה:	נשימות:	סטורציה:
חום פה:	חום רקטלי:	חום אחר:
BMI:	GCS:	BSA:

חתימה

רופא מאשר: חאמד עזאם, שירין
08:48 05/03/19

חתימה:
רופא עיניים
חאמד עזאם
05/03/19 08:48



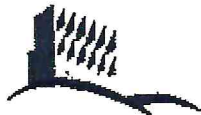

מרכז רפואי ע"ש ברוך פדה, פוזיח
מסגרת לטיפול ולפיקוח על איכות שירותי הרפואה
The BARUCH PADEH Medical Center, Poriya
Affiliated to The Faculty of Medicine in Galilee - Bar Ilan University

ד.ב. גליל תחתון 1520800
טל: 04-6652211
פקס בנושא קבלת חולים: 04-6652887
פקס בנושאים אחרים: 04-6652819
M.P. Lower Galilee 1520800
Tel: 04-6652211
Fax Administrations Office 04-6652887
Fax other issues: 04-6652819

מוזלקה: מרפ אורטופד
מנחל מח': דר. מאג'ד גנאים שעה: 11:18
טלפון: 04-6652291
פקס: 04-6652398

סיכום ביקור - 30661279

המידע הכללי במסמך זה מוגז על פי חוק זכויות החולה, התשס"ו - 1996 וחוק הגנת הפרטיות, תשמ"א - תשמ"א - ואין למסור אותו ו/או את תוכנו ו/או איזה פרט שהוא ממנו לכל אדם ו/או גוף אלא בהתאם להוראות בחוק. מטרת המידע בניגוד לאכזר, בחוקים אלו, מחוזה עבירה.
מכתב זה מכיל מידע רפואי חשוב, יש להעבירו לרופא המטפל במקדם להבטחת רצף טיפולי

שמו יחיאל
ת.ז: 3237284-9 מ.י: ז
טל: 050-3688771 טל: 050-3480554 שם האב: גואל שם האם: רחל
מצב משפח: נ + 4 קופ"ח: כללית
כתובת: חדקל 467/9, טבריה, *

נתוני ביקור
קבלה למחלקה: 05/03/19 שעה: 08:17

פרטי קהילה
מרפאה: שרותי בריאות

אבחנות כרוניות
278.00 -OBESITY, UNSPECIFIED

רגישויות: G6P difficiency

בדיקה גופנית
מדדים ת. בדיקה: 05/03/19 שעה: 08:39
לחץ דם: משקל:
גובה: נשימות:
חום פה: חום רקטלי:
BMI: GCS:
סיכום ודיון הקבלה: S/P ORIF DISTAL RADIUS BLT 19.02.19
מצב לאחר ניתוח שחזורי פתוח של שבר ברדיוס שליש מורחק
דוידדי מתאריך 19.02.19
במצב טוב
גבס נסרל טוב, מזיז אצבעות, נוירוסקולארי תקין

גרסה 01 עמוד: 1 מתוך 2 05/03/19 11:18 MYOUSEF

סיכום ביקור - המשך

שמו יחיאל

ת.ז: 3237284-9

מקרה: 30661279

מרפאה אורטופדי

פצעים נקיים, בוצע הוצאת התפרים, התאמת גבס חדש.
צילומי ביקורת - שבר בעמדה ללא שינוי מצילום קודם
מעקב רופא מטפל

תכנית טיפול ומעקב:

נגד כאבים

יד מורמת

בקורת עוד חודש עם התחייבות למרפאה ולצילומים
חופש מחלה עד לביקורת עם התחייבות למרפאה ולצילומים

חתימה

רופא מאשר: יוסף, מרואן

11:18 05/03/19

חתימה:

ר"ד מר. יוסף
מחלקת אורתופדיה

מחלקה: מרפ אורטופד
 מועדון ל: 02/04/19
 טלפון: 04-6652291
 פקס: 04-6652398
 מנהל מח': דר. מאג'ד גנאים שעה: 12:59

סיכום ביקור - 30670297

המידע הכלול במסמך זה מוגן על פי חוק זכויות החולה, התשנ"ו - 1996 וחוק הגנת הפרטיות, תשמ"א - תשמ"א - ואין למסור אותו ו/או את תוכנו ו/או איזה פרט שהוא ממנו לכל אדם ו/או גוף אלא בהתאם להוראות בחוק. מטרת המידע בניבוי לצבוע בחוקים אלו, מהווה עבירה.
 מכתב זה מכיל מידע רפואי חשוב, יש להעבירו לרופא המטפל בהקדם להבטחת רצף טיפולי.

שמו יחיאל
 ת.ז: 3237284-9 מיל: ז
 טל: 050-3688771 טל: 050-3480554 שם האב: גואל שם האם: רחל
 מצב משפח: נ + 4 קופ"ח: כללית
 כתובת: הדקל 467/9, טבריה, *

נתוני ביקור
 קבלה למחלקה: 02/04/19 שעה: 09:59

פרטי קהילה
 מרפאה: שרותי בריאות

אבחנות כרוניות

278.00 -OBESITY, UNSPECIFIED

רגישויות: G6P difficiency

בדיקה גופנית

מדידים ת. בדיקה: 05/03/19 שעה: 08:39

לחץ דם: משקל:
 גובה: נשימות:
 חום פה: חום רקטלי:
 BMI: GCS
 BSA:

סיכום ודיון הקבלה: S/P ORIF DISTAL RADIUS BLT 19.02.19

מצב לאחר ניתוח שחזור פתוח של שבר ברדיוס שליש מורחק
 דוידדי מתאריך 19.02.19

במצב טוב

גבס נטבל טוב, מזיז אצבעות, נוירוסקולארי תקין

סיכום ביקור - המשך

שמו יחיאל

ת.ז: 9-3237284

מקרה: 30670297

מרפאת אורטופדי

פצעים נקיים, בוצע הוצאת התפריץ, התאמת גבס חדש.
צילומי ביקורת - שבר בעמדה ללא שינוי מצילום קודם

02.04.19

במצב טוב

גבס נסבל טוב, ללא סימני לחץ, תחושה שמורה
צילום מהיום

שורש כף יד שמאל שבר מחובר בעמדה מקובלת
יד ימין - שבר עם סימני חיבור, מקובע ע"י פלטה, צניחה
של החלק הדרוסטלי של הראדיוס, עמומה לא טובה.
הוסבר לחולה על הממצאים ועל התוכנית הטיפולית כולל
טיפול ניתוחי בעתיד

מעקב רופא מטפל: תכנית טיפול ומעקב:

נגד כאבים

בקורת עוד 3 חודשים עם התחייבות למרפאה ולצילומים
חופש מחלה חודשיים באישור רופא העסוקתי
פיזיותרפיה וריפוי בעיסוק בקופ"ח

חתימה

רופא מאשר: יוסף, מרואן

13:09 02/04/19

חתימה:

ד"ר מרואן יוסף
רופא מאשר
מחלקת אורתופדיה

סודי רפואי
 מחלקה: יחידת עיניים
 מעודכן ל: 22/05/19
 מנהל מח': דר. ג'באלי-חביב שעה: 12:07
 טלפון: 04-6652433
 פקס: 04-6652343

סיכום ביקור - 30684471

המידע הכלול במסמך זה מוגן על פי חוק זכויות החולה, חתש"י - 1996 וחוק חגנות המרשיות, חתש"א - תשמ"א -
 ואין למסדו אותו ו/או את תוכנו ו/או איזה פרט שהוא ממנו לכל אדם ו/או גוף אלא בהתאם לחוראות בחוק. מסירת
 המידע בניגוד לקבוע בחוקים אלו, מהווה עבירה.
 מכתב זה מכיל מידע רפואי חשוב, יש להעבירו לרופא המטפל במקום להבטחת רצף טיפולי

שמו: **יחיאל**
 ת.ז.: 3237284-9 מין: ז
 ת.לידה: 27/07/75 גיל: 43 ש
 טל: 050-3688771 טל: 050-3480554 שם האב: גואל שם האם: רחל
 מצב משפח: נ + 4 קופ"ח: כללית
 כתובת: הדקל 467/9, טבריה, *
 איש קשר: שמו גואל

נתוני ביקור
 קבלה למחלקה: 22/05/19 שעה: 09:04

מרטי קהילה
 מרפאה: שרותי בריאות

אבחנות ברונניות

278.00 -OBESITY, UNSPECIFIED

רגישות: G6P deficiency

מחלה נוספת: ביקורת לאחר RT ORBITAL FLOOR FRACTURE
 חיה חתך עורכי בגבה - נתפר במיון. ללא צורך בטיפול כירורגי
 לשבר

מרגיש בטוב. מרגיש אסימטריה בין הגבות. ללא כפילות

בבדיקות:

ראייה 6/6 שתי עיניים

OM מלאות ללא הגבלה. ללא דיפלופיה

V1 V2 תחושה שמורה וסימטרית

HEALTH ללא שינוי בציר 114 מימין 19, שמאל 20

עין ימין - חתך בגבה רוחבי כ 2.8 מ"מ עם הרמה קלה במרכז
 הגבה מעל קר השערות (ככל הנראה עקב חצלקת). עור מגבה

סודי רפואי
 מחלקה: יחידת עיניים
 מעודכן ל: 22/05/19
 מנהל מח': דר. ג'באלי-חביב שעה: 12:07
 טלפון: 04-6652433
 פקס: 04-6652343

סיכום ביקור - 30684471

תמצית תכולת המסמך זה מוגן על פי חוק זכויות החולה, חש"י - 1996 וחוק הגנת הפרטיות, תש"פא - תשפ"א -
 ואין למסור אותו ו/או את תוכנו ו/או איזה פרט שהוא ממנו לכל אדם ו/או גוף אלא בהתאם לחוראות בתוקף מסירת
 התמצית בריגוד לעבוע בחוקים אלו, מחוזה עבירה.
 מכתב זה מכיל מידע רפואי חשוב, יש להעבירו לרופא המטפל בחוקים להבטחת רצף טיפולי

שמו יחיאאל
 ת. 1: 3237284-9 מין: ז
 ת. לידה: 27/07/75 גיל: 43 ש
 טל: 050-3688771 טל: 050-3480554 שם האב: גואל שם האם: רחל
 מצב משפח: נ + 4 קופ"ח: כללית איש קשר: שמו גואל
 כתובת: הדקל 467/9, טבריה, +

נתוני ביקור
 קבלה למחלקה: 22/05/19 שעה: 09:04

פרטי קהילה
 מרפאה: שרותי בריאות

אבחנות ברוגיות

278.00 -OBESITY, UNSPECIFIED

רגישויות: G6P deficiency

מחלה נופחית: ביקורת לאחר RT ORBITAL FLOOR FRACTURE
 היה חתך עורי בגובה - נתפר במיון. ללא צורך בטיפול כירורגי
 לשבר
 מרגיש בטוב. מרגיש אסימטריה בין הגבות. ללא כפילות

בבדיקתו:
 ראייה 6/6 שתי עיניים
 OM מלאות ללא הגבלה. ללא דיפלופיה
 V1 V2 וחוששה שמורה וסימטרית
 HERTZEL ללא שינוי בציר 114 מימין 19, שמאל 20
 עין ימין - חתך בגובה רוחבי כ 2.8 מ"מ עם חרטה קלה במרכז
 הגובה מעל קו השערות (כפל הנראה עקב הצלקת). עור מגבה

סיכום ביקור - המשך

שם יחידא

ת.ו. 9-3237284

מקרה: 30684471

יחידת עיניים

לגבול עפעף עליון של 20 מ"מ.
MRD1 של 4.00+ שאר מסקע קדמי שקט. קוטב אחורי בנורמה
עין שמאל- MRD1 של 4.00+, עור מגבה לגבול עפעף עליון של
22 מ"מ. שאר מסקע קדמי שקט. קוטב אחורי בנורמה

לסיכום- RT ORBITAL FLOOR FRACTURE, הוסבר לחולה לגבי
הממצאים, כמו כן הוסבר שהרמת הגבה הקלה שנמצאת במרכז ככל
הנראה עקב הצלקת של הגבה.
סוכם שאין צורך בהתערבות כירורגית כעת.
תוכנית:

- ביקורת בעוד 4-6 חודשים

בדיקה גופנית

מדדים ת. בדיקה: 22/05/19 שעה: 12:07
לחץ דם: משקל:
גובה: נשימות:
חום פה: חום רקטלי:
BMT: GCS:
דופק: סטורציה:
חום אחר: BSA:

חתימה

ד"ר מאשר: חאמד עזאם, שירין
12:25 22/05/19

חתימה:
ד"ר חאמד עזאם
רופא עיניים

סיכום ביקור - חמש

שם י"ח אל

ת.ד. 3237284-9

מס' 120836

מס' 120836

הוסבר בחולצה על האופציה לטיפול נוסף. חזרה לטיפול
תיקון עמדה.

כעת נחשון טיפול בפדיוטרפיה גריסון נעילה.

בקורת במרפאה אורטופדית בעוד 3 חודשים.

חופש מחלה לשלושה חודשים באישור רופא מעטות.

תכנית טיפול ומעקב: מעקב רופא מטפל

נוד כאבים

בקורת עוד 3 חודשים עם התחייבות למיפא ולטיפול.

חופש מחלה חודשיים באישור רופא מעטות.

פדיוטרפיה וריפוי בעיסוק בקופ"ח

חתימה

רופא מאשד: דר. אבו ג'בל, תאיר

רשיון: 120836-1

חתימה

09:26 02/07/19

סיכום ביקור - המשך

שמו יחיאל

ת.ז: 3237284-9

מקרה: 30697125

מרפאת אורטופדי

פצעים נקיים, בוצע הוצאת התפרים, התאמת גבס חדש.
צילומי ביקורת - שבר בעמדה ללא שינוי מצילום קודם

02.04.19

במצב טוב

גבס נסבל טוב, ללא סימני לחץ, תחושה שמורה
צילום מהיום

שורש כף יד שמאל שבר מחובר בעמדה מקובלת
יד ימין - שבר עם סימני חיבור, מקובע ע"י פלטה, צניחה
של החלק הדרוסטאלי של הראדיוס, עמדה לא טובה.
חוסר לחולה על חמצאים ועל התוכנית חוטיפולית כולל
טיפול ניתוחי בעתיד

2.7.19

מציין כאבים בשורש כף יד ימין - ביד שמאלית ללא כאבים
כמעט

עושה ריפוי בעיסוק ופיזיותרפיה 2 ו 3 פעמים בשוע
בהתאם

יד שמאל -

GRIP טוב

יישור 10

כיפוף 40

הטחה רדיאלית 15

הטחה אולנארית 20

תחושה שמורה

יד ימין -

GRIP מוחלש

כיפוף 15

יישור 10

הטחה אולנארית 20

הטחה רדיאלית 15

תחושה שמורה

בצילומי רנטגן מהיום -

יד שמאלית - שבר מחובר בעמדה טובה

יד ימין - שבר מקובע ע"י פלטה באנגולציה גבית.

תוכנית

סיכום ביקור - המשך

שמו יחיאל

ת.ז: 3237284-9

מקרה: 30697125

מרפאה אורטופדי

הוסבר לחולה על האופציה לטיפול ניתוחי חוזר לצורך
תיקון עמדה .

כעת נמשיך טיפול בפיזיותרפיה וריפוי בעיסוק .

בקורת במרפאה אורטופדית בעוד 3 חודשים .

חופש מחלה לשלושה חודשים באישור רופא תעסוקתי .

תכנית טיפול ומעקב: מעקב רופא מטפל

נגד כאבים

בקורת עוד 3 חודשים עם התחייבות למרפאה ולצילומים

חופש מחלה חודשיים באישור רופא תעסוקתי

פיזיותרפיה וריפוי בעיסוק בקופ"ח

חתימה

חתימה:

רשיון: 1-120836

רופא מאשר: דר. אבו ג'יבל, תאיר

09:26 02/07/19

דר. אבו ג'יבל תאיר
120836-1
1120836-1



מרכז רפואי ע"ש ברוך פדה, פוריה
מרכז לטיפול ולמחקר של אסטרטגיות בריאות
The BARUCH PADEN Medical Center, Poriya
Affiliated to The Faculty of Medicine at Galilee - Bar Ilan University

ד.ב. גליל תחתון 1520800
טל: 04-6652211
פקס בנושא קבלות חולים: 04-6652887
פקס במשא"מ אחרים: 04-6652619
M.P. Lower Galilee 1520800
Tel: 04-6652211
Fax Administrations Office 04-6652887
Fax other issues 04-6652619

מחלקה: מרפא אורטופד
מנהל מח': דר. מאג'ד גנאים שעה: 09:08
טלפון: 04-6652291
פקס: 04-6652398
מועדכן ל: 02/07/19
טודי רפואי

סיכום ביקור - 30697125

המידע הכלול במסמך זה מוגן על פי חוק זכויות החולה, התשנ"ו - 1996 וחוק הגנת הפרטיות, תשמ"א - תשנ"א - ז'אין למסור אותו ו/או את תוכנו ו/או איזה פרט שהוא ממנו לכל אדם ו/או גוף אלא בהתאם לתוראות בחוק, מסירת המידע בניגוד לקבוע בחוקים אלו, מהווה עבירה.

מכתב זה מכיל מידע רפואי חשוב, יש להעבירו לרופא המטפל בהקדם להבטחת רצף טיפולי

שמו יחיאל

ת.ז: 3237284-9 ח.י: ז
ת.לידה: 27/07/75 גיל: 44 ש
טל: 050-3688771 טל: 050-3480554 שם האב: גואל שם האם: רחל
מצב משפח: נ + 4 קופ"ח: כללית איש קשר: שמו גואל
כתובת: הדקל 467/9, טבריה, *

נתוני ביקור

קבלה למחלקה: 02/07/19 שעה: 08:28

פרטי קהילה

מרפאה: שרותי בריאות

אבחנות כרוניות

278.00 -OBESITY, UNSPECIFIED

רגישויות: G6P difficiency

בדיקה גופנית

מדדים ת. בדיקה: 05/03/19 שעה: 08:39

לחץ דם:	משקל:	דופק:
גובה:	נשימות:	סטורציה:
חום פה:	חום וקטלי:	חום אחר:
BMI:	GCS:	BSA:

סיכום ודיון הקבלה: S/P ORIF DISTAL RADIUS BLT 19.02.19

מצב לאחר ניתוח שחזור פתוח של שבר ברדיוס ימני מורחק

דו"ח מתאריך 19.02.19

במצב טוב

גבס נטבל טוב, מזיז אצבעות, נניירוסקולארי תקין

סיכום ביקור - המשך

שמו יחיאל

ת.ז: 9-3237284

מקרה: 30697125

מרפאה אורטופדי

פצעים נקיים, בוצע הוצאת התפרים, התאמת גבס חדש.
צילומי ביקורת-שבר בעמדה ללא שינוי מצילום קודם

02.04.19

במצב טוב

גבס נסבל טוב, ללא סימני לחץ, תחושה שמורה
צילום מהיום

שורש כף יד שמאל שבר מחובר בעמדה מקובלת
יד ימין - שבר עם סימני זיבור, מקובע ע"י פלטה, צניחה
של חלק הדרוסאלי של הראדיוס, עמדה לא טובה.
הוסבר לחולה על חממציאם ועל התוכנית הוטיפולית כולל
טיפול ניתוחי העתיד

2.7.19

מציין כאבים השושר כף יד ימין- ביד שמאלית ללא כאבים
כמעט
עושה ריפוי בעיסוק ופיזיותרפיה 2 ו 3 פעמים בשוע
בוזתאם

יד שמאלי -

GRIP טור

יישור 10

כיפוף 40

הטחה רדיאלית 15

הטחה אולנארית 20

תחושה שמורה

יד ימין -

GRIP מוחלש

כיפוף 15

יישור 10

הטחה אולנארית 20

הטחה רדיאלית 15

תחושה שמורה

בצילומי רנטגן מהיום -

יד שמאלית - שבר מחובר בעמדה טובה

יד ימין - שבור מקובע ע"י פלטה באנגולציה גבית.

תוכנית

סיכום ביקור - המשך

מרפאה אורטופדי

מקרה: 30697125

ת.ז: 3237284-9

שמו יחיאל

הוסבר לחולה על האופציות לטיפול ניתוחי חוזר לצורך תיקון עמדה .

כעת נמשיך טיפול בפיזיותרפיה וריפוי בעיסוק .

בקורת במרפאה אורטופדית בעוד 3 חודשים .

חופש מחלה לשלושה חודשים באישור רופא תעסוקתי .

תכנית טיפול ומעקב: מעקב רופא מטפל

נגד כאבים

בקורת עוז' 3 חודשים עם התחייבות למרפאה ולצילומים

חופש מחלה חודשיים באישור רופא תעסוקתי

פיזיותרפיה וריפוי בעיסוק בקופ"ח

חתימה

רופא מאשר: דר. אבו ג'בל, תאיר רשיון: 120836-1

09:26 02/07/19

חתימה:

מ.ר. ג.ר. אבו ג'בל
120836-1
רופא מאשר