MAGEN
DAVID
ADOM
IN ISRAEL



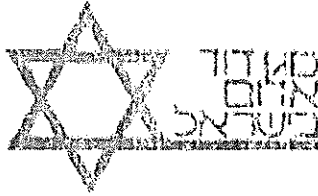

1347

דו"ח רפואי (צוות BLS)

תאריך: 13.09.2022

ארוע: 3767

מספר סוכס: 15855528

פרטים אישיים של המטופל:

ת.ז: 27152297

שם משפחה: ארזן

שם פרטי: חיים חן

מין: זכר

תאריך לידה: 19/04/1974

גיל: 48.1

כתובת: פתח תקווה, הצפונים, 20

מקור זיהוי: העודה

קופת חולים: מכבי

נייד: 0535515515

כתובת האירוע: כפי שנמסר ביומן מוקד, מחלף חולון נחירה,

אנמנזה:

תלונה עיקרית: ת.ד. כאבי גב

מחלה נוכחית: בן 48 ת.ד. בין שלושה כלי רכב. קצמטיקה קלה, לדבריו נהג הרכב. בהגיעו נמצא מתהלך בצד הדרך. מתלונן על כאבים בגב ובצוואר שהחלו לאחר התאונה. בבדיקה: בהכרה מלאה, ללא סימני מצוקה דשימתיות, ללא חיוורון או הזעה, ללא סימני חבלה נראים לעין, שולל חבלות נוספות. שולל איבוד הכרה, דופק ריאתי נימוש היטב, סדיר, ללא תלונות נוספות. המטופל סירב לקיבוע צווארן ולחץ גב. פונה למר"ד אסף החפא להמשך בירור וטיפול.

היסטוריה רפואית:

מחלות עבר: לא ידוע

תרופות: טרמאקס

רגישויות: ללא מידע רפואי זמין

בדיקות כלליות

אמבולנס מס' 1347 - בדיקה 1	אמבולנס מס' 1347 - בדיקה 2	אמבולנס מס' 1347 - בדיקה 3
70.14	21.01	21.20
ללא בחילות	בחילות	
נושם	נושם	נושם
18	18	18
סדיר	סדיר	סדיר
96	76	80
מלאה A	מלאה A	מלאה A
תקין	תקין	תקין
תקין		

בדיקות עזר

אורך זמן של 100 מ"ר בריקה	אורך זמן של 1347 מ"ר בריקה	אורך זמן של 1347 מ"ר בריקה	בדיקות
20:44	21:01	21:20	לחץ דם
160/100	130/30	130/70	אישונים שווים
כן			

אבחנה משוערת: חבלה קלה, כאבי גב, כאבים בצוואר
מספר אישור פרוטוקול: 556629

41210

[illegible]

תרופות

אָרט גרונט 1347 - בריק 1
אָרט גרונט 1347 - בריק 2
אָרט גרונט 1347 - בריק 3

הערות

פונה ללא מלווה

פרטים נוספים

המבקש : עובר אורח

מקום האירוע : לפז הסיירים, כביש 4, חולון מחליף חולון מזרח

קוד מבצע: 1347

סטטוס המטופל בסיום האירוע

הכרה: מלאה A

נשימה ספונטנית: חשם

דופק ספונטני: סדיר

לחץ דם: 130/80

יעד פינוי

יעד: בית חולים

שם בית החולים: אסף הרופא צריפי

מחלקה: מהלכים

נמסר ל: סבטלנה

זמנים

קבלה 20:17 : יציאה 20:21 : הגעה 20:40 : מפנה 21:35 : ביעד 21:48

אנשי צוות

שם הנהג : משה סגל חתימה: _____



המרכז
הרפואי
שמיר



מחלקה לרפואה דחופה
מ"מ מנהל מלר"ד: ד"ר גל פחיס
אח"ט אחראי/ת: נטלי כרדי
טל: 08-9779913 פקס: 08-9779914

סיכומי רפואי**

המדע הכלול במסמך זה מוגן על פי חוק זכויות החולה, תשכ"ו - 1995 וזמן הגנת הפרטיות, תשס"א - 1981 ואין להסיר אותו ולאו את תוכנו תוא איה פרט שהוא חסו לכל אדם ולא גוף אלא בהתאם להוראות החק, מסירת המדע בניגוד לקבוע בחוקם אנו, מרחה עבירה, מכחכיה מכל מדע רפואי חשוב, יש להעבירו לרופא המטפל בהקדם להבטחת רוץ גימולי

שם משפחה: אוזן	ת. לידה: 10/04/1974 גיל: 48
שם פרטי: חיים חן	ת. זהות: 27152297 מין: זכר
כתובת: פרידמן אלעזר 1 פתח תקווה 4941906	מצב משפחתי: נשוי/אה 2
טלפון: 053-5515515	שם האב: המיון שם האם:
זמן קבלה: 23:48 13/09/2022	קופ"ח מכבי
זמן פתיחת גיליון: 23:52 13/09/2022	מספר מקרה: 11901787
זמן שחרור: 01:38 14/09/2022	

סיכום ביקור במחלקה לרפואה דחופה

החלטה רפואית: שמרור

אבחנות במלרד

אבחנה	קוד	צד	תאריך	עיקר	S/P	MP	Rec
אבחנה CRUSHING INJURY OF MULTIPLE SITES, NOT E	929.0			✓			

לא ידועה רגישות לתרופות

לא ידועה רגישות לחומרים

סיבת פנייה

סיבה עיקרית: תאונת דרכים

בדיקת רופא ראשונית

בן 48 ברקע כאבי גב כרוניים
מטופל בקנאביס, טרמדוקס ופרקוסט

הגיע עקב תאונת דרכים

מתאור כי בזמן נסיעה על כביש מחיר נכנס בו רכב מהצד של הנהג בו הוא ישב
לא נפתחו כריות אוויר, הדלת האחורית לא נפתחה עקב פגיעה בצד
יצא מהרכב לבדו, שולל חבלת ראש, ללא הקאה, ללא סחרחורת
לאחר כחמש דקות החלה להרגיש כאבים עזים על כן הגיע לבדיקה

בבדיקה - הליכה בתבנית תקינה, תנועות צוואר מלאות עם כאב בסוף תנועה, רגישות ע"פ חוליות צוואריות, ישנה רגישות
פרהוורטברלית ורקמה רכה סביב הצוואר.

כח תחושה ומוטוריקה שמורים כ 4 גפיים, עומד על עקבים ואצבעות.

כיפוף גב חלקי לאור גמישותו, יישור גב מלא, ללא רגישות גרמית ע"פ עמ"ש טוראקלי, רגישות גרמית ע"פ עמ"ש מתני
ופארוורטברלית

החזרי פיקה תקינים, הנעת ירכיים וברכיים מלאה ללא כאב. SLR שלילי ח"צ, טווח כתמיים מלא ללא כאב, ללא חסר IV דיסטלי
בגפיים.

ללא סימני חגורה, ללא חבלות על צו הגוף

צילומים עמדה תקינה של המקבעים ללא עדות לשבר או פריקה.

המשך מכתב: 27152297 חיים חן און

לסיכום תאונת דרכים במגנון" הצלפת שוט" ללא ממצא חריף

הוסבר לחולה על האבחנה ועל המשך הטיפול

טיפול תרופתי במלרד

צורת מינון ומינון	תאריך ושעה	תזמון מהוראה	תרופה
INJ 100 mg IV INJ 100cc(ml) Drug Dosage:10 mg	00:47 14/09/2022 רביט סנדרה מ.ר. 211111	Total Volume:100 cc(ml), Once	PRAMIN INJ 10MG/2ML INJ 10 mg+TRAMAL INJ 100MG/2ML INJ 100 mg+SODIUM CHLORIDE 0.9% INJ 100 cc(ml)

מדדים אחרונים

SAT	T	P	BP
95	37	65	136/97

ציוני אומדנים - אומדן כאב מבוגרים

אומדן	תאריך	ציון	משמעות
אומדן אחרון			
NRS	12/09/22 22:19	10	כאב חזק

המלצות בשחרור

המלצה: -מנוחה יומיים

-שיכוך כאב לפי הצורך עם אקמול או אופטלגין 1ג' עד 3 פעמים ביום לפי הצורך
-בהחמרה בכאב, חסר תחושה או מוטורי או כל החמרה אחרת, יש לפנות לרופא
-קומפרסים חמים לצוואר/גב
-המשך מעקב רופא מטפל
-בהמשכות הכאב מעל לשבוע יש לפנות לאורתופד בקו"ש"ת.

החלטה רפואית: שחרור

חתימת רופא

שם החותם	תפקיד	זמן חתימה
ד"ר גוטמן תירוש אדוה מ.ר. 146794	רופא/ה מורשה/ת שחרור	14/09/2022 01:38

מעקב מרפאה



בית החולים האוניברסיטאי של תל אביב-יפו, טל 02-5844111

אוזן חיים חן
שנת לידה: 1974 מין: זכר
כתובת: הצנחנים 20
ישוב: פתח תקווה
גורם מממן: שב"ן - קופ"ח מכבי

תאריך ביקור: 06/10/2022
מספר קבלה: 51845831001
שם תאבוקה: 48(5)
טל: 050-8935100
טל: 053-5515515
יחידה: אורתופדיה- מרפאה ה"צ
סוג קבלה: יעד לשחרור

בעיות ואבחנות

- E819.9 MOTOR VEHICLE ACCIDENT, UNSPECIFIED PERSON
- 724.2 LOW BACK PAIN

פרוצדורות

- FUSION OR REFUSION OF 2-3 VERTEBRAE 13/04/2022

מחלה נוכחית

בן 47, עישון

היה מעורב בתד קשה ב 02/2018 מאז כאבים קשים בצוואר, ובגב תחתון עבר ניתוח לקיבוע C5-6 ב 2016 טרם התאונה, לצידן מנגנון משמעותי מאז התאונה כאבים, מרגיש כי בכל תנועה של הצוואר יש נימול בידים דו"צ ללא קושי בביצוע פעולות בידים ללא כאבים או נימול ברגליים מהלך עם מקל תקופה בבדיקתו במרפאתנו:

הולך ללא חסר כוח גס שמור
כאב והגבלת תנועה בצוואר
הקרנה ליד הימנית
רפלקסים שמורים
לרמיט שלילי
רגשות כתף ימני
ללא רגשות שורש כף יד
שפלינג ורלמיט שלילים
בגב תחתון רגשות בהנעת הגב ללא חסר ברגליים
SLR חיובי ללא רגשות פרק ירך או ברך
FST שלילי

ב MRI מותני פריצת דיסק ימני L5-S1
ב MRI צווארי יש מספר פריצות דיסק קטנות צוואריות

ב 4/1/2022 עבר צריבה אנדוסקופית ימנית L5-S1 מחלץ תקין
לאחר הניתוח טבל מקריש דם ביד הימנית, טופל בנוגדי כאבים ומדללי דם
עבר ניתוח לקבוע גב תחתון עם שפור בתסמינים

בחודש 09/22 עבר תד דרכים קשים מאז חולשה של ידיו
נפילת חפצים וכאבים בגב תחתון הקרנה לרגליים דו"צ
כאבים במרכז הגב בעקר בישיבה

רקע

בריא בדרכי

תאריך חפסות: 06/10/2022 21:18 דף 1 מתוך 2

מספר חסיכון: 45876320 גירסה: 1

"מידע רפואי אישי" - מסמך זה מכיל מידע מוגן ע"ס חוק חגגת פרטיות, כל חמוסר שלא כדון עובר עבירה.
לתשומת ליבך- כל ביקור במרפאה כרוך בתבאת חתחייבות מקופת חולים או בתשלום עצמי

מעקב מרפאה



בית החולים האוניברסיטאי של מדנת הר-ציון, תל אביב 02-5894111

אוזן חיים חן 7-2715229 גיל בקבלה: 48(5) תאריך ביקור: 06/10/2022

עישון

טיפול לכאבים בלבד

לאחר הקריש ביד קיבל קלקסן 220 מג (שוקל 116) ליום בנוסף 6 שבועות לדבריו

רגישויות

קיימות רגישויות המפורטות למטה:

קבוצת רגישות	מדידות מזון וחומרים	אופן התגובה	הערות
אחר	אנטיביוטיקה לא ידועה		

בדיקה גופנית

כאוב מאוד

נשימתית - כניסת אוויר טובה דרך

לב - קולות סדירים לא מהירים

בטן רכה לא רגישה

5/5 MED RAD ULN ECR BC TC DEL דו"מ

חולשת ידיים סובייקטיבית

וחולשת רגליים משמעותית

כאבים עזים לאורך הגב עם הגבלת תנועת זכירת

מהלך וסיכום

לאור מצבו זקוק לבאות

1. CT עמוד שדרה לכל אורכו

2. MRI צווארי לשלול פגיעה בחוט השדרה

3. פזיותרפיה לשפור מצבו

4. מרפאת כאב

5. בקורת לאחה ההדמיות

רופא מאשר: דר' שרודר יהושע, רשיון מסי 180452 ***נחתם אלקטרונית***

גליון שחרור ממיון

רפואה דחופה ע"כ, מנחל מהלקוח: דר' אהנוד נעמנו, מנחל יחידת ילדים: דר' סער
חשבויה, מנחל המערך: פרופ' יעקב אסף

בית החולים האוניברסיטאי של תל אביב ע"כ: פרופ' ירושלמי, טל 02-6777111



אוזן חיים חן	2715229-7	גיל בקבלה: 48(6)	ת. כניסה לאשפוז: 13.10/2022
שנת לידה: 1974	מין: זכר	שם: חיים חן אוזן	הדסה עין כרם
כתובת: הצנחנים 20	ישוב: פתח תקווה	קבלה: 13/10/2022 13:58	שחרור הביתה
גורם מממן: עצמי	סוג: נשלח ע"י: עצמי	יחידה משחררת: ס-מיון עכ	ת.לידה: 10/04/1974
		ג"מ: משלם עצמי	שחרור: 13/10/2022 21:33

בעיות ואבחנות

- 724.2 LOW BACK PAIN

מדדים במיון

סדיר

תנאי נשימה: R.A

סיבת הפניה

פנה עקב כאבי גב תחתון

מתלה נוכחית

בן 48(6), יליד ישראל. ברקע ללא רגישות לתרופות.
עבר ניתוח לקיבוע C5-6 ב-2016
היה מטורב בתאונת דרכים קשה ב-2018 מאז כאבים קשים בצווארו, ובגב תחתון
מאז התאונה כאבים, מרגיש כי בכל תנועה של הצוואר יש נימול בידים דו"צ
ללא קושי בביצוע פעולות בידים ללא כאבים או נימול ברגליים
ב-2021 PSF חוליות L5-S1, ב-4/1/2022 עבר צריבה אנדוסקופית ימנית באותן החוליות.

בחודש 09/22 עבר תד דרכים קשים מאז חולשה של ידיו
נפילת חפצים וכאבים בגב תחתון הקרנה לרגליו דו צידית
כאבים במרכז הגב בעקר בישיבה
במעקב מרפאתי אצל ד"ר שרודר

בימים האחרונים החמרה בכאבים בגב התחתון והקרנה לאורך רגל שמאל.
אופי הכאב לדבריו תחושת כיוץ.
תחת טיפול לאיזון כאב בטרמדקס, פרקוסט וקנאביס רפואי.
בנוסף מתאר חולשה ברגל שמאל, מתקשה להתהלך
מיום קבלתו נעזר במקל הליכה
שולל חבלה רסנטית, חום, איבוד שליטה על סוגרים. ללא איבוד תחושה בניגוב.

רגישויות

קיימות רגישויות המפורטות למטה:

קבוצת רגישויות	תרופות מזון וחומרים	אופן התגובה	הערות
אחר	אנטיביוטיקה לא ידועה		

תאריך הדפסה: 13/10/2022 21:27 דף 1 מתוך 2

מספר הסיכום: 45961271 גירסה: 3

"מידע רפואי אישי" - מסמך זה מכיל מידע מוגן ע"פ חוק הגנת פרטיות. כל המוסר שלא כדין עובר עבירה.
לתשומת ליבך- כל ביקור במרפאה בדרך בהכאת התחייבות מקופת חולים או בתשלום עצמי

גליון שחרור ממיון

רפואה לחופה ע"ב, מנוהל מחלקת ד"ר אחמד גמחה, מנהל יחידת ילדים: ד"ר סער חשביה, מנהל המעבדה: מרופי יעקב אסף

בית החולים האוניברסיטאי סג'אד עין כרם ירושלים, טל 02-6777111



2715229- 7 תל. בקבלה: 48(6) ת. כניסה לאשפוז: 13/10/2022 13:58

אוזן חיים חן



בדיקה גופנית

בהכרה, ניוון.
צוואר ROM תקין ללא רגישות על פני חוליות צוואריות
עמוד שדרה- ללא רגישות על חוליות, רגישות פראטפינלית מותנית משמאל
ידיים- כוח גס שמור בפזוז RAD+MEDIAL+ULNAR. BICEPS, TRICEPS 5/5
סנסורית שמור, דופק רדיאלי נימוש היטב דו"צ
רגליים- מתהלך. כוח גס שמור QUADS, HAMSTRING, GC, TA, EHC 5/5
DE נימוש דו"צ, סנסורית שמור.
SLR- קושי בביצוע הבדיקה בשל שיתוף פעולה. מוגבל ע"י כאב גב מותני משמאל.
LOG ROLL שלילי דו"צ

מהלך וסיכום

בן 48(6)
פנה בשל החמרה בכאבי גב תחתון, והקרנה לרגל שמאל
בבדיקה אין רושם לחטר נוירולוגי
בד"ע עמ"ש שנעשה יום טרם קבלתו באותה קליניקה, ללא עדות להחמרה ב
CORD COMPRESSION.
במיון תחת טיפול באנלגטיקה סיפורה בבאבום.
בייעוץ כונון גב ללא חמצא גרמי בעמ"ש, ללא צורך בהמשך טיפול במסגרת אשפוז.
הוסבר למטופל על צורך המשך מעקב מרפאה גב

משוחרר במצב כללי טוב בהמלצות הבאות:

הנחיות בשחרור

- * המשך מעקב אצל הרופא המטפל בקהילה עם מכתב שחרור זה
- * משככי כאבים לפי הצורך
- * פיזיותרפיה עמ"ש מתני לחיזוק שרירי הליבה
- * ביקורת מרפאה אורתופדית עמוד שדרה בעוד שבוע עם דיסק של ההדמיה, תור בטל. 02-5842111
- * מנוחה בבית למשך 7 ימים
- * במקרה של החמרה כגון חזפת הפרעה בתנועה או תחושה בגפיים יש לפנות לבדיקה רפואית

טיפול תרופתי מומלץ - Recommended Medical Therapy

הערות	למשך זמן	תדירות	מינון	שם התרופה	צורת מחן	דרך מתן
	5 ימים	לפי הצורך עד 4 פעמים ביממה	1 Tab	Zaldiar	Tab, Film Coat	ORAL

רופא מורשה: ד"ר עבד אלנביא עמר, רשיון מס' 143520 ***נחנתם אלקטרונית***

תאריך הדפסה: 13/10/2022 21:27 דף 2 מתוך 2

מספר הסיכום: 45961271 גירסה: 3

"מידע רפואי אישי" - מסמך זה מכיל מידע מוגן ע"ב חוק הגנת פרטיות. כל המוסר שלא כדין עובר עבירה.
לתשומת ליבך- כל ביקור במרפאה כרוך בהבאות התחייבות מקומת חולים או בתשלום עצמי



הסתדרות מדיצינית הרסה (חל"צ)

בית החולים האוניברסיטאי של הרסה קרית הרסה • ירושלים

הפניה ל-MRI

קומה 1- (ע"י מעלות המרפאות)
טל: 02-6777580
פקס: 02-6777573

הבדיקה תתבצע רק לאחר:

1. מילוי טופס זה (הפניה) בשלמות.
2. התחייבות כספית של קופ"ח או סידור כספי אחר.

אשר ע"י	נמק
תאריך הבדיקה	שעה
טכנאי מבצע	

מח' / מרפ' / פרטי	מס' רשומה
שם משפחה:	שם פרטי:
כתובת:	שנח לידה:
שם הרופא:	טל' בית:
מס' איתורית:	טל' עבודה:
	תאריך:

Relevant clinical and radiological data and diagnosis

Please choose one of the following standard exams by checking the adjacent box.

☐ If you would like a specifically tailored exam please specify

PLEASE CHOOSE ONLY ONE TEST נא לבחור רק בדיקה אחת בלבד

BRAIN	SPINE
☐ SOL / Infection / Demyelination	☒ Cervical
☐ Pituitary / Sella	☐ Thoracic
☐ Acoustic Neurinoma	☐ Lumbosacral
MRA	☐ Lumbosacral Post-Op
☐ Circle of Willis	☐ Drop Mets
☐ Carotid Bifurcation	AT WHICH LEVEL IS PATHOLOGY?
KNEE	SHOULDER
☐ Right ☐ Left	☐ Right ☐ Left
☐ FEMALE PELVIS	
☐ LIVER	
☐ BREASTS (Suspicious Side ☐ Right ☐ Left	
DATE OF LMP:	
AVN	
☐ HIPS :	
☐ KNEE: ☐ Right ☐ Left	
☐ TALUS: ☐ Right ☐ Left	

לנבדקים עם אי ספיקת כליות שאמורים לקבל חומר ניגוד חיונים לרשום את רמת הקריאטנין או GFR לפני הבדיקה	
Creatinin =	
GFR =	
	YES NO
Cardiac Pacemaker	
Shrapnel	
Hearing Aid	
Cochlear Implant	
Electrical Implant	
Prosthetic Cardiac Valve	
Metallic Implant	
Aneurysm Clip	
Allergy to Gadolinium	
Pregnancy	

MRI USE ONLY	לשימוש MRI בלבד

מדבקה



הסדרות מדיצינית הרפואה (רפ"מ)

בית החולים האוניברסיטאי של הרפואה קרית הדסה - ירושלים

מערך הדימות

☐ ליווי רופא ☐ לא ליווי רופא
☐ חומר ניגודי ☐ לא חומר ניגודי

בדיקה ל- CT

פרטי הנבדק:

תאריך: 6/10/17
 מחלקה/מרפאה/פרטי: _____
 שם משפחה: 1510 שם פרטי: מ. רשומה: 7815744 שנת לידה: _____
 כתובת: _____ טלפון: _____

פרטי הרופא:

שם הרופא: _____
 טלפון: _____

Type of CT exam: סוג הבדיקה המבוקשת: _____

Reason for scan - what questions do you want answered? סיבת ההפניה: _____

Relevant clinical data and diagnosis: מידע קליני רלוונטי ואבחנות קודמות: _____

Previous studies: תיפקודי כליות: קראטינין: _____

☐ מוחץ לבידור ☐ בניתוח

Surgery: ☐ Yes ☐ No Date/Hosp/Findings: _____

Asthma: ☐ Yes ☐ No

Allerg: ☐ Yes ☐ No Diabetes: ☐ No ☐ Yes

א. ימולא ע"י הרופא מזמן הבדיקה

- האם הנבדקת בהריון: ☐ כן ☐ לא
- האם הכרחי לכצע את הבדיקה, גם לאחר שיתבדר, נעוץ הניסוח, שחובדקת בהריון ☐ כן ☐ לא
- האם ניתן לדחות את ביצוע בבדיקה לעשרות הימים הראשונים אחרי המהווך ☐ כן ☐ לא

חתימה

שם הרופא

ב. ימולא ע"י מבצע הבדיקה

- הנבדקת בהריון מתאריך: _____ הבדיקה בוצעה בתאריך: _____ נשלחה חזרה לרופא המומין ☐
- הנבדקת לא בהריון: תאריך המחזור האחרון: _____ הבדיקה בוצעה בתאריך: _____

חתימת הנבדקת

חתימה

שם המבצע

מ.ר. גורם מפנה



מחזור (קריסטל, קומה עליונה)

משפחה, פנימית וכללית.

התכונות

מומחית בגריאטריה

פרטי הנבדק:		שם משפחה: אורן		ת.ל.:		ת.ל.:	
27152297		0535515515		10/04/1974		0535515515	
מיקוד: 4946420		מקום: סליון		ת.ל.:		מיקוד: 4946420	
		הצנחנים 20/9, פתח תקווה		כתובת:		0027152297	

הר"י עצות בלתי נדירות

במכתב: על תחום: מרפאת כאב

סיפור רבא

תחום שירות:

סוג הייעוץ: רגיל

תלונות: בן 48 עם בעיות גב

היה מעורב בתאונת דרכים קשה ב-02/2018 ונזק סולל מלא. נשפט בצוואר וגב תחתון

לפי סיכום האחרון- 13.04.22 ש' דא-הער - בעתק 2018 במועד בוטאות דרכים 2018 ממז סוכל מכאבים קשים בצואר וגב תחתון, עבר ניתוח קיבוץ C5-6, 2019.

ב-MRI מותני פריצת דיסק L5-S1

MRI צווארי יש מספר פריצות דיסק קטנות

בתאריך 04.01.22 עבר צריבת אנדוסקופית ימנית L5-S1 לאחרי מכוון סבל מקריש דם הווש טופל במדדלי דם

בתאריך 13.04.22 לאור כאבים בוצע קיבץ TLIF L5-S1

בנוסף עבר MRI - ראש דיומן ישן ועיר בחוצר לבן סובקטיוול - כר אטלי שמאל.

בכחודש 09.22 עבר תאונה דרכים מאד חולשה של ילד נפילת תצפית וכאבים בגב תחתון הקרנה לרגל דו"צ כאבים במרכז הגב

בעקד בישיבה

לפי יומן של אורחופד יהושע שרודר, המלצ על משה לזאת נואר לשלול פגיעה בחוט השדרה מרפאת כבד.

מנות למרפאת כאבים לאיוון כאבים

נטל טראמדהס 300, פרקוסט 2 טבליות ביום, מיושן 700 ייס

אברהם:

- BACK PAIN

מעשבת : אין מידע

בעיות ידועות:

- TRAUMA ACCIDENTAL (07/2022) 2018
- PAIN CHRONIC (07/2022)
- LUMBAR DISC DIS NO MYELOPATHY (11/2020) displacement
- BACKACHE (11/2020)
- DEEP VEIN THROM LOWER EXTREMITIES (DVT) (07/2022) 01.01.22
- MORBID OBESITY (BMI>=35) (07/2022)
- SMOKER TOBACCO (07/2022)
- INSOMNIA UNS (07/2022)

מטרת ההפניה: איזון כאב

18/10/2022

"אֵלֶּיךָ יְהוָה אֱלֹהֵינוּ וְנִשְׁכַּח עֲוֹנוֹתֵינוּ"

תאריך

התורה והנבואה והחכמה והדעה

אם הנך פונה לרופא פרטי, מומלץ לבדוק מראש האם הרופא נכלל ברשימת רופאי חירי/ חירי ושל

תוקף ההפניה ל-180 יום, מתאריך - 18/10/2022 עד תאריך - 16/04/2023

תאריך: 18/10/2022

מכבי שירותי בטיחות

מ.ר גורם מפנה



111543

טלפון: 03-7462270

פקס: 075-4393164

כתובת: כריתון אלעזר 3, פתח תקווה (קניון סירקין, קומה עליונה)

ד"ר קורן ליה

משפחה, פנימית וכללית

התמחויות:

מומחית בגריאטריה

פרטי הנבדק:

ת.ד.: 27152297

שם פרטי: חיים חן

שם משפחה: ארזן

טל. עבודה/נייד: 0535515515

טלפון: 0535515515

ת. לידה: 10/04/1974



מיקוד: 4946420

הצנחנים 20/9, פתח תקווה

כתובת:

0027152297

אישור מחלה

הנני לאשר כי הנ"ל חלה/תה, האבחנה מפורטת ברשומה הרפואית.

אינו/ה מסוגלת/ת לעבוד מיום: 13/10/2022 עד יום: 23/10/2022 סה"כ: 11 ימים.

החתימה והחותמת הרופא

18/10/2022

חתימה והחותמת הרופא

תאריך

009 50270

075 4393164

מס' זיהוי	27152287	האנשים	לקוח גג נוכחי
מטופל	אוזן חיים חן	גיל בית	20
מס' נבדק	25089628	שנת תקווה	טרם תועדו אלרגיות או רגישויות
מין	זכר	טלפון	03-9170024
גיל	48Y/6M	טלפון נייד	053-5515515
שם ההורה			

מידע רפואי אישי - מסמך זה מכיל מידע המוגן על-ידי חוק הגנת הפרטיות. כל המוסר שלא כדין עובר עבירה.

סיכום ביקור

מעקב רופא

סיכום ביקור נוכחי

ד"ר גופמן אורתופד מומחה, מנתח עמוד שדרה---מרפאת כאב19.10.22-----
בן 48 כאבי צוואר וכאבים בגב תחתון, לאורך שנים
היה מעורב בתאונות דרכים קשה ב-02.2018 מאז סול מכאבים קשים בצוואר וגב תחתון
לדבריו לפני כחודש נפגע בת.ד. מספר נבדק ע"י אורטופד, בוצעו CT צוואר ומותני מ-10.22.
ברקע-
עבר ניתוח קיבוע C5-6 ב (בלנטון) 2015
בMRI מותני פריצת דיסק L5-S1
MRI צוואר יש מספר פריצות דיסק קטנות
בנתאריך 04.01.22 עבר צריכה אנדוסקופית ימנית L5-S1 לאחר מכך סבל מקריש דם חודש טופל
במדדלי דם
בנתאריך 13.04.22 לאור כאבים בוצע קיבוע TLIF L5-S1 (הדסה)
במספר עבר MRI - ראש דימום ישן זעיר בוומר לבן סובקרטילי פראטלי שמאלי.
בחודש 09.22 עבר תאונה דרכים מאז חולשה של ידיו נפילת הפצעים וכאבים בגב תחתון הקרנה
לרגל דו"צ כאבים במרכז הגב בעיקר בשינה
לפי יעוץ של אורתופד יהושע שרודן המליץ על סיטי ע"ש MRI צוואר לשלול פגיעה בחוט
השדרה מרפאת כאב.
מקנת למרפאת כאבים לאיזון כאבים
נוטל טראמדוקס 300, פרקוסט 2 טבליות ביום, מעטן קנביים
בCT עמש צוואר מ-10.22 קיבוע C6-7 במקום, ללא סימני פגיעה טראומטית טריה. מעט ניוון
דסקלים רפוזיים. ללא ממצא חריג.
בCT עמש מותני גבי מ-10.22 קיבוע L5-S1 במקום, ללא סימני פגיעה טראומטית טריה. מעט ניוון
דסקלי רפוזיים ללא ממצא חריג.

ד"ר גופמן
מרפאת כאב
מחלקת אורתופדיה
מחלקת עמוד שדרה
19.10.22

בדיקה לעמוד שדרה מותני
ללא דפורמציה
+ הגבלות בתנועות
+ רגישות בתנועות
ללא סימני חוסר נירולוגי מוטורי גט בגפיים
ללא סימני גירוי שורשי בגפיים
בדיקה לעמוד שדרה צוואר
ללא דפורמציה
+ הגבלות בתנועות
+ רגישות בתנועות
ללא סימני חוסר נירולוגי מוטורי גט בגפיים
ללא סימני גירוי שורשי בגפיים
ללא סימני מיאלופטיה בגפיים
ממליץ בדיקת SPECT מפני עלמות לשלול ממצא טראומטי טרי גרמי
במקרה שלא מדובר בשברים בעמוד שדרה ממליץ המומח טיפול ע"י אורטופד כמקובל אחר
תאונות דרכים
לפי צורך יש להפנות גם להתייעצות למנתח עמוד שדרה שמכיר את המטופל מניתוח האחרון(בית
חולים הדסה)

מעקב רפואי - במרפאת כאב	בית"ח אסותא- מרפאת כאב	תאריך כתיבת הגרסה:	מ.ר. Gofman Alex 29377
	הברזל 20 ת"א	19/10/2022 10:30:51	10:24:06 19/10/2022
עמוד 1 מתוך 2	טל: 03-7645150/1 פקס: 03-7645153		

בית חולים

אסותא

סטנדרט של ביאוח

מס' זיהוי	27152297	רמז	האחיות	לקוח גג מכבי
מטופל	אוזן חיים תן	מס' ביטח	20	
מס' נבדק	25089628	עיר	תל אביב	טרום תועדו אלרגיות או רגישות
מין	זכר	טלפון	03-9170024	
גיל	48Y/6M	טלפון נוסף	053-5515515	
שם ההורה				

מידע רפואי אישי - מסמך זה מכיל מידע המוגן על פי חוק הגנת הפרטיות. כל המוסר שלא כדן עובר עבירה.

הפניה לרופא המטפל

חתימה

ד"ר Alex Gofman מ"ר
19/10/2022 - 29377
10:24:06

מס' זיהוי	27152297	רמז	האחיות
מטופל	אוזן חיים תן	מס' ביטח	20
מס' נבדק	25089628	עיר	תל אביב
מין	זכר	טלפון	03-9170024
גיל	48Y/6M	טלפון נוסף	053-5515515
שם ההורה			

ד"ר Alex Gofman מ"ר
19/10/2022 - 29377
10:24:06

מקרב רפואי - במרפאת כאב	ביה"ח אסותא - מרפאת כאב הברזל 20 ת"א	תאריך כתיבת הגרסה: 19/10/2022 10:30:51	מ"ר Alex Gofman 29377 10:24:06 19/10/2022
עמוד 2 מתוך 2	טל': 03-7645150/1 פקס: 03-7645159		

תאריך: 25/10/2022

מכבי שירותי בריאות

מ.ר גורם מפנה



080452

ד"ר שריידר יהושע

אורתופדיה עמוד שדרה

התמחויות:

מומחה כירורגיה אורתופדית

טלפון: 08-9737666

פקס: 073-2132694

כתובת: תלתן 8, מודיעין-מכבים-רעות

פרטי הנבדק:	
שם משפחה: אוזן	שם פרטי: חיים חן
ת.לידה: 10/04/1974	מין: ז
תל.עבודה/נייד: 0535515515	טלפון: 0535515515
כתובת: הצנחנים 20/9, פתח תקווה	מיקוד 4946420
0027152297	

אישור מחלה

הנני לאשר כי הנ"ל חלה/תה, האבחנה מפורטת ברשומה הרפואית.

אינו/ה מסוגל/ת לעבוד מיום: 25/10/2022 עד יום: 10/11/2022 סה"כ: 17 ימים.

25/10/2022

תאריך

חתימה וחתימת הרופא

מכון CT

הנדון: אוזן, חיים חן, ת.ז: 027152297 תאריך לידה: 10/04/1974

דר' נכבד/ה,
הבדיקה בוצעה בתאריך: 13/10/2022

להלן ממצאי סריקה טומוגרפיה ממוחשבת של עמוד השדרה הגבי והמותני:

סיבת הפניה: מעקב.

ממצאים:

הגובה של גופי החוליות שמור.
הודגמה היצרות של המרווח הבין חולייתי בע"ש הגבי אמצעי.
זדים ניוניים קדמיים וצדדיים בינוניים לאורך ע"ש הגבי והמותני.
קיבוע מתכתי אחורי פנימי בגובה L4-L5.
הנקבים הנאורליים הודגמו מוצרים בגובה L4-L5.
שינויים ארטרוטיים קלים במפרקים הפאצליים לאורך עמוד השדרה הגבי והמותני.
שינויים ניוניים במפרקים הסקרו-איליאקליים.
אין עדות לבקעים דיסקליים לאורך ע"ש הגבי.
אין עדות לסטנוזיס ספינלית לאורך ע"ש הגבי.
בליטה אחורית קלה של הסחוס הדיסקלי בגובה L3-L4, L4-L5.
בקע דיסקלי מרכזי בינוני בגובה L5-S1.
אין עדות לסטנוזיס ספינלית לאורך ע"ש המותני.

להלן ממצאי בדיקת CT ע"ש הצווארי

התוויה קלינית: מעקב.

ממצאים:

הודגם קיבוע מתכתי קדמי פנימי בגובה C6-C7 עם הכנסת שתל למרווח הבין חולייתי.
הגובה של שאר גופי החוליות שמור.
שאר המרווחים הביןחולייתיים שמורים.
שינויים ארטרוטיים במפרק האטלנטו זינטלי.
הנקבים הנאורליים הודגמו ללא היצרות.
שינויים ארטרוטיים קלים במפרקים הפצטלים ואונקן ורטברלים לאורך ע"ש הצווארי.
בקע דיסקלי מרכזי קטן בגובה C2-C3, C3-C4, C4-C5.
בקע דיסקלי פרא מדיאלי משמאל בינוני בגובה C5-C6.
בקע דיסקלי מרכזי קטן בגובה C6-C7.
אין עדות לסטנוזיס ספינלית לאורך ע"ש הצווארי.

בברכה,
ד"ר צודיקוב זדים
מומחה לרדיולוגיה אבחנתית
מ ר 24311

הוקלד על ידי: שירלי ליזרוביץ
מסמך זה נחתם אלקטרונית

נבדק נכבד,
קריאת המידע הרפואי המצורף ללא ליווי של הרופא המטפל עלולה לגרום להבנת הכתוב באופן שגוי או חלקי. אנא פנה/י לרופא

המטפל אשר יסביר לך את משמעות תוצאות הבדיקה.
במידת הצורך, בירורים ושאלות בנוגע לפענוח יופנו לרופא הרדיולוג באסוּתָא, על ידי הרופא המפנה בלבד.
בכל נושא אחר,
אנא פנה למוקד אסוּתָא בטלפון 03-7644444

רופא נכבד,

רופאי מכון הדימוּת באסוּתָא עומדים לשירותך בכל הנוגע לפענוח זה בטלפון 03-7645272 בימים א'-ה' בין השעות 08:00-18:00
כמו כן ניתן לפנות באמצעות:
דוא"ל DimutCenter@assuta.co.il
פקס 03-7645229
המענה יינתן לפניית של רופאים בלבד!

מסמך זה נחתם אלקטרונית

רופאי מכבי יכולים לצפות בצילומים בקליקס ע"י בחירה ב מכבי < צפיה בצילומי רנטגן בתפריט העליון

תאריך: 08/11/2022

מכבי שירותי בריאות

מ.ר גורם מפנה



080452

ד"ר שריידר יהושע

אורתופדיה עמוד שדרה

הנתמחות:

מומחה כירורגיה אורתופדית

טלפון: 08-9737666

פקס: 073-2132694

כתובת: תליתן 8, מודיעין-מכבים-רעות

פרטי הנבדק:	שם משפחה: אודן	שם פרטי: חיים חן	ת.ז.: 27152297
ת.ל.י.ד.: 10/04/1974	מין: ז	טלפון: 0535515515	טל.עבודה/נייד: 0535515515
כתובת: הצנחנים 20/9, פתח תקווה	מיקוד: 4946420		

תשובת יועץ

לכבוד:

ד"ר קסטנר מוטי

בבדיקה שנעשתה ב: 08/11/2022

עקב: מצוין מעורבות בת"ד פינוי לאסוף לבירור ראשוני.
מצוין כאבים כל הגב צוואר מרין ליד ימין וכן נימלול באצבע 3 וכן גב תחתון מקרין לרגל ימין. בדיקה הליכה ללא ממצאת אנטלגיה ללא ליסט צוואר ללא קשישיון שרירים תנועה סימטרית הגבלה ברוטציה והטיות אך סימטרי.
כתפיים ROM שמור. כוח גס דיסטלי שמור הזשחרים הופקו.

כח תחושה ומוטוריקה שמורים ב 4 גפיים, עומד על עקבים ואצבעות.
כיפוף גב חלקי לאור גמישותו, יישור גב מלא, ללא רגישות גרמית ע"פ עמ"ש טוראקלי, רגישות גרמית ע"פ עמ"ש מתנ"י ופארוטברלית.
החזרי פיקה תקינים, הנעת ירכיים וברכיים מלאה ללא כאב. SLR שלילי דו"צ, טווח כתפיים מלא ללא כאב, ללא חסר NV דיסטל מעוניין בהפניה ל MRI
עובר פזיו ומשככי כאבים יש.
המשך טיפול אטורתופד שדרה
8/11/22
עוד לא החל פזיוטרפיה
כאבי צוואר וגב תחתון
מרגיש רדימות בידיו
קושי בהרמה והורדה של ידיו
רפלקסים שמורים

ממצאים: ב CT פריצת דיסק מעל הקבוע C5-6
זקוק ל MRI צווארי

דין ואבחנה מבדלת:

בקורת לאחר ה MRI

אבחנה:

• CERVICALGIA

סיכום והמלצות: בקורת לאחר ה MRI

ביקורת והמשך מעקב: מוזמן למעקב על פי צורך

08/11/2022

חתימה וחתימת הרופא

תאריך



מידע לנבדק/ת: תגובה לחומר ניגודי תוך ורידי

בעקבות הזרקת חומר ניגודי פיונות תגובה אלרגית

זוהי תופעה מוכרת המופיעה בשכיחות נמוכה אצל נבדקים ולא ניתן לצפותה מראש
התסמינים יכולים לכלול:

- פריחה.
- אודם או נפוחות.
- אף סתום ונזלת.
- תחושה של חרדה.
- קושי בנשימה.

אוזן חיים חן
48
2715229-7
1.11.22
MRI
MRI
34.373546
מקרה:
אסף הרופא

תגובות אלרגיות רבות מחומר ניגוד חולפות מעצמן אך חלקן זורשות טיפול נוסף.
תגובה אלרגית לחומר ניגוד הינה מעתה פרט חשוב בהיסטוריה הרפואית שלך.
חשוב לספר לרופא המטפל שאת/ה סובל/ת מ"אלרגיה לחומר ניגוד".
ומעתה כאשר הינך נשאל/ת לגבי אלרגיה לנרופות חשוב שתספרי/י אודות האלרגיה
שלך לחומר ניגוד. חשוב גם לעדכן את בני המשפחה הקרובים למקרה של מחלה
בעתיד.

להלן מידע אודות התגובה שפיתחת לחומר ניגודי תוך ורידי:

תאריך התגובה: 17.11.2022

שם החומר הניגוד שניתן לך: אסוף הרופא

הפרוצדורה הדיאגנוסטית שעברת: MRI - אזור 3

תסמינים שפיתחת:

חומר הזרקת חומר ניגוד קוב ורידי

בסוף של הבדיקה חש נפחות בצוואר

אזור פנים דלק יותר מיומן. אלו קושי

בנשימה. כחץ נוחות בפנים מיומן.

מספרים תקינים. ציוד מודינמי.

טיפול שניתן לך:

מאמר אזור מיון. חומר. חשך. סיפוח סטודיה

מאמר.

אסף הרופא

אסף הרופא

אסף הרופא

Department of Clinical Neurophysiology

EMG - Myoelectric LTD

Dr. Kaplan

Phone: 03-9347891 Fax: 03-9315658

Name Haim Uzan

ID 27152297

Sex Male

Age 48

Techn.

Physician

Diagnosis

Height 0

Birth date 01/01/74

Report date 09/12/22

Invest. date 09/12/22

Invest. nr 00161079

Conclusion : Normal NCS of the tested upper and lower limbs . No evidence of any neuropathy
Upper limbs EMG findings are compatible with mild-moderate chronic cervical
polyradiculopathy (C5-C6, bilateral-more severe)
Lower limbs EMG revealed the signs of mild-moderate chronic lumbosacral
polyradiculopathy
L5-S1, LT- more severe

MOTOR NERVES:

	Lat SD [ms]	Amp SD [mV]	CV SD [m/s]	Amp% SD [%]	F SD [ms]
Left Medianus					
Wrist - apb	3.4 1.1	14.5 0.6			29.2 1.5
Ab Elb - Wrist	8.0	13.7 0.4	52.2 -1.8	-5 -0.7	
Left Ulnaris					
Wrist - ADM	2.7 -0.2	16.9 1.1			
Be Elb - Wrist	7.2	16.6 1.1	51.1 -1.9	-2 -0.3	
Ab Elb - Be Elb	8.1	16.6 1.1	55.6 -0.6	0 -0.1	
Left Peroneus					
Ankle - EDB	4.2 1.0	7.9 -0.3			
Be knee - Ankle	10.9	6.0 -0.6	43.3 -1.9	-14 -1.2	

SENSORY NERVES:

	Lat SD [ms]	Amp SD [mV]	CV SD [m/s]	Amp% SD [%]
Left Medianus				
digII - Wrist	3.6 1.7	27 -0.9		
Left Ulnaris				
dig 5 - Wrist	2.7 0.5	40 0.7		
Left Peroneus				
superf - med.br	2.4 -1.5	11 -1.3		

ד"ר קפלן מורק

מנהל מרפאה ביוקלינית ושוקום
מנהל מרפאה ביוקלינית ושוקום

Muscle (Innervation)	Interpretation	Voluntary act						
		Flb	PSW	Aug	Var	Poly	Stabil	IP
Left Ext indicis (Radialis, C7 c8)	SI inact Neur	0/10	0/10	+	+	+	Normal	Normal
Right Ext indicis (Radialis, C7 c8)	SI inact Neur	0/10	0/10	+	+	+	Normal	Normal
Left Triceps (Radialis, c6 C7 c8)	SI inact Neur	0/10	0/10	+	+	+	Normal	Normal
Right Triceps (Radialis, c6 C7 c8)	SI inact Neur	0/10	0/10	+	+	+	Normal	Normal
Left Deltoides post (Axillaris, C5 c6)	Mod inact Neur	0/10	0/10	++	++	++	Normal	Normal
Right Deltoides post (Axillaris, C5 c6)	Mod inact Neur	0/10	0/10	++	++	++	Normal	Normal
Left Biceps (Musculocutaneous, C5 c6)	Mod inact Neur	0/10	0/10	++	++	++	Normal	Normal
Right Biceps (Musculocutaneous, C5 c6)	Mod inact Neur	0/10	0/10	++	++	++	Normal	Normal
Left Gastroc caput lat (Tibialis, S1 s2)	Mod inact Neur	0/10	0/10	++	++	++	Normal	Normal
Right Gastroc caput lat (Tibialis, S1 s2)	SI inact Neur	0/10	0/10	+	+	+	Normal	Normal
Left Tibialis anterior (Peroneus profundus, L4 L5)	Mod inact Neur	0/10	0/10	++	++	++	Normal	Normal
Right Tibialis anterior (Peroneus profundus, L4 L5)	SI inact Neur	0/10	0/10	+	+	+	Normal	Normal
Left Vastus lateralis (Femoralis, L2 L3 L4)	SI inact Neur	0/10	0/10	+	+	+	Normal	Normal
Right Vastus lateralis (Femoralis, L2 L3 L4)	SI inact Neur	0/10	0/10	+	+	+	Normal	Normal

09/12/22

ד"ר קפון מורק
יניחה גרמואה פיוקלית ושיקום MG.
09/12/22

Department of Clinical Neurophysiology

EMG - Myoeograph LTD

Dr. Kaplan

Phone: 03-9347891 Fax: 03-9318658

Name Haim Uzan

ID 27152297

Sex Male

Age 48

Techn.

Physician

Diagnosis

Height 0

Birth date 01/01/74

Report date 09/12/22

Invest. date 09/12/22

Invest. nr 00161079

Conclusion : Normal NCS of the tested upper and lower limbs . No evidence of any neuropathy
Upper limbs EMG findings are compatible with mild-moderate chronic cervical
polyradiculopathy (C5-C6, bilateral-more severe)
Lower limbs EMG revealed the signs of mild-moderate chronic lumbosacral
polyradiculopathy
L5-S1, LT- more severe

Dr. Kaplan

Dr. Kaplan

Dr. Kaplan

MOTOR NERVES:

	Lat SD [ms]	Amp SD [mV]	CV SD [m/s]	Amp% SD [%]	F SD [ms]
Left Medianus					
Wrist - apb	3.4 1.1	14.5 0.6			29.2 1.5
Ab Elb - Wrist	8.0	13.7 0.4	52.2 -1.8	-5 -0.7	
Left Ulnaris					
Wrist - ADM	2.7 -0.2	16.9 1.1			
Be Elb - Wrist	7.2	16.6 1.1	51.1 -1.9	-2 -0.3	
Ab Elb - Be Elb	8.1	16.6 1.1	55.6 -0.6	0 -0.1	
Left Peroneus					
Ankle - EDB	4.2 1.0	7.0 -0.3			
Be knee - Ankle	10.9	6.0 -0.6	43.3 -1.9	-14 -1.2	

SENSORY NERVES:

	Lat SD [ms]	Amp SD [mV]	CV SD [m/s]	Amp% SD [%]
Left Medianus				
dig II - Wrist	3.6 1.7	27 -0.9		
Left Ulnaris				
dig 5 - Wrist	2.7 0.5	46 0.7		
Left Peroneus				
superf - med.br	2.4 -1.3	11 -1.3		

ד"ר קפלן מו"ק

מסמך ברפואה כלינקית ושיקום

Muscle (Innervation)	Interpretation	Voluntary act.						
		Flex	Pass	Acap	Bar	Poly	Stabil	IP
Left Ext indicis (Radialis, C7 c8)	SI Inact Neur	0/10	0/10	+	+	+	Normal	Normal
Right Ext indicis (Radialis, C7 c8)	SI Inact Neur	0/10	0/10	+	+	+	Normal	Normal
Left Triceps (Radialis, c6 C7 c8)	SI Inact Neur	0/10	0/10	+	+	+	Normal	Normal
Right Triceps (Radialis, c6 C7 c8)	SI Inact Neur	0/10	0/10	+	+	+	Normal	Normal
Left Deltoidens post (Axillaris, C5 c6)	Mod Inact Neur	0/10	0/10	++	++	++	Normal	Normal
Right Deltoidens post (Axillaris, C5 c6)	Mod Inact Neur	0/10	0/10	++	++	++	Normal	Normal
Left Biceps (Musculocutaneous, C5 c6)	Mod Inact Neur	0/10	0/10	++	++	++	Normal	Normal
Right Biceps (Musculocutaneous, C5 c6)	Mod Inact Neur	0/10	0/10	++	++	++	Normal	Normal
Left Gastroc caput lat (Tibialis, S1 s2)	Mod Inact Neur	0/10	0/10	++	++	++	Normal	Normal
Right Gastroc caput lat (Tibialis, S1 s2)	SI Inact Neur	0/10	0/10	+	+	+	Normal	Normal
Left Tibialis anterior (Peroneus profundus, L4 L5)	Mod Inact Neur	0/10	0/10	++	++	++	Normal	Normal
Right Tibialis anterior (Peroneus profundus, L4 L5)	SI Inact Neur	0/10	0/10	+	+	+	Normal	Normal
Left Vastus lateralis (Femoralis, L2 L3 L4)	SI Inact Neur	0/10	0/10	+	+	+	Normal	Normal
Right Vastus lateralis (Femoralis, L2 L3 L4)	SI Inact Neur	0/10	0/10	+	+	+	Normal	Normal

ד"ר קפנו מרק

יועץ מומחה פניקליה וטיקום MG
"ה"ר ד"ר קפנו מרק"

תאריך: 17/01/2023

מכבי שירותי בריאות

מ.ר גורם מפנה

ד"ר שבתאי הרצל

נירולוגיה



קוד הפניה: 307325971

טלפון: 03-5771313

פקס: 076-8893219

כתובת: רבי עקיבא 86, בני ברק

פרטי הנבדק:	שם משפחה: אודן	שם פרטי: חיים חן	ת.ז.: 27152297
ת.לידה: 10/04/1974	מין: ז	טלפון: 0535515515	טל.עבודה/נייד: 0535515515
כתובת: הצנחנים 20/9, פתח תקווה	מיקוד: 4946420		

התייעצות מומחה

- במכבי

אורתופדיה - עמוד שדרה

תחום שירות:

סוג הייעוץ: רגיל

גורם משלם: 25 ב.טלפוני שעת קורונה

תלונות: בביקור בתאריך 17/11/2022 בשעה 13:02:20

בן 48 עם בעיות גב

היה מעורב בתאונת דרכים קשה ב-02.2018 מאז סול מכאבים קשים בצוואר וגב תחתון

לפי סיכום האחרון- 13.04.22 של אורתופד - בשנת 2018 הייה מעורב בתאונת דרכים ב-2018 מאז סובל מכאבים קשים בצוואר וגב תחתון, עבר ניתוח קיבוע C5-6 ב-2016 MRI מותני פריצת דיסק L5-S1 MRI צווארי יש מספר פריצות דיסק קטנות בתאריך 04.01.22 עבר צריבה אנדוסקופית ימנית L5-S1 לאחר מכך סבל מקריש דם חודש טופל במדדיל דם בתאריך 13.04.22 לאור כאבים בוצע קיבוע TLIF L5-S1. בנוסף עבר MRI - ראש דימום ישן זעיר בחומר לבן סובקרטיקלי פריאטלי שמאלי. בחודש 09.22 עבר תאונה דרכים מאז חולשה של ידיו נפילת חפצים וכאבים בגב תחתון הקרינה לרגל דו"צ כאבים במרכז הגב בעקר בישיבה לפי יעוץ של אורתופד יהושע שרודר הומלץ על סיטי ע"ש MRI צוואר לשלול פגיעה בחוט השדרה מרפאת כאב. מונת למרפאת כאבים לאיזון כאבים נוטל טראמדקס 300, פרקוסט 2 טבליות ביום, מעטן קנבייס

בביקור בתאריך 24/11/2022 בשעה 10:59:12

ביקור ראשון

לאחר ת"ד

נמצא במעקב אורטופד

מתלונן על פרסטזיות בידים יותר אצבעות 4-5. בשיבה יותר גרוע תרדמה בלילות. וגם כאבי גב הקרינה לרגל שמאל באיזון ישבן.

ללא חסר נירולוגית ללא סימני צד

כח גס תקין

רומברג שלילי. עצבי גולגולות ותקינים

מומלץ EMG של 4 גפיים בשל בירור רדיקולופטיה או נורופטיה ?

בביקור בתאריך 17/01/2023 בשעה 13:06:11

ממצאים: בביקור בתאריך 24/11/2022 בשעה 10:59:12

בביקור בתאריך 17/01/2023 בשעה 13:06:11

שיחה טלפונית

לפי תוצאות EMG עדות ל רדיקולופטיה צווארי ו גבי תחתון

מומלץ המשך מעקב יועץ אורטופד ע"ש

אבחנה:

• PAIN GENERALIZED

מעשנות: הפסיק

• TRAUMA ACCIDENTAL (07/2022) 2018

בעיות ידועות:

תאריך: 17/01/2023

מכבי שירותי בריאות

ד"ר שבתאי הרצל

נירולוגיה

מ.ר גורם מפנה



020193

מסמך אושר
דימטלית
מכבי

קוד הפניה: 307325971

טלפון: 03-5771313

פקס: 076-8893219

כתובת: רבי עקיבא 86, בני ברק

פרטי הנבדק:	
שם משפחה: אודן	שם פרטי: חיים חן
ת.ל.י.ד.: 10/04/1974	מ.י.נ. ז:
ת.ל.י.ד.: 0535515515	טלפון: 0535515515
כתובת: הצנחנים 20/9, פתח תקווה	מיקוד: 4946420
0027152297	027152297

התייעצות מומחה

- PAIN CHRONIC (07/2022)
- REFLUX ESOPHAGEAL (12/2022)
- LUMBAR DISC DIS NO MYELOPATHY (11/2020) displacement
- BACKACHE (11/2020)
- DEEP VEIN THROM LOWER EXTREMITIES (DVT) (07/2022) 04.01.22
- MORBID OBESITY (BMI>=35) (07/2022)
- SMOKER TOBACCO (07/2022)
- INSOMNIA UNS (07/2022)

NEXIUM 20MG X 28 1X1X90

תרופות קבועות:

מטרת ההפניה: יועץ

** נא להצטייד בכרטיס מגנטי **

17/01/2023

חתימה וחומתמת הרופא

יש להודיע מראש על דחיית/ביטול תור ליועץ.

תאריך

אם הנך פונה לרופא פרטי, מומלץ לבדוק מראש האם הרופא נכלל ברשימת רופאי מכבי זהב/ מכבי שלי

תוקף ההפניה ל-180 יום, מתאריך - 17/01/2023 עד תאריך - 16/07/2023

מכתב סיכום רפואי - שחרור מהמלרד

המכתב הופק ע"י דר' אבו אלעסל עלאא ב-04/03/2023 02:09

שם משפחה: אודי	תאריך לידה: 10/04/1974	מלרד - אורתופדיה
שם פרטי: חיים חן	ת. זהות (ללא ספרת ביקורת): 2715228	מנהל: דר' שיבר שחף מ.ר. 88637
כתובת: הצנחנים פתח תקוה	מין: זכר	אחות אחראית: גרינברג תמי
טלפון: 0535515515	גיל: 48	טלפון: 03-9377011
		פקס: 03-9222173

תאריך קבלה: 03/03/2023 21:35
מספר קבלה: 2023122255

אופן הגעה למיין

הגיע למיין: לבד

משרד קבלה

סיבת פנייה: מחלה

הפנייה: ק

סטטוס מטופל: אזרח

סיום טיפול במלרד: שחרור

אבחנה

סיבת פנייה

סיבה עיקרית: כאב גב

הערות: מקרין בעיקר לימין

תלונה עיקרית

בן 48

לא מטופל במדללי דם

ACDF במוסדנו ב-2016 בגובה C6-C7

עמוד שדרה צווארי ללא סימני מיאלופטיה MRI 2018

4/22 - עבר ניתוח FUSION ב-L2-L3 בהדסה

מטופל אנלגטי בפרקוסט 10*2 מג ביום באופן קבוע.

פנה למיין לאחר התגברות הכאבים בגב התחתון אשר הופיעו באתמול בלילה.

מתאר כאב מקרין לרגל ימין.

שולל חום, שולל סיפור חבלתי, שולל איבוד שליטה על הסוגרים.

בבדיקתו:

בבדיקה - מותחן בעזרת מקל

גב תחתון ללא סימני חבלה על העור, רגישות קו אמצע מותנית. רגישות פאראורטברלית מימין.

כוח גס שמור בכלת התחתונה גפיים עליונות, תחושה שמורה בכל הרמטומים HOFFMAN שלילי.

כוח גס 5/5 ב- IP/QUAD/TA/EHL/PER/GC/FHL דו"צ. וחוזרים פטלרים והחזרי אכילס הופקו, בבינסקי וקלונס שלילי, SLR

חיובי משמאל, ללא רגישות בהנעת פרקי ירכיים.

בצילום - ללא ממצא גרמי חריף, משתל במראה תקין.

שיפור משמעותי לאחר שקיבל אנלגטיקה דרך הוריד במהלך שהותו במיין.

משתחרר לביתו.

רגישות לתרופות

* BACK PAIN (7245)



מכתב טיכום רפואי - שחרור מהמלרד

02:09 04/03/2023 אבו אלעסל עלאא ב-02:09 04/03/2023

מלרד - אורתופדיה
מנהל: דר' שיבר שחף מ.ר. 88637
אחות אחראית: גרינברג תמי
טלפון: 03-9377011
פקס: 03-9222173

שם משפחה: TID	תאריך לידה: 10/04/1974
שם פרטי: חיים חן	ות. זהות (ללא ספרת ביקורת): 2715229
כתובת: הצנתים פתח תקוה	מין: זכר
טלפון: 0535515515	גיל: 48

תאריך רישום
09/06/2014
03/03/2023

שם התרופה
CICLOPIROXOLAMINE
IODINE

מדדים

תאריך ושעה	חופ PO	דופק	לחץ דם בישיבה	כאב
21:45 03/03/2023	36.7	79	128 / 64	8

בדיקות עזר

תוצאה	תאריך	בדיקה
לא הוקלדה תשובה	04/03/2023	צילום עמוד שדרה מותני סקראלי במסגרת עמוד שדרה

ביצוע תרופות

מינון	צורת מינון	תאריך ושעה	תזמון מהוראה	תרופה
100 cc(ml), Drug Dosage: 100 cc(ml)+10 mg	INF	03/03/2023 23:51	Total Volume:100 cc(ml), Once Rate from nurse:0 cc(ml) /hour	IntraVenous PRAMIN INJ 10 mg+SODIUM CHLORIDE 0.9% INF 100 cc(ml)
100 cc(ml) Drug Dosage: 100 cc(ml)+100 mg	INF	03/03/2023 23:51	Total Volume:100 cc(ml), Once Rate from nurse:0 cc(ml) /hour	IntraVenous TRAMAL INJ 100 mg+SODIUM CHLORIDE 0.9% INF 100 cc(ml)

בריא בדרכי כלל

המלצות

המלצה:
#המשך מעקב רופא מטפל וטיפול תרופתי קבוע.
#נגד כאבים לפי הצורך.
#חימום ועיסוי מקומי.
#פיזיותרפיה- הפעלה מלאה.
#מעקב מרפאת כאב בקהילה.
#המשך בירור ב- EMG גפיים ותחתונות בשאלה של בעיית הולכה.
#המשך בירור ב- CT ע"ש מותני בשאלה של הוצרות ספילית או בלטי דיסק.
#ביקורת אורתופדי בקהילה בעוד שבוע במקרה ולא חל שיפור בכאבים.
#השלמת מיפוי עצמות (SPECT) בהקדם דרך רופא משפחה מטפל בהקדם.
#בכל החמרה לרבות אובדן שליטה על סוגרים, חולשת רגלי או כל החמרה אחרת - יש לפנות לרופא.
חופשת מחלה: 7 ימים.

*המשך פיזיותרפיה בקהילה. ניתן לתאם תור ישירות מול מכן פיזיותרפיה באזור מגוריך עם הפניה זו.

02:09 04/03/2023 ב-02:09 04/03/2023

מלרד - אורתופדיה
מנהל: דר' שיבר שחף מ.ר. 88637
אחות אחראית: גרינברג תמי
טלפון: 03-9377011
פקס: 03-9222173

שם משפחה: איזן	תאריך לידה: 10/04/1974
שם פרטי: חיים חן	ת. זהות (ללא ספרות ביקורת): 2715229
כתובת: הצנחנים פתח תקוה	מין: זכר
טלפון: 0535515515	גיל: 48

תרופות מומלצות להמשך טיפול

שם התרופה	אופן מתן	מינון	תדירות	משך	אריזות לביפוק	יחידות לכיפוק	הערות	מחש
PERCOcet 10mg/325mg (OXYCODONE HYDROCHLORIDE, PARACETAMOL)	ORAL	1 tab	1 X 3 ביום	5 ימים		15	פרקוסט 10 מג*3 ביום למשך 5 ימים, סך הכל 15 יחידות. מינון התרופה ירשם כמספר הטבליות שיש לב קיימת תרופה בעלת שם דומה	✓
ROKAcet PLUS (CAFFEINE, CODEINE PHOSPHATE, PARACETAMOL)	ORAL	1 cap	1 X 3 ביום	2 שבועות			שים לב קיימת תרופה בעלת שם דומה	✓
OPTALGIN (DIPYRONE)	ORAL	1000 mg	1 X 3 ביום	2 שבועות				✓

סטטוס מטופל בשחרור

בהכרה, צלול

אחות מרכזת טיפול

אחות: וייס סיגל מ.ר. 13465

רופא אחראי

רופא: דר' אבו אלעסל עלאא מ.ר. 164422

נחתם ע"י: דר' אבו אלעסל עלאא מ.ר. 164422

כל ביקור במלר"ד כרוך בתשלום/הפניה/טופס התחייבות מקופת החולים

הגנת מידע למכתב

המכתב הודפס על ידי דר' אבו אלעסל עלאא מ.ר. 02:09 04/03/2023

המסמך מכיל מידע מוגן על-פי חוק הגנת הפרטיות.

תאריך: 20/03/2023

מ.ר. גורם מפנה



119033

קוד הפניה: 317055730



00-9075742

מסמך רשמי

ד"ר בית נר ערן

כירורגיה אורתופדית

פרטי הנבדק:

ז.ז.ז.: 27152297

שם פרטי וזימים חן

שם משפחה: און

0535515515 טל.עבודה/נייד:

0535515515

טלפון:

מין:

10/04/1974

ת.לידה:



0027152297

מיקוד 4946420

הצנחנים 20/9, פנוני תקווה

כתובת:

התייחסות מנהל

תת תחום: עו"ש

אמצעים: עמוד שדרה

תחום שירות:

סוג הייעוץ: רגיל

מראה: ראשון לציון רוסטיליו 15

תלונות: בן 48, ללא מחלות כרוניות, ראשונה לגדולתו.
ב-2016 עבר ניתוח לקיבוע C5-6 בביליסון ככל הנראה על רקע מלופות.
ב-02/2018 ת"ד קשה מאז סבל מקאבים בגב תחתון.
מתאר כי בכל תנועה של הצוואר יש נימול בידים דו"צ, נדקעל יד ד"ר שרודר בהדסה.
לפי המכתב ממנו ב-MRI מותני ב-2020 והדגמה פרימי דיוק ימני L5-S1.
ב-MRI מותני הודגמו מספר פריצות דיסק קטנות.
ב-4.1.22 עבר צריבה אנדוסקופית ימנית L5-S1 במהלך תהליך בהדסה.
לאחר הניתוח סבל מקריש דם ביד הימנית שטופל בהמשך עבר ניתוח לקיבוע גב תחתון עם שיפור בתסמינים.
ב-9.2022 ת"ד נוספת, מאז חולשה של ידיים, נפילת חפציו וקאבים בגב תחתון והקרנה לרגליים דו"צ.
ב-10.2022 הומלץ על השלמת CT עמוד שדרה לכלי און MRI.
בנוסף נבדק על ידי נוירולוג לאחר שהשלם EMG וקיבל פניה צווארית ובגב תחתון. הומלץ על הערכה חוזרת על ידי אורתופד עמוד שדרה.
בנוסף: הפנין 13, פנוני

אין בידיו את הדיסקים כעת או פטנטים של ה-MRI וה-CT שהשלים.

מציין החמרה בכאבים לאורך השנים כאשר ב-3 השבועות האחרונים החמרה נוספת.
שולל בריחת/אצירת שתן.

ממצאים: מותהלך באיטיות.

תנועות צוואר ועמוד שדרה מוגבלות אנטלוגיות.

כוח גס שמור בגפיים עליונות, ללא סימני Ulnar בגפיים עליונות.

כוח גס ותחושה שמורים בגפיים תחתונות.

פירוק גב תחתון

דין ואבחנה מבדלת: רקע רפואי נרחב כמתואר לעיל.

זקוק להערכת מומחה עמוד שדרה בעקבות תפוצת כאב בהקדם.

אבקש להביא את כל המסמכים והדיסקים להפגש.

ביקורת מרפאתי לפי הצורך.

בנוסף אמליץ ניסיון טיפולי בטרגין 10 גרם פעמיים ביום לשבוע.

במקביל לפנהליה ואף המשפחה לעזרה באיזון הכאב.

אבחנה: תסמונת צווארית/עמוד שדרה.

אבחנה:

• BACKACHE

מעשנות: הפסיק

בעיות ידועות:

• TRAUMA ACCIDENTAL (07/2022) 2018

• PAIN CHRONIC (07/2022)

• REFLUX ESOPHAGEAL (12/2022)

• LUMBAR DISC DIS NO MYELOPATHY (11/2020) displacement

• BACKACHE (11/2020)

• DEEP VEIN THROM LOWER EXTREMITIES (DVT) (07/2022) 09.01.22

• MORBID OBESITY (BMI>=35) (07/2022)

• SMOKER TOBACCO (07/2022)

• INSOMNIA UNS (07/2022)

תאריך: 20/03/2023

מכתב שלי

מ.ר גורם מפנה

ד"ר בית נר ערן

כירורגיה אורתופדית



119033



קוד הפניה: 317055730

נולד: 10/04/1974

פקס: 03-5025242

כנונית: רחל חולין

פרטי הנבדק:

ת.ז.: 27152297

שם משפחה: אורן

טל.עבודה/נייד: 0535515515

מסמך: 0535515515

מיקום: מלפא

ת.לידה: 10/04/1974

כתובת:



0027152297

מיקוד: 4946420

התייעצות מומחה

PERCOCET - 10 20TAB 1X3X30
NEXIUM 20MG X 28 1X1X90

תרופות קבועות:

מטרת ההפניה: הערכה. לאור מספר ניתוחי עמוד השדרה

לא להצטייד בכרטיס חברים

20/03/2023

אנא להתייעצות במועד

חתימה וחותמת הרופא

יש להודיע מראש על דחיית/ביטול תור לרופא

תאריך

אם הנך פונה לרופא פרטי, נא להודיע מראש האם הרופא נכחל להתייעצות רופא מכתב שלי

תוקף ההפניה ל-180 יום, בתאריך - 20/03/2023 עד תאריך - 16/03/2023

טל.מקום: 03-5025252

טל.מקום: 03-5025242

תעודת זהות: 13, חולין

שם פרטי: רחל

שם משפחה: אורן

מסמך: 0535515515

מיקום: מלפא

ת.לידה: 10/04/1974

כתובת: רחל חולין

מיקוד: 4946420

אם תישלח תשובה, יש להודיע מראש האם הרופא נכחל להתייעצות רופא מכתב שלי

אנא להתייעצות במועד

אם הנך פונה לרופא פרטי, נא להודיע מראש האם הרופא נכחל להתייעצות רופא מכתב שלי

תוקף ההפניה ל-180 יום, בתאריך - 20/03/2023 עד תאריך - 16/03/2023



סיכום אישפוז

2715229-7 און חיים חן

בן: 49

כתובת: הצנחנים 20, כניסה, פתח תקוה 4946420

מספר קבלה: 2023119477

תאריך אישפוז: 09/04/2023 07:56

מחלקה: מחלקה אורתופדית	טלפון: 03-9376158
מנהל המחלקה: פרופ' קוסאשילי יונה מ.ר. 28498	פקס: 03-9376156
סגן מנהל מחלקה: דר' לוריא טל	דואר אלקטרוני
מחלקתי: bl2013100@clalit.org.il	מנהל היחידה לכירורגיה של יד: ד"ר סורין דניאל יורדאש
אמיר	אחות אחראית: גב' מריאנה קוסטנקו

תאריך שחרור

16/04/2023 שעה: 13:39

אבחנות בשחרור

• BACK PAIN (7245)

תלונה עקרית

כאבי עמש מותני, מתאשפז לאון כאב

תולדות מחלה

בן 48 בריא.

מ.א. ACDF במוסדנו ב-2016 בגובה C6-C7. לאחר ת.ד.

מ.א. FUSION ב-L5-S1 בהדסה, ב-2021

רגישות לגודלינים.

מצין כי סובל מכאבי עמש מותני תקופה ארוכה. מזה חודש ימים ההמרה בכאבים, מזה יומיים החמרה נוספת בכאבים עם הקרנה לרגל ימין.

מצין כי לעיתים סובל מכאבים מקרינים לרגל ימין אך אין הכאב קבוע.

ללא איבוד שליטה בסוגרים.

ללא סימני B

מטופל בביתו במיטת של עזר 30 מ"ג פרקוסט. כמו כן מטופל בקמגבוס.

בבדיקתו

מתהלך, הליכה אנטלגית.

רגישות גרמית ופאראורטברלית עמש מותני.

כוח גס שמור IP QUAD TA EHL GC 5/5. תחושה ישמורה לאורך רגל שמאל, ירידה בתחושה בפיזור L2 רגל ימין.

ללא רחורים פתולוגים.

קלונס ובבינסקי שלילים.

צילום עמש מותני- מקבעי במקומם, ללא רושם לגומצא גרמי חריץ.

CT עמש מותני- פריצת דיסק אקסטרופורמינלית בגובה L4-5 עם לחץ על שורש L4.

מעבדה: המוגלובין 15.5, קריאטנין 0.9, ללא הפרעה אלקטרוליטרית

INR 1

סיכום אישפוז

2715229-7 אוזן חיים חן

בן: 49

כתובת: הצנחנים 20 כניסה . פתח תקוה 4948420

מספר קבלה: 2023119477

תאריך אישפוז: 09/04/2023 07:56

מקצוע
כללית

מרכז רפואי רבין
בית חולים בילינסון



לאחר טיפול אנלגטי עדיין מאוד כאוב.
לאור חוסר איזון הכאבים יאושפז למחלקתנו לצורך איזון כאבים ועוץ מרפאת כאב.

בריא בדרך כלל
רגישות לתרופות

תאריך רישום
09/06/2014
03/03/2023

שם התרופה
CICLOPIROXOLAMINE
IODINE

לא ידועה רגישות לחומרים

הרגלים

מעשן/ת: ק 15 סיגריות ליום מזה 30 שנים
אלכוהול: לא
סמים: ק 2, קאנביס
שינה: תקינה

סימנים חיוניים בקבלה

תאריך	שעה	קטגוריה	מדד	תוצאות והערות
16/04/2023	09:38	מדדים	כאב	2
16/04/2023	09:37	מדדים	כאב	

שינוי תנחה
הורדה מהמיטה
מעקב יציאות
תקין

08:54 16/04/2023

סטורציה	95
דופק	82
חום	36.9
לחץ דם	137/88

10:03 15/04/2023 מדדים

כאב

09:57 15/04/2023 מדדים

שינוי תנחה
אחר, מסתובב/ת לבד
מעקב יציאות
תקין, חום

09:39 15/04/2023 מדדים

חום

09:36 15/04/2023

סטורציה	99
דופק	60
לחץ דם	132/76

09:07 15/04/2023 מדדים

כאב

16:10 13/04/2023

חום

10:55 13/04/2023 מדדים

כאב

לא ידוע שימוש בתרופות קבועות

סיכום אשפוז

2715229-7 אודן חיים חן

בן: 49

כתובת: הצנחנים 20 כניסה, פתח תקוה 4948420

מספר קבלה: 2023119477

תאריך אישפוז: 09/04/2023 07:56

מקצוע
כחולית

מרכז רפואי רבין
בית חולים בילינסון



אומדן רגל סוכרתית

מועד עדכון: 11:12 10/04/2023	קבלה
מטופל מאובחן כסוכרתי	לא

ציובי אומדנים - אומדן רגל סוכרתית

אומדן אחרון	אומדן	תאריך	ציון	משמעות
אומדן כף רגל סוכרתית	10/04/23 11:12	0	רמת סיכון נמוכה לפתח פצע	

המלצות אורטופדיות - פיזיותרפיה

הפעלה ודריכה מלאה לפי היכולות

סיכום והמלצות

בן 48, בריא

התקבל למחלקתנו החמרה בכאבי גב והקרנה לרגל ימין.

במהלך אשפוז השלים ייעוץ מרפאת כאב, השמליצו על הבא:

להתחיל טיפול ב PO LYRICA 50 MG X2/DAY עוד 5 ימים לעלות לד/75MG עוד בעוד 5 ימים לעלות לד/150MG

זריקה שורשית מוכוונת L4,L5 RT PULSED RADIOFREQUENCY DORSAL ROOT GANGLION

המטופל לא מעוניין לבצוע הזריקה אלא בניתוח.

הביע רצון שמעוניין להשתחרר לביתו.

המטופל מציין שנמצא בקשר עם רופא ספיין מחוץ לבית חולים שלנו.

במידה לא יתקדם לניתוח במסגרת חוץ בית חולים, מומלץ על המשך מעקב בגורפאתנו להמשך טיפול

משתחרר לביתו עם ההמלצות הבאות:

תרופות מומלצות להמשך טיפול

מחלקה	הערות	יחידות לניפוק	אריזות לניפוק	משך	תדירות	מינון	אופן מתן	שם התרופה
✓	כדור אחר טרגין פעמיים ביום למשך עשרה ימים, מס יחידות לניפוק עשרים	20		10 ימים	1 X 2 ביום	1 tab	ORAL	TARGIN 10mg/5mg (OXYCODONE HYDROCHLORIDE, Naloxone HYDROCHLORIDE DIHYDRATE)
✓				5 ימים	1 X 2 ביום	150 mg	ORAL	LYRICA (Pregabalin)
✓				5 ימים	1 X 2 ביום	75 mg	ORAL	LYRICA (Pregabalin)
✓				1 ימים	1 X 2 ביום	50 mg	ORAL	LYRICA (Pregabalin)
✓	שים לב קיימת תרופה בעלת מראח דומה			2 שבועות	1 X 3 ביום	1000 mg	ORAL	OPTALGIN (DIPYRONE)
✓	שים לב קיימת תרופה בעלת שם דומה			2 שבועות	1 X 3 ביום	1 cap	ORAL	ROKAcet PLUS (CAFFEINE, CODEINE PHOSPHATE, PARACETAMOL)

סיכום אשפוז

2715229-7 ארון חיים חן

בן: 49

כתובת: הצנחנים 20 כניסה, פתח תקוה 4943420

מספר קבלה: 2023119477

תאריך אשפוז: 09/04/2023 07:56

מקצוע
נלית

מרכז רפואי רבין
בית חולים בילינסון

מרשם	הערות	יחידות לטיפול	אריזות לטיפול	משך	הדירות	מינון	אופן מתן	שם התרופה
------	-------	---------------	---------------	-----	--------	-------	----------	-----------

המלצות

המלצה:

-המשך מעקב רופא מטפל וטיפול תרופתי קבוע

-זוגי כאב לפי הצורך

-המשך טיפול לפי המלצות מרפאת כאב

-בכל החמרה- חום גבוה, כאב בלתי נשלט, חולשת גוף או אחר- יש לפנות לבדיקה במיון בילינסון.

חופשת מחלה: 2 שבועות.

ד"ר אבי קלינר

נלית

מיכום השפוח

2715229-7 אוזן חיים חן

בן: 49

כתובת: הצנחנים 20 כניסה, פתח תקוה 4948420

מספר קבלה: 2023119477

תאריך אישפוח: 09/04/2023 07:56

מקצוע
כחלית

מרכז רפואי רבין
בית חולים בילינסון



בדיקות עזר

תוצאה	תאריך	בדיקה
לא הוקלדה תשובה	09/04/2023	צילום עמוד שדרה גבי/מותני במסגרת עמוד שדרה
צילום חזה טיבת ההפניה: מעשן צלח טרם אשפוח בוצע: צילום חזה בתאריך 10/04/2023 07:11 ח.ג. 1205004860941 מבצע: מאיר בן חן; צילום חזה; מצאים: PA ואדי בהשוואה ל-13/02/2022. צל הלב ברוחב תקין. מדיאסטינום אינו מורחב. ללא תסנין, גאות או גודש. ללא תפליטים פלאורליים. סיכום: אין תמונה. יש לפנות לרופא/ה המטפל/ת עם דו"ח הפעגות להמשך ביחור וטיפול;	10/04/2023	צילום חזה
לא הוקלדה תשובה	09/04/2023	צילום אגן ופרקי ירכיים
טיבת ההפניה: כאבי גב תחתון.	09/04/2023	ט.מ. CT עמוד שדרה מותני - סקראלי

סיכום אשפוז

2715229-7 אודן חיים חן

בן: 49

כתובת: הצנחנים 20 כניסה, פתח תקווה 4940420

מספר קבלה: 2023119477

תאריך אישפוז: 09/04/2023 07:56

מקצוע
כללית

מרכז רפואי רבין
בית חולים בילינסון



מ.א ניתוח לקיבוע עמש מותני L2-3.

כעת החמרה בכאבים והקרנה לאורך רגל ימין.

קיבל במיון מספר קוקטיילים נגד כאב אך ללא רושם לשיפור הכאבים.

לאור זאת אבקש להלשים CT עמש מותני

בוצע:

ט.מ. CT עמוד שדרה מותני / סקראלי בתאריך 22:15

09/04/2023 מ.ג: 1205004860686 מבצע: שחר ציון

שמי: ברק שלמוני;

ט.מ. CT עמוד שדרה מותני + סקראלי;

טכניקה: סריקות עמוד שידרה מותני ללא הזרקות חומר ניגוד, נסרקו גבהים T12 - S1.

בדיקות קודמות להשוואה: 21/1/2022.

ממצאים:

לורדוזיס מותני שמור.

ללא תהליך הרסני בחוליות או בעצמות אגן המודגמות.

רקמות רכות פרה ורטברליות בגדר הותקין.

באינטרוול ניתוח קיבוע אחורי עם מוטות וברגים בגובה L5-S1

ח צדדית, לא ניתן לדון על ממצאים בתעלה בגובה הניתוח בשל

ארטיפקטים מתכתיים.

בהסתכלות על הגבהים הספציפיים:

בגובה L1-L2:

ללא פריצת דיסק.

ללא היצרות הפורמינות.

ללא היצרות תעלת השדרה.

בגובה L2-L3:

בלט דיסק היקפי קל עם לחץ קל על השק הדורלי.

ללא היצרות הפורמינות.

בגובה L3-L4:

בלט דיסק היקפי קל עם לחץ קל על השק הדורלי.

בגובה L4-L5:

בלט דיסק היקפי קל, פריצת דיסק פורמינלית ימנית הגורמת

סיכום אשפוז

2715229-7 אוזן חיים חן

בן: 49

כתובת: הצנחנים 20 כיסה, פתח תקוה 4946420

מספר קבלה: 2023119477

תאריך אישפוז: 09/04/2023 07:56

מקבוצה
כללית

מרכז רפואי רבין
בית חולים בילינסון



להיצרות של הפורמינה, עם לחץ על השורש L4.

בגובה L5-S1:

בלט דיסק היקפי קל.

היצרות קלה של הפורמינות צדדיות.

סיכום:

לאחר ניתוח קיבוע אחורי בגובה L5-S1 באינטרוול, עמדה תקינה של הקיבוע.

פריצת דיסק פורמינלית בגובה L4-L5 מימין, שנצפתה גם בבדיקת MRI, קשה לזון על דינמיקה במגבלות MODALITY שונה.

נחתם ע"י: ד"ר ג'מאל מוחמד מ.ר. 165126

תוצאות מעבדה

בדיקה	ערכי ייחוס	09/04/23 12:24	09/04/23 12:22
המטולוגיה WBC (K/micl)	4,500-11,000		6.830
המטולוגיה RBC (M/micl)	4.50-5.90		5.02
המטולוגיה HB (g/dL)	13.5-17.5		15.5
המטולוגיה HCT (%)	41.0-53.0		44.8
המטולוגיה PLT (K/micl)	150-450		313
המטולוגיה MPV (fl)	7.1-11.1		10.9
המטולוגיה MCV (fl)	80.0-100.0		89.2
המטולוגיה MCH (pg)	26.0-34.0		30.9
המטולוגיה MCHC (g/dL)	31.0-37.0		34.6
המטולוגיה RDW (%)	11.5-14.5		11.5
המטולוגיה NEUT% (%)			63.00
המטולוגיה NEUT.abs (K/micl)	1.8-7.7		3.6
המטולוגיה LYM% (%)			32.70
המטולוגיה LYMP.abs (K/micl)	1.0-4.8		2.2
המטולוגיה MONO% (%)			10.80
המטולוגיה MONO.abs (K/micl)	0.00-0.80		0.74
המטולוגיה EOS % (%)			2.90
המטולוגיה EOS.abs (K/micl)	0.0-0.5		0.2
המטולוגיה BASO % (%)			0.6
המטולוגיה BASO.abs (K/micl)	0.0-0.2		0.0
ביוכימיה SODIUM- BLOOD (mEq/l)	135-145	139	
ביוכימיה LIPEMIC		NORMAL	

סיכום אישפוז

2715229-7 און חיים חן

בן: 49

כתובת: הצנחנים 20 כניסה, פתח תקוה 4948420

מספר קבלה: 2023119477

תאריך אישפוז: 09/04/2023 07:56

מרכז רפואי רבין
בית חולים בילינסון

מרכז רפואי רבין
בית חולים בילינסון



פרופיל	בדיקה*	ערכי ייחוס	09/04/23 12:24	09/04/23 12:22
ביוכימיה	ICTERIC		+	
ביוכימיה	HEMOLYTIC		NORMAL	
ביוכימיה	GLUCOSE (mg/dl)	70-100	101†	
ביוכימיה	UREA (mg/dl)	17-43	29	
ביוכימיה	CREATININE (mg/dl)	0.67-1.17	0.94	
ביוכימיה	POTASSIUM - BLOOD (mEq/l)	3.5-5.1	4.9	
אימונו-סרו	C-REACTIVE PROTEIN (mg/dl)	0.000-0.500	0.340	

* תדפיס זה אינו כולל הערות עבור מדבקה או בדיקה

בתאריך: 16/04/2023 14:00

המסמך הודפס ע"י ד"ר ג'מאל מוחמד

ד"ר ג'מאל מוחמד

כל ביקור במלר"ד כרוך בתשלום והפניה לטופס התחייבות הקופת החולים

תאריך: 17/04/2023

מכתב פנימי בריאות

מ.ר. גורם מפנה

ד"ר טטרוואשוילי אינגה

משפחה, פנימית וכללית



מסמך: 03-5075252

פקס: 03-0731640

כתובת: הופין 13, תל אביב

פרטי הנבדק:	שם משפחה: אורן	שם פרטי: חיים חן	ת.ז.: 27152297
ת.לדה: 10/04/1974	מין: ז	טלפון: 0535515515	טל. עבודה/נייד: 0535515515
כתובת: העננים 20/9, פתח תקווה	מיקוד: 4946420	0027152297	

אישור מחלה

הנני לאשר כי הנ"ל חלה/תה, האבחנה מפורטת ברשומה הרפואית.

אינו/ה מסוגלות לעבוד מיום: 08/04/2023 עד יום: 06/07/2023 סה"כ: 92 ימים

תחתימה וטעם הרופא
17/04/2023

17/04/2023

תאריך

מכון MRI

הנדון: אדן, נויים חן, ת.ד. 027152297, תאריך לידה: 10/04/1974

דר' נכבד/ה,
הבדיקה בוצעה בתאריך: 19/04/2023

ת.מ. לעמוד שדרה מותני

הבדיקה נעשתה בסדרות משוקללות T1, T2, STIR, סגילי ואקסילי ללא ועם הזרקת חומר ניגוד.
בוצע השוואה מבדיקה קודמת מ- (CT 12.10.2022) ע"ש מותני, ומ- (MRI 21.01.2022) ע"ש מותני.

סיבת ההפניה: בשנת 2016 ACDF. באפריל 2023 קיבוע בגובה L5-S1.
כאב בהחמרה הן בצוואר והן בגב התחתון.

ממצאים:

סיגנל הקונס תקין.
גובה קצה הקונס תקין.
גובה החוליות תקין.
ללא תזוזה.
קיבוע אחורי L5-S1.

L1-L2 : ללא היצרות.

L2-L3 : בלט ללא היצרות של הנקבים. היצרות קלה של התעלה המרכזית גם על רקע מבני צר.

L3-L4 : בלט קל ללא היצרות.

L4-L5 : היפרטרופיה פצטלית. בלט בקע פורמנלי ענף. היצרות בינונית של נקב ימין. היצרות קלה-בינונית של נקב שמאל.
ללא היצרות של התעלה המרכזית.

L5-S1 : שינויים פוסט ניתוחיים. ללא היצרות.

סיכום: כמתואר.

להלן ממצאי בדיקת MRI של עמוד שדרה צווארי.
הבדיקה נעשתה בסדרות משוקללות T1, T2, STIR, במישורים סגילי ואקסילילל ועם הזרקת חומר ניגוד.

סיבת ההפניה: בשנת 2016 ACDF. באפריל 2023 קיבוע בגובה L5-S1.
כאב בהחמרה הן בצוואר והן בגב התחתון.

ממצאים:

גובה החוליות תקין.
ללא תזוזה.
ACDF C6-C7.
סיגנל החוט תקין.

C2-C3 : דיסק אוסטאופיט קומפלקס ללא היצרות משמעותית.

C3-C4 : דיסק אוסטאופיט קומפלקס עם השטחה קלה של החוט. היצרות קלה של התעלה המרכזית. היצרות קלה של הנקבים.

C4-C5 : ללא היצרות.

C5-C6 : דיסק אוסטאופיט קומפלקס עם היצרות קלה-בינונית של נקב שמאל והיצרות קלה של התעלה המרכזית.

C6-C7 : גובה ניתוחי. דיסק אוסטאופיט קומפלקס ללא היצרות משמעותית.

C7-T1: ללא היצרות.

סיכום: כמתואר.

בברכה,
ד"ר טואף יעקב
מונחה לרדיולוגיה אבחנתית
מ ר 33154

הוקלד על ידי: אלכסיי דובגננקו
מסמך זה נחתם אלקטרונית

נבדק נכבד,
קריאת המידע הרפואי המצורף ללא ליווי של הרופא הנטפל עלולה לגרום להבנוג הכתוב באופן שגוי או חלקי. אנא פנה/י לרופא המטפל אשר יסביר לך את משמעות תוצאות הבדיקה.
במידת הצורך, בירורים ושאלות בנוגע לפענוח יופנו לרופא הרדיולוג. אסותא, על ידי הרופא המפנה בלבד.
בכל נושא אחר,
אנא פנה למוקד אסותא בטלפון 03-7644444

רופא נכבד,
רופאי מכון הדימות באסותא עומדים לשירותך בכל הנוגע לפענוח זה בטלפון 03-7645272 בימים א'-ה' בין השעות 08:00-18:00.
כמו כן ניתן לפנות באמצעות:
דוא"ל DimutCenter@assuta.co.il
פקס 03-7645229
המענה יינתן לפניות של רופאים בלבד!

מסמך זה נחתם אלקטרונית
רופאי מכבי יכולים לצפות בצילומים בקליקס ע"י בחירה ב **מכבי > צפיה בצילומי רנטגן במערכת העליון**

מתוך 2

עמוד 2

תאריך הדפסה: 20/04/2023

תעודת זהות: 027152297



שם משפחה:	אוזן	שם פרטי:	חן חיים	ת.ז:	027152297
תאריך לידה:	10/04/1974	מפנה:	אלכס מנחם	קופ"ח:	מכבי
טלפון (ב):		טלפון (ס):	053-5515515	חברת ביטוח:	
שם האם:		כתובת:	זפון מודכי 5 פתח תקווה		
שם האב:	רמי				

סיכום ייעוץ

11:39 04/05/2023

מחלה נוכחית - ביקור חוזר

בשנת 2016 עבר ACDF בבי"ח בלינסון. באפריל 2022 עבר קיבוע בגובה L5-S1 בשל כאב בגב, בבי"ח הדסה עין כרם מספר חודשים סובל מהחמרה בכאב הן בצוואר והן בגב התחתון.

סובל כעת מכאב בגב התחתון שמקרין לרגל ימין. בנוסף סובל מרדימות באצבעות III-V ביד ימין. יש גם חולשה בשתי הידיים.

לדבריו ת"ד בספטמבר 2022 נפגע ברכבו כנהוג ברכב שנפגע מצדו השמאלי נרכב אחר, מאז החמרה בכאב ברגל.

עבר SNRB בגובה L4-5 מימין במרפאת כאב שעזר משמעותית למשך 24 שעות.

בבדיקה

הגבלה ניכרת בתנועות עמ"ש מתני. מתהלך עם מקל בשל הרגשת חולשה ברגל.

הדמיה

בבדיקת MRI מפברואר 2022 יש עדות לדיסק שחור בגובה L5-S1 ללא ממצא נוסף.

בבדיקת CT מצב לאחר ACDF בגובה C6-7 וקיבוע L5-S1 ללא זקומפרסיה. יש עדות להיצרות התעלה יותר מימין בגובה L4-5 כמו כן אין רושם לחיבור גרמי בגובה המקובע.

המלצות

יש מקום ל TLIF בגובה L4-5.

יש מקום לראות CT שביצע באפריל בבי"ח בלינסון לברר אם קיים חיבור גרמי בגובה L5-S1

בברכה,

ד"ר אלי אשכנזי
מנהל מרפאת
17824 מ.ר.



**המרכז
הישראלי
לניתוחי
עמוד
השדרה**

תאריך: 19/05/2023

לכבוד קופ"ח מ"ח

פחל' זהר פלמן
מומחה לכירורגיה אורתופדית
וניותחי עמוד השדרה
FLOMAN@ISC.CO.IL

הנדון: 159997

הנ"ל מועמד/ת לניתוח ק.כוס. ק.מ.נ. + ק.כ.ס.נ.נ.

בתאריך 19/05/2023 בבית החולים אסותא, רמת החייל.

ד"ר אלי אשכנזי
מומחה לטירורגיה
וניותחי עמוד השדרה
ASHKENAZY@ISC.CO.IL

קבלה רפואית וחתימה על הטכמה לניתוח בתאריך 16/05/2023

לקראת הניתוח נא לבצע לנבדק את הבדיקות הבאות: (יש להביא את תוצאות הבדיקות לפגישות לפני ניתוח)

ד"ר מיסאל מילגרם
מומחה לכירורגיה אורתופדית
וניותחי עמוד השדרה
MILIGRAM@ISC.CO.IL

1. ס"ד תפקודי קרישה

2. VIT D + SMAC

3. א.ק.ג. + צילום חזה

4. צילום עמוד שדרה

5. משטח אף - נשאות ל-MRSA

6. מכתב מרופא המשפחה לגבי מצב רפואי: תרופות, אלרגיות, מחלות (יתר לחץ דם, סוכרת וכד') ניתוחים ואשפוזים בעבר.

ד"ר נחשון רנד
מומחה לכירורגיה אורתופדית
וניותחי עמוד השדרה
RAND@ISC.CO.IL

ד"ר אלון גרנשטיין
מומחה לכירורגיה אורתופדית
וניותחי עמוד השדרה
alon@isc.co.il

קוד ניתוח לנחות שיפולכם 22220 + 2284

יש להתקשר לטלפון מס 037644444 להזמנת תור לבדיקת מרדדים ואחות טרום ניתוח

בברכה,
המרכז הישראלי לניתוחי עמ"ש



המרכז
הישראלי
לניתוחי
עמוד
השדרה

שם משפחה:	שם פרטי:	ת.ז.:	027152297
תאריך לידה:	מפגה:	אלכס ממנוי	מכבי
רופא מטפל:	ד"ר אשכנזי	זכרון מרדכי 5 פתח תקווה	
שם האב:	רמי	כתובת:	

פרופ' יזהר פלומן
מומחה לכירורגיה אורתופדית
וניותוחי עמוד השדרה
floman@isc.co.il

ד"ר אלי אשכנזי
מומחה לניוירוכירורגיה
וניותוחי עמוד השדרה
ashkenazy@isc.co.il

ד"ר מיכאל מילגרם
מומחה לכירורגיה אורתופדית
וניותוחי עמוד השדרה
mikem@assuta.co.il

ד"ר נחשון רנד
מומחה לכירורגיה אורתופדית
וניותוחי עמוד השדרה
rand@isc.co.il

ד"ר אלון גרונדשטיין
מומחה לכירורגיה אורתופדית
וניותוחי עמוד השדרה
alon@isc.co.il

www.isc.co.il

מכתב שחרור/סיכום השגות

LBP, right > left leg pain

L4-L5 disc bulge - central and right foraminal causing stenosis

L4 laminectomy and unilateral right total facetectomy, L4-L5 right foraminal discectomy with TLIF (PEEK cage, LABG), L4-S1 revision postero lateral spine fusion (Reline, autologous bone graft, DBM)

Wilts' PSF L5-S1 with pseudo arthrosis (2022), ACDF (2016)

Vitamin D Deficiency

תולדות המחלה:

בשנת 2016 עבר ACDF בבייח בלינטון. באפריל 2023 עבר קיבוע ללא דקומפרסיה בגובה L5-S1 בבייח הדסה עין כרם (טוים והניצוח נאבים רדיקולריים לשמאל) מספר חודשים סובל מהחמרה בכאב הן בצוואר והן בגב התחתון - לדבריו ת"ד בספטמבר 2022 נפגע ברכבו כנהג ברכב שנפגע נוצרו חשמלי נרכב אחר. מאז החמרה בכאב ברגל. סובל כעת מכאב בגב התחתון שמקורו לרגל ימין. בנוסף סובל מדימום באצבעות III-V ביד ימין. יש גם חולשה בשתי הידיים.

עבר SNRB בגובה L4-5 מימין במרפאת כאב שעור משמעותית למשך 24 שעות.

הדמיה:

בבדיקת MRI מצב לאחר קיבוע בגובה L5-S1 בלט דיסק מרכזי עם היצרות פורמינלית מימין בגובה L4-5. CT עדכני - בלט פורמינלי L4-L5 מימין. אין עדות לחיבור גרמי בגובה L5-S1.

רקע רפואי:

אירוע של תרומבוזה גפה עליונה - לאחר עירוי פלביטי. קורונה - חיסונים X3. עישון - חצי קופסא ליום. רגישות לתרופות - לא ידוע.

טיפול קבוע:

T LYRICE 150mgx2, T PERCOSET 5mgx3
T WABEN 10mgx1 SOS, T NEXIUM 20mgx1 SOS

בדיקה גופנית:

מצב כללי משביע רצון, עודף משקל. בדיקה גופנית כללית ללא ממצא. ללא קיפוח עצבי וללא פירמידליות. קעקוע נרחב מותני ע"פ החזה והגב.

הניתוח שבוצע ומהלך האשפוז:

בתאריך 21.5.2023 עבר בהרדמה כללית תוך קנרת חשופה של משתלים מניתוח קודם, למינקטומיה של L4 עם פסטקטומיה מלאה מימין בגובה זה, לאחר מכן כריתת דיסק פרוץ פורמינלי (דיסקטומיה) ו-TLIF מימין בגובה זה. בסוף הפעולה השרש ושק העצבים חופשיים מלחץ. בוצע קיבוע פוסטרולטרלי L4-S1 על ידי מוטות וברגים ושתל עצם אוטולוגי ו-DBM. צילום CT ו-CT-aחר הדגים מנת תקין של המשתלים, מהלך לאחר הניתוח תקין.

הוראות בשחרור:

חופשת מחלה לשלושה חודשים.
חזרה לטיפול תרופתי חקבוע אשר ניתן טרם הניתוח.
לכאבים, פרקוסט 5 מ"ג X 3 ביום ואו רוקסט /או אופטלגין.
לא להרטיב את הפצע במשך שבוע. החלפת חבישה לפי דף ההוראות.
בקורת עם צילום בקורת עמוד שדרה מותני בעמידה Lat + AP, עוד כשבועיים.
במידה ויופיע חום או הפרשה מופצע יש להודיע מיד למרפאתנו.

הפסקת עישון מוחלטת ל-3 חודשים.

תוספות ויטמין D כפי שחוסבר

ד"ר אלון גרונדשטיין
מומחה לכירורגיה אורתופדית
38973 מ.ר. 125581

תאריך קבלה: 20.5.2023 תאריך שחרור: 5.6.2023

ד"ר אלון גרונדשטיין מ.ר. 125581

ביה"ח אסותא תל אביב, רח' הברזל 20, רמת החי"ל ת"א 6971028, טל: 03-7645400, פקס: 03-7645409

e-mail: info@isc.co.il • www.isc.co.il

המרכז הישראלי לניתוחי עמוד השדרה

פרופ' פלומי, ד"ר אשכנזי, ד"ר מילרס, ד"ר רנד
ביה"ח אסותא, רח' הברזל 20 רמת החייל, ת"א.
טל: 03-7645400

טופס ביקור - ארון וון גליס, 027152297

רומא משפחה	ד"ר	053-5515515	נול	ח 1
ביטוח	קופ"ת	מכבי	כתובת	זמן מרדכי 5
אין + מכבי שלי	מכבי	פתח תקוה		

תאריך הביקור: 08/06/2023

שם הרופא/ה: ד"ר אלי אשכנזי

שבועיים לאחר הניתוח. הכאב ברגל נמועט חלקי.

פצע נקי ויבש.

בצילום מנוח תקין של המשתלים.

הודרך לפעילות גופנית: שחייה, הליכה, אופניים.

כיפוף בעזרת הרגליים ולא הגו.

בקורת עוד 3 חודשים עם צילום עמ"ש AP ו LAT בעמידה.

ימשיך בינתיים בטיפול עם קנביס.

מומלץ בשל מצבו לאשר לו תו נכה.

ד"ר אלי אשכנזי
מ.ר. 17829
ניירובירורג ר.מ. 15777

תאריך: 03/08/2023

מכבי סניף בריאות

ד"ר טטרואשוילי אינגה

משפחה, פנימית וכללית

מר גורם מפנה



096201



קוד הפניה: 336615858

טלפון: 05-5055262

פקס: 03-915648

כתובת: חסיד, 33, חולון

שם פרטי: חיים חן	שם משפחה: אודן	פרטי הנבדק:
ת.ד.: 27152297	ת.לידה: 10/04/1974	0027152297
טלפון: 0535515515	מיז: 10/04/1974	
טל.עבודה/נייד: 0535515515	הצנחנים: 20/9, פתח תקווה	
מיקוד: 4946420	כתובת:	

אחות

אבחנה:

- NAUSEA
- NON ALCOHOLIC STEATOHEPATITIS - NASH

סוג טיפול	דרך מתן	שם תרופה	לחץ	כעמים	תדירות	משך	סה"כ	הערות
זריקה תוך שרירית	להזרקה	ARITREN	75 mg	1 חדר פעמי			1	
IM								
מטופל - הנחיות								
סוג טיפול								
זריקה תוך שרירית								
IM								
לטיפול בזריקה IM/SC יש להזמין את המטופל באחד מהמרכזים: באפליקציות מכבי או במרכז מכבי ללא הפסקה 3555. עליך לרכוש את התרופה ולהביא אותה לטיפול. עליך להישאר 20 דקות במרפאה להשגחה לאחר הטיפול.								
הטיפול יבוצע בשעה 17:02								
** כא להצטייד בכרטיס מגנטי **								

03/08/2023 17:02

חתימה וחותמת הרופא

תאריך

תוקף ההפניה ל-180 יום, מתאריך - 03/08/2023 עד תאריך - 30/01/2024

בכל פניה למרפאת אחות לאורך קבלת היטון, חובה להצטייד בפנקס היטונים

לזימון רגור למכון הקרוב למקום מגוריך או למכון אחר המופיע בהפניה,

עליך לפנות למרכז זימון תורים: 3555' או ל-1-700-50-53-53

תאריך: 03/08/2023

מרכז שירותי בריאות

ד"ר טטרוזאשוילי אינגה

משפחה, פנימית וכללית

מ.ר גורם מפנה



קוד הפניה: 336616988

סלולר: 09-20452

טקסט: 03-7751643

כתובת: מוסד, חולון

פרטי הנבדק:	שם משפחה: אודן	שם פרטי: חיים חן	ת.ז.: 27152297
ת.לדה: 10/04/1974	מיקוד: 0535515515	טלפון: 0535515515	טל. עבודה/נייד: 0535515515
כתובת: הצנחנים 20/9, פונה תקווה	מיקוד: 4946420		

התייעצות מומחית

- במכבי

פסיכיאטריה

תחום שירות:

תלונות:

בביקור בתאריך 06/07/2023 בשעה 19:13:13
מזה 3 שבועות בחילות, ללא כאב בטן, ללא חום.
מצליח לאכול ולשתות.

שולל כאב ראש ימים קורמים.
לאחר שחייה היום הרגיש כאב גב תחתון וכאב ראש (כאב ראש כעת פחת).

בביקור בתאריך 09/07/2023 בשעה 11:59:13 ירד גודל הבטן

בביקור בתאריך 12/07/2023 בשעה 15:18:33

לפי

סיכום:

הכבד שומני בדרגה קשה.
התחול בגודלו כגבול העליון של הנורמה, מרקמו ממוצע, וירכו כ- 13 ס"מ רצועה קורלציה קלינית / מעבדתית.

בביקור בתאריך 03/08/2023 בשעה 16:53:28

מאתמול כאב גב תחתון עז עם הקרנה לרגל שמאל.

21/05/2023

Degenerative disc disease - L4-5

Lumbar disc herniation - L4-5 rt

S/P Lumbar fusion - L5-S1 pseudoarthrosis

Surgery/Operation Posterior lumbar fusion, posterolateral technique - L4-S1

Lumbar laminectomy - L4 rt

Lumbar facetectomy for spinal stenosis - L4-5

Lumbar discectomy - L4-5

T12 Transforaminal Lumbar Interbody Fusion - L4-5

לדבריו אתמול נטל T. PERCOCET סה"כ 50 מ"ג.

היום נטל 2 כדורים של PERCOCET.

שוללת סיפור משפחה של ממאירות בבלוטת התריס או גידולים נירואנדוקריניים במשפחה.

ממצאים: בביקור בתאריך 09/07/2023 בשעה 11:59:13

בביקור בתאריך 12/07/2023 בשעה 15:18:33

בביקור בתאריך 03/08/2023 בשעה 16:53:28

כאב ממוקם באזור פראאורטבוראלי שמאלי עם הקרנה לרגל שמאל.

כח גם ותחושה שמומים בגפיים תחתונות.

אבחנה:

• NAUSEA

• NON ALCOHOLIC STEATOHEPATITIS - NASH

מעש/ת: כן

בעיות ידועות:

• TRAUMA ACCIDENTAL (07/2022) 2018

• PAIN CHRONIC (07/2022)

תאריך: 03/08/2023

מרכז שירותי בריאות

חילי איגנה
ברימית וכלית

מ.ר גורם מפנה



096201



קוד הפניה: 336616988

טלפון: 03-5025252

פקס: 03-9791648

כתובת: הופיין 13, חולון

פרטי הנבדק:

שם משפחה: ארז	שם פרטי: חיים חן	ת.ז.: 27152297
ת.לדה: 10/04/1974	מיקוד: 0535515515	טל.עבודה/ביד: 0535515515
כתובת: הצנחנים 20/9, פתח תקווה	מיקוד: 4946420	



0027152297

התייעצות מומחה

- REFLUX ESOPHAGEAL (12/2022)
- LUMBAR DISC DIS NO MYELOPATHY (11/2020) displacement
- BACKACHE (11/2020)
- DEEP VEIN THROM LOWER EXTREMITIES (DVT) (07/2022) 4.0!22
- MORBID OBESITY (BMI>=35) (07/2022)
- SMOKER TOBACCO (07/2022)
- INSOMNIA UNS (07/2022)
- NON ALCOHOLIC STEATOHEPATITIS - NASH (07/2023)

03/08/2023 - BUPRENORPHINE
03/08/2023 - BUPRENORPHINE

תרופות קבועות:

- SAXENDA 5X3ML 0.6X1X30
- OXYCONTIN 20MG X 20 1X2X30
- TARIM-MAC 100MG X 8 1X1X8
- LUSTRAL 50MG X 28 1X1X30
- VITAMIN D3 1000IU X30 2X1X30
- VABEN 10MG X 30 1X1X30
- NEXIUM 20MG X 28 1X1X90

מטרת ההפניה: הערכה וטיפול

"וא להצטייד בכרטיס מגנטי"

יש להודיע מראש על דחיית/ביטול תור ליועץ.

אם הנך פונה לרופא פרטי, מומלץ לבדוק מראש האם הרופא וכלל ברשימת רופאי מכבי זהב/מכבי שלי

תוקף ההפניה ל-160 יום, מתאריך: 03/08/2023 עד תאריך: 30/01/2024

03/08/2023

תאריך

חתימה וחותמת

הוצגו ב-1979



027123

[illegible]

התמונות:

ממתח בפיזיולוגיה

						דפוס הבודק
	שם משפחה ארון	מספר זניח				
תולדה:	10/04/1974	הגדרה:	0535515515	מל עבודה/נייד:	0535515515	ת.ז.: 27152297
כחובות:	הצנחתם 2075 כוח תוקף	מיקוד:				4946420
0027152297						

תשובה קצרה:

בבדיקה שנעשתה ב: 06/08/2023

[illegible]

ממצאים: נראה לפי ילול נראה לחוץ וכשי-מבדקו בה בסיסה משתף כמילוח המצב. נראה לומר תקינה אפס חרדה מעורב. הילך החשיבה תקין. ללא מחשבות שהם או מחשבות שדרכות בסיסה המצב. יחסית תקין

PSYCHIATRIC INTAKE-ADULT

011217Z 010300Z

ט'תשנ"ד

• POST TRAUMATIC STRESS DISORDER Examination:

אבות

DEPALEPT CHRO 500MG X 30 - 01 X 1 (0.0) 30 1999

תרופות שניתנו:

CLOPIXOL 2MG X 50 - (1 X 1 (0.30 mg))

סיכום והמלצות: ראה סעיף "טיפול תרופתי". טיפול פסיכותרפיוטי מתבצע כרגע באופן יעיל. המלצה: המשיך בטיפול.

ביקורת והמשך מעקב: מחסן למעקב: בן בטל 2/3/2008

06/08/2023

תאריך

910222

תאריך: 07/08/2023

מכבי שירותי בריאות

ד"ר בית גר ערן

כירורגיה אורתופדית

מ.ר גורם מפנה



0038155016



119033

קוד הפניה: 337091477



טלפון: 03-5025252

פקס: 03-5025242

כתובת: הופין 13, חולון

פרטי הנבדק:	שם משפחה: אודן	שם פרטי: חיים חן	ת.ז.: 27152297
ת.לדה: 10/04/1974	מין: ז	טלפון: 0535515515	טל.עבודה/נייד: 0535515515
כתובת: הצנחנים 20/9, פתח תקווה	מיקוד: 4946420		

הפניה למכון דימות - C.T

שם המכון:

אסותא-רמת החיל תל אביב

תלונות:

בביקור בתאריך 20/03/2023 בשעה 17:36:54 בן 48, ללא מחלות כרוניות. רגישות לגדוליניום. ב-2016 עבר ניתוח לקיבוע C5-6 בבלינסון ככל הנראה על רקע מילופתיה. ב-02/2018 ת"ד קשה מאז סובל מכאבים בצוואר וכגב. מתאר כי בכל תנועה של הצוואר יש נימול בידים דו"צ. נבדק על ידי ד"ר שרודר בהדסה לפי המכתב ממנו ב-MRI מותני ב-2020 הודגמה פריצת דיסק ימני L5-S1. ב-MRI צווארי הודגמו מספר פריצות דיסק קטנות. ב-4.12.22 עבר צריבה אנדוסקופית ימנית L5-S1 במהלך תקין בהדסה. לאחר הניתוח סבל מקריש דם ביד הימנית שטופל. בהמשך עבר ניתוח לקיבוע גב תחתון עם שיפור בסימנים. ב-9.2022 ת"ד נוספת. מאז חולשה של ידיים, נפילת חפצים וכאבים בגב תחתון והקרנה לרגליים דו"צ. ב-10.2022 הומלץ על השלמת CT עמוד שדרה לכל האורך MRI. בנוסף נבדק על ידי נוירולוג לאחר שהשלים EMG שהדגים רדיקולופתיה צווארית ובגב תחתון. הומלץ על הערכה חוזרת על ידי אורתופד עמוד שדרה.

אין בידינו את הדיסקים כעת או פענוחים של ה-MRI וה-CT שהשלים.

מציין החמרה בכאבים לאורך השנים כאשר ב-3 השבועות האחרונים החמרה נוספת. שולל בריחת/אצירת שתן.

בבדיקתו- מתהלך באיטיות.

תנועות צוואר ועמוד שדרה מוגבלות אנטלגית.

כוח גס שמור בגפיים עליונות. ללא סימני UMN בגפיים עליונות.

כוח גס ותחושה שמורים בגפיים תחתונות.

רקע רפואי נרחב כמתואר לעיל.

זקוק להערכת מומחה עמוד שדרה בהקדם ומרפאת כאב בהקדם.

אבקש להביא את כלל המסמכים והדיסקים למפגש.

ביקורת מרפאתי לפי הצורך.

בנוסף אמליץ ניסיון טיפולי בטרגין 10 מ"ג פעמיים ביום לשבוע.

במקביל לפנות לרופא המשפחה לעזרה באיזון הכאב.

בביקור בתאריך 07/08/2023 בשעה 16:58:07

שב לביקורת

מספר ימים לאחר שנבדק ימים פנה למיון בלינסון בשל החמרה בכאבים.

אושפז למשך שבוע ואף נאמר לו בעל פה כי מומלץ על ניתוח.

החליט לבצע את הניתוח באופן פרטי.

פנה באופן פרטי להערכת מומחה עמוד שדרה - ד"ר אלי אשכנזי וביצוע עם ד"ר רונדשטיין עבר בתאריך 21.5.2023 TLIF L4-S1. מהלך תקין.

בביקורת בתאריך 8.6.2023 אצל ד"ר אשכנזי, ציין כי מהלך ההחלמה תקין.

שיפור בכאב ברגל.

בצילום שתיאר מנה תקין של המשתלים.

הומלץ על ביקורת 3 חודשים לאחר הניתוח.

הומלץ על המשך טיפול בקנביס והומלץ על אישור וזו נכה.

הונחה גם להתחיל בביצוע פעילות גופנית (שחיה, הליכה ואופניים)

תאריך: 07/08/2023

מכבי שירותי בריאות

ד"ר בית נר ערן

כירורגיה אורתופדית

מ.ר גורם מפנה



0038155016



119033



קוד הפניה: 337091477

טלפון: 03-5025252

פקס: 03-5025242

כתובת: הופיין 13, חולון

פרטי הנבדק:	שם משפחה: אוזן	שם פרטי: חיים חן	ת.ז.: 27152297
ת.לידה: 10/04/1974	מין: ז	טלפון: 0535515515	טל.עבודה/נייד: 0535515515
כתובת: הצנחנים 20/9, פתח תקווה	מיקוד: 4946420	0027152297	

הפניה למכון דימות - C.T

מציין כי ניסה להתחיל בפעילות גופנית אך הכאבים היו קשים ממשא- מתאר כי שחיה החמירה בצורה משמעותית את הכאב.

מאז בחודשיים האחרונים מתאר חזרה של הכאבים לאותה מידה בה היה במפגש אצלי במרץ רק בצד שמאל.

בבדיקתו -

הליכה בסיוע מקל, צלקת נראית תקינה.

ישנה הגבלה בתנועות עמוד השדרה המותני, כוח גס שמור למעט חולשה אנטלגית של IP משמאל. שאר השרירים תקינים. תחושה שמורה בשתי הרגליים, החזרי הפיקה לא הופקו בשתי הרגליים, SLR חיובי משמאל. ללא חסר NV דיסטלי.

לסיכום

רקע רפואי נרחב כמתואר לעיל.

לאור ההחמרה הנוספת יופנה להשלמת CT (פרוטוקול מותכות) להערכת הדיסקים וההחלפה.

אבחנה:

• BACKACHE

בעיות ידועות:

- TRAUMA ACCIDENTAL (07/2022) 2018
- PAIN CHRONIC (07/2022)
- REFLUX ESOPHAGEAL (12/2022)
- LUMBAR DISC DIS NO MYELOPATHY (11/2020) - displacement
- BACKACHE (11/2020)
- DEEP VEIN THROM LOWER EXTREMITIES (DVT) (07/2022) 04.01.22
- MORBID OBESITY (BMI>=35) (07/2022)
- SMOKER TOBACCO (07/2022)
- INSOMNIA UNS (07/2022)
- NON ALCOHOLIC STEATOHEPATITIS - NASH (07/2023)

רגישויות לתרופות:

פריחה באזור הדבקה - BUTRANS 10MCG/H - 03/08/2023

03/08/2023 - BUPRENORPHINE -

תרופות קבועות:

SAXENDA 5X3ML 0.6X1X30
OXYCONTIN 20MG X 20 1X2X30
TARIM-MAC 100MG X 8 1X1X8
LUSTRAL 50MG X 28 1X1X30
VITAMIN D3 1000IU X30 2X1X30
VABEN 10MG X 30 1X1X30
NEXIUM 20MG X 28 1X1X90

מעש/ת : כן

קוד מב"ר

L1039

פרוטוקול ביצוע הבדיקה

בדיקה דרושה

CT עמוד שדרה מותני וסקרלי

שאלה לרדיולוג:

לאחר ניתוחים בעמ"ש, כעת החמרה. אבקש CT עמוד שדרה מותני בפרוטוקול מותכות

מקומה
בבית

מרכז רפואי רבין
בית חולים בילינסון

BEILINSON
Rabin Medical Center

בילינסון
המחלקה לרפואה דחופה
מרכז רפואי רבין

09/08/2023 19:11 163365 מ.ר. זיידמן רגלי מ.ר.

מכתב סיכום רפואי - שחרור מהמליצה

מזרד - אגף מהליכים
ד"ר שיבר שחק מ.ר. 88637
אח/אחות אחראיים: גרינברג תמי
מס' קבלה למחלקה: 2023180416
טלפון: 03-9377011
פקס: 03-9222173

שם משפחה:	אוזן	ת. לידה:	10/04/1974
שם פרטי:	חיים חן	ת. זיהוי:	2715229-7
כתובת:	הצנחנים 20, פתח תקוה	מין:	זכר
טלפון:	4946420	גילו:	49
סוג דם:	0535515515	מדינה:	
מחוז:		מדינה:	
גורם מממן:	דן, פתח-תקוה	שם האב:	הנצח

תאריך קבלה: 09/08/2023 09:01
מספר קבלה: 2023180416

אופן הגעה למיון

הגיע למיון: לבד

משרד קבלה

סיבת פנייה: מחלה

הפניה: לא

סטטוס מטופל: אדום

אבחנה

אבחנה	Rec	MP	S/P	עיקר	תאריך	מז	קוד
BACK PAIN							7245

סיבת פנייה

סיבה עיקרית: כאב גב

הערות: לפני חודשים וחצי עבר ניתוח פריצת דיסק בעמל מותני באסותא
היום כאבי גב מקרינים לרגל שמאל לאחר שחייה בבריכה

תלונה עיקרית, מחלה מוכוונת ובדיקה גופנית

ראה דיון

רגישות לתרופות

שם התרופה: CICLOPIROXOLAMINE
תאריך רישום: 09/06/2014
03/03/2023
IODINE

לא ידועה רגישות לחומרים

מחלות רקע

בריא בדרך כלל

מדדים

תאריך ושעה	דופק	לחץ דם בישיבה	כאב
10:54 09/08/2023			3
09:15 09/08/2023	81	140 / 90	6

בדיקות עזר

מכתב סיכום לסיבת ההפניה

מלרד - אגף נהלים

ד"ר שיבר שחק מ.ר. 88637 :

אח/אחות אחראיים: גרינברג תמי

מס' קבלה למחלקה: 2023180416

שם משפחה:	אחן	תאריך לידה:	10/04/1974
שם פרטי:	חיים הן	ת. זהות:	2315228-7
סוג דם:	שם האב:	המיון:	

תוצאה	תאריך	בדיקה
סיבת ההפניה: [בן 49] מא ACDF ב-2016 בגובה C6-C7. לאחר ת.ד. מא - FUSION ב- L5-S1 בהדסה ב-2022 מא - מינקוטוניה L4-5 פסיקטומיה ו-TLIF מימין, עם קיבוע פוסטרולטרלי L4-S1 עם משולל עצם אוטולוגי. ב-21.5.23. לפני כחודש במהלך שיחה הופעת כאב עמש מותני מקרין לרגל שמאל (כאב חרוץ), עם החמרה בימים אחרונים. שמור INV. מרכז רפואי רבין - סיכום סיבת הפניה בוצע: 10/08/2023 09/08/2023 16:38 תאריך: סקראלי / מותני / סקראלי מא: 1205005062850 מבצע שחק ציון שמי; CT עמוד שדרה מותני + סקראלי; [ממצאים] בדיקות קודמות להשוואה: 9.4.2023. [ממצאים] לאחר למינקוטוניה בגובה L4-S1 ופסיקטומיה מימין עם והתקנת קיבוע אחורי מותני וברזים. מלאות בתעלת השדרה בגובה L4-5 מימין, משתרעת דורזלית, דוחקת את השק התקאלי לשמאל. לא ניתן לזן על ממצאים נוספים בתעלה ספנילית בגובה הקיבוע בשל ארטיפקטים מתכתיים. עמדה תקינה של החוליות והקיבוע. ללא רדנחת קוויקציה דורזלית ברת ניקוז. מא - FUSION ב- L5-S1 מא - מינקוטוניה L4-5 פסיקטומיה מימין, משתרעת דורזלית, דוחקת את השק התקאלי לשמאל, טיבה אינו ברור. רקמת צלקת? חומלץ להשלים MRI. יש לפנות לרופא/ה המטפלת/ת עם צ"ח הפעמות להמשך בירור וטיפול.	09/08/2023	ט.מ. CT עמוד שדרה מותני + סקראלי

מכתב סיכום רפואי - מעורבות מהמחלקה

שם משפחה:	אוזן	תאריך לידה:	27/04/1974
שם פרטי:	חיים	ת. זהות:	2745239-7
סוג דם:	שם האב:	המיון:	

ד"ר שיביר שחק מ.ר. 88637 :

אח/אחות אחראים: גרינברג תמי
מס' קבלה למחלקה: 2023180416

צילום עמוד שדרה מותני סקרלי	09/08/2023
-----------------------------------	------------

תוצאות מעבדה

* בדיקות	פרם יחידות	09/08/23 11:34	09/08/23 11:34
המטולוגיה			
WBC	K/micl 4,500 - 11,000	7.780	
RBC	M/micl 4.50 - 5.90	5.22	
HB	g/dL 13.5 - 17.5	15.2	
HCT	% 41.0 - 53.0	46.1	
PLT	K/micl 150 - 450	206	
MPV	fL 7.1 - 13.1	8.3	
MCV	fL 80.0 - 100.0	86.4	
MCH	pg 23.0 - 34.0	29.1	
MCHC	g/dL 34.0 - 37.0	32.9	
RDW	% 11.5 - 14.5	13.7	
MACRO%	% 0.0 - 2.5	0.4	
MICRO %	% 0.0 - 2.5	1.2	
HYPER%	% 0.0 - 2.5	0.5	
HYPO %	% 0.0 - 4.0	0.4	
NEUT%	%	53.20	
NEUT.abs	K/micl 1.8 - 7.7	4.1	
LYM%	%	35.20	
LYMP.abs	K/micl 1.0 - 4.3	2.7	
MONO%	%	6.30	
MONO.abs	K/micl 0.00 - 0.80	0.40	
EOS %	%	2.50	
EOS.abs	K/micl 0.0 - 0.5	0.2	
BASO %	%	0.2	
BASO abs	K/micl 0.0 - 0.25	0.0	
LUC%	% 0.00 - 5.00	2.50	
LUC abs	K/micl 0.00 - 3.40	0.20	

מרכז רפואי רבין בית חולים בילינסון

בילינסון

המחלקה לרפואה דחופה
מרכז רפואי רבין

BEILINSON
Rabin Medical Center

מס' תעודת זהות: 18223-7

חלוד - אגף מהלכים

ד"ר שיבר שחק מ.ר. 88637 :

אח/אחות אחראים: גרינברג תמי

מס' קבלה למחלקה: 2023180416

שם משפחה:	שם פרטי:	שם דם:	תאריך לידה:	תאריך:	שם רופא:
חלוד	אגף	מהלכים	18223-7	03/08/23	11:33
SODIUM- BLOOD	mEq/l	135-145	137		
CALCIUM	mg/dl	8.5-10.8	9.7		
URIC ACID	mg/dl	3.5-7.3	5.2		
PHOSPHORUS	mg/dl	2.5-5.0	3.8		
PROTEIN-TOTAL	g/dL	6.0-9.1	7.6		
ALBUMIN	g/dL	3.5-5.2	4.7		
GLOBULIN	g/dL	2.1-2.4	3.0		
BILIRUBIN TOTAL	mg/dl	0.50-1.2	0.41		
ALK. PHOSPHATASE	U/L	30-120	36		
AST (GOT)	U/L	5-35	24		
ALT (GPT)	U/L	0-45	33		
GGT	U/L	0-60	35		
LDH	U/L	135-270	173		
LIPEMIC			NORMAL		
ICTERIC			NORMAL		
HEMOLYTIC					
GLUCOSE	mg/dl	70-100	98		
UREA	mg/dl	17-35	26		
CREATININE	mg/dl	0.87-1.3	0.79		
POTASSIUM - BLOOD	mEq/l	3.5-5.1	4.2		
אימונו-סור					
C-REACTIVE PROTEIN	mg/dl	0.000-0.500	0.500		

ביצוע תרופות

מינון	צורת מינון	תאריך ושעה	חתימה	תוספת	תוספת
Drug Dosage: 10 mg+100 mg	INJ	03/08/2023 11:38	Onco	TRAMAL INJ 100 mg	PRAMIN INJ 10 mg

מעקב סיעודי

גרשם ע"י אג'מיל רנה, חלוד - אח/אחות

תאריך עדכון: 14:27 09/08/2023

דיווח / דיון: החולה מחכה ל-CI וזו ניוקמורה ח"ר ילאה ערין חלוד

מכתב סיכום רפואי

שם משפחה:	און	תאריך לידה:	04/1974
שם פרטי:	חיים חן	ת. זרועות:	2718229-7
סוג דם:	שם האב:	המיון:	

מלרד - אגף מהלכים
דר' שיבר שחף מ.ר. 88637
אח/אחות אחראיים: גרינברג תמי
מס' קבלה למחלקה: 2023180416

מהלך ודיון

נרשם ע"י דר' אבו אלעסל עלא מ.ר. 164422, מלרד - אורחופדיה
תאריך עדכון: 14.08/09/2023
נושא: אורחופדיה
דיווח / דיון: בן 49 בריא.
מ.א. ACDF במוסדנו ב-2016 בגובה C6-C7. לאחר מ.ר.
מ.א. FUSION ב-L5-S1 בהדסה ב-2022.
מ.א. - למיקטומיה L4 פציקטומיה LIF מניין עם קיבוע פוסט (L4-S1) עם משתל עצם אוטולוגי ב-21.5.23.
בעבר כותרת של רגישות לגדוליות.
אשפוז רצנטי מה- 4/23: לצורך איוון סאבי גב, עבר הזרקה שורשית עם סיפור בכאבים.
מאז הניתוח המטופל מתאר שיפור בכאביו המקרינים לרגל.
לפני כחודש וחצי החולה מתאר הופעת כאבים עזים במהלך השחייה - שיפור לאחר - שיפור.
מאז מתאר החמרה בכאבים. מתאר כאבים בעמש מותני מוצר. שיתוף נוסף כאב שמקרין לברך שמאל.
בנוסף מתאר חולשה ברגל שמאל מזה 3 ימים. לציין ללא חסימת צוואר.
נבדק ע"י אורחופדיה לפני כיומים - העולה חשד לחולשה ברגל שמאל. הומלץ על CT, טרם בוצע.
לציין לפי תיעוד מביקורת מ- 8/6/23 אין התייחסות לחולשה ברגל שמאל.
בתייעוד מאשפוז אחרון במוסדנו ללא חולשה ברגל שמאל.
כרגע פנה בשל כאבים בעמש מותני נשמאל והחלשה ברגל שמאל.
בבדיקתו -
עומד ומתהלך.
גב - ללא סימני זיהום באזור הפצע הניתוחי, רגישות במישור קל באזור עמש מותני.
גפיים ותחושות - נח גס S5/6. IP/QUAD/HAM/TA/EHL/PER/GC/FHL.
תחושה שמורה בגל הדמטינג. החריש חופקו, בבינסקי שלילי, ללא רפלקסים פתולוגים.
SLR שלילי ח"צ.
הנעת מפרקי ירכיים תקינה. דופק DP נמוש.
מעבדה - ללא לוקוציטוזיס, CRP אפסי.
בצילום ללא ממצא גרמי חריף.
הוזמן CT עמש מותני.
מועבר לטיפול נירורירוגיה - תורנית עודכנה.

נרשם ע"י דר' זידמן רוני מ.ר. 163365, מלרד - אגף מהלכים
תאריך עדכון: 19.08/09/2023
דיווח / דיון: בן 49 בריא בד"כ, מטופל במגדל נאב בלבד.
ללא טיפול במדללי דם
רגישות ל-CICLOPIROXOLAMINE
מ.א. ACDF במוסדנו ב-2016 בגובה C6-C7 לאחר ניתוח (ד"ר אמר) -
מ.א. FUSION ב-L5-S1 בהדסה ב-4/2022 (ד"ר שרודר)

מכתב סיכום רפואי - שחרור מהמלרד

מלרד - אגף מהלכים
דר' שיבר שחק מ.ר. 88637
אח/אחות אחראיים: גרינברג תמי
מס' קבלה למחלקה: 2023180416

שם משפחה:	אוזן	תאריך לידה:	16/04/1974
שם פרטי:	חיים חן	ת. זהות:	2715229-7
סוג דם:	שם האב:	המיון	

מ.א. - למינקטומיה L4 פציקטומיה ו-TLIF ממין, עם קיצוץ פוסטרילטרל L4-S1 עם משתל עצם אוטולוגי. ב- 21.5.23 (אסותא- ד"ר אשכנזי וד"ר גרנגשטיין)
אשפוז באורתופדיה במוסדנו ב- 4/2023 לצורך איזון סוכרי גבוה, עבר החזקה שורשית עם שיפור בכאבים.

ביקורת לאחר הניתוח לפני כחודש וחצי - צילום תקין. הומלץ על הנהלת פעילות גופנית. התחיל לשהות ומנוח חש כאבים בהחמרה. כאבים בגב תחתון, יותר משמאל עם הקדמה לרגל שמאל בפינו מהמים בעיקר ל-L5 אך מדווח גם על כאבים בשוק מדיאלי. תכיפות הסאבים עולה בחודש האחרון ונעת בכל הועה של המין חש כאב. ללא נימול, ללא תלונות על שליטה על סוגרים, ביומים האחרונים חש החמרה עם חולשה של רגל שמאל וסאבים לא ספציפיים ברגל ימין. ללא חום, ללא חבלה באזור הניתוח. נבדק ע"י אורתופד שהתרשם מרגישות במישור עם מותני מותני, ללא מחצית סופים בבדיקה. השלים CT עם מותני שהדגים בוגיע בעמדה תקינה, L4-S1 CAUSE מיתקעם הרס של ה-endplate של L4 ו-L5. בנוסף מלאות בתעלת השדרה בגובה L4-5 ממין, משחררת דורסליוז, רחוקת את השק לשמאל, ללא רושם לקולקציה. בבדיקתו - מתהלך עם מקל. אצבעה אנטגוית של החלשות. עם ש"ש - פצעים ניתוחיים במראה תקין, ללא אודם, רגישות במקושי עם ש"ש מותני באזור L4-L5. כח גס 5/5 בכל הונחות ב-4 גפיים. ההחייס פטלרים ולקצבת. תחושה שטחית שמורה ד"צ.

מעבדה מהמיון - ללא לוקוציטוזיס, CRP תקין.
בהתייעצות עם מן, ד"ר פלזשטיין, מומלץ להשלים MRI עם ש"ש מותני 1.5T בהקדם ולחזור לביקורת רופא מנתח. במידת הצורך ניתן להגיע למרפאת עם ש"ש במוסדנו עם דיסק ההדמיה לביקורת

המלצות

המלצה: יש להשלים בהקדם MRI עם ש"ש מותני 1.5T ולחזור לביקורת רופא מנתח. נגד סאבים לפי הצורך
במידת הצורך ניתן להגיע למרפאת עם ש"ש במוסדנו עם דיסק ההדמיה לביקורת. טלפון מרפאות חוץ 03-9376421
בכל החמרה נוירולוגית לרבות חולשה חדשה, נימול בהחמרה, אי שליטה על סוגרים יש לחזור לבדיקה רפואית בהקדם.
חופשת מחלה: 2 שבועות.

סטטוס מטופל בשחרור

בהכרה, צלול

אחות מרכזת טיפול

אחות: אג'מיל רנה

רופא אחראי

רופא: דר' זיידמן רוני מ.ר. 163365

חותימה:

נחתם ע"י: דר' זיידמן רוני מ.ר. 163365

כל ביקור במלרד כרוך בתשלום והפניה לטופס התחייגות מקופת החולים

מקומה
בבית

מרכז רפואי רבין
בית חולים בילינסון

BEILINSON
Rabin Medical Center

בילינסון
המחלקה לרפואה דחופה
מרכז רפואי רבין

09/08/2023 19:11 163365 מ.ר. זיידמן רגלי מ.ר.

מכתב סיכום רפואי - שחרור מהמליצה

מזרד - אגף מהליכים
ד"ר שיבר שחק מ.ר. 88637
אח/אחות אחראיים: גרינברג תמי
מס' קבלה למחלקה: 2023180416
טלפון: 03-9377011
פקס: 03-9222173

שם משפחה:	אוזן	ת. לידה:	10/04/1974
שם פרטי:	חיים חן	ת. זיהוי:	2715229-7
כתובת:	הצנחנים 20, פתח תקוה	מין:	זכר
טלפון:	4946420	גילו:	49
סוג דם:	0535515515	מדינה:	
מחוז:		מדינה:	
גורם מממן:	דן, פתח-תקוה	שם האב:	הנצח

תאריך קבלה: 09/08/2023 09:01
מספר קבלה: 2023180416

אופן הגעה למיון

הגיע למיון: לבד

משרד קבלה

סיבת פנייה: מחלה

הפניה: לא

סטטוס מטופל: אדום

אבחנה

אבחנה	Rec	MP	S/P	עיקר	תאריך	מז	קוד
BACK PAIN							7245

סיבת פנייה

סיבה עיקרית: כאב גב

הערות: לפני חודשים וחצי עבר ניתוח פריצת דיסק בעמל מותני באסותא
היום כאבי גב מקרינים לרגל שמאל לאחר שחייה בבריכה

תלונה עיקרית, מחלה מוכוונת ובדיקה גופנית

ראה דיון

רגישות לתרופות

שם התרופה: CLOPIROXOLAMINE
תאריך רישום: 09/06/2014
03/03/2023
IODINE

לא ידועה רגישות לחומרים

מחלות רקע

בריא בדרך כלל

מדדים

תאריך ושעה	דופק	לחץ דם בישיבה	כאב
10:54 09/08/2023			3
09:15 09/08/2023	81	140 / 90	6

בדיקות עזר

מכתב סיכום לסיבת ההפניה

מלרד - אגף נהלים

ד"ר שיבר שחק מ.ר. 88637 :

אח/אחות אחראיים: גרינברג תמי

מס' קבלה למחלקה: 2023180416

שם משפחה:	אחן	תאריך לידה:	10/04/1974
שם פרטי:	חיים הן	ת. זהות:	2315228-7
סוג דם:	שם האב:	המיון:	

תוצאה	תאריך	בדיקה
סיבת ההפניה: [בן 49] מ.א. ACDF ב-2016 בגובה C6-C7. לאחר ת.ד. מ.א. FUSION ב-2022 בגובה L5-S1. בהדסה ב-2022 מ.א. ל. מינקוטוניה ו-TLIF מימין, עם קיבוע פוסטרולטרלי L4-S1 עם משולל עצם אוטולוגי. ב-21.5.23. לפני כחודש במהלך שיחה הופעת כאב עמש מותני מקרין לרגל שמאל (כאב חרוץ), עם החמרה בימים אחרונים. שזור INV. מ.א. רפואי - סיבת ההפניה: בוצע: 10/08/2023 09/08/2023 16:38 תאריך: סקראלי / מותני / סקראלי. ב-16:38 מ.א. 1205005062850 מבצע שחק ציון שמי; ט.מ. CT עמוד שדרה מותני + סקראלי; [ממצאים] בדיקות קודמות להשוואה: 9.4.2023. ממצאים: לאחר למינקוטוניה בגובה L4-S1 ופסיקטומיה מימין עם והתקנת קיבוע אחורי מותני וברזים. מלאות בתעלת השדרה בגובה L4-5 מימין, משתרעת דורזלית, דוחקת את השק התקאלי לשמאל. לא ניתן לזן על ממצאים נוספים בתעלה ספנילית בגובה הקיבוע בשל ארטיפקטים מתכתיים. עמדה תקינה של וזחולות והקיבוע. ללא רדנחת קולקציה נזלית ברת ניקוז. מ.א. FUSION ב-2022 בגובה L4-S1. מ.א. FUSION ב-2022 בגובה L4-S1. [מלאות בתעלת השדרה בגובה L4-5 מימין, משתרעת דורזלית, דוחקת את השק התקאלי לשמאל, טיבה אינו ברור. רקמת צלקת?] חומלץ להשלים MRI. יש לפנות לרופא/ה המטפלת/ת עם צ"ח הפעמות להמשך בירור וטיפול.	09/08/2023	ט.מ. CT עמוד שדרה מותני + סקראלי

מכתב סיכום רפואי - מעורבות מהמחלקה

שם משפחה:	אוזן	תאריך לידה:	27/04/1974
שם פרטי:	חיים חן	ת. זהות:	2745239-7
סוג דם:	שם האב:	המיון:	

ד"ר שיביר שחק מ.ר. 88637 :

אחשאות אחרונים: גרינברג תמי
מס' קבלה למחלקה: 2023180416

צילום עמוד שדרה מותני סקרלי	09/08/2023
-----------------------------------	------------

תוצאות מעבדה

* בדיקות	פרטים נוספים	09/08/23 11:34	09/08/23 11:34
המטולוגיה			
WBC	K/micl 4,500 - 11,000	7.780	
RBC	M/micl 4.50 - 5.90	5.22	
HB	g/dL 13.5 - 17.5	15.2	
HCT	% 41.0 - 53.0	46.1	
PLT	K/micl 150 - 430	206	
MPV	fL 7.1 - 11.1	8.3	
MCV	fL 80.0 - 100.0	86.4	
MCH	pg 23.0 - 34.0	29.1	
MCHC	g/dL 34.0 - 37.0	32.9	
RDW	% 11.5 - 14.5	13.7	
MACRO%	% 0.0 - 2.5	0.4	
MICRO%	% 0.0 - 2.5	1.2	
HYPER%	% 0.0 - 2.5	0.5	
HYPO%	% 0.0 - 4.0	0.4	
NEUT%	%	53.20	
NEUT.abs	K/micl 1.8 - 7.7	4.1	
LYM%	%	35.20	
LYMP.abs	K/micl 1.0 - 4.3	2.7	
MONO%	%	6.30	
MONO.abs	K/micl 0.00 - 0.80	0.40	
EOS%	%	2.50	
EOS.abs	K/micl 0.0 - 0.5	0.2	
BASO%	%	0.2	
BASO.abs	K/micl 0.0 - 0.25	0.0	
LUC%	% 0.00 - 5.00	2.50	
LUC.abs	K/micl 0.00 - 3.40	0.20	

מרכז רפואי רבין
בית חולים בילינסון

בילינסון

המחלקה לרפואה דחופה
מרכז רפואי רבין

BEILINSON
Rabin Medical Center

מחלקה לרפואה דחופה

מחלקה - אגף מהלכים

ד"ר שיבר שחק מ.ר. 88637 :

אח/אחות אחראים: גרינברג תמי

מס' קבלה למחלקה: 2023180416

שם משפחה:	שם פרטי:	שם דם:	תאריך לידה:	ת. זיהוי:	שם נאצל:	מס' זיהוי:	תאריך:	שעה:
שם משפחה:	שם פרטי:	שם דם:	תאריך לידה:	ת. זיהוי:	שם נאצל:	מס' זיהוי:	תאריך:	שעה:
SODIUM- BLOOD	mEq/l	135-145	137				03/08/23	11:35
CALCIUM	mg/dl	8.5-10.5	9.7					
URIC ACID	mg/dl	3.5-7.3	5.2					
PHOSPHORUS	mg/dl	2.5-5.0	3.8					
PROTEIN-TOTAL	g/dL	6.0-8.3	7.6					
ALBUMIN	g/dL	3.5-5.2	4.7					
GLOBULIN	g/dL	2.1-2.4	3.0					
BILIRUBIN TOTAL	mg/dl	0.50-1.2	0.41					
ALK. PHOSPHATASE	U/L	30-120	35					
AST (GOT)	U/L	5-35	24					
ALT (GPT)	U/L	0-45	32					
GGT	U/L	0-60	35					
LDH	U/L	135-270	173					
LIPEMIC			NORMAL					
ICTERIC			NORMAL					
HEMOLYTIC								
GLUCOSE	mg/dl	70-100	98					
UREA	mg/dl	17-35	20					
CREATININE	mg/dl	0.67-1.1	0.73					
POTASSIUM - BLOOD	mEq/l	3.5-5.1	4.2					
אימונו-סמן								
C-REACTIVE PROTEIN	mg/dl	0.000-0.500	0.500					

ביצוע תרופות

מינון	צורת מינון	תאריך ושעה	מס' זיהוי	תדירות	תרופה	תוספת
Drug Dosage: 10 mg+100 mg	INJ	03/08/2023 11:38	009	Once / Day	TRAMAL INJ 100 mg+PRAMIN INJ 10 mg	IntraVenous

מעקב סיעודי

גרשם ע"י אג'מיל רנה, מלרד - אורזופיין

תאריך עדכון: 14:27 09/08/2023

דיווח / דיון: החולה מחכה ל-C.T ונזקק לטיפול נוסף במרשם

מכתב סיכום רפואי

שם משפחה:	און	תאריך לידה:	04/1974
שם פרטי:	חיים חן	ת. זרועות:	2718229-7
סוג דם:	שם האב:	המיון:	

מלרד - אגף מהלכים
דר' שיבר שחף מ.ר. 88637
אח/אחות אחראיים: גרינברג תמי
מס' קבלה למחלקה: 2023180416

מהלך ודיון

נרשם ע"י דר' אבו אלעסל עלא מ.ר. 164422, מלרד - אורחופדיה
תאריך עדכון: 14.08/09/2023
נושא: אורחופדיה
דיווח / דיון: בן 49 בריא.
מ.א. ACDF במוסדנו ב-2016 בגובה C6-C7. לאחר מ.ר.
מ.א. FUSION ב-L5-S1 בהדסה ב-2022.
מ.א. - למיקטומיה L4 פציקטומיה L4/LIF מינין, עם קיבוע פוסט, ל-4-S1 עם משתל עצם אוטולוגי. ב-21.5.23.
בעבר כותרת של רגישות לגדוליות.
אשפוז רצוני מה- 4/23: לצורך איון סאבי גב, עבר הזרקה שורשית עם סיפור בכאבים.
מאז הניתוח המטופל מתאר שיפור בכאביו המקרינים לרגל.
לפני כחודש וחצי החולה מתאר הופעת כאבים עזים במהלך השחייה - שיפור לאחר - שיפור.
מאז מתאר החמרה בכאבים. מתאר כאבים בעמש מותני מוצר. שיתוף פעולה עם קבוצת שחמאל.
בנוסף מתאר חולשה ברגל שמאל מזה 3 ימים. לציין ללא תסמינים ברגל ימין.
נבדק ע"י אורחופדי בקהילה לפני כיומים - העולה חשד לחולשה ברגל שמאל. הוחלף על CT, טרם בוצע.
לציין לפי תיעוד מביקורת מ- 8/6/23 אין התייחסות לחולשה ברגל שמאל.
בתייעוד מאשפוז אחרון במוסדנו ללא חולשה ברגל שמאל.
כרגע פנה בשל כאבים בעמש מותני נשמאל והחלשה ברגל שמאל.
בבדיקתו -
עומד ומתהלך.
גב - ללא סימני זיהום באזור הפצע הניתוחי, רגישות במישור קל באזור עמש מותני.
גפיים ותחושות - נח גב S5/6. IP/QUAD/HAM/TA/EHL/PER/GC/FHL.
תחושה שמורה בגל הדמטינג. החריש חופקו, בבינסקי שלילי, ללא רפלקסים פתולוגים.
SLR שלילי ח"צ.
הנעת מפרקי ירכיים תקינה. דופק DP נמוש.
מעבדה - ללא לוקוציטוזיס, CRP אפסי.
בצילום ללא ממצא גרמי חרף.
הוזמן CT עמש מותני.
מועבר לטיפול נירורוגיה - תורנית עודכנה.

נרשם ע"י דר' זידמן רוני מ.ר. 163365, מלרד - אגף מהלכים
תאריך עדכון: 19.08/09/2023
דיווח / דיון: בן 49 בריא בד"כ, מטופל במגדל נאב בלבד.
ללא טיפול במדללי דם
רגישות ל-CICLOPIROXOLAMINE
מ.א. ACDF במוסדנו ב-2016 בגובה C6-C7 לאחר ניתוח (ד"ר אמר) -
מ.א. FUSION ב-L5-S1 בהדסה ב-4/2022 (ד"ר שרודר)

מכתב סיכום רפואי - שחרור מהמלרד

שם משפחה:	אוזן	תאריך לידה:	16/04/1974
שם פרטי:	חיים חן	ת. זהות:	2715229-7
סוג דם:	שם האב:	המיון	

מלרד - אגף מהלכים
דר' שיבר שחק מ.ר. 88637:
אח/אחות אחראיים: גרינברג תמי
מס' קבלה למחלקה: 2023180416

מ.א. - למינקטומיה L4 פציקטומיה ו-TLIF ממין, עם קיצוץ פוסטרילטרל L4-S1 עם משתל עצם אוטולוגי. ב- 21.5.23 (אסותא- ד"ר אשכנזי וד"ר גרנגשטיין)
אשפוז באורתופדיה במוסדנו ב- 4/2023 לצורך איזון סוכרי גבוה, עבר החזקה שורשית עם שיפור בנאבים.

ביקורת לאחר הניתוח לפני כחודש וחצי - צילום תקין. הומלץ על הנהלת פעילות גופנית. התחיל לשהות וממשיך כאבים בהחמרה. כאבים בגב תחתון, יותר משמאל עם הקרנה לרגל שמאל בפינו מרמים בעיקר ל-L5 אך מדווח גם על כאבים בשוק מדיאלי. תכיפות הסאבים עולה בחודש האחרון ונעת בכל הועה של המין הש כאב. ללא נימול, ללא תלונות על שליטה על סוגרים, ביומים האחרונים חש החמרה עם חולשה של רגל שמאל וסאבים לא ספציפיים ברגל ימין. ללא חום, ללא חבלה באזור הניתוח. נבדק ע"י אורתופד שהתרשם מרגישות במישור עמ"ש מותני, ללא מחצית טספים בבדיקה. השלים CT עמ"ש מותני שהדגים בוגיע בעמדה תקינה, L4-S1 CAUSE מניקטום הרס של ה-endplate של L4 ו-L5. בנוסף מלאות בתעלת השדרה בגובה L4-5 ממין, משחררת דורסליוז, רחוקת את השק לשמאל, ללא רושם לקולקציה. בבדיקתו - מתהלך עם מקל. צליעה אנטגוית של הגלישתא. עמ"ש - פצעים ניתוחיים במראה תקין, ללא אודם, רגישות במישור עמ"ש מותני באזור L4-L5. כח גס 5/5 בכל הונחות ב-4 גפיים. ההחייס פטלרים ולקצבת.

תחושה שטחית שמורה ד"צ.
מעבדה מהמיון - ללא ליקוציטוזיס, CRP תקין.
בהתייעצות עם מן, ד"ר פלזשטיין, מומלץ להשלים MRI עמ"ש מותני 1.5T בהקדם ולחזור לביקורת רופא מנתח. במידת הצורך ניתן להגיע למרפאת עמ"ש במוסדנו עם דיסק ההדמיה לביקורת.

המלצות

המלצה: יש להשלים בהקדם MRI עמ"ש מותני 1.5T ולחזור לביקורת רופא מנתח. נגד סאבים לפי הצורך.
במידת הצורך ניתן להגיע למרפאת עמ"ש במוסדנו עם דיסק ההדמיה לביקורת. טלפון מרפאות חוץ 03-9376421
בכל החמרה נוירולוגית לרבות חולשה חדשה, נימול בהחמרה, אי שליטה על סוגרים יש לחזור לבדיקה רפואית בהקדם.
חופשת מחלה: 2 שבועות.

סטטוס מטופל בשחרור

בהכרה, צלול

אחות מרכזת טיפול

אחות: אג'מיל רנה

רופא אחראי

רופא: דר' זיידמן רוני מ.ר. 163365

חותימה:

נחתם ע"י: דר' זיידמן רוני מ.ר. 163365

כל ביקור במלרד כרוך בתשלום והפניה לטופס התחייגות מקופת החולים

BEILINSON
Rabin Medical Center

מרכז רפואי רבין
בית חולים בילינסון

בילינסון
המחלקה לרפואה דחופה
מרכז רפואי רבין

מכתב סיכום רפואי - שחרור מהמלידה

שם משפחה:	אזון	תאריך לידה:	10/04/1974
שם פרטי:	חיים חן	ת. זהות:	2116279-7
סוג דם:		שם האב:	חיים

מלידה - אגף מהלכים

ד"ר שיבר שחקן מר. 88637:

אח/אחות אמראיים גרינברג תמי

מס' קבלה למחלקה: 2023150416

הגנת מידע למכתב

המכתב הודפס על ידי ד"ר זיידמן חני 09/08/2023 18:11

חומר אישי

המסמך מכיל מידע מוגן על-פי חוק הגנת הפרטיות.

מסמכים נלווים: **מכתב בילינסון**

מכתב סיכום רפואי - שחרור מהמלידה

שם משפחה:	אזון	תאריך לידה:	10/04/1974
שם פרטי:	חיים חן	ת. זהות:	2116279-7
סוג דם:		שם האב:	חיים

גיל 49.4

שם רופא/ה: ד"ר בית נר ערן

תחום הטיפול: כירורגיה אורתופדית

18736855

מספר ביקור

תלונות: בביקור בתאריך 20/03/2023 בשעה 17:30:54
בן 48, ללא מחלות כרוניות, רגשית לגדילנית.
ב-2016 עבר ניתוח לקיבוע C5-6 בבילנסון ככל הנראה על רקע מילוטתיה.
ב-02/2018 ת"ד קשה מאז סובל מכאבים בצוואר ובגב.
מתאר כי בכל תנועה של הצוואר יש נימול בידים דל"צ ובזקק ידי ד"ר שרדור בהדסה
לפי המכתב ממנו ב-MRI מותני ב-2020 הורגמה פריצת דיסק L5-S1.
ב-MRI צווארי הודגמו מספר פריצות דיסק קטנות.
ב-4.1.22 עבר צריבה אנדוסקופית ימנית L5-S1 במהלך תקין מהיר.
לאחר הניתוח סבל מקריש דם ביד הימנית שנופל, בהמשך עבר ניתוח לקיבוע גב ותחתון
עם שיפור בתסמינים.
ב-9.2022 ת"ד נוספת, מאז תולשה של ידיים, נפילות חפצים וכאבים בגב תחתון והקרנה
לרגליים דו"צ.
ב-10.2022 הומלץ על השלמת CT עמוד שדרה לכל הקטין ה-MRI.
בנוסף נבדק על ידי נוירולוג לאחר שהשלים EMG שחרישם רדיקולופתיה צווארית ובגב
תחתון. הומלץ על הערכה חוזרת על ידי אורתופד עמוד שדרה.
אין בידיו את הדיסקים כעת או כענחים של ה-MRI וה-CT שהשלים.

מצוין החמרה בכאבים לאורך השנים כאשר ב-3 השבועות האחרונים החמרה נוספת.
שולל בריחת/אצירת שתן.

בבדיקתו- מתהלך באיטיות.
תנועות צוואר ועמוד שדרה מוגבלות אנטגית.
כוח גס שמור בגפיים עליונות, ללא סימני UMN בגפיים עליונות.
כוח גס ותחושה שמורים בגפיים תחתונות.
רקע רפואי נרחב כמחזור לעיל.
זקוק להערכת מומחה עמוד שדרה בהקדם ולטיפול כפי שמתקיימת.
אבקש להביא את כל המסמכים והדיסקים למעקב.
ביקורת מרפאתי לפי הצורך.
בנוסף אמליץ ניטור טיפולי וטריק 10 מ"ל פעמיים ביום (10 מ"ל פעמיים ביום)
כמקביל לפנות לרופא המשפחה לערוך בדיקות המעקב.

בביקור בתאריך 07/08/2023 בשעה 16:53:07
שב לביקורת.
מספר ימים לאחר שנבדק ימים לפניו בלינסון בשל החמרה בכאבים.
אושפז למשך שבוע ואף צוואר על כלי פה כי הומלץ על ניתוח.
החליט לבצע את הניתוח באופן פרטי.
פנה באופן פרטי להערכת מומחה עמוד שדרה - ד"ר גל אשכנזי ובחד עם ד"ר רוזנשטיין
עבר בתאריך 21.5.2023 L4-S1 מהלך תקין.

בביקורת בתאריך 06.8.2023 אצל ד"ר אשכנזי ציין כי כואב (ללא מלפח תקין)
שיפור בכאב ברגל.
בצילום שתיאר מנה תקין של המשתלים.
הומלץ על ביקורת 3 חודשים לאחר הניתוח.
הומלץ על המשך טיפול בקנביס והומלץ על אישור חו נכח.
הונחה גם להתחיל בביצוע פעילות גופנית (שחייה, הליכה ואופניים)
מצוין כי ניסה להתחיל בפעילות גופנית אך הכאבים היו קשים ומנשוא- מתאר כי שחיה
החמירה בצורה משמעותית את הכאב.

הודפס בתאריך: 14/08/2023 15:53

הודפס ע"י ד"ר בית נר ערן

רישום מתאריך: 14/08/2023 15:48:05

רישום ביקורים

אזון חיים חן; ת.ז.: 27152297; גיל: 49.4

מאז בחודשיים האחרונים מתאר חזרה של המאבים לאחור כה היה בתופש אצלי
במרץ רק בצד שמאל.

בבדיקות -

הליכה בסיוע מקלן צלקת נראית ימנית

ישנה הגבלה בתנועות עמוד השדרה המותני, כוח גס ימני למעט חולשה אנטגית של IP

משמאל. שאר השרירים תקינים. תחושת שריר בשתי הרגליים, התזרי הפיקה לא

הופקו בשתי הרגליים, SLR חיובי משמאל, ללא חסר 14V דיסטלי.

לסיכום

רקע רפואי נרחב כמתואר לעיל.

לאור ההתמרה הנוספת יופנה להשלמת CT (פרוטוקול מותני) להערכת הדיסקים

וההחלפה.

בביקור בתאריך 14/08/2023 בשעה 15:48:05

שב לביקורת לאחר שביקר במיון בשל חלוצים העזים.

במיון השלים CT עמ"ש מותני ונהדוים ברגים בעמוד השדרה L4-5 CAGE עם הרס של ה-

endplate של L4-5. בנוסף מלאות בהנעל תוסדרה בעוכה L4-5 ימין, מתשרעת דורסלית,

דוחקת את השק לשמאל. ללא חשש לקולקציה.

הומלץ על ידי כוון טירוכורג על השלמת MRI מותני 1.5T (השל המתכות)

הומלץ על ביצוע ה-MRI בהקדם והערכת מותני או תוספת של ביליוסון שם ביקר.

גורם משלם: 1 ביקור רגיל

ממצאים: בביקור בתאריך 14/08/2023 בשעה 15:48:05

דיון ואבחנה מבדלת: יופנה ל-MRI כהתאם להמלצה

בנוסף אבקש להתאים לו בידות לאור המגבלה התפקודית הקיימת

בזקק לעזרה מקרובה בבידות כולל שימוש במקל

אבחנה

מאפ

הערה

BACKACHE

הערות

בתוקף עד - 10/05/2024

נשלחה לאישור מרכז ארצי

לרימות

בדיקות/הפניות

מרכז ארצי לדימות - MRI: M.R.I. עמוד שדרה מותני

מוזמן למעקב:

על פי צורף

11/8/2023

11/8/2023

and time was

ד"ר ריסקין אלכס
פסיכיאטריה למבוגרים



027123

03-9049133-352-677903

התאריך: 10.05.2017, שם: _____

התמונות:

מומחה בפסיכיאטריה

פרטי הנבדק:

שם משפחה: ארז
ת.ל.י.: 0535515515
מיקוד: 4946420

ת.ד.: 27152297
טל. עבודה/נייד: 0535515515
תאריך לידה: 1974/04/10
כחובות: הצנחה 2018, פתח תקווה

0027152297

תשובת קורץ

לכבוד:

ד"ר טטרואשוילי אינגא

05/10/2023 בבדיקה שנעשתה בו

עקבו לא מתאר שיפור, ואדין לא ילווע סובל מזכירי שבת, אינני לילית, פולחן, וכו'.

PSYCHIATRIC MEDIC. FOLLOW UP/TREATMENT

ט'פול'ם:

· POST TRAUMATIC STRESS DISORDER

אבות:

TOP SECRET//SI//NF//FOUO

PERPHENAN 8MG X 20 - {למשך 30 ימים} X 2

תרופות שגיתנו:

TEGRETOL CR 400MG X 30 - (1 X 1 {on 30 tabs})

סיכום והמלצות: להחליף טיפול ראה סעיף "טיפול תרופתי".

ביקורת והמשך מעקב: מזמן למעקב בן בעור כל שבועות.

06/16/2023

תאריך

490157 0374 4704
168105 1013 7125 7.0

תאריך: 31/10/2023

מרכז פסיכיאטרי

מספר מזהה



027123



03-6043139-052-385

כתובת: בית המגורים 10, פתח תקווה

ד"ר דיסקין אלכס

פסיכיאטריה למבוגרים

התמחויות:

מומחה בפסיכיאטריה

פרטי הנבדק:	שם משפחה: מוזן	שם פרטי: חיים חן	ת.ז.: 27152297
ת.לירוח:	10/04/1974	מין: ז	טל. עבודה/נייד: 0546664663
כתובת:	הצנחנים 20/9, פתח תקווה	מיקוד: 4946420	

תשובת יועץ

לכבוד:

ביטוח לאומי

בדיקה שנעשתה ב: 31/10/2023

עקב: המשך טיפול ומעקב הפניה לביטוח לאומי

המטופל מוכר לי מחודש אוגוסט השנה. נמצא במצוקה נפשית מאז כלפי 5 שנים לאחר תאונת דרכים. מצבו הוחמר בנוסף לאחר תאונת דרכים השניה לפני כשנה. סובל מתחושות לחץ נפשי, אירועי סיוע, עצבנות יתר, פחדים וחרדות, הונוקפי חרדה, אכילה רגשית ועליה במשקל. מטופל תרופות עם תחילת המלחמה מצבו הוחמר עוד יותר.

PSYCHIATRIC MEDIC. FOLLOW UP/ TREATMENT

טיפול:

• POST TRAUMATIC STRESS DISORDER

אבחנה:

TEGRETOL CR 400MG X 30 - (למשך 30 ימים) 2 X 1
PERPHENAN 8MG X 20 - (למשך 30 ימים) 2 X 1

תרופות שניתנו:

סיכום והמלצות: ראה סעיף "טיפול תרופתי". טיפול פסיכותרפיה

ביקורת והמשך מעקב: מוזמן למעקב 3 בעודי-3 שבועות

31/10/2023

תאריך

חתימה וחותמת הרופא

תאריך: 02/11/2023

מרכז לטיפול בהשמנת יתר

מ.ר גורם מפנה

מרכז לטיפול בהשמנת יתר

ד"ר אווירדן

מרפאת השמנה

התמחויות:

מומחה ברפואת המשפחה



טלפון: 03-7352324

פקס: 03-2132141

כתובת: הרב יעקב יצחק בן צוק

פרטי הנבדק:	שם משפחה: אודן	שם פרטי: חיים חן	ת.ז.: 27152297
ת.לדה: 10/04/1974	מין: ז	טל.עבודה/נייד: 0546664863	מיקוד: 4946420
כתובת: הצנחנים 20/9, פתח תקווה	0027152297		

תשובת ייעוץ

לכבוד:

ד"ר טטראשוילי אינגה

בבדיקה שנעשתה ב: 02/11/2023

עקב: התקבלה הפניה למרכז הרב מקצועי לטיפול בהשמנה.

מעיון בתיק עולה כי מדובר במטופל עם BMI 41 ללא תחלואה קרדיו-מטבולית אך הוקע תחלואה נפשית המלווה בתסמונת כאב כרונית עם תלות באופיאטים ותחלואה אורתופדית. מטופל צעיר, נשוי, ללא צרכן סמים, חסר עיסוק, מלאכה או תחומי עניין. מצבו הנפשי אינו מיוצב דבר שאינו מאפשר תהליכי שינוי כרוניים הנדרשים לטיפול בהשמנה. ממליץ בשלב זה ייעוץ וליווי תזונתי של דיאטן/ית בקהילה או במסגרת מרפאת ברה"ן. במידה והפסיכיאטר יתרשם כי מצבו הנפשי מתייצב ניתן לפנות בשנית להערכה במרכזנו.



טלפון: 03-7352324

בברכה,
ד"ר אווירדן

• ENCOUNTER FOR ADMINISTRATIVE PURPOSES - 02/11/2023

אבחנה:

המשקל כ- 64 ק"ג

סיכום והמלצות: כנ"ל

יש להפק לילא הדפסה

02/11/2023

חתימה וחותמת הרופא

תאריך

ייעוץ תזונתי

01/01/2024

לכבוד : מכבי שרותי בריאות (להחלפה)

סיכום ומעקב טיפול בהידרותרפיה

* שם המטופל/ת : אודן חיים הן

* ת.ז. : 27152297

* תאריך לידה (גיל) : 10/04/1974

* הופנה / הופנתה להידרותרפיה ע"י :

= פגישה ראשונה ואינטן ב-20/01/2024

* סיבת ההפניה להידרותרפיה : כאבים בגב תחתון עם הקרנה לרגליים.

* היסטוריה ותלונות המטופל/ת :

המטופל בן 49, לאחר סיפור מורכב, עבר מספר ניתוחים, לאחרונה עבר ניתוח קיבוע בגב תחתון בגובה L4-5 לפסיכ חצי שנה, ללא הקלה בכאב ומדען על החמרה במצבו, בוצע MRI לפני כחודשיים, הודגם בליט דיסק בגובה L3-4 עם היצרות בתעלה בינונית.

ממתין לביקורת אצל ממוחה עמוד שדרה.

כיום, מדווח על החמרה בכאב, מתנייד עם מקל, מתקשה בתפקוד היום יומי, כמו הליכה ממושכת, ביצוע מעברים ישיבה לעמידה, ישיבה ממושכת.

מקבל גיד כבים כל יום, משתמש עישון קנבס ביום יומי.

* בבדיקה : נראה עם עודף משקל, מתנייד עם מקל, ללא צליעה בהליכה.

קיימת רגישות קלה למגע בגב תחתון, נפיחות באזור הקרסוליים לדבריו שזה "מתזזה מופחתת".

הודגמה מוגבלות בתנועות בכיפוף ויישור של הגב.

התע"ש 14 כפר סבא, טל. 0722354842, סקס 077-4704986 office@shaibamaim.co.il

מבחני SLR חלקי .

מדגים חולשה ברגליים דו"צ, דגש על שרירי קוואדראטוס לומבי

תחושה תקינה .

*** מטרת טיפוליות ותפקודיות :**

- שחרור והקלה בכאבים .
- שיפור תנועתיות בגב, בעיקר כיפוף קדמי .
- חיזוק שרירי כללי ודו צדדי לגב תחתון ואגן אחורי .
- חיזוק ספציפי למותן Gluteus Maximus שומאלי .
- כיפוף ויישור עם הגב ללא כאבים .
- ישיבה עד שעה ללא כאבים .
- עמידה זקופה עד חצי שעה ללא כאבים .
- שיפור איכות שינה .

= התחלה לטיפול בתאריך 27.11.2023

*** הטיפולים בבריכה בוצעו ע"י : ד"ר דליה שטיין (הידרותרפיסט) .**

*** מס' מפגשים שהתקיימו בסדרה האחרונה : 7/7 כולל אינטק .**

*** סיכום שיפור :** המטופל מדווח על יכולת תרגול טובה במים, הקלה מסוימת בכאב לאורך כמה שעות לאחר הטיפול, מעדכן על הקרנה הרדמות לרגל שמאל, ישנו קושי בהליכה ממושכת ובעלייה וירידת מדרגות .

*** המלצות :** ממליץ על המשך תרגול במים בשילוב תרגול עזמי .

בכבוד רב,

יזן בואקנה - פיזיותרפיסט

טל. 0722364842

27.11.2023



106049

קוד הפניה: 359334571

טלפון: 09-9575550

פקס: 09-9575564

כתובת: הדקל 43, תל מונד

שם פרטי: חיים חן		שם משפחה: אודן		פרטי הנבדק:
ת.ז.: 27152297	טל.עבודה/גייד: 0546664663	מין: ז	ת.לידה: 10/04/1974	 0027152297
מיקוד: 4946420	הצנחנים 20/9, פתח תקווה		כתובת:	

פיזיותרפיה במים

תלונות:

המשך טיפול הידרו
היום כאבי גב תחתון עם הקרנה לרגל שמאל בעיקר לסירוגין ימין
קושי ניכר בבוקר בעיקר
קושי בהליכה, קושי תפקודי ביום יום
קושי בשכיבה על הגב, קושי בשיבה ממושכת וקומה ממושכת מיועד לקוצב כאב לגב תחתון דרך מרפאת כאב.
לדבריו טיפול הידרו מקל באותו יום א הכאבים עם הקה משמעותי בהקרנה
תרגול מחוץ למים החמיר את הכאבים

- ELECTRONIC FORMS
- PATIENT IN FOLLOW UP

אבחנה רופא מפנה:

אבחנת פיזיותרפיסט:

אבחנת פיזיותרפיסט	תאריך	אבחנה מבילה
S/P SURGERY LUMBAR	02/11/2023	כן

בעיות ידועות:

- TRAUMA ACCIDENTAL (07/2022) 2018
- PAIN CHRONIC (07/2022)
- REFLUX ESOPHAGEAL (12/2022)
- LUMBAR DISC DIS NO MYELOPATHY (11/2020) displacement
- BACKACHE (11/2020)
- DEEP VEIN THROM LOWER EXTREMITIES (DVT) (07/2022) 04.01.22
- MORBID OBESITY (BMI>=35) (07/2022)
- NON ALCOHOLIC STEATOHEPATITIS - NASH (07/2023)
- ABNORMAL IMAGING TEST UNS (09/2023) frontal DVA per Brain CT
- SMOKER TOBACCO (07/2022)
- INSOMNIA UNS (07/2022)

רגישויות לתרופות: פריחה באזור הדבקה - BUTRANS 10MCG/H - 03/08/2023
03/08/2023 - BUPRENORPHINE -

תרופות קבועות:

- PERPHENAN 8MG X 20 2X1X30
- TEGRETOL CR 400MG X 30 1X1X30
- OXYCONTIN 80MG X 20 1X2X30
- ASPIRIN CARDIO 100MG X 90 1X1X90
- LIPITOR 40MG X 30 1X1X90
- NEXIUM 40MG X 28 1X1X90
- TARIM-MAC 100MG X 8 1X1X8
- VITAMIN D3 1000IU X30 2X1X30

מעשנות: כן

סיבת ההפניה: בריכת שי במים
הקלה בכאבי הליכה
לימוד תרגול לביצוע עצמי



106049

קוד הפניה: 359334571

טלפון: 09-9575550

פקס: 09-9575564

כתובת: הדקל 43, תל מונד

פרטי הנבדק:	שם משפחה: אודן	שם פרטי: חיים חן	ת.ז.: 27152297
ת.לידת: 10/04/1974	מין: ז	טל.עבודה/נייד: 0546664683	מיקוד: 4946420
כתובת: הצנחנים 20/9, פתח תקווה			

7 כמות טיפולים

לא קיימת אף אחת מהתוויות הנגד לביצוע טיפול הידרותרפי

תוקף ההפניה ל-180 יום, מתאריך - 14/01/2024 עד תאריך - 12/07/2024

"נא להגיע עם מסמכים רלוונטים"

14/01/2024

חתימה וחוקת
פיזיותרפיסט

תאריך

לקביעת תור בבריכה חובה להצטייד במכתב הפניה של פיזיותרפיסט והתחייבות בתוקף. נא לתאם תור לאחת הבריכות בהסכם לפי רשימת הבריכה באתר מכבי.

בתום הטיפולים בבריכה נא ליצור קשר עם הפיזיותרפיסט המפנה ממכון מכבי. תוקף ההפניה 3 חודשים מתאריך הפקתה עד תאריך



Prof. Shay Shabat, M.D., M.H.A.
Orthopaedic Surgeon
Pain and Spinal Disorders

פרופ' שי שבת
מומחה בכרורגיה אורתופדית
כאב ומחלות עמוד שדרה

2 בינואר 2024

איון חן ת.ז. 027152297

בן 49, בריא בד"כ. בשנת 2018 נותח בצוואר לאחר תאונת דרכים (בי"ח בילינסון). מאז היו עוד 4 תאונות לדבריו עם כאבי גב תחתון. בשנת 2022 עבר ניתוח גב תחתון (בי"ח הדסה) לקיבוע IS-5L. לאחר הניתוח תאונה נוספת ועבר ניתוח נוסף במאי 2023 לקיבוע חוזר IS-4L הפעם (בי"ח אסותא – ד"ר אשכנזי). כחודש לאחר הניתוח החל פעילות גופנית של שחייה ושוב חש כאב חד בכאב עם הקרנה לרגל שמאל וחולשה של שתי הרגליים. עבר פיזיותרפיה והידרותרפיה ללא הטבה. לדבריו קושי ניכר בהליכה לאחר 2-3 דקות הליכה. קיימים כאבים בשינויי תנועה בעיקר משיבה לעמידה וכן כאבים קשים כשמסתובב במיטה. מטופל באוקסיקונטין פעמיים ביום. לדבריו עלה כ- 40 ק"ג במשקל ומידע לניתוח בריאטרי.

בבדיקה:

מתהלך בצליעה על מקל, צלקת תקינה. מוטוריקה תקינה. החזרים פטלריים מחלשים ללא החזרים פתולוגיים.

הדמייה:

MRI עמ"ש מותני מתאריך 21.8.23 – לאחר קיבוע IS-4L עם עמדה טובה ולורדוזיס שמורה.

אבחנה:

Failed Back Syndrome

דיון:

גבר בן 49 עם כאבי גב תחתון וניתוחי עמוד שדרה חוזרים כמתואר. להבנתי אין מקום יותר לניתוח בעמ"ש. ממליץ הפנייתו למרפאת כאב בהקדם ולשקול טיפול ב-Spinal Cord Stimulator.

בברכה,
פרופ' שי שבת
מומחה בכרורגיה אורתופדית
מ.ר. 28148
מ.ר.מ. 21845

הרצליה מדיקל סנטר
מחלקת אורתופדיה
עמוד שדרה
21845 מ.ר.מ.

מס' זיהוי	27152297	רחוב	הצנחנים	לקוח גג מכבי
מטופל	אוזן חיים חן	מס' בית	20	
מס' נבדק	85198691	עיר	פתח תקווה	תועדו אלרגיות/רגישויות בתיק המטופל
מין	זכר	טלפון	1	
גיל	49Y/9M	טלפון נוסף	054-6664663	
שם ההורה	רמי			

מידע רפואי אישי - מסמך זה מכיל מידע המוגן עפ"י חוק הגנת הפרטיות. כל המוסר שלא כדין עובר עבירה.

דוח ניתוח

רגישויות
Buprenorphine HCl - BuTrans, Subutex

פרטים			
מועד ניתוח/פעולה	29/01/2024		
כניסה לחדר ניתוח	20:20 29/01/2024	יציאה מחדר ניתוח	21:25 29/01/2024
מנתח	פרופ' שמעונב מרדכי מ.ר. 20967		
עוזר מנתח	דר דימה קורסקי		
מרדים	דר' irina modan מ.ר. 32008	סוג הרדמה	General
רופא מגבה - שם וטלפון	לקארוס		
לקוח גג	מכבי		

קודי מכבי	
קוד 1	MINI GASTRIC BYPASS - 1529
כמות	1

Diagnosis	Morbid obesity 278.01
	Fatty liver 571.8
Surgery/Operation	LSAGB, Laparoscopic Single Anastomosis Gastric Bypass 44.38

פרטי הניתוח	
ממצאים	כבד שומני
מהלך ניתוח/פעולה	בהרדמה כללית שכיבת פרדן עם רגליים פסוקות ניפוח הבטן דרך מחט ורס ברביע עליון שמאלי והכנסת טרוקארים 3 של 12 ו2 של 5 ממ הפרדת העקומה הקטנה של הקיבה לפני רגל העורב וחזירה לשק הקטן חיתוך הקיבה לרוחב וחיתוכה בהמשך לכיוון הזווית ע"ש היס לאחר החדרת בזי של 36 חיתוך האומנטום והבאת לולאה של מעי דק 200 סמ מהטריץ וביצוע השקה לגדם הקיבה עם טריסטפלר 45 סגירת הפתח עם אנדוסטיץ 2 שכבות מבחן צבע לא הדגים דלף - מעבר תקין למעי הושאר סרגיצל סגור לאזור היס מונוקרייל לעור

<u>מידע נוסף</u>	
נלקחה פתולוגיה	לא
אובדן דם	לא
סיבוכים	לא

Bariatric report	ביה"ח אסותא ראשון לציון מזל אליעזר 13 ראש"צ	תאריך כתיבת הגרסה: 29/01/2024 21:25:57	פרופ' שמעונב מרדכי מ.ר. 20967
עמוד 1 מתוך 2	מוקד החלמה 1700709704 פעיל 24/7		

מס' זיהוי	27152297	רחוב	הצנחנים	לקוח גג מכבי
מטופל	אוזן חיים חן	מס' בית	20	
מס' נבדק	85198691	עיר	פתח תקווה	תועדו אלרגיות/רגישויות בתיק המטופל
מין	זכר	טלפון	1	
גיל	49Y/9M	טלפון נוסף	054-6664663	
שם ההורה	רמי			

****מידע רפואי אישי**** - מסמך זה מכיל מידע המוגן עפ"י חוק הגנת הפרטיות. כל המוסר שלא כדין עובר עבירה.

מצב המטופל בסיום

מצב המטופל בסיום הניתוח

יציב, לאחר אקסטובציה.

פרופ' שמעונת מרדכי מ.ר. 20967	תאריך כתיבת הגרסה: 29/01/2024 21:25:57	ביה"ח אסותא ראשון לציון מזל אליעזר 13 ראשל"צ	Bariatric report
		מוקד החלמה 1700709704 פעיל 24/7	עמוד 2 מתוך 2

07/03/2024 10:16 110741 מ.ר. סרגיי מ.ר. חופק ע"ד'ר בכ"ר סרגיי מ.ר.

סיכום ביקור המרפאה לשיכון כאב

שם משפחה:	אוזן	ת. לידה:	10/04/1974	היחידה לשיכון כאב (מנהלת)
שם פרטי:	חיים חן	ת. זהות:	2715229-7	מנהל/ת: שקולניק שירי מ.ר. 113288
כתובת:	הצנחנים 20, פתח תקוה	מין:	זכר	אח/אחות אחראיים: קטרינה ברונפמן
טלפון:	4946420	גיל:	49	מס' ביקור: 4790628901
סוג דם:	0535515515	מס' טלפון:	03-9377477	פקס: 03-9377744
מחוז:		מרפאה:		
גורם מממן:	לא ידוע	שם האב:	המיון	

אבחנות בביקור

Rec	MP	S/P	עיקרי	תאריך	צד	קוד	אבחנה
						7242	LOW BACK PAIN

תולדות מחלה ותלונת החולה

בן 46, ביקור חוזר טלפוני
לא מטופל במדללי דם

לאחר דיסקטומי וקיבוע צווארי C6-C7 בגישה קדמית במסגרת 2016 עקב סימנים נוירולוגים בידים. ההרדמויות בידים פחתו ועדיין כאבים בצוואר.

SIP MVA 09.2021, 2022
SIP LAMINECTOMY *2 2022

ב-2018 עבר הזרקה אפידורלית צווארית בשיבא - לאחר מכן החמרה בכאבים
MRI 2018 עמוד שדרה צווארי ללא סימני מאלופטיה

עבר מספר תאונות דרכים. בתאונה במנגנון צליפת השוט עם פתיחה של כריות אוויר. לאחר מכן MRI גם מוקד של דימום מוחי קטן - במעקב נוירוכירורגי. כיום כאב ראש שמופיע במאמץ/עליית לחץ דם.

כיום כאבי גב תחתון - במעקב ד"ר אוחנה, שביקש לבצע זריקה אבחנתית בשורש L5 אך לאחר ההזרקה החמרה בכאבים. נבדק במיון איכילוב ושוחרר לביתו

מדווח על כאבים בגב תחתון מימין - מותן ימין - הקרנה לחלק הקדמי של ירך ימין וזוהן כף רגל ימין, בנוסף החלק החיצוני של השוק והקרסול.

MRI עמוד שדרה מותני מאי 2020 - קרע אנטרלי L4-L5 וקרע L5-S1 שמהווה החמרה ביחס להדמייה קודמת, לכן התבקש לעבור הזרקה ל-5 זריקה אבחנתית טוים התערבות ניתוחית. מיועד להבדק שוב ביולי 2020.

שולל איבוד שליטה על סוגרים, מציין דחיפות במתן שתן.
שולל ירידה במשקל, שולל הזעות לילה.
נטל בוטרנס שלא עזר יחד עם פרקוסט, הוסברה הבעיה בשילוב זה, כיום נטל פרקוסט 10MGX3/D - עוזר חלקית
ניסה TRAMADOL 300MG - לאחר מספר שעות מאוד הרדים
בעבר ניסה טיפול באלטרולט, ליריקה
מתקשה מאוד בשינה.

מעוניין לשוב לעבוד כאופן שעבר קודם לכן. מציין שעלו לפרנס את ילדיו שמגדל לבדו.

29/10/20

בשיקוף: CAUDAL BLOCK - עזר חלקי בהקדמה לרגל, אך החמיר מצב בכאב גב
במשך שנה עבר כבר 4 הזרקות לע"ש ללא שיפור (אסותה, תל השימר, בילינסון)

שנים סובל מכאבי גב וצוואר
לאחר מספר תאונות דרכים ו מספר ניתוחים בע"ש

FBSS
מטופל ב OXYCONTIN 160MG/D

מלין על כאב בגב העליון ותחתון, כאב התקפי בעל אופי סומטי.
כמו כן כאב צוואר ומותן המקרין לידים ורגליים דו"צ בעיקר רגל-שנאל
כאב קבוע שורף דוקר בעל אופי נוירופטי: נמלים, רדמויות, עקצוצים.

סיכום ביקור המרפאה לשיכון כאב

שם משפחה:	אוזן	תאריך לידה:	10/04/1974	היחידה לשיכון כאב (מנהלת)
שם פרטי:	חיים חן	ת. זהות:	2715229-7	מנהל/ת: שקולניק שירי מ.ר. 113288
סוג דם:		שם האב:	חננין	אח/אחות אחראיים: קטרינה ברונפמן
				מס' ביקור: 4790628901

מצוין כי אינו ישן בלילה, כאב המתמיד בעמידה והליכה ומוקל בישיבה, VAS 8-10, כאב מתמיד.

רגישות לתרופות

שם התרופה: CICLOPIROXOLAMINE
תאריך רישום: 09/06/2014

רגישות אחרת

שם החומר: תאריך רשום: תגובה: הערות:

אחר-לא מזון 27/08/2023 פריחה גדולינים

ניתוחים בעבר

כמות	אניקולוגי	תאריך	שיטה ניתוחית	צד	קוד	ניתוח
		22/05/2016			Z80513	Diagnosis: DISSECTOMY ANTERIOR APPROACH, CERVICALAction: ACDF C6-7
		22/05/2016			Z8100	Diagnosis: SPINAL FUSION, NOT OTHERWISE SPECIFIED
		29/10/2020			Z0391	Diagnosis: INJECTION OF ANESTHETIC INTO SPINAL CANAL FOR ANALGESIA

סיכום והמלצות

המלצה: 1. להזמין ל ULTRASOUND GUIDED LT POPLITEAL NERVE BLOCK (לצורך הזריקה: לחדש ספירת דם ו תפקודי קרישה, יש לקחת תרופות קבועות בבוקר)

2. PATCH FENTA 25 MCG / H (להחליף מדבקה כל 7 ימים).
במידת הצורך ניתן לעלות מינון ל- 10 מיקרוגרם

3. OXYCONTIN - לרדת במינון ולהפסיק

4. T.LYRICA 75 mg / 2 / D.
בעוד שלושה ימים לעלות מינון ל- 150MG

5. בא לעשות יעוץ פסיכיאטר במסגרת מרפאת גמילה

6. לשקול: SCS לצורך FBSS.

7. הידרותרפיה (משפר טווח תנועה ומוריד מודי VAS)

המשך טיפול:

שם פעולה קוד פעולה מועד המשך טיפול הערות

סיכום ביקור המרפאה לשיכון כאב

היחידה לשיכון כאב (מנהלת)
מנהל/ת: שקולניק שירי מ.ר. 113288
אח/אחות אחראיים: קטרינה ברונפמן
מס' ביקור: 4790628901

שם משפחה:	אוזן	תאריך לידה:	10/04/1974
שם פרטי:	חיים חן	ת. זיהוי:	2715229-7
סוג דם:	שם האב:	המיון	

על פי זמינות תורים במרפאה

1 חודש

63004

שיכון כאב כרוני, בהנחיית
שיקוף עם חומר ניגוד

מסמכים בלתי

נחתם ע"י: דר' בביץ' סרגיי מ.ר. 110741

הגנת מידע

המכתב הודפס על ידי דר' בביץ' סרגיי 07/03/2024 10:16

חֲסִידֵי אִישׁוֹ

המסמך מביל מידע מוגן על-פי חוק הגנת הפרטיות.





שמיעה

בדיקת

גליל - קול

יונה יהודית (דיתה)

קלינאית תקשורת M.A.

מכון אבחון ושיקום הפרעות שמיעה ודיבור

קרינצי 6 רמת-גן טל: 03-6738481, 03-6738704

תאריך 26.3.21

הבודק/ת גליל

אודיומטר / PIANO

שם הנבדק: אילן פ.מ. ת.זהות: 27152297 ת.לידה: 10.4.74

כתובת: 32 בנין פ. 2019 ש"ה טלפון: 054-6664663 המסנה: 3 וולנסקי



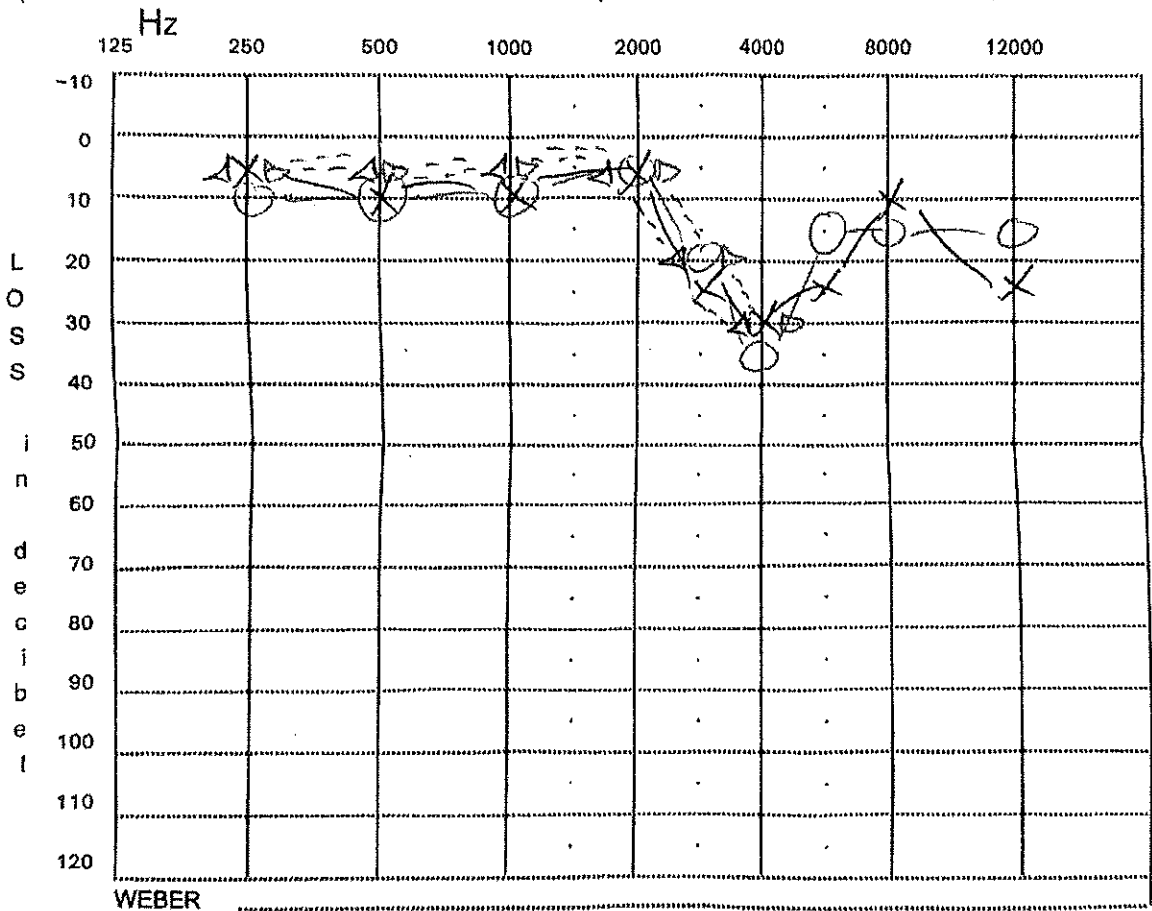

טל אור-גל
קלינאית תקשורת
גליל קול
מ.ר. 132367-3

Speech Audiometry	Rt	Mask	Lt	Mask
S.R.T	5		5	
Discr. %	100%		100%	
dB	40		40	
Toler.				
M.C.L				

בטיב באמצעות - שיטת קליין וקליין קאדוויט צ'רלס -
LING TEST TEOAE DP-Gram
Rinne' Gelle' Acou. Immittance
מקרא אודיוגרמה

סיבת ההפניה: 6-2 שנים לאחר גילוי נזק לשמיעה ולדיבור.
דגש על אבחון אקוסטי ופונטי.

המלצות: אבחון חריף של נזק שמיעה.
טיפול אקוסטי ופונטי.

שפה: עברית סרט / דיבור

תאריך: 05/04/2024

מכבי שירותי בריאות

מ.ר גורם מפנה



027123



טלפון: 03-9049199 052-3557963

כתובת: חרב מוחליבר שמואל 16, פתח תקווה

ד"ר דיסקין אלכס

פסיכיאטריה למבוגרים

התמחויות:

מומחה בפסיכיאטריה

פרטי הנבדק:	שם משפחה: אודן	שם פרטי: חיים חן	ת.ז.: 27152297
ת.לדה: 10/04/1974	מין: ז	טל.עבודה/נייד: 0546664663	מיקוד: 4946420
כתובת: הצנחנים 20/9, פתח תקווה			

תשובת יועץ

בבדיקה שגששתה ב: 05/04/2024

עקב: ללא שיפור. לחץ נפשי, עצבני, לא רגוע.

טיפול:

PSYCHIATRIC MEDIC. FOLLOW UP/ TREATMENT

אבחנה:

• POST TRAUMATIC STRESS DISORDER (PTSD)

תרופות שניתנו:

TEGRETOL CR 400MG X 30 - (למשך 30 ימים) {2 X 1}
PERPHENAN 8MG X 20 - (למשך 30 ימים) {3 X 1}

סיכום והמלצות: ראה סעיף "טיפול תרופתי". לבצע בדיקת טגרטול.

ביקורת והמשך מעקב: מוזמן למעקב: כן בעוד כ-2 שבועות

05/04/2024

תאריך

ד"ר אלכס דיסקין
מס' רישוי: 27123
מס' תעודת זהות: 6868

מרכז רפואי רבין

סיכום ביקור המרפאה לשיכור כאב

אבחנות בביקור

תולדות מחלה ותלונת החולה

ללאחר דיסקטקטומי וקיבוע צווארי C6-C7 בגישה קדמית במוסדנו 2016 עקב סימנים נירולוגיים בידיים. ההרדמויות בידיים פחתו ועדיין כאבים בצוואר.

SIP MVA 09.2021 ,2022
SIP LAMINECTOMY *2 2022

ב2018 עבר הזרקה אפידורלית צווארית בשיבא- לאחר מכן החמרה בכאבים
MRI 2018 עמוד שדרה צווארי ללא סימני מיאלופטיה

עבר מספר תאונות דרכים. בתאונה במגנול צליפת השוט עם פתיחה של כריות אוויר. לאחר מכן ב-MRI גם מוקד של דימום מוחי קטן-במעקב נורוכירורגי, כיום כאב ראש שמפוע במאמץ/עליית לחץ דם.

כיום כאבי גב ותחתון- במעקב ד"ר אוחנה, שביקש לבצע זריקה אבחנתית בשורש L5 אך לאחר ההזרקה החמרה בכאבים. נבדק במיון איכילוב ושוחרר לביתו

מדווח על כאבים בגב תחתון מימין - מותן ימין- הקרנה לחלק הקדמי של ירך ימין ובורן כף רגל ימין, בנוסף החלק התיצוני של השוק והקרסול.

MRI עמוד שדרה מותני מאי 2020 -קרע אנולרי בL5-L4 וקרע בL5-S1 שמהווה החמרה ביחס להדמייה קודמת, לכן התבקש לעבור הזרקה לL5 כדריקה אבחנתית טרם התערבות ניתוחית. מיועד להבדק שוב ביולי 2020.
שולל איבוד שליטה על סוגרים, מציין דחיפות במתן שתן.

שולל ירידה במשקל, שולל הזעות לילה.
נטל בוטרנס שלא עזר יחד עם פרקוסט, הוסברה הבעיה בשילוב זה, כיום נוטל פרקוסט 10MGX3/D -עוזר חלקית
ניסה TRAMADEX OD 300MG - לאחר מספר שעות מאוד הרדים
בעבר ניסה טיפול באלטרולט, ליריקה
מתקשה מאוד בשינה.
מעוניין לשוב לעבוד באופן שעבר קודם לכן. מציין שעליו לפרנס את ילדיו שמגדל לבדו.

29\10\20

בשיקוף : CAUDAL BLOCK - עזר חלקי בהקרנה לרגל, אך החמיר מצב בכאב גב במשך שנה עבר כבר 4 הזרקות לע"ש ללא שיפור (אסותה, תל השומר, בייליסון)

שנים סובל מכאבי גב | צוואר
לאחר מספר תאונות דרכים | מספר ניתוחים בע"ש
FBSS

HYDROXYCONTIN 160MG/D ב' מטופל

מלין על כאב בגב העליון ותחתון, כאב התקפי בעל אופי סומטי. כמו כן כאב צוואר ומותן המקרין לידיים ורגליים דו"צ בעיקר רגל שמאל, כאב קבוע שורף דוקר בעל אופי נוירופטי: נמלים, רדימות, עקצוצים.



מרכז רפואי רבין
כללית

מרכז רפואי רבין
בית חולים בילינסון

בילינסון

BEILINSON
Rabin Medical Center

מרכז רפואי רבין

סיכום ביקור המרפאה לשיכוך כאב

היחידה לשיכוך כאב (מנהלת)
מנהלת: שקולניק שירי מ.ר. 113288
אח/אחות אחראיים: קטרינה ברונפמן
מס' ביקור: 4809454201

שם משפחה:	אוזן	תאריך לידה:	10/04/1974
שם פרטי:	חיים חן	ת. זכות:	2715229-7
סוג דם:	שם האב:	המיון	

מצוין כי אינו יושן בלילה, כאב המחמיר בעמידה והליכה ומוקל בישיבה,
VAS 8-10, כאב מתמיד.

27/05/2024

היום תחת US GUIDED
LEFT POPLITEAL NERVE BLOCK
מחט STIMUPLEX 22G - BEVEL 30 - 100MM
DEXACORT 8MG
LIDOCAINE 20MG
ללא סיבוכים
ד"ר בבין

רגישות לתרופות

שם התרופה
09/06/2014
CICLOPIROXOLAMINE

רגישות אחרת

שם החומר תאריך רשום תגובה הערות
אחר-לא מזון 27/08/2023 פריחה גדולינים

ניתוחים בעבר

כמות	בניקולוגי	תאריך	שיטה ניתוחית	צד	קוד	ניתוח
		22/05/2016			Z80513	Diagnosis: , DISKECTOMY ANTERIOR APPROACH, CERVICALAction: ACDF C6-7
		22/05/2016			Z8100	Diagnosis: , SPINAL FUSION, NOT OTHERWISE SPECIFIED
		29/10/2020			Z0391	Diagnosis: , INJECTION OF ANESTHETIC INTO SPINAL CANAL FOR ANALGESIA

הוראות ומדדים

תאריך שעה קטגוריה מדד תוצאות והערות
27/05/2024 11:50 מדדים
10:46 27/05/2024
55 דופק
99 סטורציה
58 דופק
121/71 לחץ דם

סיכום והמלצות

המלצה: 1. מעקב

PATCH FENTA 25 MCG / H . 2 (להחליף מדבקה כל 7 ימים).



סיכום ביקור המרפאה לשיכון כאב

שם משפחה:	אוזן	תאריך לידה:	10/04/1974	היחידה לשיכון כאב (מנהלת)
שם פרטי:	חיים חן	ת. זהות:	2715229-7	מנהל/ת: שקולניק שירי מ.ר. 113288
סוג דם:	שם האב:	המיון		אח/אחות אחראיים: קטרינה ברונופמן
				מס' ביקור: 4809454201

במידת הצורך ניתן לעלות מינון ל- 10 מיקרוגרם

3. OXYCONTIN - לרדת במינון ולהפסיק

4. T.LYRICA 75 mg / 2 / D.
בעוד שלושה ימים לעלות מינון ל- 150MG 2\D

5. נא לעשות יעוץ פסיכיאטר במסגרת מרפאת גמילה

6. לשקול: SCS לצורך FBSS.

7. הידרותרפיה (משפר טון תנועה ומוריד מדדי VAS)

המשך טיפול:

שם פעולה	קוד פעולה	מועד המשך טיפול	הערות
בדיקת רופא מומחה במרפאה למעט בדיקות להן קוד מיוחד	70005	4 חודשים	על פי זמינות תורים במרפאה

מסמכים נלווים

חתימה: _____

נחתם ע"י: דר' בביץ' סרגיי מ.ר. 110741
הגנת מידע
המכתב הודפס על ידי דר' בביץ' סרגיי 11:56 27/05/2024

חסוי אישי

המסמך מכיל מידע מוגן על-פי חוק הגנת הפרטיות.