

Last:
First:
ID:
DOB:
Age:
Sex:

מספר
רבינו פלורה
מספר
מ.א.
אורטופדיה א
אורטופדיה א
מקרה:
12524351
קוד רפואי הימ

05-Dec-2021 09:52:55

Vent rate 69 BPM
PR int 165 ms
QRS dur 107 ms
QT/QTc 431/450 ms
P-R-T axes 51 27 -75
Avg RR 865 ms
QTcB 463 ms
QTcF 452 ms

SINUS RHYTHM
LATERAL MYOCARDIAL INFARCTION [40+ ms Q WAVE AND/OR ST/T ABNORMALITY IN I/aVL/V5/V6], OF
INDETERMINATE AGE
INFERIOR MYOCARDIAL INFARCTION [40+ ms Q WAVE AND/OR ST/T ABNORMALITY IN II/aVF], OF
INDETERMINATE AGE WITH POSTERIOR EXTENSION [PROMINENT R WAVE IN V1/V2]
ABNORMAL ECG
INTERPRETATION BASED ON A DEFAULT AGE OF 40 YEARS

UNCONFIRMED REPORT



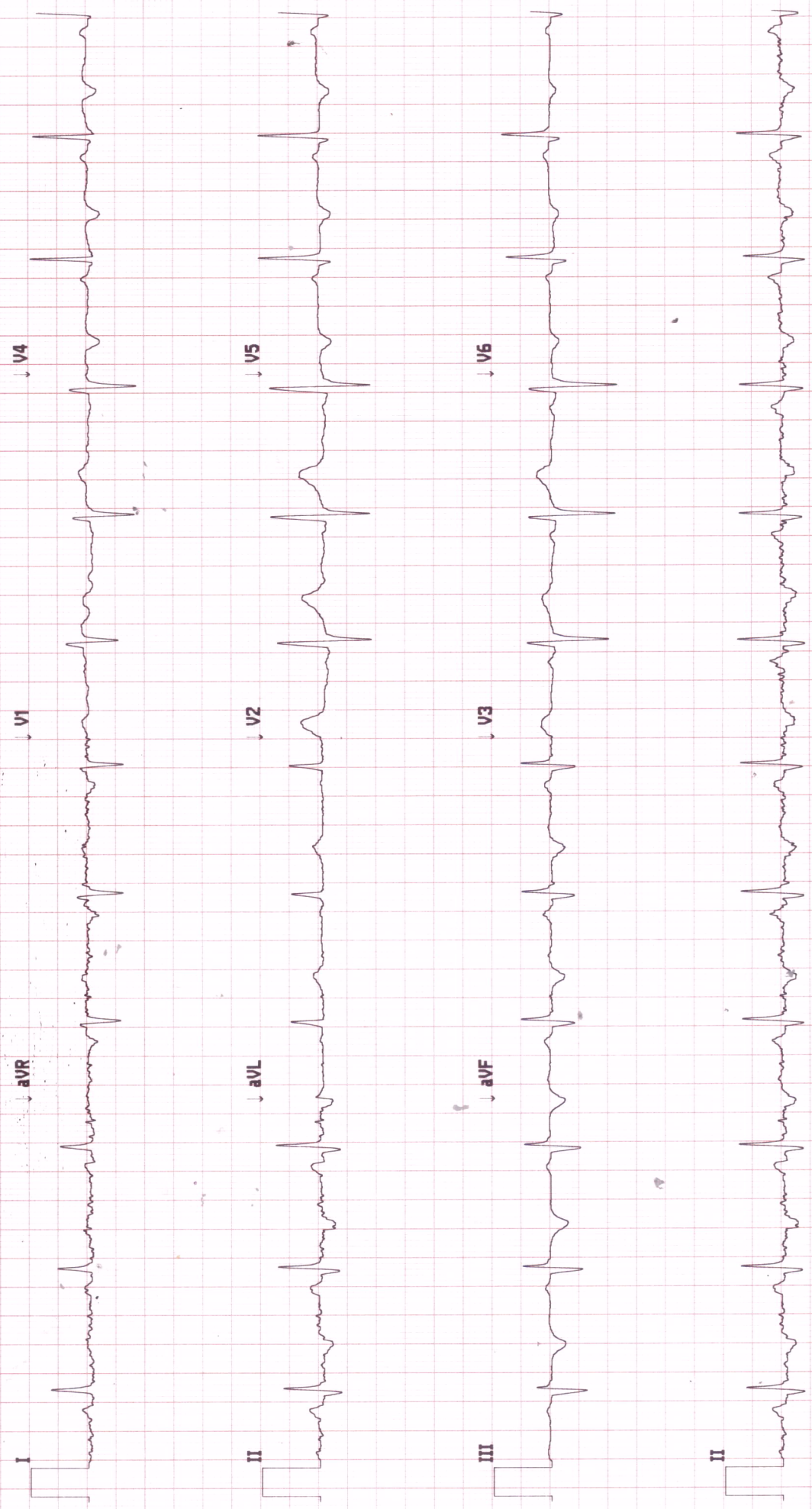

Vent. rate 80 bpm
PR interval 144 ms
QRS duration 92 ms
QT/QTc 424/489 ms
P-R-T axes 50 23 42

Normal sinus rhythm
Possible Left atrial enlargement
Inferior infarct, age undetermined
T wave abnormality, consider lateral ischemia
Abnormal ECG

רבינו פלורה
מס' 67
6719806-9
30.11.21
מס' 12524351
מס' 12524351
מס' 12524351

ד"ר מתא נעים
Dr. Matia Naim
מס' 1-137005
מס' 1-137005

Unconfirmed

