

Prof. Ely Steinberg
Orthopaedic Surgeon

פרופ' אלי שטיינברג
אורתופד מנתח

Office
156 Menachem Begin Road,
Tel-Aviv 6492108

Tel. טל.
03-9699404
Fax. פקס
03-9697293

מרפאה
דרך מנחם בגין 156,
תל-אביב 6492108

E-mail: ely22st@gmail.com

20 מאי, 2024

לכב'
גב' יונית לוי, עו"ד
רהט – חברת עורכי דין
רח' הנדיב 71,
הרצליה 4648583

עו"ד נכבדה,

הנדון: - מר בנימיני לידור, ת.א. 10402-01-23, בית משפט השלום בכפר סבא

בהתאם להחלטת כבוד השופטת הבכירה רחל קרלינסקי מיום 30.11.2023, הריני לאשר
בזאת שבדקתי את התובע ביום 16.1.2024 ומצרף את חוות הדעת.

בכבוד רב,
פרופ' אלי שטיינברג

העתקים:
מזכירות
בית משפט השלום בכפר סבא

אריאל פרייברג, עו"ד
רח' אבא הלל 7,
רמת גן 5252204

20 מאי, 2024

חוות דעת רפואית

אני החתום מטה, פרופ' אלי שטיינברג, מאשר בזאת כי בהתאם להחלטת כבוד השופטת הבכירה רחל קרלינסקי, מבית משפט השלום בכפר סבא, מונית כמומחה בתחום האורתופדיה ונתבקשתי לבדוק את:

מר בנימיני לידור, ת.ז. 204518435, בן 30 ש', עובד ביחידת מודיעין.
כתובת: - רח' הלילך 43, בית דגן.
ת.א. 10402-01-23 בבית משפט השלום בכפר סבא

ולחוות את דעתי האם נגרמה נכות בגין פגיעה בתאונת דרכים ביום 2.2.2021.

עמדו לרשותי המסמכים הרפואיים הבאים: - דו"ח רפואי, מד"א; - סיכום מחלה, מלר"ד, בי"ח שמיר; - תיק רפואי מקופ"ח; - מכתבים רפואיים; - דימות.

אלה פרטי השכלתי:

- בוגר בי"ס לרפואה, הטכניון - חיפה משנת 1982.
- מומחה לאורתופדיה משנת 1988.
- פרופסור חבר קליני - בפקולטה לרפואה, אוניברסיטת ת"א.
- מנהל מחלקה אורתופדית ב', סגן מנהל חטיבה אורתופדית, מרכז רפואי תל-אביב (לשעבר).
- חבר בינלאומי באקדמיה האמריקאית של הכירורגים האורתופדים.
- חבר באיגוד האורתופדים הטראומטולוגים האמריקאים.

תולדות המחלה

לדבריו, התובע היה מעורב בתאונת דרכים ביום 2.2.2021, עת שרכב על קטנוע רכב צד ג' התנגש בו מאחור, נפל ונפגע. למחרת התאונה נבדק בחדר המיון של בי"ח שמיר. סבל מכאב צווארי, גב תחתון וברך שמאל. לאחר הבדיקה הרפואית שוחרר לביתו. המשיך מעקב בקהילה. טופל על ידי מנוחה, תרופות ופיזיותרפיה. בגין הפגיעה הנדונה היה באי כושר כשבועיים. בשל הפגיעה בתאונה הנדונה לא יכול לחזור לרכב על רכב דו-גלגלי.

תלונות החולה

כאב צווארי, כאב גבי וגב תחתון, כאב בברך שמאל.

מרגיש מוגבל בתנועת ע"ש.

לא מסוגל לשבת תקופה ארוכה. מתקשה בהליכה ממושכת. לא מסוגל לרוץ.

מתקשה בהרמה ונשיאת משא כבד.

מתקשה בשינה. הכאב מעיר בלילה.

בבדיקה

ע"ש צווארי : - רגישות צווארית עם הקרנה לשכמות.
 טווחי התנועה: - הגבלה קלה בתנועת הכפיפה והצידוד; תנועות היישור וסיבוב הראש שמורות.

ללא חסר עצבי היקפי בגפיים העליונים. כח גס שמור. החזרים שמורים (טריצ'פס, ביצ'פס וברכורדיאליס). תחושה שמורה.

ע"ש מותני : - רגישות מותנית תחתונה ומעל העכוזים. לסג שלילי.
 טווחי התנועה: - הגבלה קלה בתנועת הכפיפה לפני; תנועות היישור, סיבוב וצידוד הגו שמורות.

ברך שמאל : - רגישות בחלק החיצוני של הפיקה. ללא תפליט וללא תפיחות תוך מפרקית.

שמאל	ימין	
42	42	היקף ירכיים (ס"מ)
140 – 0	140 – 0	טווחי תנועה
שלילי	שלילי	סימני מניסקוס פנימי
שלילי	שלילי	סימני מניסקוס חיצוני
שמורה	שמורה	יציבות צידית חיצונית
שמורה	שמורה	יציבות צידית פנימית
שמורה	שמורה	יציבות קדמית אחורית
שמור	שמור	מבחן לחמן
תקין	תקין	מבחן פיבוס
שלילי	שלילי	רגישות patello-femoral j.

ללא חסר נוירולוגי היקפי בגפיים התחתונות. כח גס שמור. החזרים גידיים תקינים בכל התחנות (פיקה ואכילס). תחושה שמורה.

דימות:

טומוגרפיה ממוחשבת:

- 9.3.2021 – **ע"ש צווארי** : - ללא ממצאים חריגים. – **ע"ש מותני** : - ללא ממצאים חריגים.



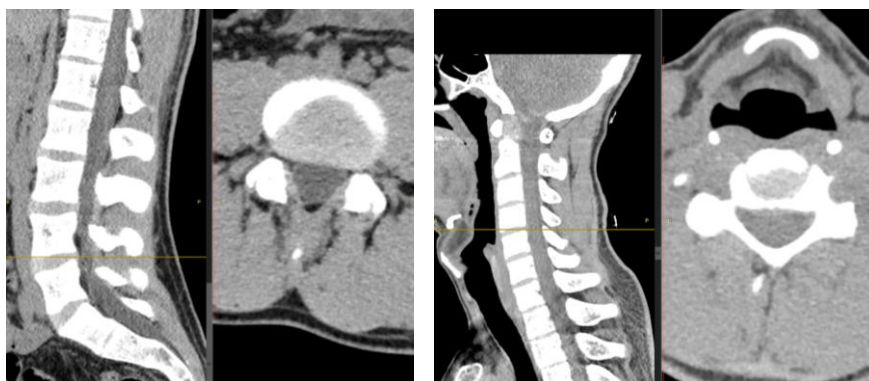

- 18.5.2021 – **ע"ש גבי** : - ללא ממצאים חריגים.

מיפוי עצמות:

- 14.9.2021 – **כלל גופי**: - קליטה בקונדאיל טיביאלי חיצוני של הברך הימנית, בחלק האחורי של הקרסול הימני. הבדיקה ללא שינוי מבדיקה קודמת משנת 2018.

תהודה מגנטית:

- 20.11.2022 – **ברך שמאל**: - ללא ממצאים חריגים.

דיון ומסקנות

מדובר בגבר בן 30 ש', שהיה מעורב בתאונת דרכים ביום 2.2.2021, עת שרכב על קטנוע רכב צד ג' התנגש בו מאחור, נפל ונפגע. למחרת התאונה נבדק בחדר המיון של בי"ח שמיר. **סבל מכאב צווארי, גב תחתון וברך שמאל**. לאחר הבדיקה הרפואית שוחרר לביתו. המשיך מעקב בקהילה. טופל על ידי מנוחה, תרופות ופיזיותרפיה. בגין הפגיעה הנדונה היה באי כושר כשבועיים. בשל הפגיעה בתאונה הנדונה לא יכול לחזור לרכב על רכב דו-גלגלי.

בבדיקה הקלינית מצאתי הגבלה קלה בחלק מטווחי התנועה של עה"ש הצווארי והמותני.

מעברו:

- תאונת דרכים ביום 22.10.2018, סבל מכאב צווארי וגב תחתון. נבדק בחדר המיון של בי"ח שמיר. במעקב הרפואי התלונן על כאב בכתף ימין.

בתאונה הנדונה התובע נפגע בעה"ש הצווארי והמותני וברך שמאל. בחבלות מעין אלו לעה"ש נגרם נזק לרקמות הרכות שבמהלך ההחלמה נוצרות הצטלקויות מזעריות המגבילות בעתיד את טווחי התנועה. הטיפול הפיסיקלי נועד לשפר ולשמר את טווחי התנועה של עה"ש. במקרה דנן הטיפול הפיסיקלי עזר חלקית, אך עדיין נותרה הגבלה בתנועת עה"ש הצווארי והמותני. בברך השמאלית סבל מכאב בברך, אך ללא ממצאים פתולוגיים בבדיקת התהודה המגנטית.

לאור האמור לעיל, לתובע נותרה נכות אותה אני מעריך כדלקמן:

1. בגין ההגבלה הקלה בחלק מתנועת עה"ש הצווארי, 3% לפי סעיף מותאם 37 (א' של קובץ התקנות של הביטוח הלאומי).
2. בגין ההגבלה הקלה בחלק מתנועת עה"ש המותני, 3% לפי סעיף מותאם 37 (א' של קובץ התקנות של הביטוח הלאומי).

סך נכותו הצמיתה בגין הפגיעה בתאונה מושא התביעה תהיה 6%.

Prof. Ely Steinberg
Orthopaedic Surgeon

פרופ' אלי שטיינברג
אורתופד מנתח

Office
156 Menachem Begin Road,
Tel-Aviv 6492108

Tel. טל.
03-9699404
Fax. פקס
03-9697293

מרפאה
דרך מנחם בגין 156,
תל-אביב 6492108

E-mail: ely22st@gmail.com

תעודה זו נתנה על-ידי, לשם הגשתה כראיה לבית המשפט והריני מצהיר כי ידוע לי היטב שלעניין החוק הפלילי בדבר מתן עדות שקר בשבועה בבית המשפט, דין תעודה זו, כשהיא חתומה על-ידי, כדין עדות בשבועה שנתתי בבית המשפט.

פרופ' אלי שטיינברג
אורתופד מנתח

מ.ט. 17012
מ.ד.מ. 10324