

תעודה רפואית סודי רפואי

שעת סיום: 22:30

שעת קבלה: 19:45

תאריך: 03/12/2017

מס' קריאה: 10417988

גיל: 20.8

208935874

מס' זהות:

שם המטופל: יצחק עדן

טלפון: 052 - 3966105

כתובת: קרית אונו שאול המלך 3

תלונת החולה:

רופיל 97, בריאה בדיכ
ללא אלרגיה ידועה לתרופות
מצוינת לפני שבועיים הייה לה כאבים בכתף שמאל, וזה חלף בלי טיפול
כאבים, הגבלה מינימלית בתנועת מפרק כתף INTERNAL AND EXTERNAL ROTATION חיוס שוב כאבים בכתף שמאל, ב
ללא תלונה נוספת

רגישות/אלרגי: לא ידוע

בדיקות: לחץ דם - 132/84, דופק - 101, חום - 37.3

ממצאים:

ינוחה נשימתית והימודינמית
כאבים בהנעת כתף שמאל, ללא הגבלה בתנועה או בעייה נירולוגית
IM VOLTAREN 75 MG לציין כי קיבלה זריקת

אבחנה משוערת: PAIN IN LIMB

טיפולים שניתנו:

תרופות שניתנו:

דיון והמלצות להמשך טיפול:

מעקב רופא אורטופד דרך צבא
מעקב רופא יחידה
במקרה של החמרה נא לפנות בחזרה לבדיקת רופא

מס' גימלים: 2 (שני גימלים)

שוחר ל: הביתה

חתימה וחותמת הרופא: ד"ר חמוזה ראנין מספר רישיון: 137145

ויילת יקר/ה, המשך הטיפול במחלתך יבוצע במרפאת היחידה שלך. במרפאות ביקורופא יינתן טיפול דחוף
יראשוני בלבד. לידיעתך, עפ"י החלטת קרפ"ר, באם נבדקת ע"י הרופא עד חצות, את/ה זכאית לקבל עד 4
מי מנוחה רצופים, באם נבדקת ע"י הרופא לאחר חצות, את/ה זכאית לקבל עד 3 ימי מנוחה רצופים.
נוקף יום המנוחה מתחיל ממועד קבלתו.

מפקד- המלצה להקלות/גימלים תקפה רק אם מוצגת על גבי טופס נפרד! כל המלצה להקלות או ימי מנוחה
אנכתבת במלל חופשי (שלא בדפוס) על גבי טופס המפגש הרפואי, אינה תקפה.

סידור רפואי
תעודה רפואית

שעת סיום: 17:09

שעת קבלה: 17:01

תאריך: 06/12/2017

מס' קריאה: 10423197

גיל: 20.8

מס' זהות: 208935874

שם המטופל: יצחק עדן

טלפון: 052 - 3966105

כתובת: קרית אונו שאול המלך 3

תלונת החולה:

ת 20.8 ובריאה בד"כ. מזה 2 ימים כאב גרון ונזלת. בנוסף מתארת שיעול יבש. ללא קוצר נשימה. נמדד בבית חום גבוה 38. מצינת קושי משמעותי בבליעה אך אינה מתעוררת משינה מכאב. ללא כאב בטן או תסמיני מערכת עיכול. ללא תלונות נוספות

רגישות/אלרגי: לא ידוע

בדיקות: לחץ דם - 124/78, דופק - 95, חום - 37.5, סטורציה - 99

ממצאים:

זשם כללי - נינוחה, עירנית, ללא סימני קוצר נשימה, ללא כיחלון/חיוורון/צהבת/פריחה
א - קולות הלב סדירים, לא נשמעו אוושות
יאות - נשימה בועית, ללא ממצאים האזנתיים ממוקדים בריאות
וע - אודם, שקדים לא מוגדלים, ללא תפליטים, נמושו בלוטות לימפה צוואריות רגישות ומוגדלות. כמו כן ללא רגישות בסינוסים, אין בצקת בשפתיים או
לוע ולא נראו פצעים, ללא סימני גירוי מניגיאלי

אבחנה משוערת: VIRAL INFECTION, UNSPECIFIED

טיפולם שניתנו:

תרופות שניתנו:	תאור התרופה	מינון	מספר פעמים ביום	מספר ימים
	SINUFED TAB 20	1	3	3.0
	RAFATHRICIN + BEN	1	3	3.0
	PARAMOL 20 TAB	1	3	3.0

דיון והמלצות להמשך טיפול:

. משככי כאבים וחום לפי צורך
. לגרור מיו מלח
. ממלץ על המשך טיפול ו בירור אצל רופא יחידה
במקרה של החמרה נא לחזור לרופא

מס' גימלים: 2 (שני גימלים)

שוחרר ל: הביתה

חתימה וחותמת הרופא: ד"ר אעליאן מוחמד מספר רישיון: 132258

ויילת/יקר/ה, המשך הטיפול במחלתך יבוצע במרפאת היחידה שלך. במרפאות ביקורופא יינתן טיפול דחוף ראשוני בלבד. לידיעתך, עפ"י החלטת קרפ"ר, באם נבדקת ע"י הרופא עד חצות, את/ה זכאית לקבל עד 4 מי מנוחה רצופים, באם נבדקת ע"י הרופא לאחר חצות, את/ה זכאית לקבל עד 3 ימי מנוחה רצופים. נוקף יום המנוחה מתחיל ממועד קבלתו.

מפקד- המלצה להקלות/גימלים תקפה רק אם מוצגת על גבי טופס נפרד! כל המלצה להקלות או ימי מנוחה נכתבת במלל חופשי (שלא בדפוס) על גבי טופס המפגש הרפואי, אינה תקפה.

תעודה רפואית

מס' קריאה: 10423197 תאריך: 06/12/2017 שעת קבלה: 17:01 שעת סיום: 17:09
שם המטופל: יצחק עדן מס' זהות: 208935874 גיל: 20.8
כתובת: קרית אונו שאול המלך 3 טלפון: 052 - 3966105

ההקלות (למעט ימי המנוחה) תקפות לעד 72 שעות מרגע הנפקת התעודה

הקלות:

הרחבת ימי מנוחה: 0

מס' גימלים: 2 (שני גימלים)

שחרר ל: הביתה

חתימה וחותמת הרופא: ד"ר אעליאן מנחם מספר ריש

ויילת יקר/ה, המשך הטיפול במחלתך יבוצע במרפאת היחידה שלך. במרפאות ביקורופא יינתן טיפול דחוף ראשוני בלבד. לידיעתך, עפ"י החלטת קרפ"ר, באם נבדקת ע"י הרופא עד חצות, את/ה זכאית לקבל עד 4 מי מנוחה רצופים, באם נבדקת ע"י הרופא לאחר חצות, את/ה זכאית לקבל עד 3 ימי מנוחה רצופים. נוקף יום המנוחה מתחיל ממועד קבלתו.

מפקד- המלצה להקלות/גימלים תקפה רק אם מוצגת על גבי טופס נפרד! כל המלצה להקלות או ימי מנוחה ונכתבת במלל חופשי (שלא בדפוס) על גבי טופס המפגש הרפואי, אינה תקפה.

תעודה רפואית

מס' ביקור: 10445531 תאריך: 17/12/17 שעת קבלה: 17:03 שעת סיום: 17:26

שם המטופל: עדן יצחק מס' זהות: 208935874 גיל: 20.8 מס' אישי: 8233408

כתובת: קרית אונו שאול המלך 3 דירה 0 052-3966105 מרפאה: תל אביב

רקע רפואי: בריא בדר"כ

רגישות לתרופות: לא ידוע

תלונות התולה:

בת 21 ובריאה בדר"כ. מאתמול כאב גרון. בנוסף מתארת שיעול ליחתי. ללא קוצר נשימה. נמדד בבית חום גבוה 38.2. ללא קושי משמעותי בבליעה. ללא כאב בטן או תסמיני מערכת עיכול. ללא תלונות נוספות.

מדדים: חום: 37.3 PO לחץ דם: 114/74 דופק: 102 סדיר סטורציה: 100%

בדיקה גופנית:

רושם כללי - נינוחה, עירנית, ללא סימני קוצר נשימה, ללא כיחלון/חיוורון/צהבת/פריחה.
לוע - ללא אודם, שקדים מוגדלים לא סימטרית (שמאל גדול מימין), עם תפליטים, לא נמושו בלוטות לימפה צוואריות/תת לסתיות מוגדלות, כמו כן ללא רגישות בסינוסים, אין בצקת בשפתיים או בלוע ולא נראו פצעים, ללא סימני גירוי מנינגיאלי.

בדיקות עזר:

לא בוצעו בדיקות

אבחנה משוערת:

PHARYNGITIS, ACUTE

טיפולים שבוצעו:

תרופות שניתנו במרפאה:

לא ניתנו תרופות

מרשם תרופות:

מזשך ימים	מספר פעמים ביום	מינון	יחיד/מנה	תאור התרופה
10	2	500	mg	PEN-RAFA VK 500MG 40 CAP

חתימה וחותמת הרופא:

רשיון הרופא: 140518

שם הרופא: דר' נסראת קעואר

חיילת יקרה, המשך הטיפול במחלתך יבוצע במרפאת היחידה שלך. במרפאות ביקורופא יינתן טיפול דחוף וראשוני בלבד. לידיעתך, עפ"י החלטת קרפ"ר באם נבדקת ע"י הרופא עד חצות, את/ה זכאית לקבל עד 4 ימי מנוחה רפואיים, באם נבדקת ע"י הרופא לאחר חצות, את/ה זכאית לקבל עד 3 ימי מנוחה רפואיים. תוקף יום המנוחה מתחיל ממועד קבלתו

מפקד- המלצה להקלות/גמלים תקפה רק אם מוצגת על גבי טופס נפרד!
כל המלצה להקלות או ימי מנוחה שנכתבת במלל חופשי (שלא בדפוס) על גבי טופס המפגש הרפואי, אינה תקפה.

תעודה רפואית

מס' ביקור: 10445531 תאריך: 17/12/17 שעת קבלה: 17:03 שעת סיום: 17:26

שם המטופל: עדן יצחק מס' זהות: 208935874 גיל: 20.8 מס' אישי: 8233408

כתובת: קרית אונו שאול המלך 3 דירה 0 052-3966105 מרפאה: תל אביב

דיון והמלצות:

רושם ל acute pharyngitis נתחיל טיפול ברפאפן 500 מ"ג פעמיים ביום למשך 10 ימים, מומלץ על שתייה מרובה, מעקב רופא יחידה, בכל החמרה לפנות לרופא מטפל

מס' גימלים: 2 שוחרר: הביתה

שם הרופא: דר' נסראת קעואר רשיון הרופא: 140518 חתימה וחותמת הרופא:

חיילת יקרה, המשך הטיפול במחלתך יבוצע במרפאת היחידה שלך. במרפאות ביקור רופא ינתן טיפול דחוף וראשוני בלבד. לידעתך, עפ"י החלטת קרפ"ר באם נבדקת ע"י הרופא עד חצות, אח"ה זכאית לקבל עד 4 ימי מנוחה רצופים, באם נבדקת ע"י הרופא לאחר חצות, אח"ה זכאית לקבל עד 3 ימי מנוחה רצופים. תוקף יום המנוחה מתחיל ממועד קבלתו
מפקד- המלצה להקלות/גימלים תקפה רק אם מוצגת על גבי טופס נפרד!
כל המלצה להקלות או ימי מנוחה שנכתבת במלל חופשי (שלא בדפוס) על גבי טופס המפגש הרפואי, אינה תקפה.

תעודת רפואית

מס' ביקור: 10477447 תאריך: 31/12/17 שעת קבלה: 17:34 שעת סיום: 19:51

שם המטופל: עדן יצחק מס' זהות: 208935874 גיל: 20.8 מס' אישי: 8233408

כתובת: קרית אונו שאול המלך 3 דירה 0 מס' 052-3966105 מרפאה: ראשל"צ

רקע רפואי: בריא בדר"כ

רגישות לתרופות: לא ידוע

תלונות התלונה:

לדבריה סובלת מדלקות חוזרות בכתף שמאל. הגיעה עם התקיף של כאב.

מדדים: חום: PO 36.8 לחץ דם: 122/82 דופק: 98 סדיר סטורציה: 98%

בדיקה גופנית:

מצב כללי טוב. נינוחה נשימתית והמודינמית.
כאבים במישוש. תנועות שמורות.

בדיקות עזר:

לא בוצעו בדיקות

אבחנה משוערת:

PAIN IN LIMB

טיפול שבוצע:

תרופות שניתנו במרפאה:

תאור התרופה
יח/מנה כמות
ABITRENE 75MG 5 AMP לטיפול במרפאה בלבד 1 unit

מרשם תרופות:

לא ניתן מרשם

דיון והמלצות:

שוחררה עם זריקת ולטרין IM 75
מעקב רופא אורטופד דרך צבא. בכל החמרה לפנות לבדיקת רופא.

שם הרופא: דר' עלי אבו מועמר רשיון הרופא: 142215 חתימה וחותמת הרופא:

חיל'ת יקרה, המשך הטיפול במחלתך יבוצע במרפאת היחידה שלך. במרפאות ביקורופא ינתן טיפול דחוף וראשוני בלבד. לידיעתך, עפ"י החלטת קרפ"ר באם נבדקת ע"י הרופא עד חצות, את/ה זכא/ת לקבל עד 4 ימי מנוחה רצופים, באם נבדקת ע"י הרופא לאחר חצות, את/ה זכא/ת לקבל עד 3 ימי מנוחה רצופים. תוקף יום המנוחה מתחיל ממועד קבלתו.
מפקד- המלצה להקלות/גימלים תקפה רק אם מוצגת על גבי טופס נפרד!
כל המלצה להקלות או ימי מנוחה שנכתבת במלל חופשי (שלא בדפוס) על גבי טופס המפגש הרפואי, אינה תקפה.



שיבא - מרכז רפואי אקדמי מצטיין

מדינת ישראל
משרד הבריאות
המרכז הרפואי המשולב ע"ש חיים שיבא
מסונף לבית הספר לרפואה ע"ש סאקלר
באוניברסיטת תל-אביב
תל-השומר 52621, ישראל

פנימית א

טלפון: 03-5302436

פקס: 03-5304408

מנהל המחלקה: דר' יונת חגית מ.ר. 28861

אחות אחראית: בלה-אורית בן-מרדכי

מכתב סיכום

208935874 יצחק עדן

כתובת: שאול המלך 3 קרית אונן . קרית אונן 5565403

בת: 22 מספר קבלה: 2042117

תאריך אישפוז: 08/11/2019 02:50

תאריך שחרור בפועל

תאריך שחרור: 14/11/2019

אבחנות בשחרור

- ANEMIA <8 GR% (285.9)
- ACUTE RENAL FAILURE (584)

בריאה בדרך כלל

ניתוחים בעבר

S/P 14/06/2016) (ללא פעולות/ניתוחים
S/P NASAL POLYPS
(הערה: 2007)

מהלך ודין

בת 22, רווקה ללא ילדים. (אב ממוצא - כורדי, אם ממוצא - עיראקי-מרוקאית)
פרופיל צבאי 97. ללא מחלות רקע. בריאה בדרך כלל
ללא טיפול תרופתי קבוע. ללא אלרגיה ידוע.
ללא היסטוריה של ניתוחים.

התקבלה בשל הקאות ובחילות בשבועיים טרם קבלתה מלונם בחולשה כללית.
בעיות במהלך שהותה במחלקה:

AKI

ללא בדיקות כימיה במערכת (לפחות לא מ-2013). במשפחה - סבא מושגל כליה, לא ידוע הרקע אך ככל הנראה ללא PKD.
התקבלה עם הקאות מרובות, במעבדה קראטינין 7, אורמיה.

*עברה בירור מעבדתי כמצורף, לסיכום:

איסוף שתן לחלבון - 200 מ"ג חלבון ליממה
C4, C3 77, תקין.

ANA שלילי

אנטי GBM, אנטי MPO, אנטי PR3 שלילי

הפטיטיס ויראלי - IGA להפטיטיס A שלילי, שאר הסרולוגיה שלילית
ANCA שלילי

*US כליות הדגים כליות מעט מוגדלות, אקוגניות, בכליה השמאלית הודגמו ציסטות קטנות.
*ביצעה ביופסיה כלית ב-10.11.19.

תשובה ראשונית של ביופסיה כלית:

מחלה ציסטית.

מחלה טובולואינטרסטיציאלית כרונית עם פיברוזיס של המשתית ~ 40% - 50%.

מחלה אינטרסטיציאלית חריפה מאופיינת ע"י תסנין לימפוציטרי/לויטרופילי/אאזינופילי רחב ופגיעה טובולרית קלה.
4- מתוך 8 גלומרולים סקרלורוטים, שאר הגלומרולים תקינים.

*טופלה בסלמדרול 3 ימים במינון 250 מ"ג ו 3 ימים במינון 60 מ"ג. תפוקת שתן טובה לאורך האשפוז - כ 2 ליטר ביממה.

BACTERURIA

צמיחת GBS בשתי תרביות השתן 5K - 1K מושבות. הוחלט להתחיל טיפול אנטיביוטי במוקסיפן במינון מותאם לתפקוד הכליתי.
תשלים שבוע טיפול עד 18.11.19

ANEMIA

התקבלה עם המוגלובין 7.2 שבהמשך ירד עד 6.5. תמונה משולבת של חסר ברזל ומחלה כרונית. טופלה ב 2 מנות דם ומנת ברזל



שיבא - מרכז רפואי אקדמי מצטיין

מכתב סיכום

208935874 יצחק עדן

חסוי רפואי

תוך ורידי.
המוגלובין ביום שחרורה 10.6. תמשיך טיפול בברזל פומי ו EPO במסגרת אמבולטורית.

רקע רפואי:

=====

DEVIATED NASAL SEPTUM
HYPERTROPHY OF NASAL TURBINATES

לא ידועה רגישות לתרופות

לא ידועה רגישות לחומרים

בטיחות בדרכים

דיווח למרבד: לא

בדיקות עזר

בטן US 11/11/2019

פרטי הבדיקה- תאריך: 11/11/2019 מספר: 4015009267331

US כליות כולל דופלר US בטן

ברקע:בב 22. בריאה בדרך כלל מתקבלת עם קריאטינין 7.9. אנמיה 7.9, ללא קליניקה מכוננת. F\ בבדיקת
POCUS ציסטות בכבד
אתמול נעשתה ביופסיה מכליה שמאל.

ממצאי הבדיקה:

הודגם תפליט פלאורלי קטן משמאל, לא ברור האם היה בדיקה קודמת לכן מומלץ צילום חזה
באקספיריום ואינספיריום כולל צילום לטרלי.

כבד בגודל ומרקם תקין. ללא תהליכים פוקליים.

כיס מרה ללא אבנים.

כולדוקס ודרכי המרה לא רחבים.

לבלב ברוחב תקין.

טחול תקין.

הכליה הימנית מוגדלת אורכה כ-13.1 ס"מ פרנכימה בעובי שמור אך אקוגנית.

הכליה השמאלית מוגדלת אורכה כ-13.5 ס"מ בעלת פרנכימה בעובי שמור אך אקוגנית. בתוכה הודגמו
ציסטות קטנות סביבה הודגם נוזל בכמות מזערית, בשיפור בהשוואה.

אין עדות לאבנים או הידרונפרוזיס דו"צ

נוזל חופשי בכמות קטנה מאוד באגן.

סיכום:

אין עדות להמטומה ברורה סביב כליה שמאל.



שיבא - מרכז רפואי אקדמי מצטיין

מכתב סיכום

208935874 יצחק עדן

חסי רפואי

פוענח על-ידי: ד"ר מיכל אייפר	מספר רשיון: 131179	
אשרר על-ידי: ד"ר אולגה סאוחט	מספר רשיון: 87243	תאריך אשרור:
11/11/2019		

כליות כולל דופלר US 11/11/2019

פרטי הבדיקה- תאריך: 11/11/2019 מספר: 4015009267331

US כליות כולל דופלר US בטן

ברקע: בת 22. בריאה בדרך כלל מתקבלת עם קריאטינין 7.9. אנמיה 7.9. ללא קליניקה מכוונת. F \ בבדיקת POCUS ציסטות בכבד. אתמול נעשתה ביופסיה מכליה שמאל.

ממצאי הבדיקה:
הודגם תפליט פלאורלי קטן משמאל, לא ברור האם היה בדיקה קודמת לכן מומלץ צילום חזה באקספיריום ואינספיריום כולל צילום לטרלי.

כבד בגודל ומרקם תקין. ללא תהליכים פוקליים.
כיס מרה ללא אבנים.
כולדוקוס ודרכי המרה לא רחבים.
לבלב ברוחב תקין.
טחול תקין.

הכליה הימנית מוגדלת אורכה כ-13.1 ס"מ פרנכימה בעובי שמור אך אקוגנית.
הכליה השמאלית מוגדלת אורכה כ-13.5 ס"מ בעלת פרנכימה בעובי שמור אך אקוגנית. בתוכה הודגמו ציסטות קטנות סביבה הודגם נוזל בכמות מזערית, בשיפור בהשוואה.
אין עדות לאבנים או הידרונפרוזיס דו"צ.
נוזל חופשי בכמות קטנה מאוד באגן.

סיכום:
אין עדות להמטומה ברורה סביב כליה שמאל.

פוענח על-ידי: ד"ר מיכל אייפר	מספר רשיון: 131179	
אשרר על-ידי: ד"ר אולגה סאוחט	מספר רשיון: 87243	תאריך אשרור:
11/11/2019		



שיבא - מרכז רפואי אקדמי מצטיין
מכתב סיכום

208935874 יצחק עדן

חסי רפואי

ביופסיה מלעורית לזיהוי USI 10/11/2019
פרטי הבדיקה- תאריך: 10/11/2019 מספר: 4015009267584

USI כליה, ביופסיה מלעורית

הכוונה סונוגרפית לביופסיה מכליה נטיבית/משמאל.
לאחר הביופסיה נצפה מעט דימום סמיך סביב הכליה.
להמשך מעקב.

אושר על-ידי: ד"ר ירוחם קליינבאום
10/11/2019
מספר רשיון: 21079
תאריך אשרור:

כליות ודרכי שתן US 08/11/2019
פרטי הבדיקה- תאריך: 08/11/2019 מספר: 4015009267441

US כליות ודרכי שתן

קריאטינין 7.9 ללא קליניקה מכוונת.
מודגמת כליות גדולות עם פרנכימה אקוגנית. משרעתן כ-14 ס"מ מכל צד.
ציסטות קטנות מרובות בשתי הכליות.
ללא הידרונפרוזיס או אבנים דו"צ.
ללא נוזל סביב הכליות.
נצפה אות עורקי וורידים בשער כל כליה.
שלפוחית במילוי חלקי.
לסיכום: כליות גדולות ואקוגניות עם ציסטות קטנות מרובות- פוליציסטיות?

אושר על-ידי: ד"ר יעל ענבר
8/11/2019
מספר רשיון: 26127
תאריך אשרור:



שיבא - מרכז רפואי אקדמי מצטיין

מכתב סיכום

208935874 יצחק עדן

חשוי רפואי

פרטי הבדיקה- תאריך: 08/11/2019 מספר: 4015009267235

צילום בית החזה בעמידה PA+LAT

אין צילומים קודמים לצורך השוואה.
הריאות ללא תסנין, ללא גודש או תפליט.
הלב והמיצר שמורים.
יש עקמת גבית קלה.
פרט לכך המבנים הגרמיים ללא פתולוגיה גסה.

הוכתב על-ידי: ד"ר רחל שור

אושר על-ידי: רופא מאשרר מנהלי
8/11/2019
מספר רשיון: 9700000099
תאריך אשרור:

המלצות תזונתיות בשחרור תכנית טיפול תזונתית:

המטופלת הודרכה לא להרבות במוצרי מזון עשירים בחלבון- המלצת צריכת חלבון- 0.8 גר' חלבון/ק"ג ליום.
קיבלה הנחיות תזונתיות לתזונה דלה בזרחן (בין היתר להימנע ממשקאות מוגזים) ודלה באשלגן- (להקטין כמות פירות וירקות) ודלה במלח למניעת יתר לחץ דם, בצירוף דפי הנחייה.
ממליצה על פנייה לדיאטנית בקהילה המתמחה בנפרולוגיה לצורך טיפול תזונתי אישי, ליווי ומעקב.
נרשם על ידי: רביב הילה

תרופות להמשך טיפול

FERRIFOL-3 tab (IRON/ FERROUS HYDROXIDE POLYMALTOSE COMPLEX+FOLIC ACID)	P.O	1 tab/ cap	1 X ביום 1	(למשך 30 ימים)
CALTRATE 600 +VIT D tab (CALCIUM CARBONATE+VIT D3)	P.O	1 tab/ cap	1 X ביום 1	(למשך 30 ימים)
LOSEC cap 20mg (OMEPRazole)	P.O	20 mg	1 X ביום 1	(למשך 30 ימים)
PREDNISONE 20mg (PredniSONE)	P.O	60 mg	1 X ביום 1	(למשך 30 ימים)
MOXYPEN cap (AMOXycillin)	P.O	500 mg	1 X ביום 2	(למשך 5 ימים)
ARANESP syringe (DARBEPOETIN ALFA)	I.V	40 mcg	1 X בחודש 1	(למשך 2 חודשים)



שיבא - מרכז רפואי אקדמי מצטיין

מכתב סיכום

208935874 יצחק עדן

חסי רפואי

המלצות

המלצה:

מעקב רופא משפחה עם מכתב זה בהקדם
המשך טיפול תרופתי בהתאם לתרופות המצורפות:
פרדניזון 60 מ"ג פעם ביום
ארנספ 4 מ"ג פעם בחודש
מוקסיפן 500 מ"ג פעמיים ביום למשך 5 ימים
לוסק 20 מ"ג פעם ביום
ויטמין D
ברזל

יש לבצע בדיקות דם בקהילה הכוללות: ace, IgG4 subclass, SSa/SSB, PTH
המשך מעקב במכון נפרולוגי במוסדנו בהקדם ניתן לקבוע תור במספר 035305000
יש להגיע לבדיקה במרפאת גנטיקה

בהמלצת דיאטנית לא להרבות במוצרי מזון עשירים בחלבון סביב ההמלצה של כ-0.8 גר' חלבון/ק"ג ליום.
תזונה דלה בזרחן (בין היתר להימנע ממשקאות מוגזים) ודלה באשלגן- (להקטין כמות פירות וירקות) ודלה במלח,
בצירוף דפי הנחייה.

המשך מעקב דיאטנית במסגרת קופת חולים
בכל החמרה במצבה יש לפנות לעזרה רפואית בהקדם
חופשת מחלה: 7 ימים.

אם הומלץ על ביקורת במרפאות ביה"ח עליך להתקשר למוקד זימון תורים שמספרו: 03-5305000,
על מנת לקבוע את התור.

רפואה שלמה!

המלצות תזונתיות בשחרור

תכנית טיפול תזונתית:

המטופלת הודרכה לא להרבות במוצרי מזון עשירים בחלבון- המלצת צריכת חלבון- 0.8 גר' חלבון/ק"ג ליום.
קיבלה הנחיות תזונתיות לתזונה דלה בזרחן (בין היתר להימנע ממשקאות מוגזים) ודלה באשלגן- (להקטין כמות פירות וירקות) ודלה
במלח למניעת יתר לחץ דם, בצירוף דפי הנחייה.
ממליצה על פנייה לדיאטנית בקהילה המתמחה בנפרולוגיה לצורך טיפול תזונתי אישי, ליווי ומעקב.

שם הרופא הבכיר האחראי על השחרור

רופא: דר' גואטה איתי מ.ר. 113603

201387701

14/11/2019 12:35:04

DocuSign

מכתב נחתם ע"י: דר' פרץ שני מ.ר. 987701

אם במהלך הברור והטיפול בך נלקחה ממך ביופסיה עליך להתקשר למזכירות המחלקה לאחר 4 שבועות ממועד לקיחת הביופסיה,
על מנת לברר תשובת הפתולוגיה.

כל ביקור במלר"ד כרוך בתשלום או בטופס התחייבות מקופת חולים.

הצטרף לשיבא connect-כרטיס חכם לבריאות
להצטרפות חינם לשירותי שיבא אונליין פנה לצוות במחלקות השונות או במרפאות בבית החולים



שיבא - מרכז רפואי אקדמי מצטיין

מכתב סיכום

208935874 יצחק עדן

חסי רפואי

דע את זכויותיך! הנך זכאי לקצבה מהמוסד לביטוח לאומי בשלושת המצבים הבאים:
פגיעה כתוצאה מתאונה אישית, פגיעה כתוצאה מתאונת עבודה, אשפוז או מחלה מעל ל-90 יום כשהינך מוגבל כתוצאה ממחלתך
הקשורה לאשפוז זה. מוצע שתבדוק את זכויותיך באתר האינטרנט של הביטוח הלאומי <http://www.btl.gov.il>
באתר ניתן להוריד טופס תביעה לכל הקיצבאות ולשלוח באמצעות האתר או בדואר או להגיש בסניף הביטוח הלאומי.

זמן הדפסה: 12:34 14/11/2019

The State of Israel
Ministry of Health
THE CHAIM SHEBA MEDICAL CENTER
Affiliated to the Tel-Aviv University Sackler
School of Medicine
Tel-Hashomer 52621, Israel



מדינת ישראל
משרד הבריאות
המרכז הרפואי המשולב ע"ש חיים שיבא
מסונף לבית הספר לרפואה ע"ש סאקלר
באוניברסיטת תל-אביב
תל-השומר 52621, ישראל

שיבא - מרכז רפואי אקדמי מצטיין

פנימית א

טלפון: 03-5302436

פקס: 03-5304408

מנהל המחלקה: דר' יונת חגית מ.ר. 28861

אחות אחראית: בלה-אורית בן-מרדכי

מכתב סיכום

208935874 יצחק עדן

בת: 22 מספר קבלה: 2042117

תאריך אישפוז: 08/11/2019 02:50

כתובת: שאול המלך 3 קרית אונו . קרית אונו 5565403

תאריך שחרור בפועל

תאריך שחרור: 14/11/2019

אבחנות בשחרור

- ANEMIA <8 GR% (285.9)
- ACUTE RENAL FAILURE (584)

בריאה בדרך כלל

ניתוחים בעבר

S/P 14/06/2016) (ללא פעולות/ניתוחים
S/P NASAL POLYPS
(הערה: 2007)

מהלך ודין

בת 22, רווקה ללא ילדים. (אב ממוצא - כורדי, אם ממוצא - עיראקי-מרוקאית)
פרופיל צבאי 97. ללא מחלות רקע. בריאה בדרך כלל
ללא טיפול תרופתי קבוע. ללא אלרגיה ידוע.
ללא היסטוריה של ניתוחים.

התקבלה בשל הקאות ובחילות בשבועיים טרם קבלתה מלווים בחולשה כללית.
בעיות במהלך שהותה במחלקה:

AKI

ללא בדיקות כימיה במערכת (לפחות לא מ-2013). במשפחה - סבא מושלל כליה, לא ידוע הרקע אך ככל הנראה ללא PKD.
התקבלה עם הקאות מרובות, במעבדה קראטינין 7, אורמיה.

*עברה בירור מעבדתי כמצורף, לסיסם:
איסוף שתן לחלבון - 200 מ"ג חלבון ליממה
C3 77, C4 תקין.

ANA שלילי

אנטי GBM, אנטי MPO, אנטי PR3 שלילי

הפטיטיס ויראלי - IGA להפטיטיס A שלילי, שאר הסרולוגיה שלילית
ANCA שלילי

*US כליות הדגים כליות מעט מוגדלות, אקוגניות, בכליה השמאלית הודגמו ציסטות קטנות.
*ביצעה ביופסיה כליה ב-10.11.19.

תשובה ראשונית של ביופסיה כליה:

-מחלה ציסטית.

-מחלה טובולואינטרסטיציאלית כרונית עם פיברוזיס של המשתית ~ 40% - 50%.

-מחלה אינטרסטיציאלית חריפה מאופיינת ע"י תסנין לימפוציטרי/נויטרופילי/אוזינופילי רחב ופגיעה טובולרית קלה.
4- מתוך 8 גלזמרוזים סקרלורוטים, שאר הגלזמרוזים תקינים.

*טופלה בסלמדרול 3 ימים במינון 250 מ"ג ו 3 ימים במינון 60 מ"ג. תפוקת שתן טובה לאורך האשפוז - כ 2 ליטר ביממה.

BACTERURIA

צמיחת GBS בשתי תרביות השתן 5K - 1K מושבות. הוחלט להתחיל טיפול אנטיביוטי במקסיפן במינון מותאם לתפקוד הכליתי.
תשלום שבוע טיפול עד ה-18.11.19

ANEMIA

התקבלה עם המוגלובין 7.2 שבהמשך ירד עד 6.5. תמונה משולבת של חסר ברזל ומחלה כרונית. טופלה ב 2 מנות דם ומנת ברזל



עיון במידע רפואי שלא בנוכחות רופא, עלול להביא לפענוחו באופן מוטעה ואו מוטעה.
לפיכך מומלץ להעבירו לרופא המטפל שיכול לפרש את משמעותו לבריאותך.

*** חסוי רפואי ***

בדיקה פתולוגית מס' B19-30918

שם משפחה : יצחק	שם פרטי : עדן	ת.ז. : 208935874	מין : נקבה
שם האב : שגב	תאריך לידה : 04/03/1997	כתובת : שאול המלך 3 קרית אונו	טלפון :

תאריך לקיחה : 10/11/2019 08:50 תאריך קליטה : מספר קבלה :

גורם שולח : אולטרא סאונד רופא שולח : ד"ר שיינברג פבל

אבחנות ופרטים קליניים:

החומר שנשלח:

ביופסיית כליה

אבחנה קלינית:

בת 22 בריאה

התמונה של AKI עם קראטינין 7.5 עם לאוקוציטוריה אסימפטומטית.

ב - US תמונה של ADPKD (לא ידוע)

כעת שילוב של TIN עם ADPKD.

בדיקות נוספות:

מספר קסטות: 1

סוג הפעולה : Histopathology process

מקור הדגימה : כליה

תיאור מאקרו:

נתקבל בפורמלין:

מיכל מסומן במספר ושם תואמים:

החומר נלקח לפורמלין ו DIF

• לא נלקחה דגימה ל EM

3 גלילים אפורים דקים באורך 0.5 ס"מ כל אחד סומנו בדיו

1*0

מספר קסטות: 1

הוכנס כל החומר: כ

אבחנה:

Kidney, core needle biopsy;

- Short cores of cortical renal parenchyma with about 8 glomeruli, 4 of them with global sclerosis, other glomeruli are normocellular and are without signs of active glomerular disease.
- Interstitium with about 60% of fibrosis and multiple foci of moderate inflammatory infiltration. The interstitial inflammatory infiltrate contains lymphocytes, leukocytes and multiple eosinophils.



עיון במידע רפואי שלא בנוכחות רופא, עלול להביא לפענוחו באופן מוטע ו/או מוטעה.
לפיכך מומלץ להעבירו לרופא המטפל שיכול לפרש את משמעותו לבריאותך.

*** חסוי רפואי ***

בדיקה פתולוגית מס' B19-30918

שם משפחה : יצחק	שם פרטי : עדן	ת.ז. 208935874	מין : נקבה
שם האב : שגב	תאריך לידה : 04/03/1997	כתובת : שאול המלך 3 קרית אונו	טלפון :
תאריך לקיחה :	תאריך קליטה : 10/11/2019 08:50	מספר קבלה :	

רופא שולח : ד"ר שיינברג פבל

גורם שולח : אולטרא סאונד

- Tubules are with signs of tubular atrophy and multiple foci of mild to moderate tubulitis and epithelial cells damage. Part of the tubules are showing cystic dilatation.
- Vessels with mild thickening of intima.
- Morphological picture compatible with interstitial nephritis.

Immunofluorescence study:

- IgA, IgG, IgM, Kappa, Lambda, C3, C4, C1q, Albumin and Fibrinogen are negative.
- Pending EM study.

אבחנה: B19-30918/1

350
M43000

מתמחה : ד"ר צילקר מאיה מ.ר. 22337, וגה-גונדרה הלנה

תאריך אישור : 11/12/2019 12:02
תאריך הפצה : 11/12/2019 12:08
תאריך הדפסה : 11/12/2019 12:15
מומחה : ד"ר וולקוב אלכסנדר מ.ר. 34965

המסמך הממוחשב נערך ו"נסגר" באופן אלקטרוני ומזוהה במחשב ע"י הרופא הפתולוג. המסמך מכיל מידע חסוי על פי חוק הגנת הפרטיות וחוק זכויות החולה.

\$\$

באחריותו הבלעדית של הגורם השולח להציג בהקדם את ממצאי הבדיקה בפני הרופא המטפל.
יש להתייחס למסמך במלואו. העתקת חלקים ממנו למסמכים אחרים עלולה לפגוע במשמעות התוצאה/ות.
מידע אודות הבדיקות ניתן למצוא באתר שיבא: <https://www.sheba.co.il/המעבדות>

stms

כל הזכויות שמורות

חופק ע"י Autolims גירסה 3.3.7 זמן הדפסה: 12:15 11/12/2019



109860647-109860647



שיבא - מרכז רפואי אקדמי מצטיין
מכתב סיכום

208935874 יצחק עדן

*****חשוי רפואי*****

תוך ורידי.
המוגלובין ביום שחרורו 10.6. תמשיך טיפול בברזל פומי ו EPO במסגרת אמבולטורית.

רקע רפואי:

=====

DEVIATED NASAL SEPTUM
HYPERTROPHY OF NASAL TURBINATES

לא ידועה רגישות לתרופות

לא ידועה רגישות לחומרים

בטיחות בדרכים

דיווח למרבד: לא

בדיקות עזר

בטן US 11/11/2019

פרטי הבדיקה- תאריך: 11/11/2019 מספר: 4015009267331

US כליות כולל דופלר
US בטן

ברקע: בת 22. בריאה בדרך כלל מתקבלת עם קריאטינין 7.9. אנמיה 7.9. ללא קליניקה מכוונת. F \ בבדיקת
POCUS ציסטות בכבד
אתמול נעשתה ביופסיה מכליה שמאל.

ממצאי הבדיקה:

הודגם תפליט פלאורלי קטן משמאל, לא ברור האם היה בדיקה קודמת לכן מומלץ צילום חזה
באקספיריום ואינספיריום כולל צילום לטרלי.

כבד בגודל ומרקם תקין. ללא תהליכים פוקליים.

כיס מרה ללא אבנים.

כולדוקוס ודרכי המרה לא רחבים.

לבלב ברוחב תקין.

טחול תקין.

הכליה הימנית מוגדלת אורכה כ-13.1 ס"מ פרנכימה בעובי שמור אך אקוגנית.

הכליה השמאלית מוגדלת אורכה כ-13.5 ס"מ בעלת פרנכימה בעובי שמור אך אקוגנית. בתוכה הודגמו

ציסטות קטנות סביבה הודגם נוזל בכמות מזערית, בשיפור בהשוואת

אין עדות לאבנים או הידרונפרוזיס דו"צ

נוזל חופשי בכמות קטנה מאוד באגן.

סיכום:

אין עדות להמטומה ברורה סביב כליה שמאל.



שיבא - מרכז רפואי אקדמי מצטיין

מכתב סיכום

208935874 יצחק עדן

חשוי רפואי

פוענח על-ידי: ד"ר מיכל אייפר מספר רשיון: 131179
אושרר על-ידי: ד"ר אולגה סאוט מספר רשיון: 87243 תאריך אשרור: 11/11/2019

כליות מלל דופלר US 11/11/2019

פרטי הבדיקה- תאריך: 11/11/2019 מספר: 4015009267331

US כליות כולל דופלר
US בטן

ברקע: בת 22. בריאה בדרך כלל מתקבלת עם קריאטינין 7.9. אנמיה 7.9. ללא קליניקה מכוונת. F \ בבדיקת POCUS ציסטות בכבד אתמול נעשתה ביופסיה מכליה שמאל.

ממצאי הבדיקה:

הודגם תפליט פלאורלי קטן משמאל, לא ברור האם היה בדיקה קודמת לכן מומלץ צילום חזה באקספיריום ואינספיריום כולל צילום לטרלי.

כבד בגודל ומרקם תקין. ללא תהליכים פוקליים.
כיס מרה ללא אבנים.
כולדוכוס ודרכי המרה לא רחבים.
לבלב ברוחב תקין.
טחול תקין.

הכליה הימנית מוגדלת אורכה כ-13.1 ס"מ פרנכימה בעובי שמור אך אקוגנית.
הכליה השמאלית מוגדלת אורכה כ-13.5 ס"מ בעלת פרנכימה בעובי שמור אך אקוגנית. בתוכה הודגמו ציסטות קטנות סביבה הודגם נוזל בכמות מזערית, בשיפור בהשוואה.
אין עדות לאבנים או הידרונפרוזיס דו"צ.
נוזל חופשי בכמות קטנה מאוד באגן.

סיכום:

אין עדות להמטומה ברורה סביב כליה שמאל.

פוענח על-ידי: ד"ר מיכל אייפר מספר רשיון: 131179
אושרר על-ידי: ד"ר אולגה סאוט מספר רשיון: 87243 תאריך אשרור: 11/11/2019



שיבא - מרכז רפואי אקדמי מצטיין
מכתב סיכום

208935874 יצחק עדן

*****חסוי רפואי*****

ביופסיה מלעורית לכליה USI 10/11/2019

פרטי הבדיקה- תאריך: 10/11/2019 מספר: 4015009267584

USI כליה, ביופסיה מלעורית

הכוונה סונוגרפית לביופסיה מכליה נטיבית/משמאל.

לאחר הביופסיה נצפה מעט דימום סמך סביב הכליה.

להמשך מעקב.

תאריך אשור:

מספר רשיון: 21079

אושר על-ידי: ד"ר יוחם קליינבאום
10/11/2019

כליות ודרכי שתן US 08/11/2019

פרטי הבדיקה- תאריך: 08/11/2019 מספר: 4015009267441

US כליות ודרכי שתן

קריאטינין 7.9 ללא קליניקה מכוונת.

מודגמת כליות גדולות עם פרנכימה אקוגנית. משרעתן כ-14 ס"מ מכל צד.
ציסטות קטנות מרובות בשתי הכליות.
ללא הידרונפרוזיס או אבנים דו"צ.
ללא נוזל סביב הכליות.
נצפה אות עורקי וורידים בשער כל כליה.
שלפוחית במילוי חלקי.

לסיכום: כליות גדולות ואקוגניות עם ציסטות קטנות מרובות- פוליציסטיות?

תאריך אשור:

מספר רשיון: 26127

אושר על-ידי: ד"ר יעל ענבר
8/11/2019



שיבא - מרכז רפואי אקדמי מצטיין

מכתב סיכום

208935874 יצחק עדן

חסי רפואי

פרטי הבדיקה- תאריך: 08/11/2019 מספר: 4015009267235

צילום בית החזה בעמידה PA+LAT

אין צילומים קודמים לצורך השוואה.
הריאות ללא תסנין, ללא גודש או תפליט.
הלב והמיצר שמורים.
יש עקמת גבית קלה.
פרט לכך המבנים הגרמיים ללא פתולוגיה גסה.

הוכתב על-ידי: ד"ר רחל שור

תאריך אשרור:

מספר רשיון: 9700000099

אשרר על-ידי: רופא מאשרר מנהלי
8/11/2019

המלצות תזונתיות בשחרור

תכנית טיפול תזונתית:

המטופלת הודרכה לא להרבות במוצרי מזון עשירים בחלבון- המלצת צריכת חלבון- 0.8 גר' חלבון/ק"ג ליום.
קיבלה הנחיות תזונתיות לתזונה דלה בזרחן (בין היתר להימנע ממשקאות מוגזים) ודלה באשלגן- (להקטין כמות פירות וירקות) ודלה במלח למניעת יתר לחץ דם, בצירוף דפי הנחייה.
ממליצה על פנייה לדיאטנית בקהילה המתמחה בנפרולוגיה לצורך טיפול תזונתי אישי, ליווי ומעקב.
נרשם על ידי: רביב הילה

תרופות להמשך טיפול

FERRIFOL-3 tab (IRON/ FERROUS HYDROXIDE POLYMALTOSE COMPLEX+FOLIC ACID)	P.O	1 tab/ cap	1 X ביום 1	(למשך 30 ימים)
CALTRATE 600 +VIT D tab (CALCIUM CARBONATE+VIT D3)	P.O	1 tab/ cap	1 X ביום 1	(למשך 30 ימים)
LOSEC cap 20mg (OMEPRazole)	P.O	20 mg	1 X ביום 1	(למשך 30 ימים)
PREDNISONE 20mg (PredniSONE)	P.O	60 mg	1 X ביום 1	(למשך 30 ימים)
MOXYPEN cap (AMOXYCILLIN)	P.O	500 mg	1 X ביום 2	(למשך 5 ימים)
ARANESP syringe (DARBEPOETIN ALFA)	I.V	40 mcg	1 X בחודש 1	(למשך 2 חודשים)



שיבא - מרכז רפואי אקדמי מצטיין

מכתב סיכום

208935874 יצחק עדן

חסי רפואי

המלצות

המלצה:

ממעקב רופא משפחה עם מכתב זה בהקדם
המשך טיפול תרופתי בהתאם לתרופות המצורפות:
פרדניזון 60 מ"ג פעם ביום
ארנספס 40 מ"ג פעם בחודש
מוקסיפן 500 מ"ג פעמיים ביום למשך 5 ימים
לוסק 20 מ"ג פעם ביום
ויטמין D
ברזל

פרדניזון
ארנספס
מוקסיפן
לוסק
ויטמין D
ברזל
154380 מ.ר.

יש לבצע בדיקות דם בקהילה הכלולות: ace, IgG4 subclass, SSa/SSB, PTH
המשך מעקב במכון נפרולוגי במוסדנו בהקדם ניתן לקבוע תור במספר 035305000
יש להגיע לבדיקה במרפאת גנטיקה

בהמלצת דיאטנית לא להרבות במוצרי מזון עשירים בחלבון סביב ההמלצה של כ- 0.8 גר' חלבון/ק"ג ליום.
תזונה דלה בזרחן (בין היתר להימנע ממשקאות מוגזים) ודלה באשלגן- (להקטין כמות פירות וירקות) ודלה במלח,
בצירוף דפי הנחייה.

המשך מעקב דיאטנית במסגרת קופת חולים
בכל החמרה במצבה יש לפנות לעזרה רפואית בהקדם

חופשת מחלה: 7 ימים.

אם הומלץ על ביקורת במרפאות ביה"ח עליך להתקשר למוקד זימון תורים שמספרו: 03-5305000,
על מנת לקבוע את התור.

רפואה שלמה!

המלצות תזונתיות בשחרור

תכנית טיפול תזונתית:

=====

המטופלת הודרכה לא להרבות במוצרי מזון עשירים בחלבון- המלצת צריכת חלבון- 0.8 גר' חלבון/ק"ג ליום.
קיבלה הנחיות תזונתיות לתזונה דלה בזרחן (בין היתר להימנע ממשקאות מוגזים) ודלה באשלגן- (להקטין כמות פירות וירקות) ודלה
במלח למניעת יתר לחץ דם, בצירוף דפי הנחייה.
ממליצה על פנייה לדיאטנית בקהילה המתמחה בנפרולוגיה לצורך טיפול תזונתי אישי, ליווי ומעקב.

שם הרופא הבכיר האחראי על השחרור

רופא: דר' גואטה איתי מ.ר. 113603

201387701

14/11/2019 12:35:04

חתימה:

DocuSign

מכתב נחתם ע"י: דר' פרץ שני מ.ר. 987701

אם במהלך הברור והטיפול בך נלקחה ממך ביופסיה עליך להתקשר למזכירות המחלקה לאחר 4 שבועות ממועד לקיחת הביופסיה,
על מנת לברר תשובת הפתולוגיה.

כל ביקור במלר"ד כרוך בתשלום או בטופס התחייבות מקופת חולים.

הצטרף לשיבא connect-כרטיס חכם לבריאות
להצטרפות חינם לשירותי שיבא אונליין פנה לצוות במחלקות השונות או במרפאות בבית החולים



שיבא - מרכז רפואי אקדמי מצטיין

מכתב סיכום

208935874 יצחק עדן

חסי רפואי

דע את זכויותיך! הנך זכאי לקצבה מהמוסד לביטוח לאומי בשלושת המצבים הבאים:
פגיעה כתוצאה מתאונה אישית, פגיעה כתוצאה מתאונת עבודה, אשפוז או מחלה מעל ל-90 יום כשהינך מוגבל כתוצאה ממחלתך
הקשורה לאשפוז זה. מוצע שתבדוק את זכויותיך באתר האינטרנט של הביטוח הלאומי <http://www.btl.gov.il>
באתר ניתן להוריד טופס תביעה לכל הקיצבאות ולשלוח באמצעות האתר או בדואר או להגיש בסניף הביטוח הלאומי.

זמן הדפסה: 12:34 14/11/2019

שיבא

22/12/2019 12:31 106348 מ.ר. הופק ע"י בן ניסן זיוה מ.ר.

מתאריך

ת. לידה: 04/03/1997

שם משפחה: יצחק

ת. זהות: 208935874

שם פרטי: עדן

מין: נקבה

כתובת: שאול המלך 3 קרית אונ, קרית

אונ 5565403

גיל: 22

טלפון: 0527881915

מצב משפחתי: רווק/ה 0 ילדים

סוג דם: לא ידוע/לא ידוע

שם האב: שגב

גורם מממן:

מספר ביקור:

צילום בית החזה בעמידה 28/11/2019:

פרטי הבדיקה- תאריך: 28/11/2019 מספר: 4015009307565

צילום בית החזה בעמידה PA LAT

בהשוואה לצילום קודם מ 8.11.19.

ללא תסנין.

צל הלב בגודל תקין.

מיצר לא מורחב.

הודגמו תפליטים פלוירלים קטנים דו צדדי חדשים בהשוואה.

הוכתב על-ידי: ד"ר אולגה סאוחט

תאריך אשרור:

מספר רשיון: 9700000099

אשרר על-ידי: רופא מאשרר מנהלי

28/11/2019

תמצית תוצאה

רמת דחיפות:

מספר תמונות:

תמונות מפתח:

שם המפענח:

שיבא

22/12/2019 12:32 106348 מ.ר. ניסן זיוה מ.ר. הופק ע"י

מתאריך

ת. לידה: 04/03/1997

שם משפחה: יצחק

ת. זהות: 208935874

שם פרטי: עדן

מין: נקבה

כתובת: שאול המלך 3 קרית אוננו, קרית

אוננו 5565403

גיל: 22

טלפון: 0527881915

מצב משפחתי: חוק/ה 0ילדים

סוג דם: לא ידוע/לא ידוע

שם האב: שגב

גורם מממן:

מספר ביקור:

בטן US 11/11/2019:

פרטי הבדיקה- תאריך: 11/11/2019 מספר: 4015009267331

US כליות כולל דופלר

US בטן

ברקע: בת 22. בריאה בדרך כלל מתקבלת עם קריאטינין 7.9. אנמיה 7.9. ללא קליניקה מכוונת. F \ בבדיקת POCUS ציסטות בכבד אתמול נעשתה ביופסיה מכליה שמאל.

ממצאי הבדיקה:

הודגם תפליט פלאורלי קטן משמאל, לא ברור האם היה בדיקה קודמת לכן מומלץ צילום חזה באקספיריום ואינספיריום כולל צילום לטרלי.

כבד בגודל ומרקם תקין. ללא תהליכים פוקליים.

כיס מרה ללא אבנים.

כולדוקוס ודרכי המרה לא רחבים.

לבלב ברוחב תקין.

טחול תקין.

הכליה הימנית מוגדלת אורכה כ-13.1 ס"מ פרנכימה בעובי שמור אך אקוגנית.

הכליה השמאלית מוגדלת אורכה כ-13.5 ס"מ בעלת פרנכימה בעובי שמור אך אקוגנית. בתוכה הודגמו

ציסטות קטנות סביבה הודגם נוזל בכמות מזערית, בשיפור בהשוואה

אין עדות לאבנים או הידרונפרוזיס דו"צ

נוזל חופשי בכמות קטנה מאוד באגן.

סיכום:

אין עדות להמטומה ברורה סביב כליה שמאל.

מספר רשיון: 131179

פוענח על-ידי: ד"ר מיכל אייפר

תאריך אשרור:

מספר רשיון: 87243

אשרר על-ידי: ד"ר אולגה סאוחט

11/11/2019

תמצית תוצאה

רמת דחיפות:

The State of Israel
Ministry of Health

מדינת ישראל
משרד הבריאות
המרכז הרפואי המשולב ע"ש חיים שיבא
מסונף לבית הספר לרפואה ע"ש סאקלר
באוניברסיטת תל-אביב
תל-השומר 52621, ישראל

מ"ו מרכזי -הולך קבלה: 27/11/19 14:41 מספר: 237
ת.ז: 20893587-4 שם: יצחק עדן
אבא: שגב בתובת: שאול המלך 3 קרית אונו
מיון: נקבה סל': 052-3966105 לידה: 04/03/1997
המכון: סיבה: מחלה מוסד: 622165 מכבי הפניה: ב
אסמכתא: 1 ספיריל: מלכה עמית
מנהלת המ מנהל מרפאה: דר' שייברג פבל
אחות אחראית מכון: גב' ורד שני
אחות אחראית מרפאה: גב' אביטל מלכה
טל: 03-5302585, פקס: 03-5304906

סיכום ביקור ראשון

208935874 יצחק עדן

בת: 22

כתובת: שאול המלך 3 קרית אונו . קרית אונו 5565403

מספר קבלה: 191127

תאריך ביקור: 27/11/2019 11:02

סיבת הפנייה

מדובר במטופלת בת 22 מוכרת למכוננו מאשפוז רנסטי' במוסדנו כשהתגלתה כסובלת מאי ספיקת כליות מתקדמת עם קראטינין 7.9, אוריה 163 מלוח באנמיה סימטומטית עם המוגלובין 6.2 והקאות ממושכות. בשתן ריבוי כד"ל. בתרביית השתן צמיחת GBS עד 5K.

סוגר הדגים כליות גדולות עם פרנכימה דלה ואקוגנית, מכילות ציסטות קורטיקליות מרובות.

ללא טריגר ברור להתפתחות אי ספיקת כליות (אין סיפור של זיהום/נטילת תרופות/חשיפה חומר נפרוטוקסי).

בסקירה של התיק בקופח מכבי תפקוד כליתי היה תקין בשנת 2012 (מאז לא ביצעה בדיקות מעבדה). ברקע בריאה בד"כ, אינה נוטלת תרופות בקביעות, לא ידוע על רגישות לתרופות. סבא מצד האם סבל מאי ספיקת כליו סופנית משנית ככל הנראה ל-DKD, טופל בדיאליזה ועבר השתלת כליה. לא ידוע על ADPKD במשפחתה.

בירור אימוני/המטולוגי/ירלי שלי, למעט C3-77. ללע עדות לבעיה עינית.

ב-10/11 בוצעה ביופסית כליה שגילתה שילוב של מחל טובולואינטרסטיציאלית כרונית עם פיברוזיס משתתית ~ 50% עם מרכיב של דלקת אינטסטיציאלית חריפה.

מ-8/11 הוחל טיפול בסטרוידים דרך הוריד ובהמשך הועברה לטיפול פומי. נקקה לשתי מנות דם, קיבלה ברזל דרך הוריד, מוקסיפן, תוספת סידן וויטמין D, אומפרדקס. שוחררה ב-14/11 עם קראטינין 7.14, אוריה 172.

היום הגיעה לביקורת ראשונה במרפאתנו. עלתה כמעט 10 ק"ג במשקל (63 ק"ג). ל"ד 160/90 ממ"כ. מציינת נוקטוריה.

במעבדה מהיום שנלקחה במרפאתנו:

המוגלובין 8.46 (טרם קיבלה ESA), לוקוציטוזיס 15K (משני לסטרוידים).

אוריה 336, קראטינין 10.47, ללא הפרעה אלקטרוליטרית.

סיין וזרחן בגדר הנורמה, מצב תזונתי תקין.

רושם: מדובר באי ספיקת כליות מתקדמת ללא תתגובה לטיפול בסטרוידים.

בריאה בדרך כלל

לא ידוע על מחלות במשפחה

תרופות קבועות

CALTRATE 600+VIT D tab P.O	1 tab/ cap	1 X 1	ביום
FERRIFOL-3 tab 100mg(I)	1 tab/ cap	1 X 1	ביום
0.35mg(FA) P.O			

סיכום ביקור ראשון

208935874 יצחק עדן

בת: 22

כתובת: שאול המלך 3 קרית אנו . קרית אנו 5565403

מספר קבלה: 191127

תאריך ביקור: 27/11/2019 11:02

חסי רפואי

OMEPRADEx caplets 20 mg P.O 20 mg 1 X 1 cpl ביום

למתן PZ או PEG: הקפלות מתמוססות תוך כ- 5 דקות ב-10 מ"ל מים, לקבלת תרחיף בצבע ורוד. יש לטלטל מעט לזירוז ההתמוססות.

PREDNISONE tab 20mg P.O 60 mg 1 X 1 ביום

לא ידועה רגישות לתרופות

לא ידועה רגישות לחומרים

הרגלים

מעשן/ת: כ 5 סיגריות ליום מזה 4 שנים

אלכוהול: לא רלוונטי

סמים: לא רלוונטי

שינה: תקינה

סימנים חיוניים

תאריך	שעה	קטגוריה	מדד	תוצאות והערות
27/11/2019	11:07	מדדים		
			משקל	63.8 קג'
			בצקות	+
14/11/2019	07:31	מדדים		
			לחץ דם	145/86
			דופק	74
			סטורציה	97
			מהמוניטור	
			חום	36.7
13/11/2019	16:00	מדדים		
			לחץ דם	120/71
			דופק	76
			סטורציה	97
			מהמוניטור	
			חום	36.5
13/11/2019	10:03	מדדים		
			כאב	0
13/11/2019	07:56	מדדים		
			לחץ דם	140/84
			דופק	62
			סטורציה	97
			מהמוניטור	
			כאב	0
			חום	36.6

בדיקה גופנית נפרולוגיה

כללי: במצב כללי משביע רצון. ללא סימני אורמיה.

ראש-צוואר: סימני קושיג. ללא לגודש ורידי או אושיות מעלהקרטידים.

ריאות: מקיות.

לב: קולות סדירים, ללא אושיות/שפשוף פריקרדיאלי.

בטן: מעט תפוחה, לא רגישה, ללא HSM, ללא אושה מעל אאורטה.

גפיים: בצקת פריפרית לא גומית + 1. ללא סימני DVT. דפקים פריפריים נמושו הטב.

בדיקה נירולוגית: בהכרה והתמצאות מלאה.

עור: אקנה. ללא לימפואדנופתיה.

סיכום ביקור ראשון

208935874 יצחק עדן

בת: 22

כתובת: שאול המלך 3 קרית אונ . קרית אונ 5565403

מספר קבלה: 191127

תאריך ביקור: 27/11/2019 11:02

חסי רפואי

מחלת כליה

- Chronic Kidney disease (585.9)

המלצות

המלצה: מופנית להמשך טיפול באשפוז. ממבקש לחזור על ביקור מעבדה, כולל ס"ד, כימיה, תפקודי קרישה. במידה ולא נראה שיפור נשקול אפשרות של טפול ב-RRT.



Pavel Sheinberg
27/11/2019 13:56:49

DocuSign

מכתב נחתם ע"י דר' שיינברג פבל מ.ר. 34048

אם במהלך הברור והטיפול בך נלקחה ממך ביופסיה עליך להתקשר למזכירות המחלקה לאחר 4 שבועות ממועד לקיחת הביופסיה, על מנת לברר תשובת הפתולוגיה.

כל ביקור במלר"ד כרוך בתשלום או בטופס התחייבות מקופת חולים.

הצטרף לשיבא connect-כרטיס חכם לבריאות
להצטרפות חנם לשירותי שיבא אונליין פנה לצוות במחלקות השונות או במרפאות בבית החולים

דע את זכויותיך! הנך זכאי לקצבה מהמוסד לביטוח לאומי בשלושת המצבים הבאים:
פגיעה כתוצאה מותאונה אישית, פגיעה כתוצאה מתאונת עבודה, אשפוז או מחלה מעל ל-90 יום כשהינך מוגבל כתוצאה ממחלתך הקשורה לאשפוז זה. מוצע שתבדוק את זכויותיך באתר האינטרנט של הביטוח הלאומי <http://www.bti.gov.il>
באתר ניתן להוריד טופס תביעה לכל הקיצבאות ולשלוח באמצעות האתר או בדואר או להגיש בסניף הביטוח הלאומי.

זמן הדפסה: 27/11/2019 13:55

The State of Israel
Ministry of Health
THE CHAIM SHEBA MEDICAL CENTER
Affiliated to the Tel-Aviv University Sackler
School of Medicine
Tel-Hashomer 52621, Israel



מדינת ישראל
משרד הבריאות
המרכז הרפואי המשולב ע"ש חיים שיבא
מסונף לבית הספר לרפואה ע"ש סאקלר
באוניברסיטת תל אביב
תל-השומר 52621, ישראל

שיבא - מרכז רפואי אקדמי מצטיין
פנימית א

טלפון: 03-5302436
פקס: 03-5304408

מנהל המחלקה: דר' יונת חגית מר. 28861
אחות אחראית: בלה-אורית בן-מרדכי

מכתב סיכום

כתובת: שאול המלך 3 קרית אום . קרית אום 5565403

208935874 יצחק עדן
בת: 22 מספר קבלה: 2045968
תאריך אישפוז: 27/11/2019 17:15

תאריך שחרור בפועל

תאריך שחרור: 01/12/2019

אבחנות בשחרור

- ACUTE RENAL FAILURE NOS (584.9)
- OTHER LABORATORY EXAMINATION (V72.69)
- DIALYSIS (V45.11)

בריאה בדרך כלל

ניתוחים בעבר

(לא פעולות ניתוחים)
S/P 14/06/2016
S/P NASAL POLYPS
(הערה: 2007)

מהלך דיון

נרשם על ידי ד"ר צביה לוי שחר

בת 22, 0+, סטודנטית למשפטים, (אב ממזא - מרדכי, אם ממזא - עיראקי-מרוקאית)
מתגוררת בקרית אום עם אימה, מטופלת בפרדניזון 60, ויטמין D וברזל בשל AKI רסנטי. פחפיל צבאי 97 ללא רקע ניתוחי.

בעיות הפעילות:

A/CKD
DIALYSIS TREATMENT
HYPERKALEMIA

מטופלת מוכרת למחלקה מאשפוז קודם ב 08/11/2019 עקב אי ספיקת כליות אקוטית עם קריאטינין 7.9, אוריאה 163, מלוח בליקוויטריה, US עם כליות מגדולות עם ציסטת דו"צ. עברה בירור רחב אשר מפורט בהמשך וסלל ביזפטיה כליתית עם עתות ל acute interstitial nephritis. הוחל טיפול בסקלומדרל IV באשפוז ושחררה עם פרדניזון 60 מג יחד עם תוספת ויטמין D, סידן ומקסיפן עקב צמיחה בתרביית של GBS. שוחררה עם קריאטינין 7 בנוסף אנמיה של חסר ברזל עם המוגלובין של 6, טופלה בברזל IV 21 מנת דם עם שיפור קליני והתייצבות המוגלובין.

במעקב מרפאה גפרולוגית, הופנתה כעת לאשפוז בשל קריאטינין 10 ואוריאה 336 וחמצת מטבולית למרות טיפול בסטראידים ושקילת התחלת RRT. מאנמיה רשם כי אינה כאובה ואסתמינית.
לדבריה ללא תלונות GI לרבות כאבי בטן, הקאות, דם טרי בצואה או שחרה, מצינת נקטוריה ללא דם או קצף בשתן. אך לציין כי מרבה בשתיה כדרך קבע. שוללת מחלות חום רסנטי, סחרחורת או עילפון.
לדבריה בשנה - חצי שנה האחרונה אי סבילות למאמצים, נחה בעלייה מדרגות.
שוללת טיפול תרופתי ב NSAID או טיפול נפרוטוקסי אחר, שוללת נטילת תרופות צמחיות או הומאופתיות, שוללת שימוש בסמים ואלכוהול, שוללת מחלת אבנים.
רקע משפחתי ל אי ספיקת כליות אצל הסבא (לא ידועה הסיבה בבירור) ללא היסטוריה ראוטולוגית, ללא כאבי פרקים, תפרחת עורית או בעיות ריאה. שוללת ירידה במשקל או חום לילה. לתאר כי מבריקת מרפאה גפרולוגית ממנה הופנתה לאשפוז צוין כי עלתה כמעט 10 ק"ג במשקל (63 ק"ג). ל"ד 160/90 מ"מ.

באשפוז עברה את הבירור הבא:
#מעבדה: לוקמיטוזיס 15.6K עם מיטרופיליה דומיננטית 15.2, אנמיה N/V עם המגלובין 9.4 (ציב סביב ערכי בסיס), קריאטינין 10.2 (בעליה) אוריאה 317, אשלגן 5.7 (בעליה).
בטא שלילי. בגזים - חמצת מטבולית עם PH 7.2 וביקרבונט 19.4, CO2 42 ולקטט 13



שיבא - מרכז רפואי אקדמי מצטיין

מכתב סיכום

208935874 יצחק עדן

תסו רפואי

#אק-ג- מקצב סינסי, סדיר, ללא סימני איסכמיה חריפה או שימי מקטע ST גלי S עמוקים ב-V2-5 (לא נקלט במערכת מסיבות סכינות).

#צל"ח - הודגמו תפליטים פלירילים קטנים דו צדדי חדשים.

במהלך האשפוז קיבלה טיפול להיפרקלמיה, ולאור החמרה באי ספיקת כליות וק התחלה של סיבוכים כגון תפליטים ראתיים וק הפרעות אלקטרוליטריות הוחלט ע" צוות נפרולוגיה להתחיל טיפול דיאליזה באשפוז. בוצעה הכנסה של פרמקט דרך וריד גונולארי מימין. החל טיפול דיאליזה (סופלה ב-28/11/2019 וק ב-29/11/2019), טיפול הבא מתוכנן ל-02/12/2019, תמשיך טיפול דיאליזה ומעקב במסדנו. באשר לטיפול סטרואידלי לאור זאת שלא הוכח שיפור תחת טיפול זה נותחל בהורדת מיטן הדרגתית, לפי ייעוץ נפרולוגי - כעת הורד מיטן 40 מ"ג, כל שבוע הורדה של 10 מ"ג, לכשנוגיע ל-10 מ"ג, יש להוריד 5 מ"ג בשבוע עד הפסקה מוחלטת.

במהלך האשפוז יציבה המודינמית ונשייתית, ללא חום, טיפול דיאליזה ללא סיבוכים, משתחררת כעת לביתה להמשיך טיפול דיאליזה ומעקב נפרולוגי במסדנו עם ההמלצות הבאות:

רקע רפואי-

NON OLIGURIC AKI

המטופלת סובלת מאי ספיקת כליות מתקדמת כשהתקבלה לראשונה למחלקתנו ב-08/11/2019 עם קראטינין 7.9 אוריה 163 מלוג באנמיה סימטומטית עם המוגלובין 6.2 והקאות ממושכות. בשנת ריבוי WBC, בתרבות השתן צמיחת GBS. U/S ב-11/11/2019: סוגר הדגים כליות מזולות עם פרנכימה דלה ואקוגנית, הכליה השמאלית מוגדלת אורכה כ-13.5 ס"מ בעלת פרנכימה בשבי שמור אך אקוגנית. בתוכה הודגמו ציסטות קטנות סביבה הודגם מזל בכמות מזערית, בשיפור בהשגחה. לא סריגר ברור להתפתחות אי ספיקת כליות (אין סיפור של זיהום/עטילת תרופות/חשיפה חומר נפחטוקסי). בסקירה של התיק בקופת מכבי תפקוד כליותי היה תקין בשנת 2012 (מזה לא ביצעה בדיקות מעבדה). ברקע בריאה בד"כ אינה נוטלת תרופות בקביעות, לא ידוע על רגישות לתרופות. לא מעשנת. סבא מצד האם סבל מאי ספיקת כליות סופנית משנית ככל הנראה ל DKD טופל דיאליזה ועבר השתלת כליה. לא ידוע על ADPKD במשפחתה.

באשפוז ב-08/11/2019 במחלקתנו עברה בירור מעבדתי מקיף שכלל:

איסוף שתן לחלבון - 200 מ"ג חלבון ליממה

C4 תקין, C3 77, ללא עדות לבעיה עינית.

ANA אנטי GBM, אנטי MPO, אנטי PR3 שלילי

הפטיטיס ויראלי - IGA להפטיטיס A שלילי, שאר הסרולוגיה שלילית

ANCA שלילי

#ביצעה ביופסית כליה ב-10/11/19.

תשובה ראשונית של ביופסית כליה:

מחלה ציסטית.

מחלה טובולאצטרסטיציאלית כחנית עם פיברוזיס של סטרומה -40% -50%.

מחלה אינטרסטיציאלית חריפה מאופיינת ע"י תסנין לימפוציטרי/לימפוציטרי/אאוזינופילי רחב ופגיעה טובולרית קלה.

4- ממוק 8 גלומרולים סקלרוזיסים, שאר הגלומרולים תקינים.

סופלה בסלמדרול 3 ימים במיטן 250 מ"ג ו 3 ימים במיטן 60 מ"ג. תפוקת שתן טובה לאורך האשפוז - כ 2 ליטר ביממה.

מבוקר במרפאה נפרולוגית 27/11/2019 -קראטינין סביב 10.4 אוריה 336 וחמצת מסבילית. בשל כך מופנית לאיזון באשפוז. הועלתה אופציה של RRT באם לא נראה שיפור במהלך האשפוז.

DEVIATED NASAL SEPTUM
HYPERTROPHY OF NASAL TURBINATES
CONCHOTOMY על
SEPTOPLASTY

לא ידועה רגישות לתרופות

לא ידועה רגישות לתומרים

בסיחות בדרכים

דיווח למרבה: לא



שיבא - מרכז רפואי אקדמי מצטיין

מכתב סיכום

208935874 יצוק ערן

חסי רפואי

תוצאות מעבדה

פרופיל	בדיקה	ערך יחיד	01/12/19 11:10	01/12/19 11:06	30/11/19 11:19	30/11/19 11:19	30/11/19 11:18	30/11/19 11:18
CBC	WBC (K/microL)	4-10.8		10.29		10.64	10.72	
CBC	RBC (M/microL)	3.8-5.2		2.33↓		2.63↓	2.60↓	
CBC	HGB (g/dl)	11.7-15.7		7.02↓		7.80↓	7.78↓	
CBC	HCT (%)	34.9-46.9		20.54↓		23.07↓	22.84↓	
CBC	MCV (fL)	80.8-100		88.09		87.84	87.79	
CBC	MCH (pg)	28-32		30.1		29.7	29.9	
CBC	MCHC (g/dl)	32-36		34.2		33.8	34.1	
CBC	RDW (%)	10.9-15.7		13.64		14.17	14.00	
CBC	PLT (K/microL)	130-440		133		159	158	
CBC	MPV (fL)	6.5-11.1		8.09		8.08	8.41	
CBC	PCT (%)			0.11		0.13	0.13	
CBC	NEUTRO% (%)	40-74		82.7↑		84.1↑	84.2↑	
CBC	LYMPHO% (%)	20-40		9.4↓		9.4↓	9.9↓	
CBC	MONO% (%)	4.7-12.5		5.9		6.0	5.3	
CBC	EOS% (%)	0-7		2.0		0.5	0.5	
CBC	BASO% (%)	0-1.5		0.1		0.0	0.1	
CBC	Nucleated RBC% (%)	0-0.3		0.0		0.0	0.0	
CBC	NEUTRO abs. (K/microL)	1.8-7.7		8.51↑		8.95↑	9.03↑	
CBC	LYMPHO abs. (K/microL)	1-4.8		0.97↓		1.00	1.06	
CBC	MONO abs. (K/microL)	0.2-1.0		0.81		0.64	0.57	
CBC	EOS abs. (K/microL)	0-0.6		0.20		0.06	0.06	
CBC	BASO abs. (K/microL)	0-0.2		0.01		0.00	0.01	
CBC	Nucleated RBC abs. (K/microL)	0-0.02		0.00		0.00	0.00	
גזים-דם ורידי אצטון חומצה בסיסי	PH, V	7.32-7.43	7.347					
גזים-דם ורידי אצטון חומצה בסיסי	PCO2, V (mmHg)	38-52	41.1					
גזים-דם ורידי אצטון חומצה בסיסי	PO2 (mmHg)		44.5					
גזים-דם ורידי אצטון חומצה בסיסי	Saturation, O2 (%)		82.9					
גזים-דם ורידי אצטון חומצה בסיסי	HCO3 (mmol/l)	22-27	22.0					
גזים-דם ורידי אצטון חומצה בסיסי	Base Excess (mmol/l)		-3.4					
גזים-דם ורידי אצטון חומצה בסיסי	Carboxyhemoglobin (%)	1-2	1.3					
ביוכימיה בדם	Anion gap (meq/l)	10-22			15.8			
ביוכימיה בדם	Uremia			Normal	Normal			Normal
ביוכימיה בדם	Icterus			Normal	Normal			Normal
ביוכימיה בדם	Hemolysis			Normal	Normal			Normal
ביוכימיה בדם	Urea-Blood (mg/dl)	15-45	193↑	157↑				156↑
ביוכימיה בדם	Creatinine-Blood (mg/dl)	0.51-0.95	7.92↑	6.32↑				6.29↑
ביוכימיה בדם	Glucose-Blood (mg/dl)	70-100	94	104↑				104↑
ביוכימיה בדם	Potassium-Blood (meq/l)	3.5-5.2	4.7	4.7				4.7
ביוכימיה בדם	Sodium-Blood (meq/l)	136-148	138	139				139
ביוכימיה בדם	Chloride-Blood (meq/l)	98-110	104	104				104
ביוכימיה בדם	Calcium-Blood, total (mg/dl)	8.1-10.4	7.9↓	8.3				8.3
ביוכימיה בדם	Phosphorus-Blood (mg/dl)	2.0-4.0	4.50↑	4.60↑				4.30↑
ביוכימיה בדם	Magnesium-Blood (mg/dl)	1.9-2.7	1.70↓	1.80↓				1.80↓



שיבא - מרכז רפואי אקדמי מצטיין

מכתב סיכום

208935874 יצחק עדן

חסי רפואי

פרופיל	בדיקה*	ערכי ייחוס	30/11/19 11:10	30/11/19 11:08	30/11/19 11:19	30/11/19 11:19	30/11/19 11:18	30/11/19 11:18
ביוכימיה בדם	Uric acid -Blood (mg/dl)	2.6-6.0		5.0	4.4			4.5
ביוכימיה בדם	Bilirubin -Blood, total (mg/dl)	0.1-1.1		0.43	0.51			0.53
ביוכימיה בדם	SGOT (AST) -Blood (IU/l)	7-40		10	13			12
ביוכימיה בדם	SGPT (ALT) -Blood (IU/l)	7-45		8	10			9
ביוכימיה בדם	LDH -Blood (IU/l)	100-250		186	253			231
ביוכימיה בדם	Alkaline Phosphatase -Blood (IU/l)	45-115		89	94			96
ביוכימיה בדם	gamma GT -Blood (IU/l)	7-39		14	13			14
ביוכימיה בדם	Protein -Blood, total (g/dl)	6.5-8.2		5.0↓	5.3↓			5.3↓
ביוכימיה בדם	Albumin -Blood (g/dl)	3.6-5.5		3.1↓	3.4↓			3.4↓
ביוכימיה בדם	Estimated Globulin -Blood (g/dl)	2.3-3.5		1.90↓	1.80↓			1.90↓
ביוכימיה בדם	Osmolality (calc.) (mOsm/KgH2O)	275-295		313↑	310↑			310↑
ביוכימיה בדם	CPK -Blood, total (IU/l)	0-170		28				38
ביוכימיה בדם	Amylase -Blood (IU/l)	20-90			62			
ביוכימיה בדם	CRP (Inflammatory) (mg/l)	0-5		0.48	1.00			1.05
ללא שינוי למעברה	Methemoglobin (%)	0.6-1.4	0.4↓					
ללא שינוי למעברה	Calcium, Ionized (mmol/l)	1.00-1.20	1.11					
ללא שינוי למעברה	Glucose (mg/dl)	70-100	99					
ללא שינוי למעברה	Lactase (mg/dl)	6-18	24↑					

פרופיל	בדיקה*	ערכי ייחוס	30/11/19 11:10
CBC	WBC (K/microL)	4-10.8	10.92↑
CBC	RBC (M/microL)	3.8-5.2	2.65↓
CBC	HGB (g/dl)	11.7-15.7	7.84↓
CBC	HCT (%)	34.9-46.9	23.29↓
CBC	MCV (fL)	80.8-100	87.99
CBC	MCH (pg)	26-32	29.6
CBC	MCHC (g/dl)	32-36	33.7
CBC	RDW (%)	10.9-15.7	13.88
CBC	PLT (K/microL)	130-440	154
CBC	MPV (fL)	6.5-11.1	8.40
CBC	PCT (%)		0.13
CBC	NEUTRO% (%)	40-74	84.2↑
CBC	LYMPHO% (%)	20-40	9.6↓
CBC	MONO% (%)	4.7-12.5	5.7
CBC	EOS% (%)	0-7	0.5
CBC	BASO% (%)	0-1.5	0.0
CBC	Nucleated RBC% (%)	0-0.3	0.0
CBC	NEUTRO abs. (K/microL)	1.8-7.7	9.19↑
CBC	LYMPHO abs. (K/microL)	1-4.8	1.05
CBC	MONO abs. (K/microL)	0.2-1.0	0.63
CBC	EOS abs. (K/microL)	0-0.6	0.05
CBC	BASO abs. (K/microL)	0-0.2	0.00
CBC	Nucleated RBC abs. (K/microL)	0-0.02	0.00

* תדפיס זה אינו כולל הערות עבור מדבקה או בדיקה



שיבא - מרכז רפואי אקדמי מצטיין
מכתב סיכום

מדינת ישראל
משרד הבריאות
המרכז הרפואי המשולב ע"ש חיים שיבא
מסונף לבית הספר לרפואה ע"ש סאקלר
באוניברסיטת תל-אביב
תל-השומר 52621, ישראל

208935874 יצחק עדן

חשוי רפואי

תרופות להמשך טיפול

FERRIFOL-3 tab (IRON/ FERROUS HYDROXIDE POLYMALTOSE COMPLEX+FOLIC ACID)	P.O	1 tab/ cap	1 X 1 ביום
CALTRATE 600 +VIT D tab (CALCIUM CARBONATE+VIT D3)	P.O	1 tab/ cap	1 X 1 ביום
OMEPRADEx caplets 20 mg (OMEPRAZOLE)	P.O	20 mg	1 X 1 ביום
PREDNISONE 20mg (PredniSONE)	P.O	40 mg	1 X 1 ביום (למשך 7 ימים)

יש לבצע הורדה הדרגתית, כעת הורד מינון 40 מ"ג, כל שבוע הורדה של 10 מ"ג,
לכשתגיע ל10 מ"ג, יש להוריד 5 מ"ג בשבוע עד הפסקה מוחלטת.

המלצות

המלצה: -המשך מעקב רפוא מספל עם מכתב זה
-המשך מעקב גפרולוגי במסדנו
-המשך טפילי דיאליזה בשיבא (יש מחר תור ל07:00)
-המשך טפול בפרדניזון עם הורדה הדרגתית, כעת הורד מינון 40 מ"ג, כל שבוע הורדה של 10 מ"ג, לכשתגיע ל10
מ"ג, יש להוריד 5 מ"ג בשבוע עד הפסקה מוחלטת (יש לחדש מרשם דרך רפא משפתה).
-הגבלת שתיה והנמיות תזונה לפי מרפאה גפרולוגית
-הומלץ לפנות ליעוץ גנסי, באם תבחר במסדנו יש לשלוח פקס למספר 03-5302914
-בכל התמרה במצב הרבות עלייה משמעותית במשקל, חום, אודם מסביב לפרמקט יש לפנות לבדיקת רפא.
-רפואה שלמה!

אם הומלץ על ביקורת במרפאת ביה"ח עליך להתקשר למקד זימון תורים שמספרו: 03-5305000,
על מנת לקבוע את התור.

רפואה שלמה

שם הרופא הבכיר האתראי על השחרור
רופא: דר' אולחנסקי דוד מ.ר. 15715

Marina D
01/12/2019 15:34:38

חתימה:

מכתב נחתם ע"י דר' דודוב מרינה

אם במהלך הבירור והטיפול כך נלקחה ממך ביופסיה עליך להתקשר למחלקת המחלקה לאחר 4 שבועות ממועד לקיחת הביופסיה,
על מנת לברר תשובת הפתולוגיה.

מל ביקור במלר"ד כרוך בתשלום או בטופס התחייבות מקופת תולים.

הצטרף לשיבא connect-כרטיס חכם לבריאות

The State of Israel
Ministry of Health
THE CHAJM SHEBA MEDICAL CENTER
Affiliated to the Tel-Aviv University Sackler
School of Medicine
Tel-Hashomer 52621, Israel



שיבא - מרכז רפואי אקדמי מצטיין
מכתב סיכום

מדינת ישראל
משרד הבריאות
המרכז הרפואי המשולב ע"ש חיים שיבא
מסותף לבית הספר לרפואה ע"ש סאקלר
באוניברסיטת תל-אביב
תל-השומר 52621, ישראל

208935874 יאחק עדן

חסי רפואי

להצטרפות חנים לשירותי שיבא אמליץ פנה לצוות במחלקות השונות או במרפאות בבית החולים

דע את זכויותיך הנך זכאי לקצבה מהמוסד לביטוח לאומי בשלושת המצבים הבאים:
פגיעה כתוצאה מתאונה אישית, פגיעה כתוצאה מתאונת עבודה, אשפוז או מחלה מעל ל-90 יום כשהינך מוגבל כתוצאה ממחלתך
הקשורה לאשפוז זה. מצע שתבדוק את זכויותיך באתר האינטרנט של הביטוח הלאומי <http://www.btl.gov.il>
באתר ניתן להוריד טופס תביעה לכל הקיצבאות ולשלוח באמצעות האתר או בדואר או להגיש בסניף הביטוח הלאומי.

זמן הדפסה: 15:34 01/12/2019



שיבא - מרכז רפואי אקדמי מצטיין

מרכז השתלות כליה

מנהל המרפאה: פרופ' מור איתן מ.ר.15992

אחות אחראית: גב' בר אנגלה

סיכום ביקור רפואי

208935874 יצחק עדן

כתובת: שאול המלך 3 קרית אונו . קרית אונו 5565403

בת: 22 מספר קבלה: 16066127

תאריך ביקור: 10/12/2019 12:23

בריאה בדרך כלל

סיבת הפנייה

בת 22 רווקה סטודנטית למשפטים

מחלה כלייתית נוכחית

הצג מעקב עדכונים

מדובר במטופלת בת 22 מוכרת למכוננו מאשפוז רנסטי במוסדנו כשהתגלתה כסובלת מאי ספיקת כליות מתקדמת עם קראטינין 7.9, אוריה 163 מלווה באנמיה סימטומטית עם המוגלובין 6.2 והקאות ממושכות. בשנת ריבוי כ"ל. בתרביית השתן צמיחת GBS עד 5K.

סוגר הדגים כליות גדולות עם פרנכימה דלה ואקוגנית, מכילות ציסטות קורטיקליות מרובות. ללא טריגר ברור להתפתחות אי ספיקת כליות (אין סיפור של זיהום/נטילת תרופות/חשיפה חומר נפוטוקסי). בסקירה של התיק בקופח מכבי תפקוד כלייתי היה תקין בשנת 2012 (מאז לא ביצעה בדיקות מעבדה). ברקע בריאה בד"כ, אינה נוטלת תרופות בקביעות, לא ידוע על רגישות לתרופות. לא מעשנת.

סבא מצד האם סבל מאי ספיקת כליו סופנית משנית ככל הנראה ל-DKD, טופל בדיאליזה ועבר השתלת כליה. לא ידוע על ADPKD במשפחה.

בירור אימוני/המטולוגי/ירלי שלילי, למעט C3 77. ללע עדות לבעיה עינית.

ב-10/11 בוצעה ביופסית כליה שגילתה שילוב של מחל טובולואינטרסטיציאלית כרונית עם פיברוזיס משתנית ~ 50% עם מרכיב של דלקת אינטסטיציאלית חריפה.

חשם: מדובר באי ספיקת כליות מתקדמת ללא תגובה לטיפול בסטרוידים

החלה דיאליזה לפני כשבוע וחצי כאן בשיבא

ללא רקע של מחלות אחרות

במשפחה שני הורים בריאים, אח בן 26 בריא.

ללא אלרגיה ידעה

מעשנת 2-3 סיגריות ביום,

בבדיקה במצב כלי טוב דופק 96 לדקה ללא קוצר נשמה
צנתר דיאליזה תת בריחי מימין, ראות נקיות קולות לב סדירים ללא אוושות.
בטן רכה ללא הגלת כבד וטחול
דפקים פמורלים תקינים.

ניתוחים בעבר

(ללא פעולות/ניתוחים) S/P 14/06/2016

S/P NASAL POLYPS

(הערה: 2007)

סיכום ודיון

בת 22 עם ESRD שהחלה החדש דיאליזה עם אתילוגיה לא ברורה למחלת הכליה.
נערכה שיחה לגבי אפשרויות התרומה. יש אח אחד שיבדק וכן ההורים והדוד.
יש להשלים את הבדיקות לפני השתלה ולקבל את החיסונים

תרופות קבועות



שיבא - מרכז רפואי אקדמי מצטיין
סיכום ביקור רפואי

208935874 יצחק עדן

CALTRATE 600+VIT D tab P.O 1 tab/ cap 1 X 1 ביום
FERRIFOL-3 tab 100mg(I) 1 tab/ cap 1 X 1 ביום
0.35mg(FA) P.O
OMEPRADEx caplets 20 mg P.O 20 mg 1 X 1 ביום cpl
למתן PZ או PEG: הקפליות מתמוססות תוך כ- 5 דקות ב-10 מ"ל מים, לקבלת תרחיף בצבע ורוד. יש לטלטל מעט לזירוז ההתמוססות.
PREDNISONE tab 20mg P.O 40 mg 1 X 1 ביום

סוג דם

סוג דם	מקור מידע	תאריך בדיקה	
לא ידוע לא ידוע	אחר	14/08/2017	16:04

מדדים

תאריך	שעה	קטגוריה	מדד	תוצאות והערות
10/12/2019	12:51	מדדים		
			גובה	170 סמ'
			משקל	63 קג'
			BMI	21.8
01/12/2019	15:57	מדדים		
			דופק	106
			לחץ דם	143/89
01/12/2019	07:45	מדדים		
			דופק	106
			לחץ דם	145/77

לא ידועה רגישות לחומרים

לא ידועה רגישות לתרופות

הרגלים

מעשן/ת: כ 10 סיגריות ליום מזה 3 שנים
אלכוהול: לא
סמים: לא
שינה: תקינה

לשאלות כלליות בנושאי בריאות ניתן לפנות לדוא"ל meida.latzibur@sheba.health.gov.il

אם במהלך הביחור והטיפול בך נלקחה ממך ביופסיה - עליך להתקשר לאחר כשבועיים למזכירות המחלקה על מנת לברר תשובת הפתולוגיה.

זמן הדפסה 10/12/2019 12:51

פרופ' איתן מור
מונהל מרכז השתתף איברים
1992



המכון לנפרולוגיה ויל"ד
מנהלת המכון: דר' דינור דגנית
מנהלת הדיאליזה: דר' מיני שרון
אחות אחראית: גב' ורד שני
טל: '03-5302546, פקס: '03-5302582

פרטי מטופל
ת"ז: 208935874 שם: יצחק עדן גיל: 22
כתובת: שאול המלך 3 קרית אונז 5565403 קרית אונז

לכבוד: מיון

תאריך ההפניה
תאריך: 19/12/2019

מטרת ההפניה
שלום רב,

בת 22 ESRD מטופלת בהמודיאליזה בשיבא

התייגה עם אי ספיקת כליות - אורמיה סימפטומטית ב-8.11.19, בברור לא נמצאה אטיולוגיה, ב-US הודגמה מחלה כלייתית ציסטית (אך לא כבמקרה של PCKD) וקיים סיפור משפחתי של אי ספיקת כליות משני הצדדים. בביופסייה- ציסטות ותסנין טובולואינטרסטיציאלי כאשר אנמנסטית אין טריגר ברור. תחת ניסיון טיפול בסטרואידים מה-8.11- ללא הטבה ועקב אורמיה התחילה המודיאליזה ב-28.11.19, מבצעת דרך פרמקאט.

לאור חוסר תגובה לסטרואידים וצבירת מזלים- moon face הופסק טיפול בסטרואידים ב-13.12. במשך כל התקופה המטופלת נתנה שתן ובנסיון לשמר תפקוד כלייתי ביצעה דיאליזה עם הורדה נמוכה כאשר רק לאחרונה התחלנו להגביר הוצאת מזלים מכיון שלחצי דם מוגברים

ב-17.12. כאב גרון ושיעול יבש, במשטף אף RSV חיובי בקהילה קיבלה אוגמנטין מרופא משפחה (הפסקנו טיפול זה)

בעת הדיאליזה היום- קלינית יציבה, מלינה על החמרה בשיעול ללא חום או כאב חזה ל"ד מוגבר 170/120 וטכיקרדיה 130 בבדיקה: ללא גודש ורידי צוואר ודופק אינו נחלש באינספיריום, לב קולות סדירים מהירים נשמעו היטב וריאות קולות נשימה טובים דוץ בטן רכה גפיים ללא בצקות מעבדתית- טרומבוציטופניה חדשה ומדדי דלקת אינם מוחשים ללא הפרעה בתפקודי כבד (לאחר אוגמנטין), טרם טרופונין אקג סינוס טכיקרדיה קומפלקסים בגודל תקין ללא שינוי PR או ST צל"ת- צל לב מוגדל בהחמרה וגודש

אקו bedside-תפליט פריקורדיאלי קושי להאריך כמות עקב ל"ד אקססיבי קיבלה היום דיאליזה מנה ראשונה של אמלודיפין (כאשר דופק היה סביב 100)

לסיכום- תפליט פריקורדיאלי וטכיקרדיה בחולה שהיא underdialysed ובנוכחות מחלה ויראלית חריפה בכל שאלה אנא צרו עימנו קשר מופנת למיון להשלמת אקו לב להארכת כמות התפליט וסימני לחץ ימני

בברכה
בריאה בדרך כלל
תרופות קבועות

ALPHA D3 cap 0.25mcg P.O	0.25 mcg	1 X 1	ביום
AMLOdipine-TEVA tab 5 mg P.O	5 mg	1 X 1	ביום
TRICARDIA tab 1+0.4+10 mg P.O	1 tab/ cap	1 X 1	ביום

לא ידועה רגישות לתרופות
לא ידועה רגישות לחומרים

חתימה:

מכתב נחתם ע"י: דר' אשכנזי אנוש מ.ר. 114929

דר' אשכנזי אנוש
מ.ר. 114929
חתימה

אם במהלך הבירור והטיפול כך נלקחה ממך ביופסיה עליך להתקשר למזכירות המחלקה לאחר 4 שבועות ממועד לקיחת הביופסיה, על מנת לברר תשובת הפתולוגיה.

כל ביקור במלר"ד כרוך בתשלום או בטופס התחייבות מקופת חולים.

הצטרף לשיבא connect-כרטיס חכם לבריאות
להצטרפות חינם לשירותי שיבא אונליין פנה לצוות במחלקות השונות או במרפאות בבית החולים

דע את זכויותיך! הנך זכאי לקצבה מהמוסד לביטוח לאומי בשלושת המצבים הבאים:
פגיעה כתוצאה מתאונה אישית, פגיעה כתוצאה מתאונת עבודה, אשפוז או מחלה מעל ל-90 יום כשהינך מוגבל כתוצאה ממחלתך הקשורה לאשפוז זה. מוצע שתבדוק את זכויותיך באתר האינטרנט של הביטוח הלאומי <http://www.btl.gov.il>
באתר ניתן להוריד טופס תביעה לכל הקיצבאות ולשלוח באמצעות האתר או בדואר או להגיש בסניף הביטוח הלאומי.

זמן הדפסה: 12:52 19/12/2019

המעבדה לציטוגנטיקה
 טלפון: 08-9311601

תוצאת בדיקת קריוטיפ בדם

תאריך: 04/02/2020



לכבוד: מילה הלפרין

ת.ז. : 0334664661
 מס' דרישה : 30508637
 מספר פנימי: B000133/20
 תאריך לקיחה: 20/01/2020
 רופא גנטיקאי מפנה: ליאור כהן
 רופא מטפל:

סיבת הפניה: ברור קומה נמוכה בבנות

להלן פרוט של תוצאות בדיקת כרומוזומים בדם היקפי:

שיטת הבדיקה	מס' תאים שנבדקו	מספר תאים שעברו אנליזה בצילום	תשובת הקריוטיפ
G-Banding	50	7	46,XX

סיכום

- בבדיקת כרומוזומים מדם היקפי נמצא קריוטיפ נקבי תקין.

בכבוד רב,

רחלי ברג
 מנהלת המעבדה

ד"ר ורד שוחט לוי
 ד"ר יעל גולדברג
 ד"ר עידית מאיה
 פרופ' מוטי שוחט

הערות : 1. הבדיקות הציטוגנטיות שוללות את רוב הבעיות הכרומוזומליות, הבדיקה לא שוללת הפרעות כרומוזומליות מזעריות או "מוזאיקה" באחוז קטן.
 2. על פי חוק, הסבר, בדבר המשמעות הגנטית של תוצאות הבדיקות, ינתן על ידי רופא/ה גנטיקאי/ת או יועץ/ת גנטי/ת.





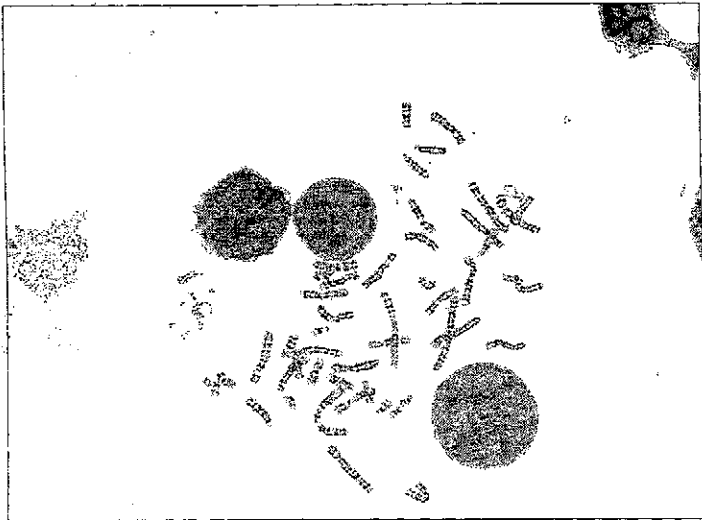

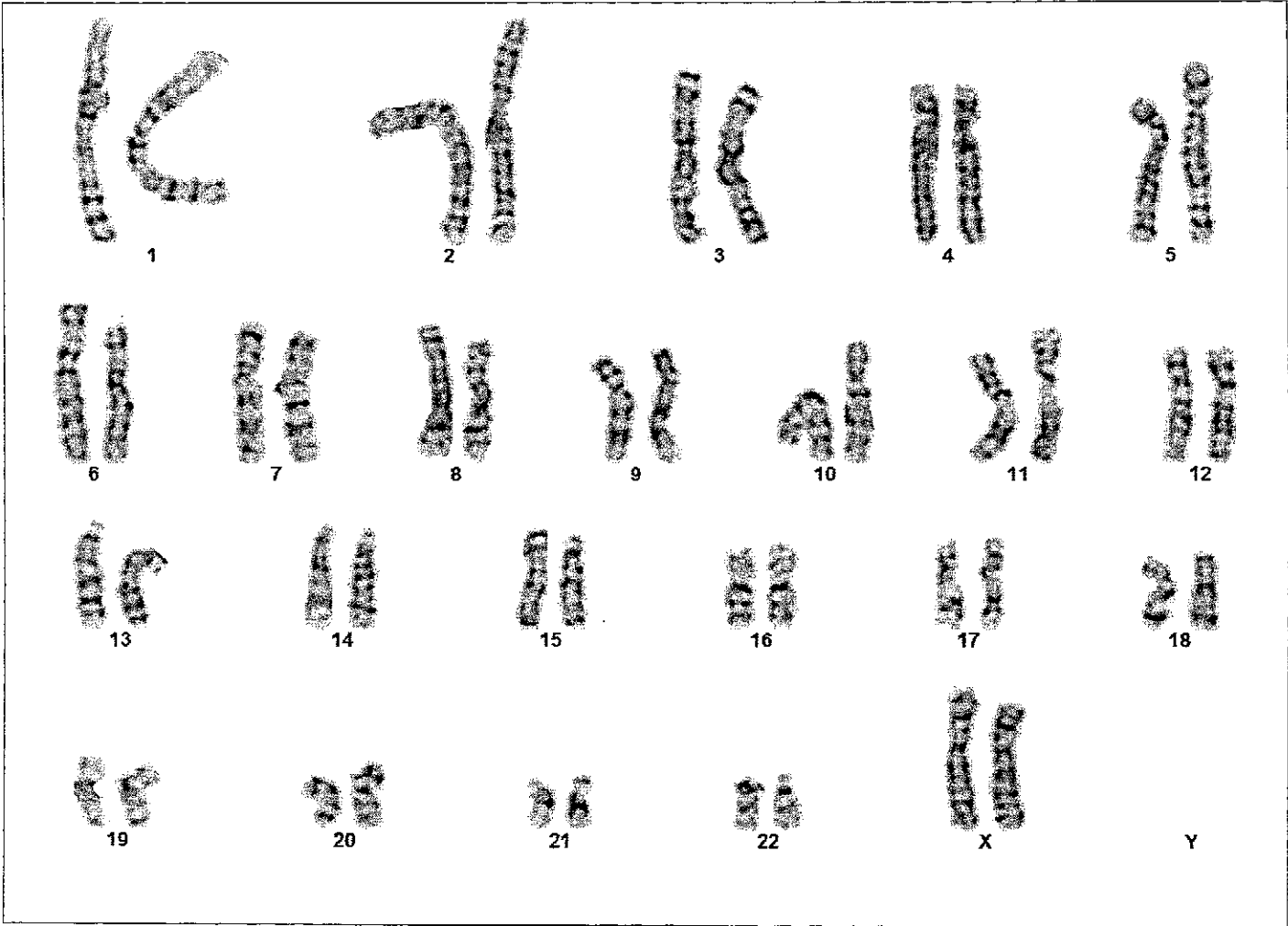

תאריך הבדיקה: 26/02/2020
מספר הבדיקה: 207170721

מכון א.ק.ג קריית אונו
ירושלים 39 קריית אונו טלפון:

שם המטופל/ת: עדן יצחק ת.ז.: 208935874 גיל: 22
כתובת: שאול המלך 310 קריית אונו טלפון: 052-3966105
לכבוד: דר' מרדכי לובוצקי טלפון נייד: 052-3966105

בדיקת אקג

מעשן: כן
כאבי חזה: לא
קוצב לב/ דפיברילטור: לא
סיבת הפניה: לפני ניתוח השתלת כליה

מדדים:

פעילות לדקה: 76

תשובת רופא מפענח:

Sinus Rhythm

נטייה לסטיית ציר ימינה

ללא סימני איסכמיה / הפרעות קצב / הולכה

יש להעביר את התשובה לרופא המטפל

מבצע/ת הבדיקה: ד"ר לאה לוקוביץקי מ.ר.: 23415
נחתם אלקטרונית בתאריך: 26/02/2020 שעה: 10:26

מסמך זה מכיל מידע מוגן הרשום במאגר מידע לפי חוק הגנת הפרטיות, המוסרו שלא כדין עובר עבירה

Signature: _____

Order: 207170721
ID: 208935874
Last Name: "ITZHAK"
First Name: "EDEN"
Birth Date: 04/03/1997
Sex: F
Age: 22

Notes:

HR: 76
P(ms) = 90
PR(ms) = 124
QRS(ms) = 106
QT(ms) = 362
QTc(ms) = 407
P Axis = 36
QRS Axis = 97
T Axis = 36
R-R(ms) = 790



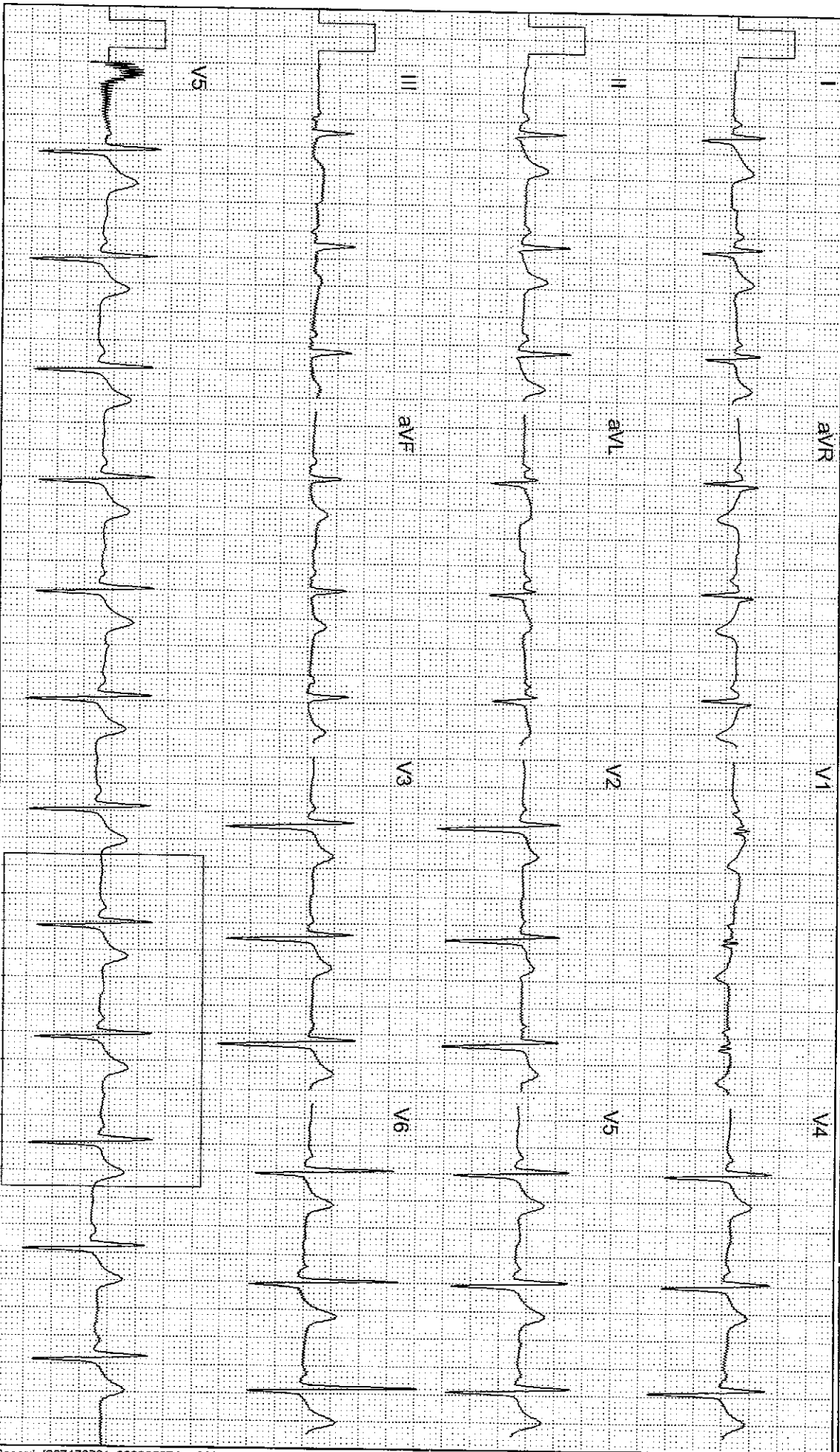

25 mm/sec 10 mm/mV Filters: 50 Hz, BL, 0.05-35 Hz

26/02/2020 10:24:05

Morav Medical rev. 5.02

The State of Israel
Ministry of Health
THE CHAIM SHEBA MEDICAL CENTER
Affiliated to the Tel-Aviv University Sackler
School of Medicine
Tel-Hashomer 52621, Israel

המרכז הרפואי
ע"ש חיים שיבא
תל השומר
עיר הברזל של ישראל
גבר 79 שנה



מדינת ישראל
משרד הבריאות
המרכז הרפואי המשולב ע"ש חיים שיבא
מסונף לבית הספר לרפואה ע"ש סאקלר
באוניברסיטת תל-אביב
תל-השומר 52621, ישראל

המכון לנפרולוגיה ויל"ד
מנהלת המכון: דר' דינור דגנית
מנהלת הדיאליזה: דר' מיני שרון
אחות אחראית: גב' ורד שני
טל: 03-5302546, פקס: 03-5302582

פרטי מטופל
ת"ז: 208935874 שם: יצחק עדן גיל: 23
כתובת: שאול המלך 3 קרית אונו 5565403 קרית אונו

לכבוד: קופ"ח

תאריך ההפניה
תאריך: 22/03/2020

מטרת ההפניה
בת 23.

אי ספיקת כליות סופנית מטופלת המדיאליזה.
TSC1 מוכח גנטית. ללא AML אך ריבוי תהליכים ציסטיים - יתכן AML קטנות.
ללא תסמינים רספירטוריים אך חייבת לבצע CT לשלול LAM
נא לספק טופס 17 לביצוע הבדיקה בשיבא.

בריאה בדרך כלל
תרופות קבועות

ALPHA D3 cap 0.25mcg P.O	0.25 mcg	1 X 1	ביום
AMLOdipine-TEVA tab 5 mg P.O	5 mg	1 X 1	ביום
FUSID tab 40mg P.O	60 mg	1 X 1	ביום
TRICARDIA tab 1+0.4+10 mg P.O	1 tab/ cap	1 X 1	ביום

לא ידועה רגישות לתרופות
לא ידועה רגישות לחומרים

Pazit Beckerman
22/03/2020 21:57:07

חתימה:

DocuSign

מכתב נחתם ע"י: דר' בקרמן פזית מ.ר. 33388

אם במהלך הברור והטיפול בך נלקחה ממך ביופסיה עליך להתקשר למזכירות המחלקה לאחר 4 שבועות ממועד לקיחת הביופסיה,
על מנת לברר תשובת הפתולוגיה.

כל ביקור במלר"ד כרוך בתשלום או בטופס התחייבות מקופת חולים.

הצטרף לשיבא connect-כרטיס חכם לבריאות
להצטרפות חנים לשירותי שיבא אונליין פנה לצוות במחלקות השונות או במרפאות בבית החולים

דע את זכויותיך! הנך זכאי לקצבה מהמוסד לביטוח לאומי בשלושת המצבים הבאים:
פגיעה כתוצאה מתאונה אישית, פגיעה כתוצאה מתאונת עבודה, אשפוז או מחלה מעל ל-90 יום כשהינך מוגבל כתוצאה ממחלתך
הקשורה לאשפוז זה. מוצע שתבדוק את זכויותיך באתר האינטרנט של הביטוח הלאומי <http://www.btl.gov.il>
באתר ניתן להוריד טופס תביעה לכל הקיצבאות ולשלוח באמצעות האתר או בדואר או להגיש בסניף הביטוח הלאומי.

מיון עיניים

טלפון: 03-5305000
פקס: 03-5305001

מנהל המחלקה: דר' אלחלל אמיר
אחות אחראית: גב' נירה גרנות

סיכום ביקור

208935874 יצחק עדן
בת: 22 מספר ביקור: 00030403032020 קופת חולים: קופ"ח מכבי
אנו 5565403
תאריך ביקור: 03/03/2020 שעת קבלה: 12:31

המלצה: 1. טיפול בתחליפי דמעות ללא חומר משמר (REFRESH/SYSTANE/HYLOCOMOD/BEPANTEN) ורטיות קרות לפי הצורך להקלה סימפטומטית.
2. יש להמנע ממגע עם אנשים ולשמור על הגינה מחשש להדבקה.
3. ביקורת רופא עיניים בקופת חולים בעוד שבוע והשלמת בדיקה בהרחבת אישונים וק מעקב בשל אבחנה רסנטית של טורבוסקלרוזיס

במידה ואין ברשותך התחייבות לביקור במיון תשלח אליך דרישה לתשלום.
עפ"י הנחיות משרד הבריאות בתום ביקור בחדר המיון המטופל יחזור להמשך טיפול אצל רופא המשפחה בקהילה.

לתשומת לב המטופלים המגיעים למיון בימי שישי וערבי חג!!!
מטופל שנבדק ביום חמישי/שישי/ערב חג ומוזמן לביקורת במיון למחרת, ידרש לשלם עבר בדיקת מיון נוספת.
לפני הבדיקה השנייה יש לפנות למוקד קופת חולים על מנת לקבל התחייבות/הפניה לבדיקת מיון.
במידה ולא תפנה למוקד קופת חולים - ייתכן שקופת החולים לא תכסה את עלות הביקור השני

302139951
03/03/2020 13:02:50
חתימה: 

DocuSign

מכתב נחתם ע"י: דר' קפלזשניק נועה מ.ר. 151397

אם במהלך הבירור והטיפול כך נלקחה ממך ביופסיה עליך להתקשר למזכירות המחלקה לאחר 4 שבועות ממועד לקיחת הביופסיה, על מנת לברר תשובת הפתולוגיה.

כל ביקור במלר"ד כרוך בתשלום או בטופס התחייבות מקופת חולים.

הצטרף לשיבא connect-כרטיס חכם לבריאות
להצטרפות חינם לשירותי שיבא אונליין פנה לצוות במחלקות השונות או במרפאות בבית החולים

דע את זכויותיך! הנך זכאי לקצבה מהמוסד לביטוח לאומי בשלושת המצבים הבאים:
פגיעה כתוצאה מתאונה אישית, פגיעה כתוצאה מתאונת עבודה, אשפוז או מחלה מעל ל-90 יום כשהינך מוגבל כתוצאה ממחלתך הקשורה לאשפוז זה. מוצע שתבדוק את זכויותיך באתר האינטרנט של הביטוח הלאומי <http://www.btl.gov.il>
באתר ניתן להוריד טופס תביעה לכל הקיצבאות ולשלוח באמצעות האתר או בדואר או להגיש בסניף הביטוח הלאומי.

זמן הדפסה: 13:02 03/03/2020

מיון עיניים

טלפון: 03-5305000
פקס: 03-5305001

מנהל המחלקה: דר' אלחלל אמיר
אחות אחראית: גב' נירה גרנות

סיכום ביקור

כתובת: שאול המלך 3 קרית אונו קרית

208935874 יצחק עדן
בט: 22 מספר ביקור: 00030403032020 קופת חולים: קופ"ח מכבי
אונ 5565403
תאריך ביקור: 03/03/2020 שעת קבלה: 12:31

סיבת הפנייה ומחלה נוכחית

מזה שלושה ימים אודם וכאבים בשתי העיניים- במיוחד משמאל. מצינת הפרשות מעין שמאל.
ללא ירידה בראיה.

רקע עיני- ללא

רקע סיסטמי- אבחנה רסנטית של טובלוסקלרוזיס, מטופלת בדיאליזה מזה 3 חודשים.

רגישויות- ללא

ניתוחים בעבר

(ללא פעולות/ניתוחים S/P 14/06/2016)
S/P NASAL POLYPS
(הערה: 2007)

בריאה בדרך כלל
לא ידועה רגישות לתרופות
לא ידועה רגישות לחומרים
בדיקת חדות ראייה

עין שמאל	משקפיים	עדשות מגע	עין ימין	משקפיים	עדשות מגע
חדות ראייה 6/6	לא	לא	6/7.5	לא	לא
עם חריר			NC		

בדיקת עיניים כללית

18	לחץ ת.ע	18
בהיפוך תגובה פפילרית	עפעפיים	בהיפוך תגובה פפילרית
גרזיה +	לחמית	גרזיה +
שקופה	קרנית	שקופה
ע"צ	לשכה קדמית	ע"צ
שלמה, ללא פיגמנטציה, ללא ליש מדיוולס	קשתית	שלמה, ללא פיגמנטציה, ללא ליש מדיוולס
עגול מגיב	אישון	עגול מגיב

אבחנות בביקור

- Acute conjunctivitis (Left) (372.0)

סיכום ביקור

בלפריטיס ודלקת לחמית ככל הנראה ע"ר ויראלי (ECK). הוסבר לחולה מהלך המחלה כשבועיים המערב לעיתים קרובות את שתי העיניים. הוסברה חשיבות מעקב רופא עיניים מטפל בקופ"ח. הוסבר בפירוט הצורך בשמירה על היגיינה למניעת הדבקה (מגבות פנים, מצעים, רחיצת ידיים, הימנעות ממגע בעיניים, הימנעות מנגיעה במשטחים).

המלצות

מכון MRI

הגדון: יצחק, עדן, ת.ד: 208935874 תאריך לידה: 04/03/1997

דר' נכבד/ה,
הבדיקה בוצעה בתאריך: 23/03/2020

ת.מ. למח' ללא ועם הזרקת גדוליניום:
הבדיקה נעשתה בסדרות משוקללות, FLAIR, 2T, 1T, DWI.

סיבת הפניה: אבחון גנטי של TUBEROUS SCLEROSIS. בשאלה של ממצאים במוח.

ממצאים:

מודגמת מערכת חדרים, ציסטרומת וחריצים תקינה.
אין עדות לטוברים סוב-אפנדימליים או קורטיקליים.
אין עדות לתהליך תופס מקום באזור של הפורמן על שם מוגר.
אין עדות לאוטם, דימום או תהליך תופס מקום.
לאחר הזרקת גדוליניום אין עדות להאדרה פתולוגית.
מעבר קרניו צרביקלי תקין.
בסדרות 2T ו-FLAIR אין עדות לאותות בעצמה חריגה.
בסדרת ה-DWI אין עדות לאוטם חריף.
אותות זרימה תקינים מכלי הדם הגדולים.

סיכום: אין עדות למאפיינים של TUBEROUS SCLEROSIS בבדיקת המוח.

בברכה,
פרופ' הופמן חן
מומחה לרדיולוגיה אבחנתית
מר 21431
מר מ 14155

הוקלד על ידי: של בן זקן
מסמך זה נחתם אלקטרונית
דיסק MRI מכיל את כל הבדיקה.

נבדק נכבד,
קריאת המידע הרפואי המצורף ללא ליווי של הרופא המטפל עלולה לגרום להבנת הכתוב באופן שגוי או חלקי. אנא פנה לרופא המטפל אשר יסביר לך את משמעות תוצאות הבדיקה.
במידת הצורך, בירורים ושאלות בנוגע לפענח יופנו לרופא הרדיולוג באסותא, על ידי הרופא המפנה בלבד.
בכל נושא אחר,
אנא פנה למוקד אסותא בטלפון 03-7644444

רופא נכבד,
רופאי מכון הדימות באסותא עומדים לשירותך בכל הגע לפענח זה בטלפון 03-7645272 בימים א'-ה' בין השעות 08:00-18:00
כמו כן ניתן לפנות באמצעות:
דוא"ל DimutCenter@assuta.co.il
פקס 03-7645229
המענה יינתן לפניות של רופאים בלבד!

מסמך זה נחתם אלקטרונית
רופאי מכון יכולים לצפות בצילומים בקליקס ע"י בחירה ב **מכבי** צפיה **בצילומי רנטגן** בתפריט העליון

הנדון: יצחק, עדן, ת.ז: 208935874 תאריך לידה: 04/03/1997

ד"ר נכבד/ה,
הבדיקה בוצעה בתאריך: 29/03/2020

להלן ממצאי בדיקת CT - טומוגרפיה ממוחשבת מכוונת לבית החזה:

סיבת הפניה: לשלול LAM

פרוטוקול בדיקה: חזה ללא חומר ניגוד תוך-וריד, עם HRCT

ממצאים:

צנתר מרכזי מימין קרוב לזוואי דיאליזה קצהו דיסטלי ב-SVC

המדיאסטינום, שערים, בתי השחי בגדר הנורמה.
מספר קשריות בתבנית של זכוכית מט עד קוטר 5 מ"מ ב RUL - אין צורך במעקב.
תמט סובסגמנטלי ב-LLL.
כלי הדם הריאתיים והסימפונות בגדר הנורמה.

מוקדים סקלרוטיים זעירים מרחבים בגוף החוליות עמוד שדרה גבי, בהסתכלות בתשובת ה-MRI מוח מה-23/03/2020 סיבת הפניה היתה אבחון גנטי של TUBEROUS SCLEROSIS ולכן הממצאים יכולים להתאים לאפיון גרמי של המחלה.

סיכום:

ביטוי גרמי של TUBEROUS SCLEROSIS כמתאר.
אין עדות רנטגנית LAM עם בריאות.

בברכה,
ד"ר מולנר רון
מומחה לרדיולוגיה אבחנתית
מ ר 33785

מסמך זה נחתם אלקטרונית
דיסק CT מכיל את כל הבדיקה.

נבדק נכבד,
קריאת המידע הרפואי המצורף ללא ליווי של הרופא המטפל עלולה לגרום להבנת הכתוב באופן שגוי או חלקי. אנא פנה לרופא המטפל אשר יסביר לך את משמעות תוצאות הבדיקה.
במידת הצורך, ביחורים ושאלות בנוגע לפענוח יופנו לרופא הרדיולוג באסותא, על ידי הרופא המפנה בלבד.
בכל נושא אחר,
אנא פנה למוקד אסותא בטלפון 03-7644444

רופא נכבד,
רופאי מכון הדימות באסותא עומדים לשירותך בכל הנוגע לפענוח זה בטלפון 03-7645272 בימים א'-ה' בין השעות 08:00-18:00 כמו כן ניתן לפנות באמצעות:
דוא"ל DimutCenter@assuta.co.il
פקס 03-7645229
המענה יינתן לפניות של רופאים בלבד!

מסמך זה נחתם אלקטרונית

רופאי מכבי יכולים לצפות בצילומים בקליקס ע"י בחירה ב מכבי צפיה בצילומי רנטגן בתפריט העליון

The State of Israel
Ministry of Health
THE CHAIM SHEBA MEDICAL CENTER
Affiliated to the Tel-Aviv University Sackler
School of Medicine
Tel-Hashomer 52621, Israel



מדינת ישראל
משרד הבריאות
המרכז הרפואי המשולב ע"ש חיים שיבא
מסונף לבית הספר לרפואה ע"ש סאקלר
באוניברסיטת תל-אביב
תל-השומר 52621, ישראל

כירורגית ב מכתב שחרור

מנהל המחלקה: פרופ' גוטמן מרדכי מ.ר. 16954

אחות אחראית: גב' לזרוביץ נטליה

טלפון: 03-5305774 פקס: 03-5307539

208935874 יצחק עדן, בת 23

כתובת: שאול המלך 3 קרית אונו קרית אונו
תאריך אישפוז: 22/02/2021 מס אישפוז: 2205473
תאריך שחרור: 24/02/2021

תאריך שחרור בפועל

תאריך שחרור: 24/02/2021

אבחנות בשחרור

- Transplant of kidney (procedure) [renal] (PR55.69)

סטטוס קורונה

סטטוס קורונה: שלילית

תחלואה נילוות

- RENAL FAILURE, UNSPECIFIED (586)
- Tuberous sclerosis syndrome (759.5)

ניתוחים בעבר

S/P 14/06/2016 (ללא פעולות/ניתוחים)
S/P NASAL POLYPS
(הערה: 2007)

תלונה עקרית

אושפזה לקראת השתלת כליה מן החי

מחלה נוכחית

בת 23, +0, סטודנטית למשפטים, (אב ממוצא - כורדי, אם ממוצא - עיראקי-מרוקאית), מעשנת מתגוררת בקרית אונו עם אימה. פרופיל צבאי 97 ללא רקע ניתוחי (למעט כריתת פוליפים מהאף).

בנובמבר 2019 אושפזה במחלקה פנימית במוסדנו עם אי ספיקת כליות מתקדמת מלווה באנמיה סימפטומטית עם המוגלובין 6.2 והקאות ממושכות. בשתן ריבוי כ"ל. בתרביית השתן צמיחת GBS עד 5K. סוגר הדגים כליות גדולות עם פרנכימה דלה ואקוגנית, מכילות ציסטות קורטיקליות מרובות. ללא טריגר ברור להתפתחות אי ספיקת כליות (אין סיפור של זיהום/נטילת תרופות/חשיפה חומר נפרטוקסי). בסקירה של התיק בקופח מכבי תפקוד כליתי היה תקין בשנת 2012 (מאז לא ביצעה בדיקות מעבדה). ברקע אז בריאה בד"כ, אינה מטלת תרופות בקביעות, לא ידוע על רגישות לתרופות. לא מעשנת. סבא מצד האם סבל מאי ספיקת כליות סופנית משנית ככל הנראה ל-DKD, טופל בדיאליזה ועבר השתלת כליה בגיל 50. ללא ידוע על ADPKD במשפחה. בירור אימוני/המטולוגי/ירלי שלילי, למעט C3 77. ללע עדות לבעיה עינית. ב-10/11/19 בוצעה ביופסית כליה שגילתה שילוב של מחלה טובולואינטרסטיציאלית כרונית עם פיברוזיס משתתית ~ 50% עם מרכיב של דלקת אינטסטיציאלית חריפה.

דיאליזה: המודיאליזה מ-28/11/19

The State of Israel
Ministry of Health
THE CHAIM SHEBA MEDICAL CENTER
Affiliated to the Tel-Aviv University Sackler
School of Medicine
Tel-Hashomer 52621, Israel

המרכז הרפואי
ע"ש חיים שיבא
תל השומר
עיר הבריאות של ישראל
כבר 70 שנה



מדינת ישראל
משרד הבריאות
המרכז הרפואי המשולב ע"ש חיים שיבא
מסונף לבית הספר לרפואה ע"ש סאקלר
באוניברסיטת תל-אביב
תל-השומר 52621, ישראל

מכתב שחרור

208935874 יצחק עדן
תאריך אישפוז: 22/02/2021 מס אישפוז: 2205473

גישה לדיאליזה: Perm Cath
משקל יבש: 62.9
תפוקת שתן (בכוסות): רגילה

רקע רפואי:
Smoker
שוללת מחלת לב, סכרת, ממאירות, מחלת ריאות, ארעמים של קרישי דם (DVT/PE), טיפול אנטיקוגולנטי, זיהומים (TB), אבני כליה.
נתוחים: כריתת פוליפים באף
טיפול אימונוסופרסיבי קודם: טופלה בסטרואידים. עדיין מקבלת
עריי דם בעבר: קיבלה הריומת: לא היו
רגישויות: שוללת
רשימת תרופות שמטל: נורמופרסן ולרקפרס
עישון: כ- 3 סיגריות ביום מזה כ- 5 שנים שתית אלכוהול: לא סמים: לא

בירור טרום ניתוח:
=====

אקג: 4/2/21 - תקין
צילום חזה: 22/2/21 - תקין
אקו לב 10/2/21 - חדר שמאלי מורחב במידה קלה, עם התכווצות גלובלית מופחתת במידה בינונית, היפוקינדיה דיפוזית, דפנותיו מעובות, תבנית המילוי מתאימה להפרעה ברלקסציה. אי ספיקה מיטרלית בינונית. אי ספיקה טריקוספידלית קלה. הלחץ הסיסטולי המוערך בעורק הראה תקין. עליה שמאלית מורחבת. נוזל פריקרדאלי בגמות קטנה
סונר בטן: 11/11/19 כליות גדולות ואקוגניות עם ציסטות קטנות מרובות, ללא ממצאים אחרים
תפקודי ריאה 20/5/20 - למרות FEV1 וFVC מעט ירודים אין רסטיקציה של ממש. דיפוזיה גבולית הפיכות חלקית. אושרה לניתוח השתלה ע"י רופא ריאות
MRI מח 23/3/20 - ללא עדות לטוברוסקלרוזיס

סיקור למאירות:
Pap smear - 27/5/20 - ללא מאירות, שינויים צלולרים המתאימים לדלקת או ריפוי
קולפוסקופיה - 8/10/20 - מציאים חשודים ל-CIN 3 הופנתה לכריתת יתד (ראה למטה)

ברור זיהומי:
HBsAg : שלילי
HbsAb : שלילי
HBcAb : שלילי
HCV Ab : שלילי
HIV Ab : שלילי
CMV Ab : חיובי
EBV Ab : חיובי
PPD- 3mm

#ייעוץ גנטי/ פרופ' שוחט 25/2/20 - אובחנה כמחלת טוברוסקלרוזיס, נדרש מעקב תקופתי - MRI מח כל 3 שנים, אקו לב כל 3 שנים, רופא ריאות כל שנה, בדיקת עיניים, שיניים ועור אחת לשנה
#ברור אוטואימוני - פרופ' אגמון - 23/8/20 - בת 23 עם כשל כלייתי מלא (המודיאליזה) זקוקה להשתלת כליה. הרקע לכשל הכלייתי אינו ברור בחלקו יתכן בשל TS בחלקו אולי בשל מחלה אינטרסציאלית או אחרת. במסגרת הערכה טרום השתלה ממצא של רמות משלים נמוכות - ממצא חד פעמי, ללא עדות לחסר חיסוני נוסף מעבדתי ולא קליני. בבדיקות חוזרות אין עדות לחסר של משלים.
ולפיכך בהיבט האימונולוגי - אין מניעה להשתלה ומתן טיפול מדכא חיסון לאחר מכן.
#רופא עור - 11/3/20 - מציאים אופייניים למחלתה הגנטית
#עיניים - 18/8/20 - תקין, המשך מעקב לפי הצורך

The State of Israel
Ministry of Health
THE CHAIM SHEBA MEDICAL CENTER
Affiliated to the Tel-Aviv University Sackler
School of Medicine
Tel-Hashomer 52621, Israel

המרכז הרפואי
ע"ש חיים שיבא
תל השומר
עיר הבריאות של ישראל
כבר 50 שנה



מדינת ישראל
משרד הבריאות
המרכז הרפואי המשולב ע"ש חיים שיבא
מסונף לבית הספר לרפואה ע"ש סאקלר
באוניברסיטת תל-אביב
תל-השומר 52621, ישראל

מכתב שחרור

208935874 יצחק עדן
2205473 תאריך אישפוז: 22/02/2021 מס אישפוז:

#שניים- 25/8/20 -תקין
#רופא נשים: השלימה כריתת יתד של ממצא בצוואר הרחם שהוגדר כ- CIN3 בקולפוסקופיה, בתשובת ביופסיה- ממצא שפיר עם שוליים נקיים. עוד הומלץ על חיסון המשולב כנגד זני HPV הפתוגנים יכולה להשלים את החיסון גם לאחר השתלה. תמשיך מעקב שנתי רופא נשים.
#רופא ריאות - ד"ר שלימזון - מועמדת להשתלת כליה לפי הדימות הביטוי של מחלתה TSC בריאות - MMPH ולא LAM תפקודי הריאות ממאי השנה: נפחי הריאות תקינים, ירידה קלה בכושר הדיפוזיה התפקודים האלו מאפשרים הרדמה כללית לצורך ביצוע השתלת כליה ללא סיכון לסיבוכים נשימתיים לגבי משמעות ה MMPH הסיפור הוא שונה: לא ברור עדיין מה משמעות השינויים האלו - היפרפלזיה של תאים PNEUMOCYTES לכן יש צורך במעקב קבענו לה ביקורת בעוד שנה עם תפקודי ריאות מלאים כולל DLCO לא מציע דימות בעוד שנה (קרינה)
#ישוע אימונולוגיה תאריך: 22/08/2020
בת 23 עם כשל כליתי מלא (המודיאליזה) זקוקה להשתלת כליה. הרקע לשל הכליתי אינו ברור בחלקו יתכן בשל TS בחלקו אולי בשל מחלה אינטרסציאלית או אחרת. במסגרת הערכה טרום השתלה ממצא של רמות משלים נמוכות - ממצא חד פעמי, ללא עדות לחסר חיסוני נוסף מעבדתי ו/או קליני. בבדיקות חזרות אין עדות לחסר של משלים. ולפיכך בהיבט האימונולוגי - אין מניעה להשתלה ומתן טיפול מדכא חיסון לאחר מכן.

נבדקה על ידי פרופ' איתן מור במרפאת מושגלים, קיבלה הסבר מלא לגבי הסיכונים והסיכויים בהשתלת כליה כולל האפשרות לדחייה בשיעור של כ 15% שניתנת לטיפול, הצורך בנטילת תרופות למניעת דחיה באופן קבוע למניעת דחיה כרונית. כמו-כן קיבלה את חוברת ההשתלות הכוללת הסבר על ההשתלה והחיים לאחריה.

הגיעה כעת להשתלה כשהיא חשה בטוב.
בדיקות מעבדה כולל דם לסוג מלקוח מוקדם יותר היום במסגרת מכן הדיאליזה. הוזמנו מנות דם לחדר ניתוח.
השלימה היום צילום חזה. ישנו אק"ג במערכת לפני מספר ימים.

בדיקה גופנית בקבלה

לב - קולות לב מהירים, אוושה סיסטולית 2/6 ללא קולות נוספים
ריאות - כניסת אוויר טובה ושווה דוצ ללא תרחורים או צפצופים
בטן - רכה, ללא רגישות או תנגודת
גפיים - ללא בצקות או סימני DVT

תרופות קבועות

LERCAPRESS tab 10mg P.O	10 mg	1 X 2	ביום
NORMOPRESAN tab 0.15mg P.O	0.15 mg	1 X 3	ביום

לא ידועה רגישות לתרופות

לא ידועה רגישות לחומרים

מהלך ודין

בת 23 עם הרקע המתואר
עברה השתלת כליה מן החי בתאריך 23/2 במהלך תקין
מיועדת לשחרור בימים הקרובים

תרופות להמשך טיפול

שם התרופה	אופן מתן	מינון	תדירות	משך	אריזות לניפוק	יחידות לניפוק	הערות	מרשם
TACROLIMUS (TACROLIMUS)	P.O	0.5	1 X 2	4		1		✓

The State of Israel
Ministry of Health
THE CHAIM SHEBA MEDICAL CENTER
Affiliated to the Tel-Aviv University Sackler
School of Medicine
Tel-Hashomer 52621, Israel

המרכז הרפואי
ע"ש חיים שיבא
תל השומר
עיר הבריאות של ישראל
כבר 70 שנה



מדינת ישראל
משרד הבריאות
המרכז הרפואי המשולב ע"ש חיים שיבא
מסונף לבית הספר לרפואה ע"ש סאקלר
באוניברסיטת תל-אביב
תל-השומר 52621, ישראל

מכתב שחרור

208935874 יצחק עדן
תאריך אישפוז: 22/02/2021 מס אשפוז: 2205473

שם התרופה	אופן מתן	מינון mg	תדירות ביום	משך שבועות	אריזות לניפוק	יחידות לניפוק	הערות	מרשם
TACROLIMUS (TACROLIMUS)	P.O	1 mg	1 X 2 ביום	4 שבועות		1		✓
MYFORTIC tab (MYCOPHENOLIC ACID)	P.O	720 mg	1 X 2 ביום	4 שבועות		1		✓
ValGANCiclovir (ValGANCiclovir)	P.O	450 mg	1 X 1 ביום	4 שבועות		1		✓
PREDNISONE 20mg (PredniSONE)	P.O	20 mg	1 X 1 ביום	4 שבועות		1		✓
TACROLIMUS (TACROLIMUS)	P.O	5 mg	1 X 2 ביום	4 שבועות		1		✓
ASPIRIN tab 100 mg (ASPIRIN/ ACETYL SALICYLIC ACID)	P.O	100 mg	1 X 1 ביום	4 שבועות		1		✓
OMEPRazole (OMEPRazole)	P.O	20 mg	1 X 2 ביום	4 שבועות		1		✓
RESPRIM FORTE tab (TRIMETHOPRIM+SULPHAMETHOXAZOLE)	P.O	0.5 tab/cap	1 X 1 ביום	4 שבועות		1		✓

המלצות בשחרור

המלצה: נא לספק תרופות לפי מרשם

הזמנה למרפאה תשלח אלייך כשבוע לאחר השחרור.
טלפון לבירורים: 03-5305000

שם הרופא הבכיר האחראי על השחרור
רופא: דר' ירוק צד. מ.ר. 12334

Nadav Zillka
24/02/2021 12:40:57

DocuSign

נחתם ע"י: דר' זילכה נדב מ.ר. 141435

סטטוס קורונה

סטטוס קורונה: שלילית

אם במהלך הביורור והטיפול בך נלקחה ממך ביופסיה עליך להתקשר למזכירות המחלקה לאחר 4 שבועות ממועד לקיחת הביופסיה, על מנת לברר תשובת הפתולוגיה.

כל ביקור במלר"ד כרוך בתשלום או בטופס התחייבות מקופת חולים.

הצטרף לשיבא connect-כרטיס חכם לבריאות
להצטרפות חנים לשירותי שיבא אונליין פנה לצוות במחלקות השונות או במרפאות בבית החולים

דע את זכויותיך! הגך זכאי לקצבה מהמוסד לביטוח לאומי בשלושת המצבים הבאים:

The State of Israel
Ministry of Health
THE CHAIM SHEBA MEDICAL CENTER
Affiliated to the Tel-Aviv University Sackler
School of Medicine
Tel-Hashomer 52621, Israel

המרכז הרפואי
ע"ש חיים שיבא
תל השומר
עיר הבדיקות של ישראל
כבר 70 שנה



מדינת ישראל
משרד הבריאות
המרכז הרפואי המשולב ע"ש חיים שיבא
מסונף לבית הספר לרפואה ע"ש סאקלר
באוניברסיטת תל-אביב
תל-השומר 52621, ישראל

מכתב שחרור

208935874 יצחק עדן
תאריך אישפוז : 22/02/2021 מן אשפוז: 2205473

פגיעה כתוצאה מתאונה אישית, פגיעה כתוצאה מתאונת עבודה, אשפוז או מחלה מעל ל-90 יום כשהינך מוגבל כתוצאה ממחלתך הקשורה לאשפוז זה. מוצע שתבדוק את זכויותיך באתר האינטרנט של הביטוח הלאומי <http://www.btl.gov.il> באתר ניתן להוריד טופס תביעה לכל הקיצבאות ולשלוח באמצעות האתר או בדואר או להגיש בסניף הביטוח הלאומי.

זמן הדפסה: 12:40 24/02/2021

The State of Israel
Ministry of Health
THE CHAIM SHEBA MEDICAL CENTER
Affiliated to the Tel-Aviv University Sackler
School of Medicine
Tel-Hashomer 52621, Israel



מדינת ישראל
משרד הבריאות
המרכז הרפואי המשולב ע"ש חיים שיבא
מסונף לבית הספר לרפואה ע"ש סאקלר
באוניברסיטת תל-אביב
תל-השומר 52621, ישראל

המחלקה לרפואה דחופה

מנהל המחלקה לרפואה דחופה: ד"ר עירוני אבינח
א.א.חראית: גב' אנגלרד הינדי
מזכירת המחלקה לרפואה דחופה: גב' פרידה נוי
טלפון: 03-5302210 פקס: 03-5302055

מכתב שחרור

208935874 יצחק עדן

בת: 23

כתובת: שאול המלך 3 קרית אונו . קרית אונו 5565403
מספר קבלה: 02350104022021
תאריך ביקור: 04/02/2021 17:40

אבחנות מסכמות

- Hypertensive crisis (401.9)

סטטוס קורונה

סטטוס קורונה: בבדיקה

תחלואה נלוות

- RENAL FAILURE, UNSPECIFIED (586)
- Tuberous sclerosis syndrome (759.5)

ניתוחים בעבר

S/P 14/06/2016) (ללא פעולות/ניתוחים
S/P NASAL POLYPS
(הערה: 2007)

לא ידועה רגישות לתרופות

לא ידועה רגישות לתומרים

אנמנזה סיעודית

סיבה עיקרית: כאבי ראש

הערות: ברקע חולה דיאליזה כעת הגיעה עקב הקאות 4 פעמים מאז שחזרה מדיאליזה כאבי ראש

סימנים חיוניים

תאריך ושעה	חום	תשובת משטף אנטיגן	בוצע משטף שגרה	תשובת משטף שגרה
20:59 04/02/2021				Negative
17:58 04/02/2021		שלילי		
17:54 04/02/2021	36.2		בוצע	

אנמנזה ובדיקה גופנית

ד"ר דהאמשה עאמר מ.ר. 992045 18:56 04/02/2021

בת 23, סטודנטית למשפטים, (אב ממוצא - כורדי, אם ממוצא - עיראקי-מרוקאית) מטופלת בהמודיאליזה בשיבא ברקע-
Tuberous sclerosis מ/ל קולפוסקופיה עם כריתת ממצא בצוואר הרחם, בנוסף הופעה חדשה של דיסמוראה תרופות קבועות :
ARANESP, FUSID, ZEMPLAR, TRICARDIA אשפוז אחרון עבור פנימית א 27/11/2019 - 01/12/2019
סוכמה מאשפוז קודם כ NON OLIGURIC AKI מסוג ACUTE INTERSTITIAL NEPHRITIS, מתייצגת למחלקתינו עם הבעיות
הפעילות הבאות: ABNORMAL LABORATORY RESULTS AKI מטופלת מוכרת למחלקתינו מאשפוז קודם עם פגיעה כליתית
חדה עם חשד לדלקת אינטרסטיציאלית בביופסיה. טופלה בסטראוידים IV ובהמשך PO. התקבלה עם התמרה בקריאטינין ל10,
עליית אוראה מעל 300, וחמצת מטבולית והיפרקלמיה 5.7 אשר הופיעה למרות טיפול בסטראוידים. ללא שינויים באקג. ללא תסמינים
קליניים פרט לצבירת נוזלים ועלייה במשקל. אושפזה למעקב ושקילת התחלת RRT. כעת ללא אינדיקציה לדיאליזה דחופה. לציון כי

חסי רפואי

The State of Israel
Ministry of Health
THE CHAIM SHEBA MEDICAL CENTER
Affiliated to the Tel-Aviv University Sackler
School of Medicine
Tel-Hashomer 52621, Israel



מדינת ישראל
משרד הבריאות
המרכז הרפואי המשולב ע"ש חיים שיבא
מסונף לבית הספר לרפואה ע"ש סאקלר
באוניברסיטת תל-אביב
תל-השומר 52621, ישראל

המחלקה לרפואה דחופה

מנהל המחלקה לרפואה דחופה: ד"ר עירוני אבינח

א.א.חראית: גב' אנגלרד הינדי

מזכירת המחלקה לרפואה דחופה: גב' פרידה נוי

טלפון: 03-5302210 פקס: 03-5302055

על פי הנחיות משרד הבריאות, בתום הביקור במחלקה לרפואה דחופה, המטופל יחזור להמשך טיפול אצל רופאו בקופת חולים.

במידה והופנית להמשך טיפול במרפאות החוץ או במכוני שיבא, קבע תור בטלפון 03-5305000.

תוצאות בדיקות שבוצעו בשיבא ימסרו דרך "שיבא קונקט" או דרך הרופא המטפל בקהילה.

להצטרפות חינם לשיבא קונקט יש לפנות לצוות פקידות הקבלה.

תשובה לבדיקת קורונה מתקבלת אצל חפא קופ"ח.

לביור תשובות תרבית / וירולוגיה ניתן להתקשר בימים א-ה בין השעות 8:30 עד 11:00 לטלפון 03-

5309159

במידה ועברת בדיקת C.T, ניתן להזמין העתק של הבדיקה במכון הדימות בעלות של 52 ₪

זמני הקבלה במכון הדימות, ימים א-ה בין השעות 08:00-14:30 או בטלפון 03-5302656

במידה ומגיע נציג מטעמו של הנבדק יש להצטייד ב"פוי כוח + ת.ז.

כל ביקור במלר"ד כרוך בתשלום או בטופס התחייבות מקופת חולים.

באם הגעת למלר"ד עקב תאונת עבודה, נא לגשת לפקידת הקבלה להחתמת הטופס עבור ביטוח לאומי

דע את זכויותי! הנך זכאי לקצבה מהמוסד לביטוח לאומי בשלושת המצבים הבאים:

פגיעה כתוצאה מתאונה אישית, פגיעה כתוצאה מתאונת עבודה, אשפוז או מחלה מעל ל- 90 יום כשהינך מוגבל

כתוצאה ממחלתך הקשורה לאשפוז זה.

מוצע שתבדוק את זכויותיך באתר האינטרנט של הביטוח הלאומי, באתר ניתן להוריד טופס תביעה לכל הקצבאות

ולשלוח באמצעות האתר, בדואר או להגיש בסניף הביטוח הלאומי <http://www.btl.gov.il>

בברכת בריאות שלמה

תוצאות בדיקות א.ק.ג.

18:15 04/02/2021

Abnormal

Normal sinus rhythm

Possible Left atrial enlargement

Rightward axis

Left ventricular hypertrophy

Nonspecific ST and T wave abnormality

Abnormal ECG

,When compared with ECG of 08-NOV-2019 00:02

ST now depressed in Lateral leads

Nonspecific T wave abnormality now evident in Lateral leads

מכתב שחרור

208935874 יצחק עדן

בת: 23

כתובת: שאול המלך 3 קרית אונו . קרית אונו 5565403

מספר קבלה: 02350104022021

תאריך ביקור: 04/02/2021 17:40

חסי רפואי

The State of Israel
Ministry of Health
THE CHAIM SHEBA MEDICAL CENTER
Affiliated to the Tel-Aviv University Sackler
School of Medicine
Tel-Hashomer 52621, Israel

שיבא
תל השומר
עיר הבריאות של ישראל



מדינת ישראל
משרד הבריאות
המרכז הרפואי המשולב ע"ש חיים שיבא
מסוף לבית הספר לרפואה ע"ש סאקלר
באוניברסיטת תל-אביב
תל-השומר 52621, ישראל

המחלקה לרפואה דחופה

מנהל המחלקה לרפואה דחופה: ד"ר עירוני אבינח

אאחראית: גב' אנגלרד הינדי

מזכירת המחלקה לרפואה דחופה: גב' פרידה נוי

טלפון: 03-5302210 פקס: 03-5302055

למטופלת רמות משלים נמוכות עם C3 של 77. בירור עם קולגנוגרם שלילי. נברר האם תמונה יכולה להתאים להתחלה של IGG4, נוציא שיקת דם רמות IGG4 בדם ורביזיה על ביספיה. כמו כן נברר אפשרות של TINU בו אובאיטיס יכו להתפתח מעל שנה לאחר הופעת נפריטיס. נעדן נפרולוגים. נחזור על מעבדה נשלים שתן לכלית ותריבת, לציין כי כעת בוסת, כעת נשלים איסוף שתן כמותי בלבד. צל"ח עדכני בשאלה של תפליטים בשל FLUID RETENTION ביקור אחרון במסן לנפרולוגיה ויל"ד: 10/12/2020
=====למטופלת היפרפרצירודים משני לאי ספיקת כליות מוגבר 936 ו-PTH עברה לזמפלר במינון 5 מק"ג פעמיים בשבוע עם הטבה מסוימת אך עדיין D3 לאחר כשלוש אלפא במל"ג 7.5 מק"ג פעמיים בשבוע בעת דיאליזה ZEMPLAR IV מבקש לאשר למטופלת בהקדם העלאת מינון - קבלה גם הפניה לגנקולוג בשל דיסמנומרה מחלה נוכחית : -----היום עברה בשעה 12 דיאליזה במוסדנו, לאחר מכן התחיל להקיא 4 פעמים, היא גם כן מתלוננת על כאבי ראש עזים בבדיקתה מטופלת יציבה המודינמית ללא מצוקה נשימתית מדדים: חום 36.2, דופק 108, ל"ד 192/126, סטורציה 100 בא"ח

ד"ר קריסטל מיטל מ.ר. 147768 04/02/2021 19:24

בת 23, ברקע ESRD, tuberos sclerosus, משנית לציסטות כליתיות וייתכן N. מטופלת בהמודיאלזה במוסדנו. במעקב ד"ר אנוש. מיועדת להשתלת כליה בסוף החודש. MRI מח מרץ 2020 ללא סימנים TS מוחית כעת פנתה למיון עקב כאב ראש עז שהחל שעתיים לאחר סיום המודיאלזה. בנוסף ארבע הקאות של תוכן קיבה. ללא חום. ללא תלונות נשימתיות, ג' אחרות או אורניריות. ללא כאבים בחזה, הפרעות בראייה או הפרעות נירולוגיות אחרות. לדבריה ביום קבלתה הפסיקה טיפול בקדקס אותו נטלה למשך יומיים, הופסק עקב קוצר נשימה. נטלת וזודיפ 10 פעמים ביום. תחת טיפול זה ל"ד לא מאוזנים - סביב 170/180 סיסטולי. במיון נינוחה, מדוחות על הקלה בכאב הראש לאחר אופטלגין, ל"ד מוגבר עד 200 סיסטולי, טכיקרדיה 110, יתר המדדים תקינים בבדיקה קולות לב סדירים ללא אוושות, כניסת אוויר טובה ושווה דו"צ ללא חרחורים או צפצופים, בטן רכה, גפיים ללא בצקות או סימני DVT ללא פציאליס, כוח גס שמור בגפיים עליונות ותחתונות, אצבע אף תקין במעבדה: ללא לויקוציטוזיס, המוגלובין 10.8 קריאטינין 4.58 לאחר דיאליזה, אוראה 56 LDH 291, טרופונין 1.4 CRP 1.4. ללא סימני איסכמיה חריפה לסיכום כאבי ראש והקאות משניות ל"ד מוגבר. כעת בשיפור. בשיחה עם נפרולוג מטפל ד"ר אנוש גאזן ל"ד, טרופונין לא משמעותי בנוכחות אי ספיקת כליות כרונית. ללא צורך בהדמיה מוחית לאור הדמיה רסנטית בגינגיט. תוכנית: - אנלגטיקה, פרמין- וזודיפ, לבטלול- שחרור עם לבטלול 10 פעמים ביום, וזודיפ, במידה ול"ד עדיין מוגבר להגיע מחר לרופא המשפחה לקבלת מרשם

ד"ר קריסטל מיטל מ.ר. 147768 04/02/2021 20:28

כעת ל"ד בירידה עד 160 מתארת הטבה משמעותית בכאבי הראש ובבחילה נקח טרופונין חוזר במידה ויציב/בירידה - תשתחרר נשלים צל"ח

ד"ר קריסטל מיטל מ.ר. 147768 04/02/2021 21:25

צל"ח ללא עדות לגודש טרופונין בעלייה קלה 200 (דינמיקה לא משמעותית בנוכחות אי ספיקת כליות כרונית) מטופלת ללא קליניקה קרדיאלית רושם כי משני לעומס על חדר שמאל בנוכחות ל"ד מוגבר נחזור על טרופונין עוד שעתיים

סיכום רופא משחרר

בת 23 רקע כמתואר

פנתה למיון בשל לחצי דם מוגברים עד 200 סיסטולי ועליה בטרופונין משנית ככה"נ

מכתב שחרור

208935874 יצחק עדן

בת: 23

כתובת: שאול המלך 3 קרית אונו . קרית אונו 5565403

מספר קבלה: 02350104022021

תאריך ביקור: 04/02/2021 17:40

חשוי רפואי

The State of Israel
Ministry of Health
THE CHAIM SHEBA MEDICAL CENTER
Affiliated to the Tel-Aviv University Sackler
School of Medicine
Tel-Hashomer 52621, Israel

שיבא
תל השומר
עיר הבריאות של ישראל



מדינת ישראל
משרד הבריאות
המרכז הרפואי המשולב ע"ש חיים שיבא
מסונף לבית הספר לרפואה ע"ש סאקלר
באוניברסיטת תל-אביב
תל-השומר 52621, ישראל

המחלקה לרפואה דחופה

מנהל המחלקה לרפואה דחופה: ד"ר עירוני אבינח

אחראית: גב' אנגלרד הינדי

מזכירת המחלקה לרפואה דחופה: גב' פרידה נוי

טלפון: 03-5302210 פקס: 03-5302055

לאור דימימיקה בטרופני חזור הומלץ על אשפוז לאיזון ל"ד והמשך השגחה וטיפול
מטופלת מסרבת בתוקף להשאיר לאשפוז חרף הסברים מצד מספר רופאים בהם אחראי המיון ד"ר אפשטיין
זקוקה לאיזון ל"ד מיטבי, תחזור מחר לביצוע דיאליזה והמשך המעקב לבקשתה
חתמה על סירוב אשפוז וחתמה על דעת עצמה עם ההמלצות מטה:

המלצות

תאריך ושעה	נושא	גרשם ע"י	פרטים
04/02/2021 22:55	דר' עדן חגי מ.ר. 140532	המשך מעקב מכון דיאליזה ונפרולוג מטפל יש לנסות להגיע לאיזון ל"ד מעקב בדיקות דם כולל טרופונין במקרה של החמרה בתסמינים יש לשוב לבדיקת רופא	

טיפול תרופתי במלרד

צורת מינון ומינון	תאריך ושעה	תזמון מהוראה	תרופה
amp 1000 mg	04/02/2021 19:35 אבו אל זלף סאלם	Once	I.V OPTALGIN amp amp 1000 mg
amp 10 mg	04/02/2021 19:40 אבו אל זלף סאלם	Once	I.V METOCLOPRAMIDE PRAMIN amp 10mg/2ml amp 10 mg
tab 10 mg	04/02/2021 19:35 אבו אל זלף סאלם	Once	P.O VASODIP tab tab 10 mg
amp 10 mg	04/02/2021 19:53 אבו אל זלף סאלם	Once ע"י ד"ר מיטל רופא PUSH ניתן ב באגף	I.V TRANDATE amp amp 10 mg

Eden Haggai

04/02/2021 22:55:34

נחתם ע"י: דר' עדן חגי מ.ר. 140532

תעודה זו ניתנת על ידי לשם הגשתה כראיה לבית משפט. והריני מצהיר בזאת כי ידוע לי היטב, שלעניין החוק הפלילי
בדבר עדות שקר בשבועה, בבית משפט. דין תעודה זו כשהיא חתומה על ידי כדין עדות בשבועה שנתתי בבית המשפט.

מכתב שחרור

208935874 יצחק עדן

בת: 23

כתובת: שאול המלך 3 קרית אונו . קרית אונו 5565403

מספר קבלה: 02350104022021

תאריך ביקור: 04/02/2021 17:40

חסוי רפואי

The State of Israel
Ministry of Health
THE CHAIM SHEBA MEDICAL CENTER
Affiliated to the Tel-Aviv University Sackler
School of Medicine
Tel-Hashomer 52621, Israel

שיבא
תל השומר
עיר הבריאות של ישראל



מדינת ישראל
משרד הבריאות
המרכז הרפואי המשולב ע"ש חיים שיבא
מסונף לכית חסמר לרפואה ע"ש סאקלר
באוניברסיטת תל-אביב
תל-השומר 52621, ישראל

המחלקה לרפואה דחופה

מנהל המחלקה לרפואה דחופה: ד"ר עירוני אבינח

א.אחראית: גב' אנגלרד הינדי

מזכירת המחלקה לרפואה דחופה: גב' פרידה נוי

טלפון: 03-5302210 פקס: 03-5302055

פרופיל	בדיקה*	ערכי ייחוס	04/02/21 20:39	04/02/21 18:20
Electrolytes/Blood Gas Analysis	Calcium, Ionized			לוספ
Electrolytes/Blood Gas Analysis	Chloride			לוספ
Metabolites/Blood Gas Analysis	Glucose			לוספ
Metabolites/Blood Gas Analysis	Lactate			לוספ

* תדפיס זה אינו כולל הערות עבור מדבקה או בדיקה

תשובה לבדיקת קורונה מתקבלת אצל רופא קופ"ת.

כתובת: שאול המלך 3 קרית אונז . קרית אונז 5565403

מספר קבלה: 02350104022021

תאריך ביקור: 04/02/2021 17:40

חסי רפואי

The State of Israel
Ministry of Health
THE CHAIM SHEBA MEDICAL CENTER
Affiliated to the Tel-Aviv University Sackler
School of Medicine
Tel-Hashomer 52621, Israel

שיבא
תל השומר
עיר הבריאות של ישראל

מדינת ישראל
משרד הבריאות
המרכז הרפואי המשולב ע"ש חיים שיבא
מסונף לבית הספר לרפואה ע"ש סאקלר
באוניברסיטת תל-אביב
תל-השומר 52621, ישראל

המחלקה לרפואה דחופה

מנהל המחלקה לרפואה דחופה: ד"ר עירוני אבינח

א.אחראית: גב' אנגלרד הינדי

מזכירת המחלקה לרפואה דחופה: גב' פרידה נוי

טלפון: 03-5302210 פקס: 03-5302055

,NOV-2019 00:02-08

תוצאות מעבדה

פרופיל	בדיקה*	ערכי ייחוס	04/02/21 20:39	04/02/21 18:20
CBC	WBC (K/microL)	4.00-10.80		6.32
CBC	RBC (M/microL)	3.8-5.2		3.49↓
CBC	HGB (g/dl)	11.7-15.7		10.82↓
CBC	HCT (%)	34.9-46.9		33.03↓
CBC	MCV (fL)	80.8-100		94.75
CBC	MCH (pg)	26-32		31.0
CBC	MCHC (g/dl)	32-36		32.8
CBC	RDW (%)	10.9-15.7		15.40
CBC	PLT (K/microL)	130-440		114↓
CBC	MPV (fL)	8.5-11.1		7.14
CBC	PCT (%)			0.08
CBC	NEUTRO% (%)	40-74		84.1↑
CBC	LYMPHO% (%)	20-40		10.3↓
CBC	MONO% (%)	4.7-12.5		3.3↓
CBC	EOS% (%)	0-7		1.6
CBC	BASO% (%)	0-1.5		0.7
CBC	Nucleated RBC% (%)	0-0.3		0.0
CBC	NEUTRO abs. (K/microL)	1.8-7.7		5.31
CBC	LYMPHO abs. (K/microL)	1-4.8		0.65↓
CBC	MONO abs. (K/microL)	0.2-1.0		0.21
CBC	EOS abs. (K/microL)	0-0.6		0.10
CBC	BASO abs. (K/microL)	0-0.2		0.04
CBC	Nucleated RBC abs. (K/microL)	0-0.02		0.00
תיפקודי קרישה בסיסיים	PT (%)	75-135		96
תיפקודי קרישה בסיסיים	INR	0.80-1.20		1.00
תיפקודי קרישה בסיסיים	PTT (sec.)	24-38		31
ביוכימיה בדם	Lipemia			Normal
ביוכימיה בדם	Icterus			Normal
ביוכימיה בדם	Hemolysis			Normal
ביוכימיה בדם	Urea -Blood (mg/dl)	15-45		56↑
ביוכימיה בדם	Creatinine -Blood (mg/dl)	0.51-0.95		4.58↑
ביוכימיה בדם	Glucose -Blood (mg/dl)	70-100		102↑

מכתב שחרור

208935874 יצחק עדן

בת: 23

כתובת: שאול המלך 3 קרית אונג . קרית אונג 5565403

מספר קבלה: 02350104022021

תאריך ביקור: 04/02/2021 17:40

חסוי רפואי

The State of Israel
Ministry of Health
THE CHAIM SHEBA MEDICAL CENTER
Affiliated to the Tel-Aviv University Sackler
School of Medicine
Tel-Hashomer 52621, Israel

שיבא
תל השומר
עיר הבריאות של ישראל

מדינת ישראל
משרד הבריאות
המרכז הרפואי המשולב ע"ש חיים שיבא
מסונף לבית הספר לרפואה ע"ש סאקלר
באוניברסיטת תל-אביב
תל-השומר 52621, ישראל

המחלקה לרפואה דחופה

מנהל המחלקה לרפואה דחופה: ד"ר עירוני אבינן

א.אחראית: גב' אנגלרד הינדי

מזכירת המחלקה לרפואה דחופה: גב' פרידה נוי

טלפון: 03-5302210 פקס: 03-5302055

פרופיל	בדיקה*	ערכי ייחוס	04/02/21 20:39	04/02/21 18:20
ביוכימיה בדם	Potassium -Blood (meq/l)	3.5-5.2		5.0
ביוכימיה בדם	Sodium -Blood (meq/l)	136-148		138
ביוכימיה בדם	Chloride -Blood (meq/l)	98-110		100
ביוכימיה בדם	Calcium -Blood, total (mg/dl)	8.1-10.4		9.1
ביוכימיה בדם	Phosphorus -Blood (mg/dl)	2.0-4.0		4.50↑
ביוכימיה בדם	Uric acid -Blood (mg/dl)	2.6-6.0		2.2↓
ביוכימיה בדם	Bilirubin -Blood, total (mg/dl)	0.1-1.1		0.52
ביוכימיה בדם	SGOT (AST) -Blood (IU/l)	7-40		28
ביוכימיה בדם	SGPT (ALT) -Blood (IU/l)	7-45		24
ביוכימיה בדם	LDH -Blood (IU/l)	100-260		291↑
ביוכימיה בדם	Alkaline Phosphatase -Blood (IU/l)	45-115		161↑
ביוכימיה בדם	gamma GT -Blood (IU/l)	7-39		14
ביוכימיה בדם	Protein -Blood, total (g/dl)	6.5-8.2		6.0↓
ביוכימיה בדם	Albumin -Blood (g/dl)	3.6-5.5		4.0
ביוכימיה בדם	Estimated Globulin -Blood (g/dl)	2.3-3.5		2.10↓
ביוכימיה בדם	Osmolality (calc.) (mOsm/KgH2O)	275-295		291
ביוכימיה בדם	Troponin-I-HS Verification (ng/L)	12	182.0	162.7
ביוכימיה בדם	Troponin-I HS (ng/L)	12	198.5	169.9
ביוכימיה בדם	Amylase -Blood (IU/l)	20-90		78
ביוכימיה בדם	Lipase, pancreatic (IU/l)	7-60		47.5
ביוכימיה בדם	CRP-Inflammatory (mg/l)	0-5		1.42
ביוכימיה בדם	Beta HCG Screening (IU/l)	5		3 ילילש
בדיקות הריון				
Venous Acid/Base Balance/Blood Gas Analysis	pO2			לוספ
Venous Acid/Base Balance/Blood Gas Analysis	HCO3 (Bicarbonate)			לוספ
Venous Acid/Base Balance/Blood Gas Analysis	Base Excess			לוספ
Venous Acid/Base Balance/Blood Gas Analysis	pH			לוספ
Venous Acid/Base Balance/Blood Gas Analysis	pCO2			לוספ
Co-Oxymetry/Blood Gas Analysis	Methemoglobin			לוספ
Co-Oxymetry/Blood Gas Analysis	Saturation, O2			לוספ
Co-Oxymetry/Blood Gas Analysis	Oxyhemoglobin			לוספ
Co-Oxymetry/Blood Gas Analysis	Deoxyhemoglobin			לוספ
Co-Oxymetry/Blood Gas Analysis	Carboxyhemoglobin			לוספ
Electrolytes/Blood Gas Analysis	Anion Gap			לוספ
Electrolytes/Blood Gas Analysis	Sodium			לוספ
Electrolytes/Blood Gas Analysis	Potassium			לוספ



שיבא - מרכז רפואי אקדמי מצטיין

מכון הלב- מרפאת אי ספיקת לב

מנהל המרפאה: פרופ' שגב עמית מ.ר. 26326

טיפול ללא נוכחות מטופל

208935874 יצחק עדן

בת: 23 מספר קבלה: 0 כתובת: שאול המלך 3 קרית אונו . קרית אונו 5565403

תאריך ביקור: 15/02/2021 08:46

סיכום ודין

בת 23 עם אבחנה של Tuberous sclerosis syndrome ואי ספיקת כליות סופנית, מטופלת בדיאליזה ומועמדת להשתלת כליה.

סובלת מיתר ל"ד קיצוני וסינוס טכיקדיה, שהם ככל הנראה משניים למחלת הכליות ולפי בדיקת אקו לב במאמץ שביצעה ב 10/2/2021 גם גורמים לפגיעה מיוקדיאלית.

בבדיקת האקו במאמץ יש ירידה גלובלית בתפקוד הלב EF=35% שהיא החמרה בהשוואה לאקו שביצעה ב 12/2019. הממצאים בבדיקת אקו במאמץ (חדר שמאל לא מורחב והיפרטרופי עם היפוקמיה דיפוזית וללא עדות לירידה איזורית בתפקוד הלב לאחר מאמץ) שוללים אטיולוגיה איסכמית ומכוונים לפגיעה משנית בעקבות טכיקדיה ויתר ל"ד. רמות טרופונין חיוביות באופן קבוע עם ערכים 70-200 וללא עקומה איסכמית מאשרים את העובדה שיש נזק מתמשך לשריר הלב ולא אירוע בודד. בתרשימי אק"ג מודגם קצב סינוס עם סימני היפרטרופיה ו STRAIN ללא עדות לאיסכמיה מיוקדיאלית.

להערכת מומלץ להתקדם להשתלת כליה בהקדם האפשרי כדי למנוע את המשך הנזק לשריר הלב ויתכן שגם שיפור במדדים הקרדיאליים לאחר איזון בדופק ובל"ד. הממצאים באקו מעלים את הסיכון הניתוחי אולם עדיין אין עדות ליתר ל"ד ריאתי או פגיעה בתפקוד חדר ימין ולכן הסיכון הניתוחי מאפשר את ביצוע הניתוח מבחינה קרדיאלית.

מומלץ שתגיע לניתוח באיזון אופטימלי של מאזן הנוזלים, דופק ול"ד עם טיפול אינטנסיבי בדיאליזה במקביל לאיזון תרופתי של דופק ול"ד.

לסיכום, מאשר את המטופלת מבחינה קרדיאלית לניתוח השתלת כליה.

Avishay Grupper
15/02/2021 08:51:10

חתימה:

DocuSign

נחתם ע"י: דר' גרופר אבישי מ.ר. 36921

אם במהלך הברור והטיפול כך נלקחה ממך ביופסיה עליך להתקשר למזכירות המחלקה לאחר 4 שבועות ממועד לקיחת הביופסיה, על מנת לברר תשובת הפתולוגיה.

כל ביקור במלר"ד כרוך בתשלום או בטופס התחייבות מקופת חולים.

הצטרף לשיבא connect-כרטיס חכם לבריאות
להצטרפות חינם לשירותי שיבא אונליין פנה לצוות במחלקות השונות או במרפאות בבית החולים

דע את זכויותיך! הנך זכאי לקצבה מהמוסד לביטוח לאומי בשלושת המצבים הבאים:
פגיעה כתוצאה מתאונה אישית, פגיעה כתוצאה מתאונת עבודה, אשפוז או מחלה מעל ל-90 יום כשהינך מוגבל כתוצאה ממחלתך הקשורה לאשפוז זה. מוצע שתבדוק את זכויותיך באתר האינטרנט של הביטוח הלאומי <http://www.btl.gov.il>
באתר ניתן להוריד טופס תביעה לכל הקיצבאות ולשלוח באמצעות האתר או בדואר או להגיש בסניף הביטוח הלאומי.

זמן הדפסה: 08:51 15/02/2021



NONINVASIVE CARDIOLOGY UNIT
HEART INSTITUTE
Leviev Heart Center
SHEBA MEDICAL CENTER
TEL HASHOMER, ISRAEL

TEL 03-5302433 טל
FAX 03-5302407 פקס
** חיוני רפואי **

היחידה לקרדיולוגיה לא פולשנית
מכון הלב
מרכז הלב ע"ש לבייב
המרכז הרפואי ע"ש שיבא
תל השומר, ישראל



קריאת המידע הרפואי המצורף ללא ליווי של חרופא המטפל עשויה לגרום לחבנת חתונב באופן לא נכון או לא מלא. לכן מומלץ לקרוא את המידע יחד עם חרופא המטפל, אשר יסביר אותו, זאת המשמעות שלו לבריאותך, כולל אפשרויות טיפול. מומלץ להעביר עותק של כל המידע הרפואי לחרופא המטפל

Echocardiography Report

Stress procedure

Demographics

בדיקת אקו-קרדיוגרפיה

תאריך הבדיקה: 10/02/2021

Patient Hebrew Name	עדן יצחק	ID Number	208935874
Patient Name	EDEN ITZHAK	Referring Dep / Inst:	אינו מאושפז אההצ
Age	23	Gender	נקבה
Date of Birth	04/03/1997	Height	170 cm
Weight	53 kg	BMJ	18.34 kg/m ²
BSA	1.61 m ²	Heart rhythm:	קצב סינוס
HR:	83 bpm		
BP:	180/110 mmHg		

גורמי סיכון:

גורמי הסיכון של הנבדק כוללים יתר לחץ דם.

הופנה לבדיקת אקו במאמץ (Stress Echo):

אי ספיקה כליתית, הערכה לפני השתלת כליה

Rest ECG

אקג במנוחה

קצב סינוס, T ביפאזי בחיבורים אינפרולטרלים

Rest Echo

אקו במנוחה

חדר שמאלי מורחב במידה קלה, עם התכווצות גלובלית מופחתת במידה בינונית, היפוקינזיה דיפוזית, דפנותיו מעובות, תבנית המילוי מתאימה להפרעה ברלקסציה. אי ספיקה מיטרלית בינונית. אי ספיקה טריקוספידלית קלה. הלחץ הסיסטולי המוערך בעורק הריאה תקין. עליה שמאלית מורחבת. נזל פריקרדיאלי בגמות קטנה

Left ventricle

End-diastolic diameter:	5.7 cm	End-systolic diameter:	4.0 cm
Interventricular septum thickness:	1.3 cm	Posterior wall thickness:	1.2 cm
Visually estimated LVEF	35 %	Estimated LV mass index:	190 g/m ²
Estimated LV mass:	306 g		

Left atrium

A-P diameter:	4.1 cm	End-systolic area:	29.9 cm ²
End-systolic volume:	110 ml	LA volume index	68 ml/m ²

Aorta

Aortic root / sinuses:	3.4 cm
Proximal ascending aorta:	3.3 cm

Pulmonary artery / RA pressure

TR sys pressure gradient:	29 mmHg	Estimated mean RA pressure:	10 mmHg
---------------------------	---------	-----------------------------	---------

Estimated sys PA pressure:	39 mmHg
----------------------------	---------

LV filling

Mitral inflow

Peak E-wave:	77 cm/s	Peak A-wave:	112 cm/s
E/A ratio:	0.7	Deceleration time:	140 msec

Tissue Doppler

S' velocity (septal):	8.52 cm/s	S' velocity (lateral):	6.52 cm/s
E' velocity (septal):	6.6 cm/s	E' velocity (lateral):	6.85 cm/s
E/e' ratio (septal):	11.67	E/e' ratio (lateral):	11.24



NONINVASIVE CARDIOLOGY UNIT
HEART INSTITUTE
Levlev Heart Center
SHEBA MEDICAL CENTER
TEL HASHOMER, ISRAEL

טל 03-5302433
פקס 03-5302407
** חיוני רפואי **

היחידה לקרדיולוגיה לא פולשנית
מכון הלב
מרכז הלב ע"ש לבייב
המרכז הרפואי ע"ש שיבא
תל השומר, ישראל



Stress

מאמץ

Stress type: מאמץ
Max predicted heart rate: 197
% of max predicted heart rate: 86

Stress protocol: מאמץ - Bruce

Stage	Time (min)	METs	Speed / Slope (mph/deg)	Heart rate (bpm)	Blood pressure (mmHg)
0.0	0:00			83	180/110
1.0	3:00	4.8	1.7/10.0	131	180/110
2.0	6:00	7.0	2.5/12.0	152	170/105
3.0	7:27	10.4	3.4/14.0	169	

הבדיקה הופסקה עקב השגת דופק המטרה במהלך הבדיקה התלונן הנבדק על ללא תלונות.
אקג במאמץ: ללא עדות אלקטרוקרדיוגרפית לאיסקמיה
הפרעות קצב הולכה: ללא עדות להפרעות קצב בעת הבדיקה

Stress Echo

אקו במאמץ

באקו מיד בסיום מאמץ התפקוד הגלובלי משתפר במידה קלה בלבד, ללא עדות לירידה בתפקוד איזורי.
אי ספיקה מיטרלית ללא שינוי
לא הודגמה עקומת TR להערכת לחץ דם ראתי

Rest



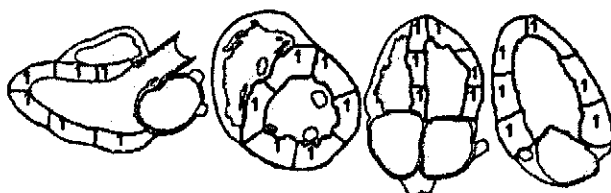

LV regional wall motion: (0-Not visualized 1-Normal 2-Hypokinesis 3-Akinesis 4-Dyskinesis 5-Aneurysm)

Summary

סיכום

חדר שמאל מורחב, היפרטרופי עם תפקוד מופחת במידה בינונית בצורה דיפוזית
במאמץ תפקוד חדר שמאל משתפר במידה קלה בלבד ללא הפרעה איזורית

רופא מבצע: דר אילן חי
סונוגרופר: משולמי בשמת

חתימה

נחתם על ידי דר אילן חי (Performing physician)

Patient name: עדן יצחק

Patient ID: 208935874

Study Date: 10/02/2021



המכון לנפרולוגיה ויל"ד
מנהלת המכון: דר' בקרמן פזית
מנהלת הדיאליזה: דר' מיני שרון
אחות אחראית: גב' ורד שני
טל: '03-5302546, פקס: '03-5302582
Mirp.nephrology@sheba.gov.il

פרטי מטופל
ת"ז: 208935874 שם: יצחק עדן גיל: 24
כתובת: שאול המלך 3 קרית אונו 5565403 קרית אונו

לכבוד: כל המעוניין - רקע כלייתי - עדן יצחק

תאריך: 11/04/2021

עדן בת 23. רווקה. אב ממוצא - כורדי, אם ממוצא - עיראקי-צפון אפריקאי.
סיפור משפחתי של מחלות כליה: סב מצד האם סובל מ ESRD - עבר השתלת כליה. סב מצד אב עבר נפרקטומיה בהיותו בן 18, סיבה אינה ידועה.

פרופיל צבאי הוגדר 97 ללא מחלות רקע. עישון חברתי ללא טיפול תרופתי קבוע.

מוכרת לנו מאז אשפוז בשיבא ב-7/11/2019.
משבועיים טרם קבלתה בחילה והקאות חוזרות, חולשה והופעה חדשה של קוצר נשימה במאמץ ואורתופניאה.
בבדיקות דם בקהילה - המוגלובין של 7.8, קראטינין 7.8 מ"ג לדל, 'אוראה 145 מ"ג לדל. 'הופנתה למיון בית החולים.
לצין כי על פי רשומות שיבא ו"אופק" לא אותרו בבדיקות קודמות לבדיקה ב 11/2019 אך על פי דיווח קראטינין היה תקין לגילה בשנת 2012.

ברור העלה משקע שתן עם ריבוי לויקוציטים, חשד לגלילים לויקוציטרים. פרוטאינוריה קלה של כ 200 מ"ג ליממה.
סוגר ב 8/11/2019 - הודגמו כליות גדולות עם פרנכימה אקוגנית. משרעתן כ-14 ס"מ מכל צד.
ציסטות קטנות מרובות בשתי הכליות.
ללא הידרונפרוזיס או אבנים דו"צ.
ללא נזל סביב הכליות. נצפה אות עורקי וורידים בשער כל כליה.

ברור סרולוגי -
רמות C3 בגבול תחתון של נורמה. ANF, ANCA שלילי. SPEP תקין, אנטי CCP שלילי.

ב 10/11/2019 עברה ביופסיה כליה. תוצאה מצ'ב (עדיין אין תוצאת מיקרוסקופ אלקטרוני) - 8 גלומרולי, מתוכם 4 עם סקלרוזיס גלובלי ו 4 תקינים. הודגם תהליך טובולואינטרסטיציאלי עם תסנין דלקתי אינטרסטיציאלי כולל אאזינופילים, 60% פיברוזיס, אימונופלורסציה שלילית.

ברביזיה מוכוונת של טריגרים למחלה אינטרסטיציאלית נמצא כי ב-6.12.2017 בעת שירותה הצבאי בו מתואר כי עקב כאב בכתף טופלה בזריקת NSAIDs מסוג וולטרן שלאחריה הופיעו יומיים חום עד 38 מהלך אשר יכול להתאים להתחלת נפריטיס אינטרסטיציאלית
ברביזיה מוכוונת של טריגרים למחלה אינטרסטיציאלית נמצא כי החל מ 3.12.2017 רצף פניות לשירות ביקור רופא. תחילה עקב כאב בכתף שמאל, אז טופלה בזריקת וולטרן IM, ימים בוודדים לאחר מכן מחלת חום שיוחסה לזיהום רספירטורי ממקור עליון וטופלה אנטיביוטית (קורס קצר ב 6/12 וקורס חוזר ב 17/12). 31/12/2017 פניה חוזרת עקב כאב כתף שמאל (עקב "דלקות חוזרות" (עם הזרקת נוספת של וולטרן IM, כל זאת ללא ברור מעבדתי או הדמיתי.

בתקופה שבין ה 8/11/2019 מהלך כ 6 שבועות טופלה עדן בקורס פרדניזון לא שיפור כליתי.
במקביל, לאור מדדי ESRD, החלה טיפולי המודיאליזה.

לאור סיפור של מחלת כליה משפחתית נשלחה לברור גנטי.
בבדיקת Clinical Exome / לפאנל גנים למחלות כליה מסוג תסמונת נפרוטית ו FSGS נמצאה מוטציה בגן TSC1 מסוג stop codon

לאחר אבחנה זו, עברה הערכה מלאה לסימני TSC אשר העלתה:

- א. MRI מח תקין ללא טוברים
- ב. בבדיקת עור - כתמים היפופיגמנטריים - הופיעו בשנים האחרונות בלבד; נגעים מחוספסים בגב מזה כ-3 שנים; נגעים בפנים מגיל 14
- o Major features
1. Hypomelanotic macules (≥ 3 , at least 5-mm diameter. (כתמים רבים בעכוז וגפיים
2. Angiofibromas (≥ 3) or fibrous cephalic plaque. (בלחיים דו"צ פפולות מתמזגות בקוטר כ-2 מ"מ
3. Ungual fibromas (≥ 2). (לא
4. Shagreen patch. (בגב תחתון בקו האמצע פפולות תת עוריות בצבע העור
- o Minor features
1. "Confetti" skin lesions - p

- ג. CT ריאות Multifocal micronodular pneumocyte hyperplasia
- ד. מוקדים סקלרוטיים בגופי החוליות באזורים שלד שנכללו בבדיקת CT חזה.
- ה. סוגר כבד ללא ממצא

לסיכום,
עדן אובחנה כסובלת מ ESRD משנית למחלת TSC. היא התייצגה עם ההסתמנות הכלייתית הפחות שכיחה במחלה זו, קרי ציסטות מרובות קטנות עם נזק אינטרסטיציאלי. ללא אנגייומליפומות האופייניות למחלה, ובשלב האבחנה גם ללא FSGS משני ל nephron loss המופיע בהדרגה בחלק מהמטופלים.
בהנחה שאכן תפקוד כליתי היה שמור ב 2012, נראה כי מדובר בהתקדמות מהירה יחסית של מחלתה.
יתכן שהטיפול התרופתי שקיבלה ב 12/2017 ובכלל NSAIDS, גרם לנזק נפרוטוקסי נוסף והאץ מהלך התדרדרות כליתית.

עדן עברה טיפולי המודיאליזה כרוניים החל מ 28/11/2019 ועד 23/2/2021 אז עברה השתלת כליה מתורם אלטרואיסטי.
חלק מהתקופה בדיאליזה התאפיינה מתנדודות ערכי לח"ד כאשר באקו לב זהו LVH ותפליט פריקרדיאלי בתחילת התהליך והמשך ירידה גלובלית בהתכווצות הלב, משנית לערכי לח"ד אקססיביים.
נעת במעקב מרפאת מושתלי כליה בשיבא.

בברכה

מחלת כליה

- End stage renal failure on dialysis [ESRD, kidney] (V45.11)
- Tubulointerstitial nephritis (583.89)
- Tuberous sclerosis syndrome [TSC] (759.5)

לא ידועה רגישות לתרופות

לא ידועה רגישות לחומרים

Sharon Mini

11/04/2021 22:50:16

DocuSign

ד"ר מיני שרון מ.ר. 31335

נחתם ע"י: מנהלת הדיאליזה

חתימה:

אם במהלך הבירור והטיפול כך נלקחה ממך ביופסיה עליך להתקשר למזכירות המחלקה לאחר 4 שבועות ממועד לקיחת הביופסיה, על מנת לברר תשובת הפתולוגיה.

כל ביקור במלר"ד כרוך בתשלום או בטופס התחייבות מקופת חולים.

הצטרף לשיבא connect-כרטיס חכם לבריאות
להצטרפות חנים לשירותי שיבא אונליין פנה לצוות במחלקות השונות או במרפאות בבית החולים