

21 בספטמבר 2023

לכבוד

כב' השופט אלדד נבו

בית משפט השלום בכפר סבא

רח' הטחנה 5

כפר סבא

הנדון: חו"ד רפואית מתן ירחי נ' יוסף חיים ואח' ת.א. 22-07-2022 בימ"ש השלום בכ"ס

כב' השופט נבו,

רצ"ב בתודה חוות דעת רפואית בעניין הילד מתן ירחי.

בכבוד רב ותודה

ד"ר גרינטל ארנן

ת.ז 052169133



חוות דעת רפואית

אני החתום מטה ד"ר א. גרינטל, מנתח אורתופדי, סגן מנהל בדימוס מערך האורתופדי בית החולים מאיר כפר סבא נתבקשתי על ידי כבי' השופט אלדד נבו לחוות דעת רפואית בעניינו של מר מתן ירחי ת.ז. 220129316 המתגורר ברחוב התזמורת 38 ראשון לציון.

תעודה זו ניתנת על ידי לשם הגשתה כראייה לבית המשפט. אני מצהיר בזה כי ידוע לי היטב שלעניין החוק הפלילי בדבר עדות שקר בשבועה לבית המשפט, דין תעודה זו כשהיא חתומה על ידי כדין עדות בשבועה שנתתי בבית המשפט.

פרטי השכלתי והסמכתי

- בוגר בית הספר לרפואה של הטכניון בשנת 1983
- עוסק בכירורגיה אורתופדית משנת 1984
- מומחה לכירורגיה אורתופדית משנת 1991
- השתלמות בכירורגיה אורתופדית ב Royal Berkshire Hospital. Reading, United Kingdom בכל שנת 1993 וקיץ 1994
- רופא בכיר במערך האורתופדי בית החולים שיבא בשנים 1994-5
- סגן מנהל מחלקה קמפוס בילינסון מרכז רפואי רבין עד 2005
- רופא בכיר במחלקה האורתופדית קמפוס השרון מרכז רפואי רבין 2005-6
- מנהל המרפאה האורתופדית המרכזית בתל אביב של שרותי בריאות כללית 2005-6
- סגן מנהל המערך האורתופדי מרכז רפואי רמב"ם עד 2019
- סגן מנהל המערך האורתופדי בית החולים מאיר עד 2021
- חבר בחברות בת של האגוד האורתופדית: החברה לניתוחי כתף ומרפק, החברה לברך, החברה לפרק הירך
- מגשר, בוגר התכנית להתנסות מודרכת מטעם המרכז הארצי לגישור ויישוב סכסוכים – משרד המשפטים
- פוסק בועדות הרפואיות לנפגעי עבודה של המוסד לביטוח לאומי

תולדות המקרה מפיו של הנער מתן ירחי ואימו שרית.

הנער מתן בן 12.5 כיום. האם מתארת תאונת דרכים בתאריך 25.10.19 כאשר המתין לבדיקה רפואית, אופנוע פגע בו, נפל על הרצפה לא יכול היה לקום רגל שמאל הסתובבה. פונה באמבולנס לחדר המיון של בית החולים וולפסון, בצלומים נמצאו שברים בעצם הקוש משמאל, הגפה הוחזרה, לאחר ימים בודדים נותח, השבר קובע עם שני מסמכי ננסי וגבס, המהלך היה תקין, שוחרר לביתו, היה במעקב מרפאות החוץ, הגבס הורד מעל מעט יותר מששה שבועות. תקופה מסוימת התהלך עם קביים, חזר ללימודים לאחר חצי שנה ואז התחילה הקורונה כך שלא למד תקופה ארוכה.

תלונות מפיו ואמו שרית.

מבחינתו עדיין תלונות כאב נבדק על ידי מספר רופאים. קיים קושי בריצה. עדיין משחק כדור רגל עם מגבלות והמאמנים אומרים לאם שיש הפרעה ריצה מתחשבים גם בשיעורי ספורט ועולה במעלית ומפחית עליה במדרגות. הוא עצמו מספר כי בשיעורי ספורט חושש שיהיו כאבים ולעיתים קרובות נמנע ויושב בצד.



מסמכים שעמדו לרשותי בעת הבדיקה

תאריך	30.10.19
תוכן המסמך	המרכז הרפואי The E. Wolfson Medical Center ע"ש א. וולפסון ת.ד. 5 חולון 58100, ISRAEL, 58100 טל: 972-3-5028211, פקס: 972-3-5036408 סודי רפואי מחלקה: אורטי ילדים מנהל מח': דר. זינגר טלפון: 03-5028517 פקס: 03-5028774 מעודכן ל: 30/10/19 שעה: 08:29 סיכום אשפוז - 11133382 המידע הכלול במסמך זה מוגן על פי חוק זכויות החולה, תשנ"ו - 1996 וחוק הגנת הפרטיות, תשמ"א - 1981 ואין למסור אותו ו/או את תוכנו ו/או איזה פרט שהוא ממנו לכל אדם ו/או גוף אלא בהתאם להוראות בחוק. מסירת המידע בניגוד לקבוע בחוק יס' אלו, מהווה עבירה. מכתב זה מכיל מידע רפואי חשוב, יש להעבירו לרופא המטפל בהקדם להבטחת רצף טיפולי ירחי מתן ת.ז.: 22012931-6 מין: זכר ת.לידה: 01/01/11 גיל: 8 ש שם האב: טימור שם האם: 050-7766364 קופ"ח: כללית איש קשר: ירחי כתובת: התזמורת 38, ראשון לציון, 7556208 נתוני אשפוז קבלה לביה"ח: 25/10/19 קבלה למחלקה: 25/10/19 המטופל משתחרר לביתו תאריך שחרור: 30/10/19 שעה: 15:23 אבחנות נוכחיות 823.20 - CLOSED FRACTURE OF SHAFT OF TIBIA (LT) ריוצדורות 79.16.01 - CLOSED REDUCTION INTER FIX (NAIL) TIBIA/ 27/10/19 רגישויות לא ידוע תלונה עיקרית חבלה לשוק שמאל מחלה נוכחית בן 9, בריא בד"כ ביום קבלתו מעורב בת.ד. כהולד רגל נגד אופנוע נחבל בשוק שמאל. ללא תלונות נוספות.

בבדיקתו: רגישות במישוש ודפורמציה מינימלית מעל שוק שמאל. ללא חסר NV
יתר תחנות ג"ת דו"צ ואגן במפ
מניע צוואר בחופשיות ובטווחים מלאים
ג"ע דו"צ במפ. בוצע FAST וצילום חזה ללא ממצאים חריגים.
במיון הונח סד גבס ארוך אנלגטי
בצילום: שבר מידשאפט טיביה בתזוזה
הוסבר לאם על הממצאים ועל התוכנית הטיפולית
הבינה היטב והסכימה.
מתאשפז להמשך מעקב ובהמשך טיפול ניתוחי.

תאריך בדיקה: 25/10/19 שעה: 16:27

מצורף נספח תוצאות מעבדה

בדיקות דימות

25/10/19 16:22 צילום בית החזה, קדמי-אחורי, בשכיבה
טרעפות בעמדה תקינה.
ללא עדות לממצא ריאתי או פלוריאל.
לב בגדר הנורמה.

25/10/19 15:30 US אברי הבטן העליונה

FAST.US

אין עדות לנוזל חופשי בחלל הבטן, בחלל הפלוריאל או הפריקרדיאל.

מהלך האשפוז

נותח תחת הרדמה כללית בתאריך 27.10.2019 ובוצע שחזור סגור וקיבוע על ידי שני
מסמרים גמישים מסוג ננסי. התקבלה עמדה טובה ויציבה.
מהלך פוסט ניתוחי תקין, ללא חום, ללא סימני תסמונת מדור.
משמחרר במצב כללי טוב עם ההמלצות הבאות:

המלצות

איסור דריכה על שמאל עם תמיכת קביים / כסא גלגלים
משככי כאבים לפי הצורך
זקוק להשגחה הורים צמודה למשך חודש
לימוד ביתי
ביקורת מרפאת אורתופדית ילדים בעוד 4 שבועות - נסיר גבס ונבצע צילום עדכני
בכל החמרה או בעיה יש לחזור לבדיקתינו

חתימה

מספר רשיון: 88090

חתימה:

רופא מאשר: דר. שור, לואיס

08:29 30/10/19

31.10.19

לכבוד: יעוז פסיכיאטר בהקדם האפשרי

שירות שנבחר

שירות רפואי	תיאור רפואי	קוד קוד משה"ב	קוד שירות
74054	מני אבחוני ילד ונוער בריאות הנפש	L0770	74054

כחנה משוערת

אבחנה	איפיון	קוד
CLOSED FRACTURE OF SHAFT OF TIBIA	It	
CLOSED REDACTION INTER FIX (NAIL) TIBIA		
OBSERVATION - PATIENT UNDER OBSERVATION		7

לונות: תלונות/ סיבת הפניה מתאריך 30/10/2019:

לפני 3 ימים
היה מעורב בת.ד. כהולך רגל נגד אופנוע נחבל בשוק שמאל
עבר ניתוח
מומץ משכך כאבי כאבים
31/10/2019
סובל מחרדות

דיון/תוכנית טיפולית: ההפניות שהופקו ב 30/10/2019:
הפניה לפיזיותרפיה - 80015-פיזיותרפיה בבית - יח
31/10/2019

היסטוריה רפואית - בעיות פעילות

מגילוי	איפיון	בעיה
27/06/2017		ATTENTION DEFICIT DISORDER WITH HYPERACTIVITY

תרופות קבועות

תרופות	כמות	א. הגשה	פעמים	ב...
FOCALIN XR 29/M CAP 10MG 100 10MG	1	כמוסות	1	ביום
METHYLPHENIDATE HCL TAB 10MG 10MG	1	טבליות	1	ביום

חתימה וחותמת הרופא

26144
מספר רשיון

ד"ר אנה אורלובסקי
שם הרופא

25.11.19

25.11.2019 ביקורת מרפאה

מרגיש טוב , פצעים תקינים , ללא חסר NV או גידי , ללא
סימני תסמונת מדור
צילום ביקורת - עמדה טובה עם סימני חיבור ראשוניים.

בדיקה גופנית

מדידת ת. בדיקה: 25/11/19 שעה: 12:07

לחץ דם: משקל: דופק:
גובה: נשימות: סטורציה:
חום פה: חום רקטלי: חום אחר:
BMI: GCS: BSA:

תכנית טיפול ומעקב: הוחזר גבס קצר מתחת לברך משככי כאבים לפי הצורך איסור דריכה ניידות עם תמיכת קביים ביקורת כאן בעוד 3 שבועות - נסיר גבס ונבצע צילום ביקורת עדכני ללא גבס חתימה רופא מאשר: דר. שור, לואיס רשיון: 88090 חתימה: _____ 12:11 25/11/19	16.12.19												
16.12.2019 ביקורת מרפאה ===== כעת חודש וחצי לאחר השבר. מרגיש טוב, אין כאבים. בבדיקתו - ציר תקין, ללא עיוות ללא רגישות במגע ללא חסר NV צילום מהיום - שבר מחובר בעמדה טובה בדיקה גופנית מדדים ת. בדיקה: 25/11/19 שעה: 12:07 לחץ דם: משקל: דופק: גובה: נשימות: סטורציה: חום פה: חום רקטלי: חום אחר: BMI: GCS: BSA: תכנית טיפול ומעקב: פיזיותרפיה בדחיפות במסגרת קופ"ח - מותרת התחלת דריכה חלקית עם תמיכת קביים למשך שלושה שבועות לאחר מכן מותרת דריכה לפי יכולת שבועיים נוספים ביקורת כאן בעוד חודש וחצי משככי כאבים לפי הצורך חתימה רופא מאשר: דר. שור, לואיס רשיון: 88090 חתימה: _____ 10:13 16/12/19	16.12.19												
שירות שנבחר <table border="1" style="width: 100%; border-collapse: collapse;"> <tr> <th style="width: 15%;">קוד שירות</th> <th style="width: 15%;">קוד משה"ב</th> <th style="width: 70%;">תיאור רפואי</th> </tr> <tr> <td>80076</td> <td>97113</td> <td>פיזיותרפיה/שיקום פרטני בבריכה הידרותרפיה</td> </tr> </table> אבחנה משוערת <table border="1" style="width: 100%; border-collapse: collapse;"> <tr> <th style="width: 15%;">קוד</th> <th style="width: 15%;">איפיון</th> <th style="width: 70%;">אבחנה</th> </tr> <tr> <td>1</td> <td></td> <td>FILL OUT FORMS</td> </tr> </table> תלבוזת: עדיין לא הולך יציב, עדיין קושי לעמוד על רגל לאחר תאונת דרכים	קוד שירות	קוד משה"ב	תיאור רפואי	80076	97113	פיזיותרפיה/שיקום פרטני בבריכה הידרותרפיה	קוד	איפיון	אבחנה	1		FILL OUT FORMS	7.1.20
קוד שירות	קוד משה"ב	תיאור רפואי											
80076	97113	פיזיותרפיה/שיקום פרטני בבריכה הידרותרפיה											
קוד	איפיון	אבחנה											
1		FILL OUT FORMS											

היסטוריה רפואית - בעיות פעילות

מ.גילוי	איפיון	בעיה
27/06/2017		ATTENTION DEFICIT DISORDER WITH HYPERACTIVITY
25/10/2019	א	CLOSED FRACTURE OF SHAFT OF TIBIA
25/10/2019		CLOSED REDACTION INTER FIX (NAIL) TIBIA

תרופות קבועות

שם התרופה	א. הגשה	כמות	תדירות
ביום	1 פעמים	1 כמות	1 תרופות
ביום	1 טבליות	1 כמות	1 תרופות
ביום	1 טבליות	1 כמות	1 תרופות

26144

ד"ר אנה אורלובסקי

חתימה וחותמת הרופא

מספר רשיון

שם הרופא

3.2.2020 ביקורת מרפאה

3.2.20

כעת 3 חודשים לאחר הניתוח . מרגיש טוב אין כאבים. מבצע פיזיותרפיה והדרותרפיה.

בבדיקתו - מתהלך עם צליעה קלה , רגליים עם ציר תקין , אין רגישות במישוש , ברך וקרסול טווחים מלאים , אין בלט של חומרה , ללא חסר NV

בדיקה גופנית

מדדים ת. בדיקה: 25/11/19 שעה: 12:07

לחץ דם: משקל: דופק:
 גובה: נשימות: סטורציה:
 חום פה: חום רקטלי: חום אחר:
 BMI: GCS: BSA:

תכנית טיפול ומעקב: מותרת חזרה לפעילות מלאה בצורה הדרגתית

ביקורת כאן בעוד 4 חודשים לצורך תכנון הוצאת קיבוע
 אין מניעה אורתופדית לצאת לטיפול שנתי

חתימה

רופא מאשר: דר. שור, לואיס רשיון: 88090 חתימה: _____

מחלות רקע: ADHD מטופל עם רטלין

1.3.20

ניתוחים בעבר:

מחלה נוכחית: ב- 25/10/19 היה מעורב בת"ד כהולך רגל כאשר נפגע ע"י אופנוע ונחבל בשוק שמאל. פונה לבי"ח וולפסון, שם אובחן כסובל משבר של טיביה שמאל. נותח והשבר קובע עם 2 מסמרי ננסי + גבס למשך כחודש. מהלך ניתוחי ובתר ניתוחי ללא סיבוכים. כיוון שהילד עדיין הולך עם צליעה, ללא כאבים, פנו לצורך בדיקה עדכנית וקבלת חוות דעת נוספת.

01/03/2020

ממצאים בבדיקה: הולך עם צליעה קלה לא אנטלגית על רגל שמאל. קיים הבדל ניכר בקוטר הן של הירכיים והן של הסובכים עקב אטרופיה יחסית של השרירים ברגל שמאל. יציבות הברך תקינה. נמוש ראש אחד המסמרים בצד המדיאלי פרוקסימלי של הטיביה. אין חסר נירולוגי כלשהו. אין תנועה פתולוגית בעצמות ואין רגישות למגע או לחץ על השוק. אורך רגליים שווה. ציר אורך הגפיים פיזיולוגי וסימטרי.

אבחנה: s/p MVA , closed fracture of Lt. Tibia

s/p closed reduction & internal fixation with FIN's

המלצות: כדי לאפשר הערכה מלאה של המצב יש לבצע צילום רנטגן עדכני של שוק שמאל A-P+Lateral ולהציגו בפניי.

ד"ר דרור עובדיה
אורתופד מומחה
מ.ר. 25431 מ.ת.מ. 17756

20.5.20

20.5.2020 תאריך מרפאה

כעת 7 חודשים לאחר הניתוח. מרגיש טוב אין כאבים, יש צליעה כניידות מהירה.
בבדיקתו - ציר תקין, צלקות תקינות, טוחח מלא בברך וקרסול, מתהלך עם צליעה עדינה

בדיקה גופנית

מדדים ת. בדיקה: 20/05/20 שעה: 09:53
לחץ דם: משקל: דופק:

16.8.20

סיכום אשפוז - 11227651

המידע הכללי במסמך זה מוגן על פי חוק זכויות החולה, תשנ"ו - 1996 וחוק הגנת הפרטיות, תשמ"א - 1981 ואין למסור אותו ו/או את תוכנו ו/או איזה פרט שהוא ממנו לכל אדם ו/או גוף אלא בהתאם להוראות בחוק. מטרת המידע בניגוד לקבוע בחוקים אלו, מהווה עבירה.

מכתב זה מכיל מידע רפואי חשוב, יש להעבירו לרופא המטפל בהקדם להבטחת רצף טיפולי

ירחי מתן

ת.ז: 22012931-6 מין: זכר ת.לידה: 01/01/11 גיל: 9 ש
טל: 050-7766364 שם האב: טימור מצב משפחתי: ר קופ"ח: כללית
איש קשר: ירחי

כתובת: התזמורת 38/8, ראשון לציון, 7556208

נתוני אשפוז

קבלה לביה"ח: 16/08/20 קבלה למחלקה: 16/08/20 שעה: 10:03
המטופל משתחרר לביתו תאריך שחרור: 16/08/20

אבחנות נוכחיות

823.20 - CLOSED FRACTURE OF SHAFT OF TIBIA (LT)

פרוצדורות

97.88 - REMOVAL OF EXTERNAL FIXATION (LT)
16/08/20

רגישויות
לא ידוע

מחלה נוכחית

30.10.2019 מהלך אשפוז

ביום קבלתו מעורב בת.ד. כהולך רגל נגד אופנוע. נחבל בשוק שמאל. ללא תלונות נוספות.
בבדיקתו: רגישות במישוש ודפורמציה מינימלית מעל שוק שמאל. ללא חסר NV
יתר תחנות ג"ת דו"צ ואגן במפ

מניע צוואר בחופשיות ובטוחים מלאים
ג"ע דו"צ במפ. בוצע FAST וצילום חזה ללא ממצאים חריגים. במיון הונח סד גבס ארוך אנלגטי.
בצילום: שבר מידאפט טיביה בתזוזה
הוסבר לאם על הממצאים ועל התוכנית הטיפולית. הבינה היטב והסכימה.
מתאשפז להמשך מעקב ובהמשך טיפול ניתוחי.
נותח תחת הרדמה כללית בתאריך 27.10.2019 ובוצע שחזור סגור וקיבוע על ידי שני מסמרים גמישים מסוג ננסי. התקבלה עמדה טובה ויציבה. מהלך פוסט ניתוחי תקין, ללא חום, ללא סימני תסמונת מדור.

כעת התקבל לצורך הוצאת המקבעים הפנימיים.

לא קיים נספח תוצאות מעבדה

מהלך האשפוז

בן 9 כ-10 חודשים לאחר קיבוע שבר מידאפט טיביה משמאל ע"י שני מסמרי ננסי, כעת התקבל לצורך הוצאת המסמרים.
בשל כך עבר בתאריך 16/08/2020 תחת הרדמה כללית ניתוח להוצאת המסמרים במהלך ניתוחי תקין.
מעבר לכך, מהלך אשפוז תקין, ללא עליות חום, ללא קיפוח המודינמי או נשימתי.
משתחרר במצב כללי טוב עם ההמלצות:

המלצות

הליכה ודריכה לפי יכולת
משככי כאבים לפי צורך ומשקל
להימנע מפעילות ספורטיבית למשך חודש
ביקורת מרפאתנו בעוד 10 ימים
בכל החמרה לפנות לבדיקת רופא מטפל זמין

חתימה

מספר רשיון: 32225
חתימה:

רופא מאשר: דר. זינגר, מנחם
14:25 16/08/20

24.11.20	תאריך הביקור:	24/11/2020												
	סוג ביקור:	1 תאונת דרכים												
	מחוז הביקור:	רגיל												
	בדיקה גופנית:	לראשונה בבדיקתי. בליווי האם. מצב לאחר MVA. לפני כשנה עבר CRIF BY FLEXIBLE NAIL שבר בשפט טיביה שמאלית, הוצאת קבוע לאחר 10 חודשים. נסיון לחזור לספורט מתלווה בכאבים ברגל, כאב במאמץ בלבד. לאחר שהפסיק להתאמן - כאבים חלפו. כיום - ללא כאבים. במצב כללי טוב. מתהלך חופשי. אורך גפיים תחתונות שווה דו"צ. צלקות ניתוחיות תקינות. טווח תנועות בברך, קרסול - מלא, ללא כאבים. במישוש - ללא כאבים. ללא קיפוח NV פריפרי או גיד, ללא דלדול שרירים בגפה. צילום ביקורת - עמדה מקובלת, שבר מחובר.												
	<table border="1"> <tr> <th>קוד</th> <th>אפיין</th> <th>אבחנה</th> </tr> <tr> <td>A80</td> <td></td> <td>ACCIDENT/INJURY: NOS</td> </tr> <tr> <td>E813</td> <td></td> <td>ROAD ACCIDENT</td> </tr> <tr> <td>8230</td> <td>LT S/P CRIF</td> <td>FRACTURE TIBIA</td> </tr> </table>	קוד	אפיין	אבחנה	A80		ACCIDENT/INJURY: NOS	E813		ROAD ACCIDENT	8230	LT S/P CRIF	FRACTURE TIBIA	
קוד	אפיין	אבחנה												
A80		ACCIDENT/INJURY: NOS												
E813		ROAD ACCIDENT												
8230	LT S/P CRIF	FRACTURE TIBIA												
	סיכום והמלצות:	משככי כאבים לפי הצורך. המשך מעקב רופא משפחה מטפל. אין מניעה לחזור להתאמן.												
	בברכה,													
	ד"ר (רופא) רולן מכלין	36760												
	שם הרופא	מס' רשיון												
	חתימה וחותמת הרופא													

23.8.23	תיאור הבדיקה והמצאים										
	CT ברכיים שוקיים קרסוליים וכפות רגליים דו"צ. התוויה לביצוע הבדיקה: שבר. ממצאי הבדיקה: שבר ישן ב-MID SHAFT אמצעי של טיביה משמאל לאחר איחוי גרמי מלא בין הפרגמנטים. פרט לכך מבנה גרמי שמור. עמדה תקינה של עצמות במפרקים, מרווחים במשטחים מפרקים שמורים, ללא עדות לפריקה.										
	<table border="1"> <tr> <th>שם הרופא המפענח</th> <th>מ.ר.ר</th> <th>מ.ת.מ</th> <th>תאריך פענוח</th> <th>שעת פענוח</th> </tr> <tr> <td>ד.ר. דיסין אסיה</td> <td>33752</td> <td>25588</td> <td>28/08/2023</td> <td>14:15</td> </tr> </table>	שם הרופא המפענח	מ.ר.ר	מ.ת.מ	תאריך פענוח	שעת פענוח	ד.ר. דיסין אסיה	33752	25588	28/08/2023	14:15
שם הרופא המפענח	מ.ר.ר	מ.ת.מ	תאריך פענוח	שעת פענוח							
ד.ר. דיסין אסיה	33752	25588	28/08/2023	14:15							



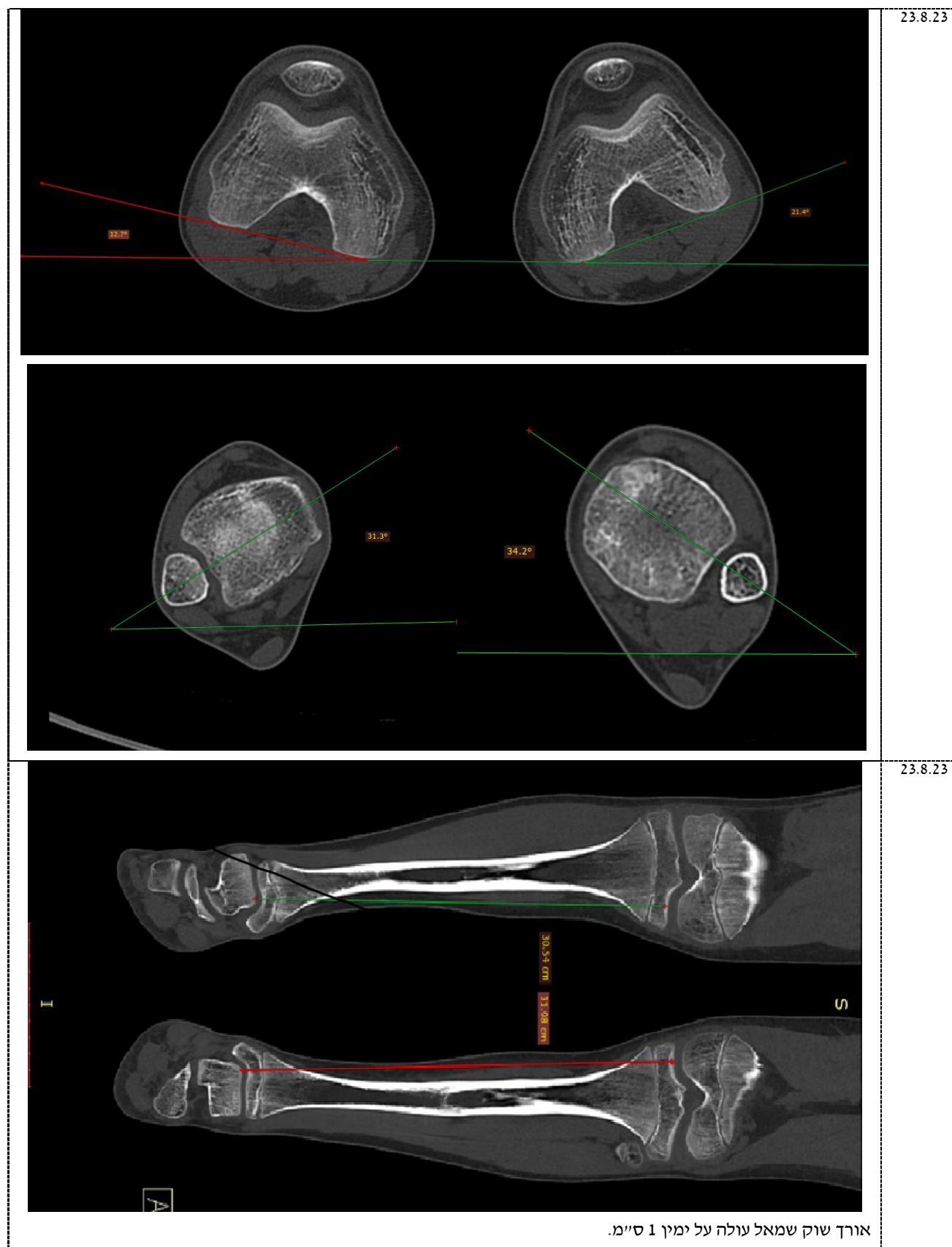

בבדיקה

הליכה ללא צליעה. ציר ארכי תקין רושם לסיבוב חיצוני בשוק בעת העמידה. ניתן לראות בקושי צלקת מדיילית ולטרלית בשני צידי הברך באורך 1.5 ס"מ אינן ניכרות וכמעט ואינן נראות. יש טינל בצלקת הלטרלית. בנוסף היפר אסתזיה בשוק לאורך האספקט הקדמי לטרלי של השוק. הטינל מביא לכאב לאורך האספקט הקדמי לטרלי של השוק. תנועות הקרסול תקינה תנועות הברך תקינה ללא רגישות ללא נוזל וללא מלאות.

דיון

הנער מתן ירחי בן 12.5 נפגע בתאונת דרכים בתאריך 25.10.19 בגינה נגרם שבר בשוק שמאל, אושפז בבית החולים וולפסון. לפי סיכום האשפוז קובע זמנית בסד גבס, יומיים לאחר מכן נותח, השבר קובע בשני מסמרי ננסי, מהלך תקין ושחרר עם איסור דריכה ושימוש בקביים. המשיך מעקב במסגרת קופת החולים, הופנה לפיסיותרפיה 31.10.19, בביקורת במרפאה הוחלף גבס בצלום נצפו סימני חיבור ראשוניים 25.11.19, לאחר חודש וחצי הורד הגבס, בצלום שבר מחובר בעמדה טובה הומלץ טפול פיסיותרפי ודריכה מודרגת 16.12.19, הופנה להידורותרפיה 7.1.20, המשיך מעקב במרפאות החוץ 3.2.20, 20.5.20 (עדיין צליעה). אושפז בתאריך 16.8.20 לצורך הסרת המסמרים בחדר ניתוח, מהלך היה תקין ושחרר באותו יום, המשיכו תלונות כאב בפעילות גופנית 24.11.20.

כיום עדיין תלונות כאב בשוק, קושי בריצה מוגבל בפעילות גופנית. בבדיקתו, הפרעה תחושתית של היפראסתזיה בשוק קדמית לטרלית וטינל חיובי על הצלקת הלטרלית, סיבוב חיצוני של שוק שמאל. קרסול וברך שמאל תקינים. בדיקת CT מדגימה איחוי מלא תוך סטיה לסיבוב חיצוני של כ 10 מעלות משמאל לעומת ימין ואורך יתר של 1 ס"מ משמאל.

ככלל, דפורמציות בציר סיבובי עוברות Remodeling באופן חלקי ביותר עם הצמיחה בשונה מדפורמציות שבציר התנועה של הגפה. יחד עם זה מקובל שמעל 10 מעלות סטיה בציר הסיבובי ו 1 ס"מ של הבדל באורך מדובר בחיבור גרוע. תיקון ניתוחי מקובל לבצע באם הסטיה בציר מגיעה ל 15-20 מעלות. כאן מדובר על מצב גבולי מבחינת המדידות אך קיימת הפרעה תפקודית. ובנוסף קיימים סימפטומים הנובעים מנאורומה בצלקת,

למתן נגרמה נכות אורתופדית צמיתה כתוצאת תאונת הדרכים כדלקמן

- 5% לפי סעיף 35(ב) מותאם במחצית עקב הפרעה גבולית בציר הגפה השמאלית עם הפרעה מסוימת בתפקוד

- 5% לפי סעיף 29(6)א' מותאם עקב נאורומה בצלקת והיפר אסתזיה בשוק
- סך 10% נכות אורתופדית משוקללת מעוגלת צמיתה כתוצאת התאונה שמתאריך 25.10.19

לשאלות בית המשפט

א. לעניין הנכויות הזמניות

- מתאריך 25.10.19 ועד 15.11.19 אי כושר מלא ובתקופה זו הורה צמוד.
- מתאריך 16.11.19 ועד 28.2.20 40% נכות זמנית בתקופה זו טופל בפיסיותרפיה והידורותרפיה
- מתאריך 1.3.20 ועד 15.8.20 20% נכות זמנית

- מתאריך 16.8.20 ועד 31.8.20 אי כושר מלא לאחר ניתוח הסרת המתכות.
- מתאריך 1.9.20 ועד 31.12.20 20% נכות זמנית
- מתאריך 1.1.21 10% נכות אורתופדית יציבה

- ב. לא צפויה החמרה ולא צפוי שיפור במצבו. המצב סטטי.
- ג. המגבלות תוארו בפרק תלונות החולה ואימו.
- ד. לא נראה שיהיה צורך בטיפולים רפואיים נוספים בעתיד.



ד"ר גרינטל

21.9.23