

ת.ד. 9602, חיפה 31096
טל': 04-7772214/2739
פקס: 04-7772307

רמב"ם - הקריה הרפואית לבריאות האדם

המחלקה לרפואה דחופה
מנהל בפועל: ד"ר אלכסנדר סטריז'בסקי
אח אחראי: רביע סלאמה



דוח טיפול - אורתופד

בתאריך:
01/04/2023

המידע הכלול במסמך זה מוגן על פי חוק זכויות החולה, התשנ"ו-1996 וחוק הגנת הפרטיות, תשמ"א-1981 ואין למסור אותו ו/או את תוכנו ו/או איזה פרט שהוא ממנו לכל אדם ו/או גוף אלא בהתאם להוראות החוק. מסירת המידע בניגוד לקבוע בחוקים אלה, מהווה עבירה.
מכתב זה מכיל מידע רפואי חשוב, יש להעבירו לרופא המטפל בהקדם להבטחת רצף טיפולי.

31437836-5 בורק בוגדן

זכר, גיל בקבלתו: 33, ת.לידה: 19/05/1989

01/04/2023, כללית - שרותי בריאות

הרצל 15, בת ים 5930832, 053-4226850, שם האב: שלום, ארץ לידה: ליטא

סימנים

סימנים

בדיקה	סימנים	מצב הכרה	מס נשימות	דופק	סיסטולי	דיאסטולי	VAS כאב	סטור. באוויר	סטור. חמצן	עקומת סוכר
יח מידה		-	לדקה	bpm	mmHg	mmHg	-	%	%	-
ערכי יחוס		-	1-100	60-100	90-140	60-80	0-10	89-	89-	70-130
01/04/2023 20:17	סוכר									94
01/04/2023 20:34	סוכר									99
01/04/2023 20:38	סימנים	מלא	18	90	145	91	8	100	100	

סימנים מקוצרים

בדיקה	סימנים	מצב הכרה	מס נשימות	דופק	סיסטולי	דיאסטולי	VAS כאב	סטור. באוויר	סטור. חמצן	עקומת סוכר
יח מידה		-	לדקה	bpm	mmHg	mmHg	-	%	%	-
ערכי יחוס		-	1-100	60-100	90-140	60-80	0-10	89-	89-	70-130
01/04/2023 20:17	סוכר									94
01/04/2023 20:34	סוכר									99
01/04/2023 20:38	סימנים	מלא	18	90	145	91	8	100	100	

אורתופד

ת. הזמנה: 01/04/2023 20:35
ת. בדיקה: 01/04/2023 20:35 - ד"ר הופמייסטר קאהן קרלוס אריה
ת. סגירה: 01/04/2023 20:39 - ד"ר הופמייסטר קאהן קרלוס אריה

שאלה מבחנתית

שבר

אנמנזה

בן 33 בריא בדרך כלל
פנה למיון אחרי נפילה מאופנוע עם חבלה בצד שמאל של הגוף.

מתלונן על כאבים חזקים בחזה ומרפק שמאל גם כן מעט כאבים בקרסול שמאל

- בבדיקות

עמ"ש צווארי: ללא סימני חבלה או דיפורמציה, ללא רגישות בקו אמצע, רגישות פאראוורטברלית דו"צ. טווחי תנועה תקינים.

מרפק שמאל- פצע פתוח באזור לטארלי. עם דימום פעיל. דיפורמציה ברורה. כאבים חזקים באזור מרפק. ללא דיפורמציה או כאבים באמה. שורש כף יד או אצבעות. ללא חסר NRV דיסטלים.

עמ"ש מותני: ללא סימני חבלה או דיפורמציה, ללא רגישות בקו אמצע, ללא רגישות דיפוזית פאראוורטברלית.

קרסול שמאל- פצע שיפשוף גדול קוטר 7 ס"מ ללא דימום. כאבים מעט למגע באזור של

ת.ד 9602, חיפה 31096
טל': 04-7772214/2739
פקס: 04-7772307

רמב"ם - הקריה הרפואית לבריאות האדם

המחלקה לרפואה דחופה
מנהל בפועל: ד"ר אלכסנדר סטריז'בסקי
אח אחראי: רביע סלאמה



דוח טיפול - אורתופד

31437836-5 בורק בוגדן

זכר, גיל בקבלתו: 33, ת.לידה: 19/05/1989

פצע שיפשוף ללא חסר NV דיסטאלי.
אגן ופרק ירכיים- ללא סימנים פצעיים או דפורמציה. ללא כאבים למגע. LOGROLL שלילי
דו"צ ללא חסר NV דיסטאלי.

נוירולוגית - תחושה שמורה בגפיים עליונות ותחתונות, כוח גס 5/5 מ C5-T1 ומ L2-S1.
רפלקסים תקינים.

צילומים- שבר מרוסק סופרכונדילאר בהומרוס שמאל
TBCT -

במיון קבל אנטיביוטיקה צפמיצין 2 גר

המלצות

במידה של החמרה במצב יש להפנות מיד לרופא..
לקבלת העתק דיגיטלי של בדיקות ההדמיה אנא פנה למזכירות מכון הרנטגן בימים א'-ה'
בשעות 08:00-14:00.

חזור לאחר
בדיקות וטיפולים

שם המסכם/ת:

ד"ר הופמייסטר קאהן קרלוס אריה

חתימה:

ת.ד 9602, חיפה 31096
טל': 04-7773202
פקס: 04-7773281

רמב"ם - הקריה הרפואית לבריאות האדם

המחלקה לדימוות רפואי
מנהלת: ד"ר ענת אילוביצקי
מנהל יחידת CT: ד"ר איל ברקוביץ



בתאריך:
01/04/2023

CT מרפק שמאל

המידע הכלול במסמך זה מוגן על פי חוק זכויות החולה, התשנ"ו-1996 וחוק הגנת הפרטיות, תשמ"א-1981 ואין למסור אותו ו/או את תוכנו ו/או איזה פרט שהוא ממנו לכל אדם ו/או גוף אלא בהתאם להוראות החוק. מסירת המידע בניגוד לקבוע בחוקים אלה, מהווה עבירה.
מכתב זה מכיל מידע רפואי חשוב, יש להעבירו לרופא המטפל בהקדם להבטחת רצף טיפולי.

31437836-5 בורק בוגדן

זכר, גיל בקבלתו: 33, ת.לידה: 19/05/1989

הרצל 15, בת ים 5930832, 053-4226850, שם האב: שלום, ארץ לידה: ליטא

מיון טראומה, 01/04/2023, כללית - שרותי בריאות

מס. הזמנה: 30072076



לסיכום

CT מרפק שמאל

=====

התוויה: טראומה.

הבדיקה נעשתה כחלק מפרוטוקול TBCT.

הבדיקה מוגבלת עקב תנוחת הגפה העליונה ליד גוף הנבדק.

שבר מרוסק פתוח, תוך מפרקי בהומרוס הדיסטלי ובאולנה הפרקוסמלית. מלווה תזוזה ניכרת בין חלקיו. כולל התבלטות של קטעי עצם מהשבר.

בהומרוס הדיסטלי (השברים חשופים לפצע העורי במרפק).
השברים מערבים את המשטחים המפרקיים כולל ריסוק של הטרוכלאה והקפטלום.
השבר באולנה הפרקוסמלית מערב את האולקרנון והמשטח המפרקי של האולנה עם הטרוכלאה, עם ריסוק נרחב של המשטח המפרקי. מתמשך לשליש הפרוקסמלי של הדיאפיזיה של האולנה.
לא זוהה שבר ברור ברדיוס הפרוקסמלי.

פצע פתוח עורי ותת עורי נרחב באספקט אחורי של המרפק.
ריבוי אמפזמה ברקמות הרכות משנית לכך.

הערכת הרקמות הרכות מוגבלת.
לציין שהשבר באולקרנון מערב את האנסרציה של גיד הטרייספס. לא ניתן לדון בשלמותו.
לא ניתן לזהות בבירור את גיד הברכיאליס.

רופא מפענח

רופא מאשר

ד"ר מיסא אנדראוס

ד"ר מיסא אנדראוס

מס.רשיון: 129854 מס.מומחה: 39918

מס.רשיון: 129854 מס.מומחה: 39918



לצפייה בתיק הרפואי האישי שלך, כנס לאתר Rambam4U בכתובת www.rambam.org.il ולחץ על "צפייה במסמכים רפואיים".

ת.ד. 9602, חיפה 31096
טל': 04-7773202
פקס: 04-7773281

רמב"ם - הקריה הרפואית לבריאות האדם

המחלקה לדימוות רפואי
מנהלת: ד"ר ענת אילוביץקי
מנהל יחידת CT: ד"ר איל ברקוביץ



בתאריך:
01/04/2023

CT עש צווארי

המידע הכלול במסמך זה מוגן על פי חוק זכויות החולה, התשנ"ו-1996 וחוק הגנת הפרטיות, תשמ"א-1981 ואין למסור אותו ו/או את תוכנו ו/או איזה פרט שהוא ממנו לכל אדם ו/או גוף אלא בהתאם להוראות החוק. מסירת המידע בניגוד לקבוע בחוקים אלה, מהווה עבירה.
מכתב זה מכיל מידע רפואי חשוב, יש להעבירו לרופא המטפל בהקדם להבטחת רצף טיפולי.

31437836-5 בורק בוגדן

זכר, גיל בקבלתו: 33, ת.לידה: 19/05/1989

מיון טראומה, 01/04/2023, כללית - שרותי בריאות

הרצל 15, בת ים 5930832, 053-4226850, שם האב: שלום, ארץ לידה: ליטא

מס. הזמנה: 30072070



כללי

בן 33, לאחר טראומה.

טומוגרפיה מחשבית של ע"ש צווארי.

הבדיקה בוצעה בחתכים דקים של 1 מ"מ עם שחזורים במישור קורונלי וסגיטלי.
=====

ללא עדות לשבר או המטומה ברורה ברקמות הרכות.

רופא מאשר

רופא מפענח

ד"ר אחמד מחאג'נה
מס.רשיון: 149323



לצפייה בתיק הרפואי האישי שלך, כנס לאתר Rambam4U בכתובת www.rambam.org.il ולחץ על "צפייה במסמכים רפואיים".

ת.ד. 9602, חיפה 31096
טל': 04-7773202
פקס: 04-7773281

רמב"ם - הקריה הרפואית לבריאות האדם

המחלקה לדימוות רפואי
מנהלת: ד"ר ענת אילוביצקי
מנהל יחידת CT: ד"ר איל ברקוביץ



בתאריך:
01/04/2023

CT מח

המידע הכלול במסמך זה מוגן על פי חוק זכויות החולה, התשנ"ו-1996 וחוק הגנת הפרטיות, תשמ"א-1981 ואין למסור אותו ו/או את תוכנו ו/או איזה פרט שהוא ממנו לכל אדם ו/או גוף אלא בהתאם להוראות החוק. מסירת המידע בניגוד לקבוע בחוקים אלה, מהווה עבירה.
מכתב זה מכיל מידע רפואי חשוב, יש להעבירו לרופא המטפל בהקדם להבטחת רצף טיפולי.

31437836-5 בורק בוגדן

זכר, גיל בקבלתו: 33, ת.לידה: 19/05/1989

מיון טראומה, 01/04/2023, כללית - שרותי בריאות

הרצל 15, בת ים 5930832, 053-4226850, שם האב: שלום, ארץ לידה: ליטא

מס. הזמנה: 30072075



בן 33, לאחר טראומה.

טומוגרפיה ממוחשבת של המוח ללא הזרקת חומר ניגוד תוך ורידי.

=====

אין בידי בדיקות קודמות להשוואה.

היפרדנסיות על פני הפלקס חשד לדמם סובדורלי עדין.

אין עדות לשברים.

ללא עדות לבצקת.

גודל החדרים, התריצים והציסטורנות בגדר הנורמה.

עיבוי רירית קל בסינוסים פאראנזליים.

[Signature]

רופא מאשר

רופא מפענח

ד"ר אחמד מתאג'נה

מס.רשיון: 149323



לצפייה בתיק הרפואי האישי שלך, כנס לאתר Rambam4U בכתובת www.rambam.org.il ולחץ על "צפייה במסמכים רפואיים".

ת.ד. 9602, חיפה 31096
טל': 04-7773202
פקס: 04-7773281

רמב"ם - הקריה הרפואית לבריאות האדם

המחלקה לדימוות רפואי
מנהלת: ד"ר ענת אילוביצקי
מנהל יחידת CT: ד"ר איל ברקוביץ



בתאריך:
01/04/2023

CT בטן ואגן

המידע הכלול במסמך זה מוגן על פי חוק זכויות החולה, התשנ"ו-1996 וחוק הגנת הפרטיות, תשמ"א-1981 ואין למסור אותו ו/או את תוכנו ו/או איזה פרט שהוא ממנו לכל אדם ו/או גוף אלא בהתאם להוראות החוק. מסירת המידע בניגוד לקבוע בחוקים אלה, מהווה עבירה.
מכתב זה מכיל מידע רפואי חשוב, יש להעבירו לרופא המטפל בהקדם להבטחת רצף טיפולי.

31437836-5 בורק בוגדן

זכר, גיל בקבלתו: 33, ת.לידה: 19/05/1989

מיון טראומה, 01/04/2023, כללית - שרותי בריאות

הרצל 15, בת ים 5930832, 053-4226850, שם חאב: שלום, ארץ לידה: ליטא

מס. הזמנה: 30072074



לסיכום

בן 33, לאחר טראומה.

טומוגרפיה ממוחשבת של בטן ואגן לאחר הזרקת חומר ניגוד תוך ורידי ללא שתיית חומר ניגוד.

הבדיקה בוצעה בפרוטוקול טראומה.

=====

אין בידי בדיקות קודמות להשוואה.

קונטוזיה תת עורית בבטן שמאלית תחתונה.

עכירות של שומן מסביב לאדרנל שמאלי ונוזל סמיך פרינפרי משמאל, תמונה חשודה לפגיעה טראומטית באדרנל.

ממצא בעל סמיכות של שומן בגודל של כ-0.6 ס"מ באדרנל שמאלי יכול להתאים למיוליפומה.

ללא עדות לאוויר חופשי בחלל הבטן.

ללא עדות לפגיעה חבלתית באאורטה בטנית.

ללא עדות לאקסרלומנציה של חומר ניגוד בשלב הפרשה.

ללא עדות לשברים.

בקע טבורי קטן שמכיל שומן.

בקע מפשעתי קטן מימין שמכיל שומן.

בקע היאטלי קטן.

רופא מפענח

רופא מאשר

ד"ר אחמד מחאג'ניה

מס.רשיון: 149323



לצפייה בתיק הרפואי האישי שלך, כנס לאתר Rambam4U בכתובת www.rambam.org.il ולחץ על "צפייה במסמכים רפואיים".

ת.ד. 9602, חיפה 31096
טל': 04-7773202
פקס: 04-7773281

רמב"ם - הקריה הרפואית לבריאות האדם

המחלקה לדימות רפואי
מנהלת: ד"ר ענת אילוביטקי
מנהל יחידת CT: ד"ר איל ברקוביץ



בתאריך:
01/04/2023

CT עש מותני/עצי

המידע הכלול במסמך זה מוגן על פי חוק זכויות החולה, התשנ"ו-1996 וחוק הגנת הפרטיות, תשמ"א-1981 ואין למסור אותו ו/או את תוכנו ו/או איזה פרט שהוא ממנו לכל אדם ו/או גוף אלא בחתום להוראות החוק. מסירת המידע בניגוד לקבוע בחוקים אלה, מהווה עבירה.
מכתב זה מכיל מידע רפואי חשוב, יש להעבירו לרופא המטפל בהקדם להבטחת רצף טיפולי.

31437836-5 בורק בוגדן

זכר, גיל בקבלתו: 33, ת.לידה: 19/05/1989

מיון טראומה, 01/04/2023, כללית - שרותי בריאות

הרצל 15, בת ים 5930832, 053-4226850, שם האב: שלום, ארץ לידה: ליטא

מס. הזמנה: 30072073



כללי

ראה תשובת CT בטן באותו תאריך.

רופא מאשר

רופא מפענח

ד"ר איתמר מחאגינה
מס.רשיון: 149323



לצפייה בתיק הרפואי האישי שלך, כנס לאתר Rambam4U בכתובת www.rambam.org.il ולחץ על "צפייה במסמכים רפואיים".

ת.ד 9602, חיפה 31096
טל': 04-7773202
פקס: 04-7773281

רמב"ם - הקריה הרפואית לבריאות האדם

המחלקה לדימוות רפואי
מנהלת: ד"ר ענת אילוביצקי
מנהל יחידת CT: ד"ר איל ברקוביץ



בתאריך:
01/04/2023

CTA בית החזה

המידע הכלול במסמך זה מוגן על פי חוק זכויות התולה, התשנ"ו-1996 וחוק הגנת הפרטיות, תשמ"א-1981 ואין למסור אותו ו/או את תוכנו ו/או איזה פרט שהוא ממנו לכל אדם ו/או גוף אלא בהתאם להוראות החוק. מסירת המידע בניגוד לקבוע בחוקים אלה, מהווה עבירה.
מכתב זה מכיל מידע רפואי חשוב, יש להעבירו לרופא המטפל בהקדם להבטחת רצף טיפולי.

31437836-5 בורק בוגדן

זכר, גיל בקבלתו: 33, ת.לידה: 19/05/1989

מיון טראומה, 01/04/2023, כללית - שרותי בריאות

הרצל 15, בת ים 5930832, 053-4226850, שם האב: שלום, ארץ לידה: ליטא

מס. הזמנה: 30072071



לסיכום

בן 33, לאחר טראומה.

טומוגרפיה ממוחשבת של החזה לאחר הזרקת חומר ניגוד תוך ורידי.
בדיקה בוצעה בפרוטוקול טראומה.

=====

נכלל חלקית שבר מרוסק במרפק שמאל אמפיזמה ברקמות הרכות ראה בדיקת CT מרפק שמאל באותו תאריך.

שבר במנבריום של הסטרנום עם חשד למעורבות מפרק סטרנו-קלביקולרי שמאלי, נראית המטומה רטרו-סטרנלית.

הצללות כתמיות בריאות דו"צ ייתכן שמדובר בקונטוזיות עדינות.
הצללות דפנדנטיות בבסיסי הריאות דו"צ.

ללא עדות לפגיעה חבלתית באאורטה חזית.
ללא עדות לפנאומותרקס או פנאומומסיאסטינום.
ללא עדות לנוזל פלאורלי או פריקרדיאלי.

רופא מאשר

רופא מפענח

ד"ר אחמד מחאג'נה
מס.רשיון: 149323



לצפייה בתיק הרפואי האישי שלך, כנס לאתר Rambam4U בכתובת www.rambam.org.il ולחץ על "צפייה במסמכים רפואיים".

ת.ד 9602, חיפה 31096
טל': 04-7772214/2739
פקס: 04-7772307

רמב"ם - הקריה הרפואית לבריאות האדם
המחלקה לרפואה דחופה
מנהל בפועל: ד"ר אלכסנדר סטריז'בסקי
אח אחראי: רביע סלאמה



דוח טיפול - אורתופד

בתאריך:
01/04/2023

המידע הכלול במסמך זה מוגן על פי חוק זכויות החולה, התשנ"ו-1996 וחוק הגנת הפרטיות, תשמ"א-1981 ואין למסור אותו ו/או את תוכנו ו/או איזה פרט שהוא ממנו לכל אדם ו/או גוף אלא בהתאם להוראות החוק. מסירת המידע בניגוד לקבוע בחוקים אלה, מהווה עבירה.
מכתב זה מכיל מידע רפואי חשוב, יש להעבירו לרופא המטפל בהקדם להבטחת רצף טיפולי.

31437836-5 בורק בוגדן

זכר, גיל בקבלתו: 33, ת.לידה: 19/05/1989

01/04/2023, כללית - שרותי בריאות

הרצל 15, בת ים 5930832, 053-4226850, שם האב: שלום, ארץ לידה: ליטא

סימנים

סימנים

עקומת סוכר	סטור. חמצן	סטור. באוויר	VAS כאב	דיאסטולי	סיסטולי	דופק	מס נשימות	מצב הכרה	בדיקה
-	%	%	-	mmHg	mmHg	bpm	לדקה	-	יח מידה
70-130	89-	89-	0-10	60-80	90-140	60-100	1-100	-	ערכי יחוס
94									
99									01/04/2023 20:17 סוכר
									01/04/2023 20:34 סוכר
	100	100	8	91	145	90	18	מלא	01/04/2023 20:38 סימנים

סימנים מקוצרים

עקומת סוכר	סטור. חמצן	סטור. באוויר	VAS כאב	דיאסטולי	סיסטולי	דופק	מס נשימות	מצב הכרה	בדיקה
-	%	%	-	mmHg	mmHg	bpm	לדקה	-	יח מידה
70-130	89-	89-	0-10	60-80	90-140	60-100	1-100	-	ערכי יחוס
94									
99									01/04/2023 20:17 סוכר
									01/04/2023 20:34 סוכר
	100	100	8	91	145	90	18	מלא	01/04/2023 20:38 סימנים

אורתופד

ת. הזמנה: 01/04/2023 20:39
ת. בדיקה: 01/04/2023 21:27 - ד"ר הופמייסטר קאהן קרלוס אריה
ת. סגירה: 01/04/2023 23:04 - ד"ר קליין נתאי

שאלה אבחנתית

לחזור לאחר בירור

אנמנזה

בן 33 בריא בדרך כלל
פנה למיון אחרי נפילה מאופנוע עם חבלה בצד שמאל של הגוף.

מתלונן על כאבים חזקים בחזה ומרפק שמאל גם כן מעט כאבים בקרסול שמאל

- בבדיקותו

עמ"ש צווארי: ללא סימני חבלה או דיפורמציה, ללא רגישות בקו אמצע, רגישות פאראוורטברלית דו"צ. טווחי תנועה תקינים.
מרפק שמאל- פצע פתוח באזור לטארלי. עם דימום פעיל. דפורמציה ברורה. כאבים חזקים באזור מרפק. ללא דפורמציה או כאבים באמה. שורש כף יד או אצבעות. ללא חסר NV דיסטלים.

עמ"ש מותני: ללא סימני חבלה או דיפורמציה, ללא רגישות בקו אמצע, ללא רגישות דיפוזית פאראוורטברלית.
קרסול שמאל- פצע שיפשוף גדול קוטר 7 ס"מ ללא דימום. כאבים מעט למגע באזור של

ת.ד. חיפה 9602, 31096
טל': 04-7772214/2739
פקס: 04-7772307

רמב"ם - הקריה הרפואית לבריאות האדם

המחלקה לרפואה דחופה
מנהל בפועל: ד"ר אלכסנדר סטריז'בסקי
אח אחראי: רביע סלאמה



דוח טיפול - אורתופד

31437836-5 בורק בוגדן

זכר, גיל בקבלתו: 33, ת.לידה: 19/05/1989

פצע שיפשוף ללא חסר NV דיסטאלי.
אגן ופרק ירכיים- ללא סימנים פצעיים או דפורמציה. ללא כאבים למגע. LOGROLL שלילי
דו"צ ללא חסר NV דיסטאלי.

נוירולוגית - תחושה שמורה בגפיים עליונות ותחתונות, כוח גס 5/5 מ C5-T1 ומ L2-S1.
רפלקסים תקינים.

צילומים- שבר מרוסק סופרכונדילאר בהומרוס שמאל
TBCT- שבר סופרכונדילאר מרוסק + שבר אולקרנון ואולנה שאפט פרוקסימאלי

במיון קבל אנטיביוטיקה צפמיצין 2 גר

מאופש לצורך טיפול ניתוחי קיבוע חיצוני

אבחנות
אבחנות

אבחנות

FX HUMERUS INTERCONDYLAR "T" OR "Y", OPEN LT
FX ULNA SHAFT-OPEN LT
MV-TRAIN COLL-MOTORCYCL
FX ULNA OLECRANON PROCESS, OBLIQUE, OPEN LT

812591
81332
E8102
813113

המלצות

במידה של החמרה במצב יש להפנות מיד לרופא..
לקבלת העתק דיגיטלי של בדיקות ההדמיה אנא פנה למזכירות מכון הרנטגן בימים א'-ה'
בשעות 08:00-14:00.

משוחרר
מבחינתי

שם המסכם/ת:

ד"ר קליין נתאי

חתימה:

ת.ד. 9602, חיפה 31096
טל': 04-7772214/2739
פקס: 04-7772307

רמב"ם - הקריה הרפואית לבריאות האדם

המחלקה לרפואה דחופה
מנהל בפועל: ד"ר אלכסנדר סטריז'בסקי
אח אחראי: רביע סלאמה



בתאריך:
01/04/2023

דוח טיפול - נוירוכירורג

המידע הכלול במסמך זה מוגן על פי חוק זכויות החולה, התשנ"ו-1996 וחוק הגנת הפרטיות, תשמ"א-1981 ואין למסור אותו ו/או את תוכנו ו/או איזה פרט שהוא ממנו לכל אדם ו/או גוף אלא בהתאם להוראות החוק. מסירת המידע בניגוד לקבוע בחוקים אלה, מהווה עבירה.
מכתב זה מכיל מידע רפואי חשוב, יש להעבירו לרופא המטפל בהקדם להבטחת רצף טיפולי.

31437836-5 בורק בוגדן

זכר, גיל בקבלתו: 33, ת. לידה: 19/05/1989

01/04/2023, כללית - שרותי בריאות

הרצל 15, בת ים 5930832, 053-4226850, שם האב: שלום, ארץ לידה: ליטא

סימנים

סימנים

עקומת סוכר	סטור. חמצן	סטור. באוויר	VAS כאב	דיאסטולי	סיסטולי	דופק	מס נשימות	מצב הכרה	בדיקה
-	%	%	-	mmHg	mmHg	bpm	לדקה	-	יח מידה
70-130	89-	89-	0-10	60-80	90-140	60-100	1-100	-	ערכי יחוס
94									
99									
	100	100	8	91	145	90	18	מלא	סימנים
									01/04/2023 20:17 סוכר
									01/04/2023 20:34 סוכר
									01/04/2023 20:38 סימנים

סימנים מקוצרים

עקומת סוכר	סטור. חמצן	סטור. באוויר	VAS כאב	דיאסטולי	סיסטולי	דופק	מס נשימות	מצב הכרה	בדיקה
-	%	%	-	mmHg	mmHg	bpm	לדקה	-	יח מידה
70-130	89-	89-	0-10	60-80	90-140	60-100	1-100	-	ערכי יחוס
94									
99									
	100	100	8	91	145	90	18	מלא	סימנים
									01/04/2023 20:17 סוכר
									01/04/2023 20:34 סוכר
									01/04/2023 20:38 סימנים

נוירוכירורג

ת. הזמנה: 01/04/2023 21:52
ת. בדיקה: 01/04/2023 22:33 - ד"ר יחזקאלי רות
ת. סגירה: 01/04/2023 22:37 - ד"ר יחזקאלי רות

שאלה אבחנתית

דימום מוחי

אנמנזה

בן 33 ללא מחלות רקע ידועות. היה מעורב היום בתאונת דרכים כרוכב אופנוע, התנגד בכיכר והחליק. היה עם קסדה.
חבלה רב מערכתית כולל שברים בגפיים, במנובריום, קונטוזיות ריאתיות ופגיעות תוך בטניות.
נוירולוגית GCS15 כל העת.

מבחינת CT מוח- ללא עדות לשברים. בפענוח- רושם לדמם תת דוראלי עדין על גבי הפאלקס. יעוצינו בשל הממצאים ההדמייתיים הנ"ל

בדיקת החולה

בהכרה מלאה- אישונים שווים ומגיבים, GCS15- משוחח עימי לעניין, פוקח עיניים ספונטאנית ומבצע פקודות. מניע גפיים במגבלות חבלותיו הגרמיות. המרובות.
על גבי גופו שפשופים שטחיים מרובים למעט בראשו (חבש קסדה).
יד שמאל מגובסת. יד ימין ורגליים מניע בחופשיות.

ת.ד 9602, חיפה 31096
טל': 04-7772214/2739
פקס: 04-7772307

רמב"ם - הקריה הרפואית לבריאות האדם

המחלקה לרפואה דחופה
מנהל בפועל: ד"ר אלכסנדר סטריז'בסקי
אח אחראי: רביע סלאמה



דוח טיפול - נוירוכירורג

31437836-5 בורק בוגדן

זכר, גיל בקבלתו: 33, ת.לידה: 19/05/1989

אבחנות

אבחנות

אבחנות

95901

HEAD INJURY, UNSPECIFIED

דיון וסיכום

בן 33 לאחר תאונה כרוכב אופניים חובש קסדה. מולטי טראומה.
בהכרה מלאה GCS15. שאר בדיקתו כמפורט.

ברויזיה על הדמיה עם כוּן בכיר נוירוכירורגיה, ד"ר שפירא, לא התרשמו מדמם תת דוראלי
על גבי הפאלקס.

הדמיה חוזרת בכל הדרדרות נוירולוגית וייעוצינו החוזר לאחר מכן.

משוחרר

מבחינתי

חתימה:

ד"ר יחזקאלי רזית

שם המטכס/ת:

רמב"ם - הקריה הרפואית לבריאות האדם טראומה טיפול מוגבר



סיכום אשפוז 12039605

המידע הכלול במסמך זה מוגן על פי חוק זכויות החולה, התשנ"ו-1996 וחוק הגנת הפרטיות, תשמ"א-1981 ואין למסור אותו ו/או את תוכנו ו/או איזה פרט שהוא ממנו לכל אדם ו/או גוף אלא בהתאם להוראות החוק. מסירת המידע בניגוד לקבוע בחוקים אלה, מהווה עבירה. מכתב זה מכיל מידע רפואי חשוב, יש להעבירו לרופא המטפל בהקדם להבטחת רצף טיפולי.

31437836-5 בורק בוגדן

זכר, גיל בקבלתו: 33, ת. לידה: 19/05/1989

כללית - שרותי בריאות

חרצל 15, בת ים 5930832, 053-4226850, שם האב: שלום, ארץ לידה: ליטא

קבלה לביה"ח 01/04/2023

01/04/2023

קבלה למחלקה

06/04/2023

שחרור מהמחלקה

שחרור מביה"ח 06/04/2023 שוחרר לביתו

אבחנות

SUBDURAL HEM-CONCUSSION

85229

FX HUMERUS INTERCONDYLAR "T" OR "Y", OPEN LT

812591

FX ULNA OLECRANON PROCESS, OBLIQUE, OPEN LT

813113

FX ULNA OLECRANON PROCESS, NEC, OPEN LT

813119

FX ULNA UPPER END NEC / NOS-OPEN LT

81314

FX RADIUS HEAD, DISPLACED, OPEN LT

813152

FX ULNA SHAFT-OPEN LT

81332

FX HUMERUS INTERCONDYLAR "T" OR "Y", OPEN LT

01/04/2023

812591

FX HUMERUS INTERCONDYLAR "T" OR "Y", OPEN LT

01/04/2023

812591

ADRENAL GLAND INJURY-CL

86801

MULTIPLE CONTUSIONS NEC

9248

MULTIPLE CONTUSIONS NEC

9248

CRUSHING INJURY ELBOW

92711

HEAD INJURY, UNSPECIFIED

95901

MV-TRAIN COLL-MOTORCYCL

E8102

CORONAVIRUS - COVID 19- TEST NOT CARRIED OUT

V6450

פעולות / ניתוחים

APPLICATION EXTERNAL FIXATION TO HUMERUS LT

02/04/2023

7812

אנמנזה

לאחר תאונת דרכים כרוכב אופנוע בן 33. התקבל ע"י מד"א (אמבולנס רגיל) לאחר מעורבותו בתאונת דרכים כרוכב אופנוע לציין חבש קסדה. התקבל עם חבלה רב מערכתית ע"י מד"א, בהכרה, מתמצא מתקשר, ללא עדות לבלבול, מלין על כאבים בשוק שמאל וביד שמאל

לא ידועה רגישות

רגישויות

הרגלים

מעשן

עישון:

בדיקה גופנית



סיכום אשפוז 12039605

31437836-5 בורק בוגדן

זכר, גיל בקבלתו: 33, ת. לידה: 19/05/1989

בדיקה כללית
נוירולוגית

בהכרה מלאה גובה 208 ס"מ משקל בקבלתו 150 ק"ג
דופק 103 סדיר, נשימות לדקה 26

בדיקת מערכות
כללי

טוב, עירני, ללא קוצר נשימה או רתיעות
בדיקת גולגולת תקינה ללא דפרמציות או דיסמורפיזם
סימטרי התפשטות תקינה ללא דפורמציות,
כניסת אוויר טובה ושווה דו-צדדית.
הולם חוד הלב תקין, ללא רטט או הרמה
רכה, ללא רגישות, ללא רבאונד או דפנס, ניע תקין,

ראש וגולגולת
בית החזה
מערכת הנשימה
לב
בטן

דיון וסיכום

בן 33
התקבל לחדר הלם לטחא מעורבות בתאונת אופנוע ועבר בירור שלם אשר כלל צליום חזה ובדיקת FAST ולאחר
מכן השלמת הבירור על ידי בדיקת CT כל גופי.
עבר ניתוח לקיבוע על ידי מקבע חיצוני לשבר פתוח במרפק שמאל והומירוס שמאל במהלך ניתוחי ובתר
ניתוחי תקינים
לאחר הניתוח התאשפז ביחידת הטיפול המוגבר של הטראומה
במהלך אשפוזו נבדק על ידי רופא נוירוכירורג אשר לא התרשם מדימום תוך מוחי כפי שנכתב בתשובת בדיקת
CT מח
נבדק על ידי רופא אורטופד
מהלך אשפוזו ללא חום, יציב המודינמית ונשימתית, שותה ואוכל בסבילות טובה מאד, מתנייד
משוחרר במצב כללי טוב

המלצות

1. מנוחה בביתו לעוד 3 חודשים
2. טיפול במשככי כאב
3. בקורת במרפאה של פרופ נורמן בעוד 3 שבועות
4. המשך מעקב רופא מטפל
4. טיפול במקבע החיצוני לפי המלצת האורטופד - מצורפת למכתב זה
5. בכול החמרה יש לפנות למיון
6. יש להגיע עם מכתב שחרור זה לרופא המטפל תוך 4 ימים מהשחרור

המלצות

תרופות

הערה	מוגבל ל	תדירות	מינון	שם התרופה	צ. מינון	דרך מתן
		3/d	2 Tab	Zaldiar (Paracetamol 325 mg + traMADol 37.5 mg)	TAB	PO
	10 ימים	1/d	200 mg	Tramadox od (traMADol ER)	TAB	PO
	21 ימים	1/d	40 mg	Clexane (Enoxaparin)	INJ	SC

רמב"ם - הקריה הרפואית לבריאות האדם
טראומה טיפול מוגבר



סיכום אשפוז 12039605

31437836-5 בורק בוגדן

זכר, גיל בקבלתו: 33, ת.לידה: 19/05/1989

מסכם ראשוני: ד"ר האני בחוס רשיון: 25055 מס. מומחה: 17083

ד"ר אליאס מנסא

מס. רשיון: 120710 מס. מומחה: 38610

מאשר

ד"ר אליאס מנסא

מס. רשיון: 120710 מס. מומחה: 38610

מסכם



לצפייה בתיק הרפואי האישי שלך, כנס לאתר Rambam4U בכתובת www.rambam.org.il ולחץ על "צפייה במסמכים רפואיים".

רמב"ם - הקריה הרפואית לבריאות האדם טראומה טיפול מוגבר



סיכום אשפוז 12039605

זכר, גיל בקבלתו: 33, ת. לידה: 19/05/1989

31437836-5 בורק בוגדן

נספחים לסכום האשפוז

תשובות מעבדה

ספירת דם

בדיקה	יח מידה	ערכי יחוס	מעבדות	WBC	HCT	HGB	RBC	MCV	MCHC	PLT
				x10 ³ /μL	%	g/dl	x10 ⁶ /μL	fL	g/dl	x10 ³ /μL
				4-10.8	39-49.5	13-17	4.5-5.7	78-95	32-36	130-350
01/04/2023 20:29	דחופה			14.14	44.1	15.2	5.02	87.9		275
04/04/2023 09:51	המטו			8.38	35.4	12.4	4.06	87.2	35.0	197
05/04/2023 11:10	המטו			7.93	36.9	12.8	4.25	86.8	34.7	253

דיפרנציאל

בדיקה	יח מידה	ערכי יחוס	מעבדות	NEUT	LYMPH	MONO	EOSINOP	BASO
				%	%	%	%	%
				43-71	18-44	4.8-12.5	0-7	0-1
01/04/2023 20:29	דחופה			66.1	25.8	5.3	2.0	0.8
04/04/2023 09:51	המטו			75.5	13.0	7.0	3.3	0.5
05/04/2023 11:10	המטו			72.0	16.3	7.7	3.0	0.4

המטולוגיה נוספת

בדיקה	יח מידה	ערכי יחוס	מעבדות	MCV	RDW	MPV	NEUT-	LYMP-
				fL	%	fL	x10 ³ /μL	x10 ³ /μL
				78-95	11.5-15	9-13	1.6-6.4	1-3
01/04/2023 20:29	דחופה			87.9	13.51		9.40	3.70
04/04/2023 09:51	המטו			87.2	12.90	9.9	6.32	1.09
05/04/2023 11:10	המטו			86.8	13.20	10.0	5.71	1.29

בדיקות קרישה

בדיקה	יח מידה	ערכי יחוס	מעבדות	PT Sec	INT.RAT	A-PTT
				sec.	INR	sec.
				9.7-13	.8-1.2	24-39
01/04/2023 20:30	דחופה			10.9	0.93	24.5

חלבוני סרום

בדיקה	יח מידה	ערכי יחוס	מעבדות	ALBUMIN
				g/dL
				3.2-4.6
04/04/2023 10:24	ביוכי			3.8
05/04/2023 11:30	ביוכי			4.2

ביוכימיה

בדיקה	יח מידה	ערכי יחוס	מעבדות	CL	CREAT	K	NA	BUN	GLU-BL	UA	MG	CALCIUM	IP
				mmol/L	mg/dL	mmol/L	mmol/L	mg/dL	mg/dL	mg/dL	mg/dL	mg/dL	mg/dL
				95-110	.7-1.3	3.5-5.3	133-145	6-20	70-99	3.7-7.7	1.6-2.6	8.4-10.2	2.3-4.7
01/04/2023 20:34	דחופה			107.0	0.96	3.5	141	15.1	99			8.8	
04/04/2023 10:24	ביוכי			105.0	0.62	4.0	137	11.7	88	5.30	1.82	8.6	2.61
05/04/2023 11:30	ביוכי			105.0	0.67	4.5	139	11.0	85	5.20	1.92	9.2	2.81

רמב"ם - הקריה הרפואית לבריאות האדם
טראומה טיפול מוגבר



סיכום אשפוז 12039605

זכר, גיל בקבלתו: 33, ת.לידה: 19/05/1989

31437836-5 בורק בוגדן

ביוכימיה

בדיקה יח מידה ערכי יחוס	מעבדות	C REACT mg/dL 0-5									
01/04/2023 20:34	דחופה	0.96									
04/04/2023 10:24	ביוכי										
05/04/2023 11:30	ביוכי										

תססים ואחרים

בדיקה יח מידה ערכי יחוס	מעבדות	ALK U/L 40-150	GGT U/L 12-64	ALT U/L 0-55	AST U/L 5-34	ALBUMIN g/dL 3.2-4.6	AMY U/L 28-100	C REACT mg/dL 0-5			
01/04/2023 20:34	דחופה				221		46	0.96			
04/04/2023 10:24	ביוכי	62	91	71	52	3.8					
05/04/2023 11:30	ביוכי	62	121	68	51	4.2					

חלבונים ושומנים

בדיקה יח מידה ערכי יחוס	מעבדות	BILD mg/dL -5	BILT mg/dL .2-1.2	ALBUMIN g/dL 3.2-4.6	TOT PROT g/dL 6.4-8.3						
01/04/2023 20:34	דחופה	< 0.10	0.33								
04/04/2023 10:24	ביוכי	0.30	0.66	3.8	6.00						
05/04/2023 11:30	ביוכי	0.25	0.57	4.2	6.70						

גזים בדם

בדיקה יח מידה ערכי יחוס	מעבדות	TROP I ng/L 0-34									
01/04/2023 21:36	דחופה	< 5.0									

בדיקות במהלך האשפוז

CTA בית חזה (לא עבור) 01/04/2023
(PE)

לסיכום

בן 33, לאחר טראומה.

טומוגרפיה ממוחשבת של החזה לאחר הזרקת חומר ניגוד תוך ורידי.
בדיקה בוצעה בפרוטוקול טראומה.

=====

נכלל חלקית שבר מרוסק במרפק שמאל אמפיומה ברקמות הרכות ראה בדיקת CT מרפק
שמאל באותו תאריך.

שבר במנבריום של הסטרנום עם חשד למעורבות מפרק סטרנו-קלביקולרי שמאלי, נראית



סיכום אשפוז 12039605

זכר, גיל בקבלתו : 33, ת. לידה : 19/05/1989

31437836-5 בורק בוגדן

המטומה רטרו-סטרנלית.

הצללות כתמיות בריאות דו"צ ייתכן שמדובר בקונטוזיות עדינות.
הצללות דפנדנטיות בבסיסי הריאות דו"צ.

ללא עדות לפגיעה חבלתית באאורטה חזית.
ללא עדות לפנאומותרקס או פנאומומסיאסטינוס.
ללא עדות לנוזל פלאורלי או פריקדיאלי.

01/04/2023

CT בטן ואגן

לסיכום

בן 33, לאחר טראומה.

טומוגרפיה ממוחשבת של בטן ואגן לאחר הזרקת חומר ניגוד תוך ורידי ללא שתיית חומר ניגוד.

הבדיקה בוצעה בפרוטוקול טראומה.

=====

אין בידי בדיקות קודמות להשוואה.

קונטוזיה תת עורית בבטן שמאלית תחתונה.

עכירות של שומן מסביב לאדרנל שמאלי ונוזל סמיך פרינפרי משמאל, תמונה חשודה לפגיעה טראומטית באדרנל.

ממצא בעל סמיכות של שומן בגודל של כ-0.6 ס"מ באדרנל שמאלי יכול להתאים למיוליפומה.

ללא עדות לאוויר חופשי בתלל הבטן.

ללא עדות לפגיעה חבלתית באאורטה בטנית.

ללא עדות לאקסרלומנציה של חומר ניגוד בשלב הפרשה.
ללא עדות לשברים.

בקע טבורי קטן שמכיל שומן.

בקע מפשעתי קטן מימין שמכיל שומן.

בקע היאטלי קטן.

01/04/2023

CT מה

בן 33, לאחר טראומה.

רמב"ם - הקריה הרפואית לבריאות האדם
טראומה טיפול מוגבר



סיכום אשפוז 12039605

31437836-5 **בורק בוגדן**

זכר, גיל בקבלתו: 33, ת.לידה: 19/05/1989

טומוגרפיה ממוחשבת של המוח ללא הזרקת חומר ניגוד תוך ורידי.
=====

אין בידי בדיקות קודמות להשוואה.

היפרדנסיות על פני הפלקס חשד לדמם סובדורלי עדין.
אין עדות לשברים.
ללא עדות לבצקת.
גודל החדרים, החריצים והציסטות בגדר הנורמה.
עיבוי רירית קל בסינוסים פאראנזליים.

01/04/2023

CT עש צווארי

כללי

בן 33, לאחר טראומה.

טומוגרפיה מחשבת של ע"ש צווארי.
הבדיקה בוצעה בחתכים דקים של 1 מ"מ עם שתזורים במישור קורונלי וסגילי.
=====

ללא עדות לשבר או המטומה ברורה ברקמות הרכות.

01/04/2023

CT מרפק שמאל

לסיכום

CT מרפק שמאל

=====

התוויה: טראומה.
הבדיקה נעשתה כחלק מפרוטוקול TBCT.

הבדיקה מוגבלת עקב תנוחת הגפה העליונה ליד גוף הנבדק.

שבר מרוסק פתוח, תוך מפרקי בהומרוס הדיסטלי ובאולנה הפרקוסמלית. מלווה תזוזה ניכרת בין חלקיו. כולל התבלטות של קטעי עצם מהשבר.

בהומרוס הדיסטלי (השברים חשופים לפצע העורי במרפק).
השברים מערבים את המשטחים המפרקיים כולל ריסוק של הטרוכלאה והקפטלום.
השבר באולנה הפרקוסמלית מערב את האולקרנון והמשטח המפרקי של האולנה עם הטרוכלאה, עם ריסוק נרחב של המשטח המפרקי. מתמשך לשליש הפרקוסמלי של הדיאפיזיה של האולנה.
לא זוהה שבר ברור ברדיוס הפרקוסמלי.

רמב"ם - הקריה הרפואית לבריאות האדם

טראומה טיפול מוגבר



סיכום אשפוז 12039605

31437836-5 בורק בוגזן

זכר, גיל בקבלתו: 33, ת.לידה: 19/05/1989

פצע פתוח עורי ותת עורי נרחב באספקט אחורי של המרפק.
ריבוי אמפזמה ברקמות הרכות משנית לכך.

הערכת הרקמות הרכות מוגבלת.
לציין שהשבר באולקרנון מערב את האנסרציה של גיד הטרייטפס. לא ניתן לדון בשלמותו.
לא ניתן לזהות בבירור את גיד הברכיאליס.

ייעוצים

04/04/2023

ייעוץ מערך אורתופדי
כללי

כללי

מוכר מייעוץ קודם
מא קיבוע חיצוני שטיפות והטריות לשבר פתוח במרפק שמאל ב-1.4.23
כעת בבדיקה-פצעים במראה תקין, פצעי פינים במראה תקין, ללא חסר NV דיסטלי לרבות
בפיזור רדיאלי.
לאחר דיון בישיבת מחלקה בנוכחות בכירי המערך הוחלט על טיפול במקבע חיצוני בשלב
זה-מעקב מפראות והערה מחדש על צורך בטיפול ניתוחי לאחר חיבור השברים.

משוחרר אורתופדי עם ההמלצות הבאות:

1. שטיפת הפצעים ואיזור כניסת הפינים פעמיים ביום עם מים וסבון
2. טיפול מקומי בפינים ע"י אלכוהול וחבישה יבשה פעמיים ביום
3. הנעת כתף ושורש כף יד שמאל ללא הגבלה אך ללא הרמת משקלים ביד זו
4. ביקורת מרפאה פרופ' נורמן בעוד 3 שבועות עם התחייבות לצילום
5. הסרת תפרים מהפצעים בעוד 14 יום
6. בכל החמרה בכאב, הופעת חום, הפרשה חדשה מהפצעים או בעיה חדשה עם המקבעים יש לפנות לבדיקה במיון בהקדם

02/04/2023

ייעוץ מערך אורתופדי
כללי

כללי

נותח אתמול לקיבוע חיצוני עקב שבר במרפק שמאל.
פצעים נקיים.
חולשה ביישור אגודל, מיישר שאר האצבעות. תחושה שמורה.
להמשך חבישה מוקמיץ וטיפול פינים

01/04/2023 ד"ר יחזקאלי רות רשיון: 170935

נוירוכירורג

אנמנזה

בן 33 ללא מחלות רקע ידועות. היה מעורב היום בתאונת דרכים כרוכב אופנוע, התנגד בכיכר והחליק. היה עם קסדה.



סיכום אשפוז 12039605

31437836-5 בורק בוגדן

זכר, גיל בקבלתו: 33, ת. לידה: 19/05/1989

חבלה רב מערכתית כולל שברים בגפיים, במנובריום, קונטוזיות ריאתיות ופגיעות תוך בטניות.
נוירולוגית GCS15 כל העת.

מבחינת CT מח- ללא עדות לשברים. בפענוח- רושם לדמם תת דוראלי עדין על גבי הפאלקס. יעוצינו בשל הממצאים ההדמייתיים הנ"ל

בדיקת החולה

בהכרה מלאה- אישוניו שווים ומגיבים, GCS15- משוחח עימי לעניין, פוקח עיניים ספונטאנית ומבצע פקודות. מניע גפיים במגבלות חבלותיו הגרמיות. המרובות.
על גבי גופו שפשופים שטחיים מרובים למעט בראשו (חבש קסדה).
יד שמאל מגובסת. יד ימין ורגליים מניע בחופשיות.

אבחנות
אבחנות

דיון וסיכום

בן 33 לאחר תאונה כרוכב אופניים חובש קסדה. מולטי טראומה.
בהכרה מלאה GCS15. שאר בדיקותו כמפורט.

ברויזיה על הדמיה עם כוון בכיר נוירוכירורגיה, ד"ר שפירא, לא התרשמו מדמם תת דוראלי על גבי הפאלקס.

הדמיה חוזרת בכל הדרדרות נוירולוגית ויעוצינו החוזר לאחר מכן.

משוחרר
מבחינת

01/04/2023 ד"ר אפטילון גד רשיון: 106617

בן 33, לא ידוע על מחלות. היה מעורב בת"ד כרכוב אופנוע עם קסדה. נחבל בכל גופו. ללא איבוד הכרה או הקאות. בשטח יציב המודינמית ונשימתית.

כירורגאנמנזהבדיקת החולה

- A - מדבר.
- B - ללא טכיפנייה. ללא קוצר נשימה. סטורצייה שמורה. כניסת אוויר שווה דו"צ
- C - לד שמור. ללא עדות לדימום חיצוני פעיל. ללא טכיקרדיה. דפקים פריפריים תקינים
- D - אישוניים שווים ומגיבים, מניע 4 גפיים. GCS 15
- E - שפשופים לאורך בלג גוף שמאל חזה ומותן ועכוז, שבר פתוח במפרק שמאלי.

טוב, בהכרה מלאה, משתף/משתפת פעולה
תנועות חופשיות ללא קשיון עורף
כניסת אוויר טובה ושווה דו-צדדית.

מצב כללי
ראש צוואר
בית חזה וריאות



סיכום אשפוז 12039605

31437836-5 בורק בוגדן

זכר, גיל בקבלתו: 33, ת. לידה: 19/05/1989

בטן
אבחנות

בטן רכה, לא רגישה, כבד וטחול לא מוגדלים, עמוד שידרה: ללא סטיות במבנה וללא רגישות

דיון וסיכום

קיבל טטנוס טוקסויד, צפמזין, פנטניל

צילום חזה במפ

FAST שלילי

TBCT -

חשד למוקד דמי קטן במוח, שבר במנובריום עם חשד מעורבות של המפרק, שבר במפרק שמאל, פגיעה חבלתיים באדרנל שמאלית עם המטומה פרינפרית ללא דליות בשלב הפרשה. קונטוזיות בריאות.

אקג ללא איסכמיה, טרופונין לא מוגבר

- נבדק על ידי נוירוכירורג

ברויזיה על הדמיה עם כוון בכיר נוירוכירורגיה, ד"ר שפירא, לא התרשמו מדמם תת דוראלי על גבי הפאלקס.

הדמיה חוזרת בכל הדרדרות נוירולוגית ויעוצינו החוזר לאחר מכן.

מבחינת אורטופדית בוצעו שטיפות וחבישת גבס, והחולה מיועד לקיבוע חיצוני ושטיפות בחדר ניתוח

בהתייעצות כוון טראומה מתאשפז ביחידת הטראומה.

תוכנית:

צום

נוזלים

צפמזין

משככי כאבים

מנוחה

הוראות ע"י אורטופדים

בכל הדרדרות נוירולוגית CT מח חוזר ויעוץ נוירוכירורג

טראומה טיפול מוגבר

שחרור מהמלר"ד

בהתייעצות ואישור מורשה שחרור מהמלר"ד (כוון/תורן בכיר) בחוס האני ד"ר

רמב"ם - הקריה הרפואית לבריאות האדם

טראומה טיפול מוגבר



גליון קבלה 12039605

המידע הכלול במסמך זה מוגן על פי חוק זכויות החולה, התשנ"ו-1996 וחוק הגנת הפרטיות, תשמ"א-1981 ואין למסור אותו ו/או את תוכנו ו/או איזה פרט שהוא ממנו לכל אדם ו/או גוף אלא בהתאם להוראות החוק. מסירת המידע בניגוד לקבוע בחוקים אלה, מהווה עבירה.
מכתב זה מכיל מידע רפואי חשוב, יש להעבירו לרופא המטפל בהקדם להבטחת רצף טיפולי.

31437836-5 בורק בוגדן

זכר, גיל בקבלתו: 33, ת. לידה: 19/05/1989

כללית - שרותי בריאות

הרצל 15, בת ים 5930832, 053-4226850, שם האב: שלום, ארץ לידה: ליטא

קבלה לביה"ח 01/04/2023

קבלה למחלקה 01/04/2023

אבחנות

MULTIPLE CONTUSIONS NEC	9248
FX ULNA OLECRANON PROCESS, OBLIQUE, OPEN LT	813113
FX ULNA SHAFT-OPEN LT	81332
MV-TRAIN COLL-MOTORCYCL	E8102
CRUSHING INJURY ELBOW	92711
FX HUMERUS INTERCONDYLAR "T" OR "Y", OPEN LT	812591
ADRENAL GLAND INJURY-CL	86801

פעולות

APPLICATION EXTERNAL FIXATION TO HUMERUS LT	02/04/2023	7812
---	------------	------

אנמנזה

לאחר תאונת דרכים כרוכב אופנוע בן 33 .
התקבל ע"י מד"א (אמבולנס רגיל) לאחר מעורבתו בתאונת דרכים כרוכב אופנוע לציין חבש קסדה.
התקבל עם חבלה רב מערכתית ע"י מד"א, בהכרה, מתמצא מתקשר, ללא עדות לבלבול, מלין על כאבים בשוק שמאל וביד שמאל

לא ידועה רגישות

רגישויות

הרגלים

מעשן

עישון:

בדיקה גופנית

בדיקה כללית נוירולוגית

בהכרה מליאה גובה 208 ס"מ משקל בקבלתו 150 ק"ג
דופק 103 סדיר, נשימות לדקה 26

בדיקת מערכות

טוב, עירני, ללא קוצר נשימה או רתיעות
בדיקת גולגולת תקינה ללא דפרמציות או דיסמורפיזם
סימטרי התפשטות תקינה ללא דפורמציות,
כניסת אוויר טובה ושווה דו-צדדית .
הולם חוד הלב תקין, ללא רטט או הרמה

כללי
ראש וגולגולת
בית החזה
מערכת הנשימה
לב



גליון קבלה 12039605

31437836-5 בורק בוגדן

זכר, גיל בקבלתו: 33, ת. לידה: 19/05/1989

בטן, רכה, ללא רגישות, ללא רבאונד או דפנס, ניע תקין,

בדיקות במהלך האשפוז

CTA בית חזה (לא עבור) 01/04/2023
(PE)

לסיכום

בן 33, לאחר טראומה.

טומוגרפיה ממוחשבת של החזה לאחר הזרקת חומר ניגוד תוך ורידי.
בדיקה בוצעה בפרוטוקול טראומה.

=====

נכלל חלקית שבר מרוסק במרפק שמאל אמפיזמה ברקמות הרכות ראה בדיקת CT מרפק
שמאל באותו תאריך.שבר במנבריום של הסטרנום עם חשד למעורבות מפרק סטרנו-קלביקולרי שמאלי, נראית
המטומה רטרו-סטורנלית.הצללות כתמיות בריאות דו"צ ייתכן שמדובר בקונטוזיות עדינות.
הצללות דפנדנטיות בבסיסי הריאות דו"צ.ללא עדות לפגיעה חבלתית באאורטה חזית.
ללא עדות לפנאומותרקס או פנאומומסיאסטינום.
ללא עדות לנוזל פלאורלי או פריקרדיאלי.

01/04/2023

CT בטן ואגן

לסיכום

בן 33, לאחר טראומה.

טומוגרפיה ממוחשבת של בטן ואגן לאחר הזרקת חומר ניגוד תוך ורידי ללא שתיית חומר
ניגוד.

הבדיקה בוצעה בפרוטוקול טראומה.

=====

אין בידי בדיקות קודמות להשוואה.

קונטוזיה תת עורית בבטן שמאלית תחתונה.

עכירות של שומן מסביב לאדרנל שמאלי ונוזל סמיך פרינפרי משמאל, תמונה חשודה
לפגיעה טראומטית באדרנל.ממצא בעל סמיכות של שומן בגודל של כ-0.6 ס"מ באדרנל שמאלי יכול להתאים
למיוזליפומה.

רמב"ם - הקריה הרפואית לבריאות האדם
טראומה טיפול מוגבר



גליון קבלה 12039605

31437836-5 **בורק בוגדן**

זכר, גיל בקבלתו: 33, ת. לידה: 19/05/1989

ללא עדות לאוויר חופשי בחלל הבטן.
ללא עדות לפגיעה חבלתית באאורטה בטנית.
ללא עדות לאקסטרלומנציה של חומר נגוד בשלב הפרשה.
ללא עדות לשברים.

בקע טבורי קטן שמכיל שומן.
בקע מפשעתי קטן מימין שמכיל שומן.
בקע היאטלי קטן.

01/04/2023

CT מח

בן 33, לאחר טראומה.

טומוגרפיה ממוחשבת של המוח ללא הזרקת חומר ניגוד תוך ורידי.

=====

אין בידי בדיקות קודמות להשוואה.

היפרדנסיות על פני הפלקס חשד לדמם סובדורלי עדין.
אין עדות לשברים.
ללא עדות לבצקת.
גודל החדרים, החרצים והציסטרנות בגדר הנורמה.
עיבוי רירית קל בסינוסים פאראנזליים.

01/04/2023

CT עש צווארי

כללי

בן 33, לאחר טראומה.

טומוגרפיה מחשבית של ע"ש צווארי.
הבדיקה בוצעה בחתכים דקים של 1 מ"מ עם שחזורים במישור קורונלי וסגיטלי.

=====

ללא עדות לשבר או המטומה ברורה ברקמות הרכות.

01/04/2023

CT מרפק שמאל

לסיכום

CT מרפק שמאל



גליון קבלה 12039605

זכר, גיל בקבלתו: 33, ת. לידה: 19/05/1989

31437836-5 בורק בוגדן

=====

התוויה: טראומה.

הבדיקה נעשתה כחלק מפרוטוקול TBCT.

הבדיקה מוגבלת עקב תנחות הגפה העליונה ליד גוף הנבדק.

שבר מרוסק פתוח, תוך מפרקי בהומרוס הדיסטלי ובאולנה הפרוקסמלית. מלווה תזוזה ניכרת בין חלקיו. כולל התבלטות של קטעי עצם מהשבר.

בהומרוס הדיסטלי (השברים חשופים לפצע העורי במרפק).
השברים מערבים את המשטחים המפרקיים כולל ריסוק של הטרוכלאה והקפטלום.
השבר באולנה הפרוקסמלית מערב את האולקרנון והמשטח המפרקי של האולנה עם הטרוכלאה, עם ריסוק נרחב של המשטח המפרקי. מתמשך לשליש הפרוקסמלי של הדיאפיזה של האולנה.
לא זוהה שבר ברור ברדיוס הפרוקסמלי.

פצע פתוח עורי ותת עורי נרחב באספקט אחורי של המרפק.
ריבוי אמפומה ברקמות הרכות משנית לכך.

הערכת הרקמות הרכות מוגבלת.
לציין שהשבר באולקרנון מערב את האנסרציה של גיד הטרייספס. לא ניתן לדון בשלמותו.
לא ניתן לזהות בבירור את גיד הברכיאליס.

ייעוצים

04/04/2023

ייעוץ מערך אורתופדי
כלליכללי

מוכר מייעוץ קודם

מא קיבוע חיצוני שטיפות והטריות לשבר פתוח במרפק שמאל ב-1.4.23.
כעת בבדיקה-פצעים במראה תקין, פצעי פינים במראה תקין, ללא חסר NV דיסטלי לרבות בפיזור רדיאלי.
לאחר דיון בישיבת מחלקה בנוכחות בכירי המערך הוחלט על טיפול במקבע חיצוני בשלב זה-מעקב מפראות והערה מחדש על צורך בטיפול ניתוחי לאחר חיבור השברים.

משוחרר אורטופדי עם ההמלצות הבאות:

1. שטיפת הפצעים ואיזור כניסת הפינים פעמיים ביום עם מים וסבון
2. טיפול מקומי בפינים ע"י אלכוהול וחבישה יבשה פעמיים ביום
3. הנעת כתף ושורש כף יד שמאל ללא הגבלה אך ללא הרמת משקלים ביד זו
4. ביקורת מרפאה פרופ' נורמן בעוד 3 שבועות עם התחייבות לצילום
5. הסרת תפרים מהפצעים בעוד 14 יום
6. בכל החמרה בכאב, הופעת חום, הפרשה חדשה מהפצעים או בעיה חדשה עם המקבעים יש לפנות לבדיקה במיון בהקדם



גליון קבלה 12039605

זכר, גיל בקבלתו: 33, ת. לידה: 19/05/1989

31437836-5 בורק בוגדן

02/04/2023

ייעוץ מערך אורתופדי
כלליכללי

נותח אתמול לקיבוע חיצוני עקב שבר במרפק שמאל.
פצעים נקיים.
חולשה ביישור אגודל, מיישר שאר האצבעות. תחושה שמורה.
להמשך חבישה מוקמץ וטיפול פינים

01/04/2023 ד"ר יחזקאלי רות רשיון: 170935

נוירוכירורג

אנמנזה

בן 33 ללא מחלות רקע ידועות. היה מעורב היום בתאונת דרכים כרוכב אופנוע, התנגד בכיכר והחליק. היה עם קסדה.
חבלה רב מערכתית כולל שברים בגפיים, במנובריום, קונטוזיות ריאתיות ופגיעות תוך בטניות.
נוירולוגית GCS15 כל העת.

מבחינת CT מח- ללא עדות לשברים. בפענוח- רישם לדמם תת דוראלי עדין על גבי הפאלקס. יעוצינו בשל הממצאים ההדמייתיים הנ"ל

בדיקת החולה

בהכרה מלאה- אישונים שווים ומגיבים, GCS15- משוחח עימי לעניין, פוקח עיניים ספונטאנית ומבצע פקודות. מניע גפיים במגבלות חבלותיו הגרמיות. המרובות.
על גבי גופו שפשוים שטחיים מרובים למעט בראשו (חבש קסדה).
יד שמאל מגובסת. יד ימין ורגליים מניע בחופשיות.

אבחנות

אבחנות

דיון וסיכום

בן 33 לאחר תאונה כרוכב אופניים חובש קסדה. מולטי טראומה.
בהכרה מלאה GCS15. שאר בדיקתו כמפורט.

ברויזיה על הדמיה עם כוץ בכיר נוירוכירורגיה, ד"ר שפירא, לא התרשמו מדמם תת דוראלי על גבי הפאלקס.

הדמיה חוזרת בכל הדרדרות נוירולוגית ויעוצינו החוזר לאחר מכן.

משוחרר



גליון קבלה 12039605

31437836-5 בורק בוגדן

זכר, גיל בקבלתו: 33, ת. לידה: 19/05/1989

מבחינתי

כירורג

אנמנזה

01/04/2023 ד"ר אפטילון גד רשיון: 106617

בן 33, לא ידוע על מחלות. היה מעורב בת"ד כרכוב אופנוע עם קסדה. נחבל בכל גופו. ללא איבוד הכרה או הקאות. בשטח יציב המודינמית ונשימתית.

בדיקת החולה

- A - מדבר.
- B - ללא טכיפנייה. ללא קוצר נשימה. סטורצייה שמורה. כניסת אוויר שווה דו"צ
- C - לד שמור. ללא עדות לדימום חיצוני פעיל. ללא טכיקרדיה. דפקים פריפריים תקינים
- D - אישוניים שווים ומגיבים, מניע 4 גפיים. GCS 15
- E - שפשופים לאורך בלג גוף שמאל חזה ומותן ועכוז, שבר פתוח במפרק שמאלי.

מצב כללי

ראש צוואר

בית חזה וריאות

בטן

אבחנות

טוב, בההכרה מלאה, משתף/משתפת פעולה
תנועות חופשיות ללא קשיון עורף
כניסת אוויר טובה ושווה דו-צדדית.
בטן רכה, לא רגישה, כבד וטחול לא מוגדלים, עמוד שידרה: ללא סטיות במבנה וללא רגישות

דיון וסיכום

קיבל טטנוס טוקסויד, צפמזין, פנטניל

צילום חזה במפ

FAST שלילי

TBCT -

חשד למוקד דמי קטן במוח, שבר במנובריום עם חשד מעורבות של המפרק, שבר במפרק שמאל, פגיעה חבלתיים באדרנל שמאלית עם המטומה פרינפרית ללא דליות בשלב הפרשה. קונטוזיות בריאות.

אקג ללא איסכמיה, טרופונין לא מוגבר

- נבדק על ידי נירוכירורג

ברויזיה על הדמיה עם כוון בכיר נירוכירוגיה, ד"ר שפירא, לא התרשמנו מדמם תת דוראלי על גבי הפאלקס.
הדמיה חוזרת בכל הדרדרות נירולוגית ויעוצינו החוזר לאחר מכן.

מבחינת אורטופדית בוצעו שטיפות וחבישת גבס, והחולה מיועד לקיבוע חיצוני ושטיפות בחדר ניתוח

בהתייעצות כוון טראומה מתאשפז ביחידת הטראומה.

רמב"ם - הקריה הרפואית לבריאות האדם
טראומה טיפול מוגבר



גליון קבלה 12039605

31437836-5 בורק בוגדן

זכר, גיל בקבלתו: 33, ת. לידה: 19/05/1989

תוכנית:

צום

נוזלים

צפמזין

משככי כאבים

מנוחה

הוראות ע"י אורטופדים

בכל הדרדרות נייורולוגית CT מח חוזר ויעוץ נייורוכירורג

טראומה טיפול מוגבר

שחרור מהמלר"ד

בהתייעצות ואישור מורשה שחרור מהמלר"ד (כונן/תורן בכיר) בחוס האני ד"ר

תשובות מעבדה

ספירת דם

בדיקה	יח מידה	ערכי יחוס	מעבדות	WBC	HCT	HGB	RBC	MCV	MCHC	PLT
				x10 ³ /μL	%	g/dl	x10 ⁶ /μL	fL	g/dl	x10 ³ /μL
				4-10.8	39-49.5	13-17	4.5-5.7	78-95	32-36	130-350
01/04/2023 20:29	דחופה			14.14	44.1	15.2	5.02	87.9		275
04/04/2023 09:51	המטו			8.38	35.4	12.4	4.06	87.2	35.0	197
05/04/2023 11:10	המטו			7.93	36.9	12.8	4.25	86.8	34.7	253

דיפרנציאל

בדיקה	יח מידה	ערכי יחוס	מעבדות	NEUT	LYMPH	MONO	EOSINOP	BASO
				%	%	%	%	%
				43-71	18-44	4.8-12.5	0-7	0-1
01/04/2023 20:29	דחופה			66.1	25.8	5.3	2.0	0.8
04/04/2023 09:51	המטו			75.5	13.0	7.0	3.3	0.5
05/04/2023 11:10	המטו			72.0	16.3	7.7	3.0	0.4

המטולוגיה נוספת

בדיקה	יח מידה	ערכי יחוס	מעבדות	MCV	RDW	MPV	NEUT-	LYMP-
				fL	%	fL	x10 ³ /μL	x10 ³ /μL
				78-95	11.5-15	9-13	1.6-6.4	1-3
01/04/2023 20:29	דחופה			87.9	13.51		9.40	3.70
04/04/2023 09:51	המטו			87.2	12.90	9.9	6.32	1.09
05/04/2023 11:10	המטו			86.8	13.20	10.0	5.71	1.29

בדיקות קרישה

בדיקה	יח מידה	ערכי יחוס	מעבדות	PT Sec	INT.RAT	A-PTT
				sec.	INR	sec.
				9.7-13	.8-1.2	24-39
01/04/2023 20:30	דחופה			10.9	0.93	24.5

חלבוני סרום

בדיקה	יח מידה	ערכי יחוס	מעבדות	ALBUMIN
				g/dL
				3.2-4.6

רמב"ם - הקריה הרפואית לבריאות האדם טראומה טיפול מוגבר



גליון קבלה 12039605

31437836-5 בורק בוגדן

זכר, גיל בקבלתו: 33, ת. לידה: 19/05/1989

04/04/2023 10:24	ביוכי	3.8									
05/04/2023 11:30	ביוכי	4.2									

ביוכימיה

בדיקה	יח מידה	ערכי יחוס	מעבדות	CL mmol/L	CREAT mg/dL	K mmol/L	NA mmol/L	BUN mg/dL	GLU-BL mg/dL	UA mg/dL	MG mg/dL	CALCIUM mg/dL	IP mg/dL
				95-110	.7-1.3	3.5-5.3	133-145	6-20	70-99	3.7-7.7	1.6-2.6	8.4-10.2	2.3-4.7
01/04/2023 20:34	דחופה			107.0	0.96	3.5	141	15.1	99			8.8	
04/04/2023 10:24	ביוכי			105.0	0.62	4.0	137	11.7	88	5.30	1.82	8.6	2.61
05/04/2023 11:30	ביוכי			105.0	0.67	4.5	139	11.0	85	5.20	1.92	9.2	2.81

ביוכימיה

בדיקה	יח מידה	ערכי יחוס	מעבדות	CREAT mg/dL								
				0-5								
01/04/2023 20:34	דחופה			0.96								
04/04/2023 10:24	ביוכי											
05/04/2023 11:30	ביוכי											

תססים ואחרים

בדיקה	יח מידה	ערכי יחוס	מעבדות	ALK U/L	GGT U/L	ALT U/L	AST U/L	ALBUMIN g/dL	AMY U/L	CREACT mg/dL		
				40-150	12-64	0-55	5-34	3.2-4.6	28-100	0-5		
01/04/2023 20:34	דחופה						221		46	0.96		
04/04/2023 10:24	ביוכי			62	91	71	52	3.8				
05/04/2023 11:30	ביוכי			62	121	68	51	4.2				

חלבונים ושומנים

בדיקה	יח מידה	ערכי יחוס	מעבדות	BILD mg/dL	BILT mg/dL	ALBUMIN g/dL	TOT PROT g/dL					
				-5	.2-1.2	3.2-4.6	6.4-8.3					
01/04/2023 20:34	דחופה			< 0.10	0.33							
04/04/2023 10:24	ביוכי			0.30	0.66	3.8	6.00					
05/04/2023 11:30	ביוכי			0.25	0.57	4.2	6.70					

גזים בדם

בדיקה	יח מידה	ערכי יחוס	מעבדות	TROP I ng/L								
				0-34								
01/04/2023 21:36	דחופה			< 5.0								

תוכנית ודיון

בן 33, עם הרקע המוזכר לעיל.
התקבל לאחר שהיה מעורב בתאונת דרכים כרוכב אופנוע עם קסדה.

רמב"ם - הקריה הרפואית לבריאות האדם

טראומה טיפול מוגבר



גליון קבלה 12039605

5-31437836 בורק בוגדן

זכר, גיל בקבלתו : 33, ת.לידה : 19/05/1989

בקבלתו לחדר הלם :

- A - פתוח, מדבר, ללא דימום מהפה, ללא איוס על נתיב האוויר
- B - נושם, סיטורציה 99%, ללא טכיפנאיה, ללא שימוש בשרירי עזר, כניסת אוויר שווה דו"צ.
- C - לד שמור. ללא עדות לדימום חיצוני פעיל. ללא טכיקרדיה. דפקים פריפריים תקינים
- D - אישוניים שווים ומגיבים, מניע 4 גפיים. GCS 15
- E - שפשופים לאורך בלג גוף שמאל חזה ומותן ועכוז, שבר פתוח במפרק שמאלי

בדיקות מעבדה :

ספירה - ללא אנמיה או טרומבוציטופניה, ליקוציטוזיס של $14K$
 כימיה תפקוד כליתי תקין, אלק תקין
 קרישה - שקטה, תקינה

בדיקות עזר :

TBCT

מח - היפרדנסיות על פני הפלקס חשד לדמם סובדורלי עדין, עיבוי רירית קל בסינוסים פאראנזליים, לציין ברויזיה על הדמיה עם כוון בכיר נויורוכירוגיה שבוצעה ע"י תורנית נויורוכירורגיה, ללא התרשמות מדמם תת דוראלי על גבי הפאלקס.
 עמ"ש - ללא עדות לשבר או המטומה ברורה ברקמות הרכות.
 CTA בית החזה - נכלל חלקית שבר מרוסק במפרק שמאל אמפיזמה ברקמות הרכות ראה בדיקת CT מרפק שמאל באותו תאריך.
 שבר במנבריום של הסטרנום עם חשד למעורבות מפרק סטרנו-קלביקולרי שמאלי, נראית המטומה רטרו-סטרנלית, הצללות כתמיות בריאות דו"צ ייתכן שמדובר בקונטוזיות עדינות, הצללות דפנדנטיות בבסיסי הריאות דו"צ CT בטן ואגן -- קונטוזיה תת עורית בבטן שמאלית תחתונה, עכירות של שומן מסביב לאדרנל שמאלי ונוזל סמיך פרינפרי משמאל, תמונה חשודה לפגיעה טראומטית באדרנל, ממצא בעל סמיכות של שומן בגודל של כ-0.6 ס"מ באדרנל שמאלי יכול להתאים למיוליפומה.

בקבלתו ליחידה :

קקבלתו למיון, דימום מאיזור הניתוח, נחשב שנית, לציין חתך שלא נפתר ככל הנראה לצורך ניקוז הפצע.

לסיכום,

בן 33, עם הרקע המוזכר לעיל.

התקבל לאחר מעורבות בתאונת דרכים כרוכב אופנוע, עם קסדה.

לציין קבלתו יציב, ללא עדות לאי יציבות, עבר תיקון וקיבוע ע"י האורתופידים במהלך תיקון, כרגע ממשיך טיפול והשגחה במחלקתו.

חום $38 < =$ לא

שיעול לא

חיסון שפעת בעונה זולא ידוע

רמב"ם - הקריה הרפואית לבריאות האדם
טראומה טיפול מוגבר



גליון קבלה 12039605

31437836-5 בורק בוגדן

זכר, גיל בקבלתו: 33, ת. לידה: 19/05/1989

מאשר

ד"ר שרבל דקואר

מס.רשיון: 179378

מסכם

רמב"ם - הקריה הרפואית לבריאות האדם

טראומה טיפול מוגבר

בתאריך:
06/04/2023

ביקור רופא

המידע הכלול במסמך זה מוגן על פי חוק זכויות החולה, התשנ"ו-1996 וחוק הגנת הפרטיות, תשמ"א-1981 ואין למסור אותו ו/או את תוכנו ו/או איזה פרט שהוא ממנו לכל אדם ו/או גוף אלא בהתאם להוראות החוק. מסירת המידע בניגוד לקבוע בחוקים אלה, מהווה עבירה.

מכתב זה מכיל מידע רפואי חשוב, יש להעבירו לרופא המטפל בהקדם להבטחת רצף טיפולי.

5-31437836 בורק בוגדן

זכר, גיל בקבלתו: 33, ת. קבלה: 01/04/2023

הרצל 15, בת ים 5930832, 053-4226850, שם חאב: שלום, ארץ לידה: ליטא

01/04/2023, כללית - שרותי בריאות

יום אשפוז (POD - 0) 2

משקל

150 ק"ג

גובה

208 ס"מ

BMI

34.7

נוירולוגי

בהכרה מלאה, מאוזן מבחינת כאבים

ברויזיה עם נזירורורכגים נשלל דימום מוחי

סטורציה שמורה עם משקפי חמצן

יציב המודנימית, ללא טכיקרדיה

המוגלובין 13.8 ירד מעט 15.2

טרופונין תקין מקבלתו עם אקג תקין

שתן ספונטני עם תפקודי כליות תקינים

ללא הפרעות אלקטרוליטריות

יאכל וישתה

מערכת עיכול

שבר מרוסק במרפק שמאל - לאחר קיבוע חיצוני

שלד וגפיים

שבר במנבריום של הסטרנום עם חשד למעורבות מפרק סטרנו-קלביקולרי שמאלי, נראית

המטומה רטרו-סטרנלית, הצללות כתמיות בריאות דו"צ ייתכן שמדובר בקונטוזיות

עדינות, הצללות דפנדנטיות בבסיסי הריאות דו"צ

מכוסה אנטיביוטיית בצפמזין

זיהומים

מניעת DVT/PE אובחן DVT לא אובחן PE לא תרופה Clexan

לסיכום

- שתייה וכלכלה

- פזיותרפיה והורדה ממיטה

- ייעוץ אורתופדי חוזר

- נגד כאבים

ת. הכנסה	סוג	תת סוג	צד	מיקום	מס' ימים	אומדן
02/04/2023	צנתר וריד פריפרי	עירוני ורידי פריפרי	RT	יד	1	אזור החדרת הצנתר תקין

02/04/2023 08:45 רועי יחיאל אברמוב ד"ר

יום אשפוז (POD - 0) 2

משקל

150 ק"ג

גובה

208 ס"מ

BMI

34.7

נוירולוגי

בהכרה מלאה, מאוזן מבחינת כאבים

לא מתנשם, סאטורציה שמורה עם חמצן

נשימתי

יציב הימודינמית, ללא טאכיקרדיה, הימוגלובין 13.8

המודינמי

טרופונין שלילי

כלייתי

תפקודי כליה תקינים קריאטינין תקין, נותן שתן ספונטני

רמב"ם - הקריה הרפואית לבריאות האדם

טראומה טיפול מוגבר



בתאריך:

06/04/2023

ביקור רופא

זכר, גיל בקבלתו: 33, ת. קבלה: 01/04/2023

5-31437836 בורק בוגדן

מערכת עיכול
שלד וגפיים

אוכל ושותה

שבר מרוסק במרפק שמאל - לאחר קיבוע חיצוני
שבר במנבריום של הסטרנום עם חשד למעורבות מפרק סטרנו-קלביקולרי שמאלי, נראית
המטומה רטרו-סטורנלית, הצללות כתמיות בריאות דו"צ ייתכן שמדובר בקונטוזיות
עדינות, הצללות דפנדנטיות בבסיסי הריאות דו"צ
ליוקוציטוזיס של 13.68K עם ניוטרופיליה, ללא חום, מטופל בציפמזין

זיהומים

אנטיביוטיקה שניתנה

מניעת DVT/PE אובחן DVT לא אובחן PE לא תרופה Clexan
בן 33, בריא בדרך כלל, ללא תרופות קבועות.

תמצית

התקבל ע"י מד"א (אמבולנס רגיל) לאחר מעורבותו בתאונת דרכים כרוכב אופנוע לציין חבש
קסדה.

התקבל עם חבלה רב מערכתית ע"י מד"א, בהכרה, מתמצא מתקשר, ללא עדות לבלבול,
מלין על כאבים בשוק שמאל וביד שמאל.

E - שפשופים לאורך בלג גוף שמאל חזה ומוותן ועכוז, שבר פתוח במפרק שמאלי.
עבר בירור ב:

-צילום חזה במפ

FAST - שלילי

TBCT - חשד למוקד דמי קטן במוח, שבר במנבריום עם חשד מעורבות של המפרק, שבר
במרפק שמאל, פגיעה חבלתיים באדרנל שמאלית עם המטומה פרינפרית ללא דליות
בשלב הפרשה. קונטוזיות בריאות.
אקג - ללא איסכמיה, טרופונין לא מוגבר.

- נבדק על ידי נירוכירורג

ברויזיה על הדמיה עם כוון בכיר נירוכירוגיה, ד"ר שפירא, לא התרשמו מדמם תת דוראלי
על גבי הפאלקס.

הדמיה חוזרת בכל הדרדרות נירולוגית ויעוצינו החוזר לאחר מכן.

מבחינת אורטופדית בוצעו שטיפות וחבישת גבס, והחולה מיועד לקיבוע חיצוני ושטיפות
בחדר ניתוח

נותח אתמול לקיבוע חיצוני עקב שבר במרפק שמאל.

נבדק ע"י אורטופד לאחר הניתוח - שלפי בדיקתו פצעים נקיים, חולשה ביישור אגודל,
מיישר שאר האצבעות. תחושה שמורה.
להמשך חבישה מוקמיץ וטיפול פינים.

מעבדה מהיום:

ליוקוציטוזיס של 13.68K עם ניוטרופיליה, בימוגלובין שמור 13.8
AST 155, ALT 155 מוגברים

קריאטינין תקין

טרופונין שלילי.

סימנים חיוניים בערב: ל"ד 131/75, דופק 82, סאטורציה עם חמצן 98%
להמשך חבישה מוקמיץ וטיפול פינים

תוכנית

רמב"ם - הקריה הרפואית לבריאות האדם

טראומה טיפול מוגבר



רמב"ם
הקריה הרפואית
לבריאות האדם
סודי רפואי

בתאריך:

06/04/2023

ביקור רופא

זכר, גיל בקבלתו: 33, ת.קבלה: 01/04/2023

5-31437836 בורק בוגדן

תרופות נגד כאבים

שתיה וכלכלה

פיזיותרפיה והורדה ממיטה

ת.הכנסה	סוג	תת סוג	צד	מיקום	מס' אומדן
02/04/2023	צנתר וריד פריפרי	עירוני ורידי פריפרי	RT	יד	1
					אזור החדרת הצנתר תקין

02/04/2023 20:16 שחר גרונר ד"ר

יום אשפוז
משקל
גובה
BMI
נוירולוגי
נשימתי
המודינמי
כלייתי
מערכת עיכול
שלד וגפיים
זיהומים
תמצית

3 (1 - POD)
150 ק"ג
208 ס"מ
34.7
תנועה שמורה בזרוע שמאל
בהכרה מלאה
עדיין כאוב תחת תכנית אנגלטית
סטורציה שמורה ללא NC
ליד שמורים, ללא טכיקרדיה
המוגלובין 13.8
קלקסן 40 פעמיים
שתן סונטני
תפקודי כליות ואלקטרוליטים תקינים
אוכל ושותה
ייעוץ אורתדופדי - שמרני לעתה, טיפול בפינים
ללא עליות חום
מניעת DVT/PE אובחן DVT לא אובחן PE לא תרופה Clexan שרוולים פנאומטיים
בן 33, בריא בדרך כלל, ללא תרופות קבועות.
התקבל ע"י מד"א (אמבולנס רגיל) לאחר מעורבותו בתאונת דרכים כרוכב אופנוע לציין חבש
קסדה.
התקבל עם חבלה רב מערכתית ע"י מד"א, בהכרה, מתמצא מתקשר, ללא עדות לבלבול,
מלין על כאבים בשוק שמאל וביד שמאל.
E - שפשופים לאורך בלג גוף שמאל חזה ומותן ועכוז, שבר פתוח במפרק שמאלי.
עבר בירור ב:
-צילום חזה במפ
-FAST - שלילי
TBCT - חשד למוקד דמי קטן במוח, שבר במנובריום עם חשד מעורבות של המפרק, שבר
במפרק שמאל, פגיעה חבלתית באדרנל שמאלית עם המטומה פרינפרית ללא דליות
בשלב הפרשה. קונטוזיות בריאות.
אקג - ללא איסכמיה, טרופונין לא מוגבר.

- נבדק על ידי נוירוכירורג



סודי רפואי

בתאריך:

06/04/2023

ביקור רופא

זכר, גיל בקבלתו: 33, ת. קבלה: 01/04/2023

31437836-5 בורק בוגדן

ברויזיה על הדמיה עם כוון בכיר נויורוכירוגיה, ד"ר שפירא, לא התרשמו מדמם תת דוראלי על גבי הפאלקס.

הדמיה חוזרת בכל הדרדרות נויורולוגית וייעוצינו החוזר לאחר מכן.

מבחינת אורטופדית בוצעו שטיפות וחבישת גבס, והחולה מיועד לקיבוע חיצוני ושטיפות בחדר ניתוח

נותח אתמול לקיבוע חיצוני עקב שבר במפרק שמאל.
נבדק ע"י אורטופד לאחר הניתוח - שלפי בדיקתו פצעים נקיים, חולשה ביישור אגודל, מיישר שאר האצבעות. תחושה שמורה.
להמשך חבישה מוקמין וטיפול פינים.

מעבדה מהיום:

ליוקוציטוזיס של 13.68K עם נייטרופיליה, בימוגלובין שמור 13.8

AST 155, ALT 155 מוגברים

קריאטינין תקין

טרופונין שלילי.

סימנים חיונים בערב: ל"ד 131/75, דופק 82, סאטורציה עם חמצן 98%

- ייעוץ מרפאת כאב

- המשך א"ב 2/5 ימים

- פזיותרפיה

- העברה לאורתופדיה

לסיכום

ת.הכנסה	סוג	תת סוג	צד	מיקום מס' ימים	אומדן
03/04/2023	צנתר וריד פריפרי	עירוני ורידי פריפרי	RT	יד 1	אזור החדרת הצנתר תקין

03/04/2023 07:49 רועי יחיאל אברמוב ד"ר

3 (1 - POD)

150 ק"ג

208 ס"מ

34.7

יום אשפוז

משקל

גובה

BMI

תמצית

בן 33, בריא בדרך כלל, ללא תרופות קבועות.

התקבל ע"י מד"א (אמבולנס רגיל) לאחר מעורבתו בתאונת דרכים כרוכב אופנוע לציין חשש קסדה.

התקבל עם חבלה רב מערכתית ע"י מד"א, בהכרה, מתמצא מתקשר, ללא עדות לבלבול, מלין על כאבים בשוק שמאל וביד שמאל.

E - שפשופים לאורך בלג גוף שמאל חזה ומוותן ועכוז, שבר פתוח במפרק שמאלי.

עבר בירור ב:

- צילום חזה במפ



בתאריך :

06/04/2023

ביקור רופא

זכר, גיל בקבלתו : 33, ת. קבלה: 01/04/2023

5-31437836 בורק בוגדן

FAST- שלילי

TBCT - חשד למוקד דמי קטן במוח, שבר במנובריום עם חשד מעורבות של המפרק, שבר במפרק שמאל, פגיעה חבלתיים באדרנל שמאלית עם המטומה פרינפרית ללא דליות בשלב הפרשה. קונטוזיות בריאות. אקג - ללא איסכמיה, טרופונין לא מוגבר.

- נבדק על ידי נירוכירורג

ברויזיה על הדמיה עם כונו בכיר נירוכירוגיה, ד"ר שפירא, לא התרשמו מדמם תת דוראלי על גבי הפאלקס. הדמיה חוזרת בכל הדרדרות נירולוגית ויעוצינו החוזר לאחר מכן.

מבחינת אורטופדית בוצעו שטיפות וחבישת גבס, והחולה מיועד לקיבוע חיצוני ושטיפות בחדר ניתוח

נותח אתמול לקיבוע חיצוני עקב שבר במפרק שמאל.

נבדק ע"י אורטופד לאחר הניתוח - שלפי בדיקתו פצעים נקיים, חולשה ביישור אגודל, מיישר שאר האצבעות. תחושה שמורה. להמשך חבישה מוקמץ וטיפול פינים.

מעבדה מהיום :

ליוקוציטוזיס של 13.68K עם ניוטרופיליה, בימולובין שמור 13.8
AST 155, ALT 155 מוגברים

קריאטינין תקין

טרופונין שלילי.

סימנים חיונים בערב: ל"ד 131/75, דופק 82, סאטורציה עם חמצן 98%
ביקור צהריים עם ד"ר שחר:

במצב טוב, יושב בקורסה, מתנייד לסירוגין, ללא סימני מצוקה
יציב המודינמית ונשימתית, סימנים חיונים בגדר הנורמה וללא חום
אוכל ושותה
שתן ספונטני

לסיכום

נבדק על ידי מרפאת כאב (טרם השלמת יעוץ), הומלץ על הפסקת טיפול באוסיקוד
ולהחליף לזאלדיאר יחד עם הורדת מינון טארגין ל 10 מ"ג

- מעקב קליני

- להפסיק טיפול באוקסיקוד

- איזום כאב ע"י זאלדיאר

תוכנית

ת.הכנסה	סוג	תת סוג	צד	מיקום	מס' ימים	אומדן
03/04/2023	צנתר וריד פריפרי	עירוני וריד פריפרי	RT	יד	1	אזור החדרת הצנתר תקין

בתאריך:
06/04/2023

ביקור רופא

5-31437836 בורק בוגדן

זכר, גיל בקבלתו: 33, ת. קבלה: 01/04/2023

3 (1 - POD)

150 ק"ג

208 ס"מ

34.7

יום אשפוז

משקל

גובה

BMI

תמצית

בן 33, בריא בדרך כלל, ללא תרופות קבועות.
התקבל ע"י מד"א (אמבולנס רגיל) לאחר מעורבתו בתאונת דרכים כרוכב אופנוע לציין חבש קסדה.

התקבל עם חבלה רב מערכתית ע"י מד"א, בהכרה, מתמצא מתקשר, ללא עדות לבלבול, מלין על כאבים בשוק שמאל וביד שמאל.

E - שפשופים לאורך בלג גוף שמאל חזה ומותן ועכוז, שבר פתוח במפרק שמאלי.
עבר בירור ב :

-צילום חזה במפ

FAST - שלילי

TBCT - חשד למוקד דמי קטן במוח, שבר במנובריום עם חשד מעורבות של המפרק, שבר במפרק שמאל, פגיעה חבלתית באדרנל שמאלית עם המטומה פרינפרית ללא דליות בשלב הפרשה. קונטוזיות בריאות.
אקג - ללא איסכמיה, טרופונין לא מוגבר.

- נבדק על ידי נירוכירורג

ברויזיה על הדמיה עם כוון בכיר נירוכירורגיה, ד"ר שפירא, לא התרשמו מדמם תת דוראלי על גבי הפאלקס.

הדמיה חוזרת בכל הדרדרות נירולוגית וייעוציני החוזר לאחר מכן.

מבחינת אורטופדית בוצעו שטיפות וחבישת גבס, והחולה מיועד לקיבוע חיצוני ושטיפות בחדר ניתוח

נותח אתמול לקיבוע חיצוני עקב שבר במפרק שמאל.
נבדק ע"י אורטופד לאחר הניתוח - שלפי בדיקתו פצעים נקיים, חולשה ביישור אגודל, מיישר שאר האצבעות. תחושה שמורה.
להמשך חבישה מוקמץ וטיפול פינים.

מעבדה מהיום :

ליוקוציטוזיס של 13.68K עם ניוטרופיליה, בימוגלובין שמור 13.8
AST 155, ALT 155 מוגברים

קריאטינין תקין

טרופונין שלילי.

סימנים חיונים בערב: לייד 131/75, דופק 82, סאטורציה עם חמצן 98%
ביקור ערב:

במצב כללי טוב, בהכרה מלאה, ניווח במיטה מתנייד לשירותים, ללא תלונות יציב המודינמית ונשימתית, סימנים חיונים בגדר הנורמה וללא חום בבדיקתו יד שמאל עם קיבוע חיצוני עם פצע ניתוחי המראה תקין פצע בקרסאל שמאלי חבוש

לסיכום

רמב"ם - הקריה הרפואית לבריאות האדם

טראומה טיפול מוגבר



בתאריך:

06/04/2023

ביקור רופא

זכר, גיל בקבלתו: 33, ת.קבלה: 01/04/2023

5-31437836 בורק בוגדן

אוכל ושותה בסבילות טובה

שתן ספונטני

מאוזן מבחינת כאבים לפי יעוץ מרפאת כאב ע"י טרגין, טרמדקס, זלדיאר, אקמול ואופטלגין

- מעקב קליני

- איזון כאב

- המשך טיפול אנטיביוטי

- יעוץ מרפאת כאב לפני ניתוח ההמרה מקיבוע חיצוני לצורך הכנסת בלוק עצבי מתמשך

תוכנית

ת.הכנסה	סוג	תת סוג	צד	מיקום	מס' אומדן
03/04/2023	צנתר וריד פריפרי	עירווי ורידי פריפרי	RT	יד	1
					אזור החדרת הצנתר תקין

19:23 03/04/2023 שאדי עבוד

4 (2 - POD)

150 ק"ג

208 ס"מ

34.7

בהכרה מלאה,

מניע גפיים עליונות

הושלם אתמול ייעוץ מרפאת כאב

סטורציה שמורה) ללא תמיכת חמצן

יציב המודנימית, ללא טכיקרדיה

המוגלובין 13.8 מ2.4 נחזור היום כולל מעקב טסיות

שתן ספונטני

אוכל ושותה בסבילות טובה

ללא התערבות מבחינה אורתופדית

ללא עליות חום, מכוסה אנטיביוטיבית עם צפמזין

בן 33, בריא בדרך כלל, ללא תרופות קבועות.

התקבל ע"י מד"א (אמבולנס רגיל) לאחר מעורבותו בתאונת דרכים כרוכב אופנוע לציין חבש קסדה.

התקבל עם חבלה רב מערכתית ע"י מד"א, בהכרה, מתמצא מתקשר, ללא עדות לבלבול, מלין על כאבים בשוק שמאל וביד שמאל.

E - שפשופים לאורך בלג גוף שמאל חזה ומוותן ועכוז, שבר פתוח במפרק שמאלי. עבר בירור ב:

-צילום חזה במפ

FAST - שלילי

TBCT - חשד למוקד דמי קטן במוח, שבר במנובריום עם חשד מעורבות של המפרק, שבר במפרק שמאל, פגיעה חבלתיים באדרנל שמאלית עם המטומה פרינפרית ללא דליות בשלב הפרשה. קונטוזיות בריאות.

אקג - ללא איסכמיה, טרופונין לא מוגבר.

יום אשפוז

משקל

גובה

BMI

נירולוגי

נשימתי

המודנימי

כלייתי

מערכת עיכול

שלד וגפיים

זיהומים

תמצית



31437836-5 בורק בוגדן

זכר, גיל בקבלתו: 33, ת. קבלה: 01/04/2023

בתאריך:
06/04/2023

ביקור רופא

- נבדק על ידי נירוכירורג
ברויזיה על הדמיה עם כוון בכיר נירוכירוגיה, ד"ר שפירא, לא התרשמו מדמם תת דוראלי
על גבי הפאלקס.
הדמיה חוזרת בכל הדרדרות נירולוגית וייעוצי החוזר לאחר מכן.

מבחינת אורטופדית בוצעו שטיפות וחבישת גבס, והחולה מיועד לקיבוע חיצוני ושטיפות
בחדר ניתוח

נותח אתמול לקיבוע חיצוני עקב שבר במרפק שמאל.
נבדק ע"י אורטופד לאחר הניתוח - שלפי בדיקתו פצעים נקיים, חולשה ביישור אגודל,
מיישר שאר האצבעות. תחושה שמורה.
להמשך חבישה מוקמץ וטיפול פינים.

מעבדה מהיום:
ליקוציטוזיס של 13.68K עם ניוטרופיליה, בימולובין שמור 13.8
AST 155, ALT 155 מוגברים
קריאטינין תקין
טרופונין שלילי.

סימנים חיונים בערב: ל"ד 131/75, דופק 82, סאטורציה עם חמצן 98%
עדין מעט כאוב, שיפור כעת בבוקר
ממשיך טיפול אנטיביוטי יום 3/5
נפתח יעוץ אורתופדי בשאלת העברה להמשך טיפול
- איזון כאב
- מעבדה
- ייעוץ אורתופדי בשאלת העברה
- המשך אנטיביוטיקה יום 3/5

לסיכום

תוכנית

ת.הכנסה	סוג	תת סוג	צד	מיקום	מס' ימים	אומדן
03/04/2023	צנתר וריד פריפרי	עירוני ורידי פריפרי	RT	יד	2	אזור החדרת הצנתר תקין

04/04/2023 08:37 רועי יחיאל אברמוב ד"ר

(POD - 2) 4

150 ק"ג

208 ס"מ

34.7

בביקור ערב:

בהכרה מלאה, משתף פעולה, מדבר לעניין, אישונים שווים ומגיבים לאור. ללא הפרעות
נירולוגיות, כח גס שמור. מאוזן מבחינת כאב.
נושם ספונטנית, סטורציה שמורה בא"ח 96%.

יום אשפוז

משקל

גובה

BMI

נירולוגי

נשימת



בתאריך:
06/04/2023

ביקור רופא

זכר, גיל בקבלתו: 33, ת.קבלה: 01/04/2023

31437836-5 בורק בוגדן

המודינמי
כלייתי

נוצב הימודינמי, ל"יד שמור 142/82, דופק 89 פעימות לדקה, הימולובין בירידה 12.4. נותן שתן ספונטני, במעבדה מהיום ללא הפרעה אלקטרוליטית, תפקוד כלייתי שמור עם קריטנין 0.62

מערבת עיכול
שלד וגפיים

אוכל ושותה בסבילות טובה, בטן רכה ללא רגישות, מעביר יציאות יד שמאל עם קיבוע חיצוני, תחושה שמורה מזויז אצבעות היטב, נימושו דפקים פריפרים היטב.

זיהומים

פצע בקרסאל שמאלי חבוש

ללא חום, ללא לוקויטוזיס, מקבל כיסוי אנטיביוטי בצפמזין יום 3/5. מניעת DVT/PE אובחן לא אובחן PE לא תרופה Clexan מינון מניעתי בן 33, בריא בדרך כלל, ללא תרופות קבועות.

תמצית

התקבל ע"י מד"א (אמבולנס רגיל) לאחר מעורבתו בתאונת דרכים כרוכב אופנוע לציין חבש קסדה.

התקבל עם חבלה רב מערכתית ע"י מד"א, בהכרה, מתמצא מתקשר, ללא עדות לבלבול, מלין על כאבים בשוק שמאל וביד שמאל.

E - שפשופים לאורך בלג גוף שמאל חזה ומותן ועכוז, שבר פתוח במפרק שמאלי. עבר בירור שכלל:

צילום חזה- במפ

FAST- שלילי

TBCT - חשד למוקד דמי קטן במוח, שבר במנובריום עם חשד מעורבות של המפרק, שבר במפרק שמאל, פגיעה חבלתיים באדרנל שמאלית עם המטומה פרינפרית ללא דליות בשלב הפרשה. קונטוזיות בריאות.

אקג - ללא איסכמיה, טרופונין לא מוגבר.

- נבדק על ידי נוירוכירורג

ברויזה על הדמיה עם כונן בכיר נוירוכירורגיה, ד"ר שפירא, לא התרשמנו מדמם תת דוראלי על גבי הפאלקס.

הדמיה חוזרת בכל הדרדרות נוירולוגית וייעוצינו החוזר לאחר מכן.

מבחינת אורטופדית בוצעו שטיפות וחבישת גבס, לאחר מכן נותח ב 2/4 לקיבוע חיצוני עקב שבר במפרק שמאל.

נבדק ע"י אורטופד לאחר הניתוח - שלפי בדיקתו פצעים נקיים, חולשה ביישור אגודל, מיישר שאר האצבעות. תחושה שמורה. להמשך חבישה מוקמית וטיפול פינים.

הושלם ייעוץ כאב והומלץ על:

PO TARGIN 10 MG X2/D (להפחית 20)

PO ZALDIAR 2 TAB X3/D לתת קבוע

PO TRAMADOL 200 MG X1/D לתת קבוע בערב

PO OPTALGIN 1G X3/D לתת קבוע

לכאב לא מאוזן או מתפרץ - לתת IV KETOROLAC 30 MG SOS עד 3 מנות ליום.

בעוד מספר ימים, אם הכאב מאוזן, אפשר לנסות להפסיק טרגין.

רמב"ם - הקריה הרפואית לבריאות האדם

טראומה טיפול מוגבר



בתאריך:

06/04/2023

ביקור רופא

זכר, גיל בקבלתו: 33, ת.קבלה: 01/04/2023

5-31437836 בורק בוגדן

ביעוץ אורטופדי בשאלה של העברה- שוחרר מבחינתם עם ההמלצות (ראה ייעוץ)

לציין שהמטופל מעוניין להשתחרר ולהמשיך את הטיפול שלו במרכז באיזור מגורים.

- המשך אנטיביוטיקה יום 3/5

- לשקול שחרור

תוכנית

ת.הכנסה	סוג	תת סוג	צד	מיקום מס' ימים	אומדן
03/04/2023	צנתר וריד פריפרי	עירוני וריד פריפרי	RT	יד	2
					אזור החדרת הצנתר תקין

04/04/2023 21:12 כמאל מורשד ד"ר

יום אשפוז (POD - 3) 5

משקל 150 ק"ג

גובה 208 ס"מ

BMI 34.7

נירולוגי

בביקור בוקר עם דר"א אליאס מנסה:

בהכרה מלאה, משתף פעולה, מדבר לעניין, אישונים שווים ומגיבים לאור. ללא הפרעות

נירולוגית, כח גס שמור. מאוזן מבחינת כאב.

נושם ספונטנית, סטורציה שמורה בא"ח.

יציב הימודינמי, ל"ד שמור, הימוגלובין בירידה 12.4.

נותן שתן ספונטני, במעבדה מהיום ללא הפרעה אלקטרוליטית, תפקוד כלייתי שמור עם קריטנין 0.62

אוכל ושותה בסבילות טובה, בטן רכה ללא רגישות, מעביר יציאות

-יד שמאל עם קיבוע חיצוני, תחושה שמורה מזיז אצבעות היטב, נימושו דפקים פריפריים היטב.

-פצע בקרסול שמאלי חבוש

זיהומים ללא חום, ללא לוקוציטוזיס, מקבל כיסוי אנטיביוטי בצפמזין יום 4/5.

מניעת DVT/PE אובחן לא אובחן PE לא תרופה Clexan מינון מניעתי

בן 33, בריא בדרך כלל, ללא תרופות קבועות.

התקבל ע"י מד"א (אמבולנס רגיל) לאחר מעורבתו בתאונת דרכים כרוכב אופנוע לציין חבש קסדה.

התקבל עם חבלה רב מערכתית ע"י מד"א, בהכרה, מתמצא מתקשר, ללא עדות לבלבול,

מלין על כאבים בשוק שמאל וביד שמאל.

E - שפשופים לאורך בלג גוף שמאל חזה ומותן ועכוז, שבר פתוח במפרק שמאלי. עבר בירור שכלל:

-צילום חזה- במפ

FAST- שלילי

TBCT -חשד למוקד דמי קטן במוח, שבר במנובריום עם חשד מעורבות של המפרק, שבר במפרק שמאל, פגיעה חבלתית באדרנל שמאלית עם המטומה פרינפרית ללא דליות בשלב הפרשה. קונטוזיות בריאות.

רמב"ם - הקריה הרפואית לבריאות האדם

טראומה טיפול מוגבר



בתאריך:
06/04/2023

ביקור רופא

זכר, גיל בקבלתו: 33, ת.קבלה: 01/04/2023

5-31437836 בורק בוגדן

אקג - ללא איסכמיה, טרופונין לא מוגבר.

- נבדק על ידי נירוכירורג
ברויזיה על הדמיה עם כוון בכיר נירוכירוגיה, ד"ר שפירא, לא התרשמו מדמם תג דוראלי
על גבי הפאלקס.
הדמיה חוזרת בכל הדרדרות נירולוגית וייעוצינו החוזר לאחר מכן.
מבחינת אורטופדיה בוצעו שטיפות וחבישת גבס, לאחר מכן נותח ב 2/4 לקיבוע חיצוני עקב
שבר במפרק שמאל.

נבדק ע"י אורטופד לאחר הניתוח - שלפי בדיקתו פצעים נקיים, חולשה ביישור אגודל, מיישר
שאר האצבעות. תחושה שמורה. להמשך חבישה מוקמית וטיפול פינים.

הושלם ייעוץ כאב והומלץ על:
PO TARGIN 10 MG X2/D (להפחית 20)
PO ZALDIAR 2 TAB X3/D לתת קבוע
PO TRAMADEX OD 200 MG X1/D לתת קבוע בערב
PO OPTALGIN 1G X3/D לתת קבוע
לכאב לא מאוזן או מתפרץ - לתת IV KETOROLAC 30 MG SOS עד 3 מנות ליום.
בעוד מספר ימים, אם הכאב מאוזן, אפשר לנסות להפסיק טרגין.

בייעוץ אורטופדי בשאלה של העברה - שוחרר מבחינתם עם ההמלצות (ראה ייעוץ)

לציין שהמטופל מעוניין להשתחרר ולהמשיך את הטיפול שלו במרכז באיזור מגורים.
- מעקב קליני ומעבדתי
- המשך אנטיביוטיקה יום 4/5
- לשקול שחרור

תוכנית

ת.הכנסה	סוג	תת סוג	צד	מיקום	מס' ימים	אומדן
03/04/2023	צנתר וריד פריפרי	עירוני ורידי פריפרי	RT	יד	3	אזור החדרת הצנתר תקין

05/04/2023 10:05 כמאל מורשד ד"ר

יום אשפוז
משקל
גובה
BMI
נירולוגי
נשימתי

6 (4 - POD)
150 ק"ג
208 ס"מ
34.7
בהכרה מלאה, משתף פעולה.
מתמצא בזמן ובמקום.
מאוזן מבחינת כאב.
נשימתי נושם ספונטנית, סטורציה שמורה בא"ח.



בתאריך:

06/04/2023

ביקור רופא

זכר, גיל בקבלתו: 33, ת.קבלה: 01/04/2023

5-31437836 בורק בוגדן

המודינמי

המודינמי יציב הימודינמית, ל"ד שמור.

הימולובין מהיום 12.4 יציב.

כלייתי נותן שתן ספונטני, במעבדה מאתנול ללא הפרעה אלקטרוליטית, תפקוד כלייתי

שמור.

אוכל ושותה.

מערכת עיכול

בן 33, בריא בדרך כלל, ללא תרופות קבועות.

תמצית

התקבל ע"י מד"א (אמבולנס רגיל) לאחר מעורבתו בתאונת דרכים כרוכב אופנוע לציין חבש קטנה.

התקבל עם חבלה רב מערכתית ע"י מד"א, בהכרח, מתמצא מתקשר, ללא עדות לבלבול, מלין על כאבים בשוק שמאל וביד שמאל.

E - שפשופים לאורך בלג גוף שמאל חזה ומותן ועכוז, שבר פתוח במפרק שמאל. עבר בירור שכלל:

- צילום חזה- במפ

FAST- שלילי

TBCT - חשד למוקד דמי קטן במוח, שבר במנובריום עם חשד מעורבות של המפרק, שבר

במפרק שמאל, פגיעה חבלתית באדרנל שמאלית עם המטומה פרינפרית ללא דליות

בשלב הפרשה. קונטוזיות בריאות.

אקג - ללא איסכמיה, טרופונין לא מוגבר.

- נבדק על ידי נוירוכירורג

ברויזה על הדמיה עם כונו בכיר נוירוכירורגיה, ד"ר שפירא, לא התרשמו מדמם תת דוראלי על גבי הפאלקס.

הדמיה חוזרת בכל הדרדרות נוירולוגית וייעוצינו החוזר לאחר מכן.

מבחינת אורטופדית בוצעו שטיפות וחבישת גבס, לאחר מכן נותח ב 2/4 לקיבוע חיצוני עקב שבר במפרק שמאל.

נבדק ע"י אורטופד לאחר הניתוח - שלפי בדיקתו פצעים נקיים, חולשה ביישור אגודל, מיישר שאר האצבעות. תחושה שמורה. להמשך חבישה מוקמית וטיפול פינים.

הושלם ייעוץ כאב והומלץ על:

PO TARGIN 10 MG X2/D (להפחית מ20)

PO ZALDIAR 2 TAB X3/D לתת קבוע

PO TRAMADOL 200 MG X1/D לתת קבוע בערב

PO OPTALGIN 1G X3/D לתת קבוע

לכאב לא מאוזן או מתפרץ - לתת IV KETOROLAC 30 MG SOS עד 3 מנות ליום.

בעוד מספר ימים, אם הכאב מאוזן, אפשר לנסות להפסיק טרגין.

בייעוץ אורטופדי בשאלה של העברה- שוחרר מבחינתם עם ההמלצות (ראה ייעוץ)

לציין שהמטופל מעוניין להשתחרר ולהמשיך את הטיפול שלו במרכז באיזור מגורים. משתחרר

תוכנית

רמב"ם - הקריה הרפואית לבריאות האדם
טראומה טיפול מוגבר



בתאריך :
06/04/2023

ביקור רופא

זכר, גיל בקבלתו : 33, ת.קבלה: 01/04/2023

31437836-5 בורק בוגדן

ת.הכנסה	סוג	תת סוג	צד	מיקום	מס' ימים	אומדן
05/04/2023	צנתר וריד פריפרי	עירוני ורידי פריפרי	RT	יד	2	אזור החדרת הצנתר תקין

06/04/2023 11: 37 פיראס עבוד

רמב"ם - הקריה הרפואית לבריאות האדם

טראומה טיפול מוגבר

בתאריך:
06/04/2023

דיווח סעודי

המידע הכלול במסמך זה מוגן על פי חוק זכויות החולה, התשנ"ו-1996 וחוק הגנת הפרטיות, תשמ"א-1981 ואין למסור אותו ו/או את תוכנו ו/או איזה פרט שהוא ממנו לכל אדם ו/או גוף אלא בהתאם להוראות החוק. מסירת המידע בניגוד לקבוע בחוקים אלה, מהווה עבירה.

מכתב זה מכיל מידע רפואי חשוב, יש להעבירו לרופא המטפל בהקדם להבטחת רצף טיפולי.



זכר, גיל בקבלתו: 33, ת.קבלה: 01/04/2023

5-31437836 בורק בוגדן

הרצל 15, בת ים 5930832, 053-4226850, שם האב: שלום, ארץ לידה: ליטא

01/04/2023, כללית - שרותי בריאות

2 / טיפול נמרץ

נמצא ב

מחלקה לאשפוז- סיעטראומה טיפול מוגבר

אבחנה רפואית

MULTIPLE CONTUSIONS NEC
FX ULNA OLECRANON PROCESS, OBLIQUE, OPEN LT
FX ULNA SHAFT-OPEN LT
MV-TRAIN COLL-MOTORCYCL
CRUSHING INJURY ELBOW
FX HUMERUS INTERCONDYLAR "T" OR "Y", OPEN LT
ADRENAL GLAND INJURY-CL

סימנים אחרונים

תאריך	סימן	ערך	הערה
01/04/2023 20: 38	מצב הכרה	מלא	
01/04/2023 20: 38	מס נשימות	18	
01/04/2023 20: 38	דופק	90	
01/04/2023 20: 38	סיסטולי	145	
01/04/2023 20: 38	דיאסטולי	91	
01/04/2023 20: 38	VAS	8	
01/04/2023 20: 38	סטורציה	100	
	אוויר חדר		
01/04/2023 20: 38	סטורציה עם חמצן	100	
01/04/2023 20: 34	עקומת סוכר	99	

01/04/2023 23: 51 ח"ר חמאדה

2 / טיפול נמרץ

נמצא ב

מחלקה לאשפוז- סיעטראומה טיפול מוגבר

23: 55 01/04/2023

שעה מיועדת

23: 55

MULTIPLE CONTUSIONS NEC
FX ULNA OLECRANON PROCESS, OBLIQUE, OPEN LT
FX ULNA SHAFT-OPEN LT
MV-TRAIN COLL-MOTORCYCL
CRUSHING INJURY ELBOW
FX HUMERUS INTERCONDYLAR "T" OR "Y", OPEN LT
ADRENAL GLAND INJURY-CL

אבחנה רפואית

חמאדה ח"ר

דרך חדר ניתוח

הערות
סימנים אחרונים

תאריך	סימן	ערך	הערה
01/04/2023 20: 38	מצב הכרה	מלא	



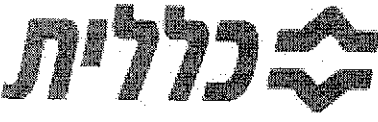

מספר רשיון 30283
טלפון 03-5002700
פקס 03-5002710
תאריך 27/08/2023
העתק

שם הרופא ד"ר לודמילה פסח
תחום רופאת משפחה
כתובת ארלוזורוב 31, בת ים
מרפאה ארלוזורוב - בת ים

תאריך: 24/04/2023

הפניה לרפואה יועצת

פרטי המטופל:	שם משפחה ופרטי:	בורק בוגדן	מס זהות:	00314378365	גיל:	33.11	מין:	ז
ת.לידה:	19/05/1989	ישוב:	בת ים	רחוב:	נגבה	טלפון נוסף:	53-9869970	
מס בית:	2	טלפון:	53-4226850	תאריך תאונה:	01/04/2023	סוג תאונה:	1 תאונת דרכים	

מספר הפניה: 35109011016

מספר רשיון	תז נבדק	מספר הפניה	גורם שולח
030283	0314378365	035109011016	5109

לכבוד: מרפאת כאב
שירות שנבחר

קוד שירות	קוד משרב	תיאור רפואי	שירות רפואי
70017	L9249	בדיקה רפואית - אורתופדיה	70017

הריני מפנה את המטופל הנל להתייעצות בשל

תלונות / סיבת הפניה מתאריך 09/04/2023:
בן 33, מלין על כאבים בחזה הקידימי, כאבים ביד שמאלית בעיקר במרפק, חילה מאמה שמאלית שלאחר הניתוח וקיבוע לאחר אישפוז בבית חולים רמב"ם:
בן 33
התקבל לחדר הלים עקב מעורבות בתאונת אופנוע ועבר בירור שלם אשר כלל צליום חזה ובדיקת FAST ולאחר מכן השלמת הבירור על ידי בדיקת CT כל גופי.
עבר ניתוח לקיבוע על ידי מקבע חיצוני לשבר פתוח במרפק שמאל והומירוס שמאל במהלך ניתוחי ובתר ניתוחי תקינים
לאחר הניתוח התאשפז ביחידת הטיפול המוגבר של הטראומה במהלך אשפוזו נבדק על ידי רופא נוירוכירורג אשר לא התרשם מדימום תוך מוחי כפי שן כתב בתשובת בדיקת CT מח
24/04/2023
ב-01/04/2023 טופל במיון עקב תאונת דרכים אבחנה
FX HUMERUS INTERCONDYLAR "D" OR "Y", OPEN LT 812591
FX ULNA SHAFT-OPEN LT 81332
MV-TRAIN COLL-MOTORCYCL E8102
FX ULNA OLECRANON PROCESS, OBLIQUE, OPEN LT
מלין על כאבים בכתף שמאל, מרפק שמאל וכאבים בצוואר וגב עליון
קעת מקבל טיפוטל AB עקב נפיחות במרפק שמאל

סימנים חיוניים: גובה 208 07/04/2023 משקל 150 07/04/2023 bmi 34.67
לחץ דם 123 / 78 07/04/2023
דופק 70 07/04/2023 סדיר

מתאריך 17/10/2017 eGFR 123.13

ממצאים בבדיקה ממצאים מתאריך 09/04/2023:
במצב כללי משיביע רצון, ללא כחנ"צ, ללא סימני מצוקה
יד שמאלית עם קיבוע עקב שבר במרפק, חום מקומי ונפיחות באספקט תחתון של אמה משמאל
24/04/2023

קוד	איפיון	אבחנה
A80		ACCIDENT/INJURY; NOS
78650		CHEST PAIN UNSPECIFIED
6829	It hand	CELLULITIS

דיון/תוכנית טיפולית: 09/04/2023
טיפול סימפטומטי
טיפול באנלגטיקה
מיון
המשך טיפול במרפאה אורתופדית
ההפניות שהופקו ב 09/04/2023:
הפניה למיון - 70069-ביקור במיון
24/04/2023
מרפאת כאב

בעיות פעילות

מ.גילוי	איפיון	בעיה
09/04/2023		OBESITY (BMI >30)

בעיות בעבר

מ.סיום	מ.גילוי	איפיון	בעיה
01/01/2019	01/01/2000		SMOKER
01/01/2019	01/01/2000		SMOKER

נודה לך על חוות דעתך והמלצתך

שם הרופא	מספר רשיון	חתימה וחותמת הרופא
ד"ר לודמילה פסח	30283	

בעת זימון, ביטול, שינוי מועד התור יש לציין בפני נציג השירות את מספר ההפניה הרשום מעלה.
בפניה לטיפול באחד מביה"ח של הכללית על סמך הפניה זו, לאחר קביעת תור לטיפול, ניתן להסדיר את התשלום עבור השירות עד למועד התור באמצעות כרטיס אשראי באתר הכללית. לחילופין, ניתן להפיק ט17 במשרד מרפאת האם. רשימת בי"ח של הכללית מפורסמת באתר הכללית (www.clalit.co.il).

מכתב שחרור.

314378365 בורק בוגדן

בן: 34

כתובת: הרצל 15 בת ים . בת ים 5930832

מספר קבלה: 02850122052023

תאריך ביקור: 22/05/2023 16:39

חסי רפואי

The State of Israel
Ministry of Health
THE CHAIM SHEBA MEDICAL CENTER
Affiliated to the Tel-Aviv University Sackler
School of Medicine
Tel-Hashomer 52621, Israel



מדינת ישראל
משרד הבריאות
המרכז הרפואי המשולב ע"ש חיים שיבא
מסונף לבית הספר לרפואה ע"ש סאקלר
באוניברסיטת תל-אביב
תל-השומר 52621, ישראל

המחלקה לרפואה דחופה

מנהל המחלקה לרפואה דחופה: ד"ר עירוני אבינח

א.אחריות: גב' אנגלרד הינדי

מזכירת המחלקה לרפואה דחופה: גב' פרידה נוי

טלפון: 03-5302210 פקס: 03-5302055

*בכל מקרה של החמרה בתלונות, הפרשה בפצעים, יש לשוב
לבדיקת רופא
*חופשת מחלה 14 ימים.
*טיפול של פנים של EXFIX בקופ"ח

Jacobo Levy

Picciotto

22/05/2023

חתימה

נחתם ע"י: דר' לוי פיציוטו יעקב מ.ר. 118279

תעודה זו ניתנת על ידי לשם הגשתה כראיה לבית משפט. והריני מצהיר בזאת כי ידוע לי היטב, שלעניין הנתון הפלילי בדבר עדות שקר בשבועה, בבית משפט. דין תעודה זו כשהיא חתומה על ידי כדן עדות בשבועה שנתתי בבית המשפט.

על פי הנחיות משרד הבריאות, בתום הביקור במחלקה לרפואה דחופה, המטופל יחזור להמשך טיפול אצל רופא בקופת חולים.

במידה והופנית להמשך טיפול במרפאות החוץ או במכוני שיבא, קבע תור בטלפון 03-5305000. תוצאות בדיקות שבוצעו בשיבא "מסרו דרך" שיבא קונקט" או דרך הרופא המטפל בקהילה. להצטרפות חניג לשיבא קונקט יש לפנות לצוות פקידות הקבלה. תשובה לבדיקת קורונה מתקבלת אצל רופא קופ"ח.

לבירור תשובת תרבות/וירולוגיה ניתן להתקשר בימים א-ה לטלפון- 035309159 ולשאיר הודעה במענה הקולי. אנחנו ניצור איתך קשר תוך 24 שעות

במידה ועברת בדיקת C.T, ניתן להזמין העתק של הבדיקה במכון הדימות בעלות של 52 ₪ זמני הקבלה במכון הדימות, ימים א-ה בין השעות 08:00-14:30 או בטלפון 03-5302656. במידה ומגיע נציג מטעמו של הנבדק יש להצטייד ב"פוי כוח + ת.ז.

כל ביקור במלר"ד כרוך בתשלום או בטופס התחייבות מקופת חולים.

ניתן לשלוח את טופס ההתחייבות [ט.17] לפקס 03-5302113/7447 או במייל: hovot@sheba.health.gov.il באם הגעת למלר"ד עקב תאונת עבודה, נא לגשת לפקידת הקבלה להחתמת הטופס עבור ביטוח לאומי

דע את זכויותיך! הנך זכאי לקצבה מהמוסד לביטוח לאומי בשלושת המצבים הבאים:
פגיעה כתוצאה מתאונה אישית, פגיעה כתוצאה מתאונת עבודה, אשפוז או מחלה מעל ל- 90 יום כשהינך מוגבל כתוצאה ממחלתך הקשורה לאשפוז זה.

מכתב שחרור.

314378365 בורק בוגדן

בן: 34

כתובת: הרצל 15 בת ים . בת ים 5930832

מספר קבלה: 02850122052023

תאריך ביקור: 22/05/2023 16:39

חסי רפואי

The State of Israel
Ministry of Health
THE CHAIM SHEBA MEDICAL CENTER
Affiliated to the Tel-Aviv University Sackler
School of Medicine
Tel-Hashomer 52621, Israel



מדינת ישראל
משרד הבריאות
המרכז הרפואי המשולב ע"ש חיים שיבא
מסונף לבית הספר לרפואה ע"ש סאקלר
באוניברסיטת תל-אביב
תל-השומר 52621, ישראל

המחלקה לרפואה דחופה

מנהל המחלקה לרפואה דחופה: ד"ר עירוני אבינח

א.אחראית: גב' אנגלרד הינדי

מזכירת המחלקה לרפואה דחופה: גב' פרידה נוי

טלפון: 03-5302210 פקס: 03-5302055

מוצע שתבדוק את זכויותיך באתר האינטרנט של הביטוח הלאומי, באתר ניתן להוריד טופס תביעה לכל הקצבאות ולשלוח באמצעות האתר, בדואר או להגיש בסניף הביטוח הלאומי <http://www.btl.gov.il> בברכת בריאות שלמה

תוצאות מעבדה

פרופיל	בדיקה*	ערכי ייחוס	22/05/23 17:52	22/05/23 17:50
CBC	WBC (K/microL)	4.00-10.80		12.51↑
CBC	RBC (M/microL)	4.4-5.9		5.00
CBC	HGB (g/dl)	13.5-17.5		14.72
CBC	HCT (%)	39.8-52.2		43.83
CBC	MCV (fL)	80.5-99.7		87.63
CBC	MCH (pg)	26-32		29.4
CBC	MCHC (g/dl)	32-36		33.6
CBC	RDW (%)	10.9-15.7		12.87
CBC	PLT (K/microL)	130-440		272
CBC	MPV (fL)	6.5-11.1		8.76
CBC	PCT (%)			0.24
CBC	NEUTRO% (%)	40-74		77.0↑
CBC	LYMPHO% (%)	20-40		14.4↓
CBC	MONO% (%)	4.7-12.5		6.5
CBC	EOS% (%)	0-7		1.7
CBC	BASO% (%)	0-1.5		0.5
CBC	Nucleated RBC (/100WBC)	0-0.6		0.0
CBC	NEUTRO abs. (K/microL)	1.8-7.7		9.63↑
CBC	LYMPHO abs. (K/microL)	1-4.8		1.80
CBC	MONO abs. (K/microL)	0.2-1.0		0.81
CBC	EOS abs. (K/microL)	0-0.5		0.21
CBC	BASO abs. (K/microL)	0-0.2		0.06
CBC	Nucleated RBC abs. (K/microL)	0-0.02		0.01
תיפקודי קרישה בסיסיים	PT (%)	75-135	92	
תיפקודי קרישה בסיסיים	INR	0.80-1.20	1.04	
תיפקודי קרישה בסיסיים	PTT (sec.)	26-40	32	
ביוכימיה בדם	Estimated Glomerular Filtration Rate (MDRD) (ml/min/1.73m)	60	99	
ביוכימיה בדם	Lipemia			Normal
ביוכימיה בדם	Icterus			Normal

חשוי רפואי

The State of Israel
Ministry of Health
THE CHAIM SHEBA MEDICAL CENTER
Affiliated to the Tel-Aviv University Sackler
School of Medicine
Tel-Hashomer 52621, Israel



מדינת ישראל
משרד הבריאות
המרכז הרפואי המשולב ע"ש חיים שיבא
מסונף לבית הספר לרפואה ע"ש סאקלר
באוניברסיטת תל-אביב
תל-השומר 52621, ישראל

המחלקה לרפואה דחופה

מנהל המחלקה לרפואה דחופה: ד"ר עירוני אבינח

א.אחראית: גב' אנגלרד הינדי

מזכירת המחלקה לרפואה דחופה: גב' פרידה נוי

טלפון: 03-5302210 פקס: 03-5302055

פרופיל	בדיקה*	ערכי ייחוס	22/05/23 17:52	22/05/23 17:50
ביוכימיה בדם	Hemolysis		Normal	
ביוכימיה בדם	Urea -Blood (mg/dl)	15-45	22	
ביוכימיה בדם	Creatinine -Blood (mg/dl)	0.67-1.17	0.88	
ביוכימיה בדם	Glucose -Blood (mg/dl)	70-100	78	
ביוכימיה בדם	Potassium -Blood (meq/l)	3.5-5.2	4.3	
ביוכימיה בדם	Sodium -Blood (meq/l)	136-148	141	
ביוכימיה בדם	Chloride -Blood (meq/l)	98-110	107	
ביוכימיה בדם	Calcium -Blood, total (mg/dl)	8.1-10.4	9.7	
ביוכימיה בדם	Phosphorus -Blood (mg/dl)	2.0-4.0	3.60	
ביוכימיה בדם	Magnesium -Blood (mg/dl)	1.9-2.7	1.90	
ביוכימיה בדם	Uric acid -Blood (mg/dl)	3.5-7.2	7.0	
ביוכימיה בדם	Bilirubin -Blood, total (mg/dl)	0.1-1.1	0.64	
ביוכימיה בדם	SGOT (AST) -Blood (U/L)	7-40	22	
ביוכימיה בדם	SGPT (ALT) -Blood (U/L)	7-45	24	
ביוכימיה בדם	LDH -Blood (U/L)	100-260	294↑	
ביוכימיה בדם	Alkaline Phosphatase -Blood (U/L)	45-115	82	
ביוכימיה בדם	gamma GT -Blood (U/L)	10-49	52↑	
ביוכימיה בדם	Protein -Blood, total (g/dl)	6.5-8.2	7.3	
ביוכימיה בדם	Albumin -Blood (g/dl)	3.6-5.5	4.6	
ביוכימיה בדם	Estimated Globulin -Blood (g/dl)	2.3-3.5	2.70	
ביוכימיה בדם	Osmolality (calc.) (mOsm/KgH2O)	275-295	290	
ביוכימיה בדם	CPK -Blood, total (U/L)	0-190	160	
ביוכימיה בדם	Amylase -Blood (U/L)	20-90	26	
ביוכימיה בדם	Lipase, pancreatic (U/L)	7-60	23.0	
ביוכימיה בדם	CRP-Inflammatory (mg/l)	0-5	52.20↑	

* תדפיס זה אינו כולל הערות עבור מדבקה או בדיקה

The State of Israel
Ministry of Health
THE CHAIM SHEBA MEDICAL CENTER
Affiliated to the Tel-Aviv University Sackler
School of Medicine
Tel-Hashomer 52621, Israel



מדינת ישראל
משרד הבריאות
המרכז הרפואי המשולב ע"ש חיים שיבא
מסונף לבית הספר לרפואה ע"ש סאקלר
באוניברסיטת תל-אביב
תל-השומר 52621, ישראל

המחלקה לרפואה דחופה

מנהל המחלקה לרפואה דחופה: ד"ר עירוני אבינח
אחראית: גב' אנגלרד הינדי
מזכירת המחלקה לרפואה דחופה: גב' פרידה נוי
טלפון: 03-5302210 פקס: 03-5302055

מכתב שחרור.

314378365 בורק בוגדן

בן: 34

כתובת: הרצל 15 בת ים, בת ים 5930832

מספר קבלה: 02850122052023

תאריך ביקור: 22/05/2023 16:39

אבחנות מסכמות

- Elbow fracture (812.40) (Left)

לא ידועה רגישות לתרופות

לא ידועה רגישות לחומרים

אנמנזה סיעודית

סיבה עיקרית: תלונה אורטופדית

הערות: לאחר ניתוח ברמבם אוטופדי קיבוע חיצוני של מרפק לאחר תאונת אופנוע חשד לזיהום בוצע צילום מרפק לפני 3 שבועות אצלנו

סימנים חיוניים

תאריך ושעה	קאב
16:56 22/05/2023	4

אנמנזה ובדיקה גופנית

דר' לוי פיציוטו יעקב מ.ר. 118279 18:35 22/05/2023
איים עונה ואינן באולם המתנה

דר' לוי פיציוטו יעקב מ.ר. 118279 18:57 22/05/2023
בן 34 בארי בדרך כלל ללא רגישויות לאחר ת"ד ב 01/04/2023 בחיפא, כרכב אופנוע, טופל בבית חולים רמביים מציין איבוד הכרה לאחר התאונה עבר ניתוח קיבוע שבר פתוח במרפק משמאל עם EXFIX וסגירת פצע שוחרר עם המלצה לביקורת מרפאה עוד 3 שבועות. היום, פנה למיון פם שניה ביגלל חשד לזיהום ביד ביגלל הפרשה מפצע בפין ללא חום או צמרמורת בבדיקה: בשמאל עם EXFIX TRANS ELBOW שמור נירולוגי לפי ARUM, דופק רדיאלי נמוש פצעי פינים תקינים ללא הפרשה פעילה דופק דיסטלי שמור מעבדה עם CRP 52 ללא דינמיקה מעז הניתוח בצילומים בעמדה טובה ללא שינויים משוחרר תחת המלצות

המלצות

תאריך ושעה	נושא	נרשם ע"י	פרטים
22/05/2023 19:05	דר' לוי פיציוטו יעקב מ.ר. 118279	*להביא את CT מרפק שמאל מבית חולית רמב"ם *ביקורת מרפאת כף-יד ביום א' 16/04/2023, ניתן לקבוע תור בטלפון 035305000 *נגד כאבים על פי הצורך	

The State of Israel
Ministry of Health
THE CHAIM SHEBA MEDICAL CENTER
Affiliated to the Tel-Aviv University Sackler
School of Medicine
Tel-Hashomer 52621, Israel



מדינת ישראל
משרד הבריאות
המרכז הרפואי המשולב ע"ש חיים שיבא
מסונף לבית הספר לרפואה ע"ש סאקלר
באוניברסיטת תל-אביב
תל-השומר 52621, ישראל

המחלקה לרפואה דחופה

מנהל המחלקה לרפואה דחופה: ד"ר עירוני אבינח
א.אחראית: גב' אנגלרד הינדי
מזכירת המחלקה לרפואה דחופה: גב' פרידה נוי
טלפון: 03-5302210 פקס: 03-5302055

מכתב שחרור.

314378365 בורק בוגדן

בן: 34

כתובת: הרצל 15 בת ים . בת ים 5930832

מספר קבלה: 02850122052023

תאריך ביקור: 22/05/2023 16:39

אבחנות מסכמות

- Elbow fracture (812.40) (Left)

לא ידועה רגישות לתרופות

לא ידועה רגישות לחומרים

אנמנזה סיעודית

סיבה עיקרית: תלונה אורטופדית

הערות: לאחר ניתוח ברמבם אוטופדי קיבוע חיצוני של מרפק לאחר תאונת אופנוע חשד לזיהום בוצע צילום מרפק לפני 3 שבועות אצלנו

סימנים חיוניים

תאריך ושעה	קאב
16:56 22/05/2023	4

אנמנזה ובדיקה גופנית

ד"ר לוי פיציוטו יעקב מ.ר. 118279 18:35 22/05/2023
אינו עונה ואינו באולם המתנה

ד"ר לוי פיציוטו יעקב מ.ר. 118279 18:57 22/05/2023
בן 34 באר בדרכ כלל ללא רגישויות לאחר תל"ד ב 01/04/2023, בחיפא, כרכב אופנוע, טופל בבית חולים רמב"ם מצין איבוד הכרה לאחר התאונה עבר ניתוח קיבוע שבר פתוח במרפק משמאל עם EXFIX וסגירת פצע שוחרר עם המלצה לביקורת מרפאה עוד 3 שבועות. היום, פנה למינן פם שניה ביגלל חשד לזיהום ביד ביגלל הפרשה מפצע בפין ללא חום או צמרמורת בבדיקה: בשמאל עם EXFIX TRANS ELBOW שמור גירולוגי לפי ARUM, דופק ריאתי נמוש פצעי פינים תקינים ללא הפרשה פעילה דופק דיסטלי שמור מעבדה עם CRP 52 ללא דינמיקה מעז הניתוח בצילומים בעמדה טובה ללא שינויים משוחרר תחת המלצות

המלצות

תאריך ושעה	נושא	גרשם ע"י	פרטים
22/05/2023 19:05	ד"ר לוי פיציוטו יעקב מ.ר. 118279	*להביא את CT מרפק שמאל מבית חולית רמב"ם *ביקורת מרפאת כף-יד ביום א' 16/04/2023, ניתן לקבוע תור בטלפון 035305000 *נגד כאבים על פי הצורך	

חסי רפואי

The State of Israel
Ministry of Health
THE CHAIM SHEBA MEDICAL CENTER
Affiliated to the Tel-Aviv University Sackler
School of Medicine
Tel-Hashomer 52621, Israel



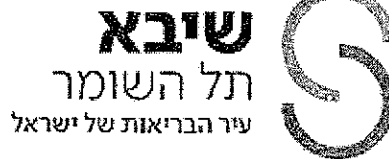

מדינת ישראל
משרד הבריאות
המרכז הרפואי המשולב ע"ש חיים שיבא
מסונף לבית הספר לרפואה ע"ש סאקלר
באוניברסיטת תל-אביב
תל-השומר 52621, ישראל

המחלקה לרפואה דחופה

מנהל המחלקה לרפואה דחופה: ד"ר עירוני אבינח

א.אחראית: גב' אנגלרד הינדי

מזכירת המחלקה לרפואה דחופה: גב' פרידה נוי

טלפון: 03-5302210 פקס: 03-5302055

*בכל מקרה של החמרה בתלונות, הפרשה בפצעים, יש לשוב
לבדיקת רופא
*חופשת מחלה 14 ימים.
*טיפול של פינים של EXFIX בקופ"ח



Jacobo Levy

Picciotto

227/05/2023

נחתם ע"י: דר' לוי פיצוטו יעקב מ.ר. 118279

תעודה זו ניתנת על ידי לשם הגשתה כראיה לבית משפט. והריני מצהיר בזאת כי ידוע לי היטב, שלענין הפלילי
בדבר עדות שקר בשבועה, בבית משפט. דין תעודה זו כשהיא חתומה על ידי כדין עדות בשבועה שנתתי בבית המשפט.

על פי הנחיות משרד הבריאות, בתום הביקור במחלקה לרפואה דחופה, המטופל יחזור להמשך טיפול אצל רופא
בקופת חולים.

במידה והופנית להמשך טיפול במרפאות החוץ או במכוני שיבא, קבע תור בטלפון 03-5305000.
תוצאות בדיקות שבוצעו בשיבא יימסרו דרך שיבא קונקט" או דרך הרופא המטפל בקהילה.
להצטרפות חנים לשיבא קונקט יש לפנות לצוות פקידות הקבלה.
תשובה לבדיקת קורונה מתקבלת אצל רופא קופ"ח.

לבירור תשובת תרבות/לירולוגיה ניתן להתקשר בימים א-ה לטלפון- 035309159 ולשאר הודעה במענה הקולי

אנחנו ניצור איתך קשר תוך 24 שעות

במידה ועברת בדיקת C.T, ניתן להזמין העתק של הבדיקה במכון הדימות בעלות של 52 ₪
זמני הקבלה במכון הדימות, ימים א-ה בין השעות 08:00-14:30 או בטלפון 03-5302656
במידה ומגיע נציג מטעמו של הנבדק יש להצטייד בייפוי כוח + ת.ז.

כל ביקור במלר"ד כרוך בתשלום או בטופס התחייבות מקופת חולים.

ניתן לשלוח את טופס ההתחייבות [ט.17] לפקס 03-5302113/7447 או במייל: hovot@sheba.health.gov.il
באם הגעת למלר"ד עקב תאונת עבודה, נא לגשת לפקידת הקבלה להחתמת הטופס עבור ביטוח לאומי

דע את זכויותיך! הנך זכאי לקצבה מהמוסד לביטוח לאומי בשלושת המצבים הבאים:
פגיעה כתוצאה מתאונה אישית, פגיעה כתוצאה מתאונת עבודה, אשפוז או מחלה מעל ל- 90 יום כשהינך מוגבל
כתוצאה ממחלתך הקשורה לאשפוז זה.

מכתב שחרור.

314378365 בורק בוגדן

בן: 34

כתובת: הרצל 15 בת ים . בת ים 5930832

מספר קבלה: 02850122052023

תאריך ביקור: 22/05/2023 16:39

חשוי רפואי

The State of Israel
Ministry of Health
THE CHAIM SHEBA MEDICAL CENTER
Affiliated to the Tel-Aviv University Sackler
School of Medicine
Tel-Hashomer 52621, Israel



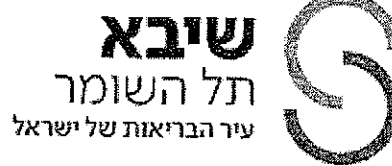

מדינת ישראל
משרד הבריאות
המרכז הרפואי המשולב ע"ש חיים שיבא
מסונף לבית הספר לרפואה ע"ש סאקלר
באוניברסיטת תל-אביב
תל-השומר 52621, ישראל

המחלקה לרפואה דחופה

מנהל המחלקה לרפואה דחופה: ד"ר עירוני אבינח

אחראית: גב' אנגלרד הינדי

מזכירת המחלקה לרפואה דחופה: גב' פרידה נוי

טלפון: 03-5302210 פקס: 03-5302055

מוצע שתבדוק את זכויותיך באתר האינטרנט של הביטוח הלאומי, באתר ניתן להוריד טופס תביעה לכל הקצבאות ולשלוח באמצעות האתר, בדואר או להגיש בסניף הביטוח הלאומי <http://www.btl.gov.il>
בברכת בריאות שלמה

תוצאות מעבדה

פרופיל	בדיקה*	ערכי ייחוס	22/05/23 17:52	22/05/23 17:50
CBC	WBC (K/microL)	4.00-10.80		12.51↑
CBC	RBC (M/microL)	4.4-5.9		5.00
CBC	HGB (g/dl)	13.5-17.5		14.72
CBC	HCT (%)	39.8-52.2		43.83
CBC	MCV (fL)	80.5-99.7		87.63
CBC	MCH (pg)	26-32		29.4
CBC	MCHC (g/dl)	32-36		33.6
CBC	RDW (%)	10.9-15.7		12.87
CBC	PLT (K/microL)	130-440		272
CBC	MPV (fL)	6.5-11.1		8.76
CBC	PCT (%)			0.24
CBC	NEUTRO% (%)	40-74		77.0↑
CBC	LYMPHO% (%)	20-40		14.4↓
CBC	MONO% (%)	4.7-12.5		6.5
CBC	EOS% (%)	0-7		1.7
CBC	BASO% (%)	0-1.5		0.5
CBC	Nucleated RBC (/100WBC)	0-0.6		0.0
CBC	NEUTRO abs. (K/microL)	1.8-7.7		9.63↑
CBC	LYMPHO abs. (K/microL)	1-4.8		1.80
CBC	MONO abs. (K/microL)	0.2-1.0		0.81
CBC	EOS abs. (K/microL)	0-0.5		0.21
CBC	BASO abs. (K/microL)	0-0.2		0.06
CBC	Nucleated RBC abs. (K/microL)	0-0.02		0.01
תיפקודי קרישה בסיסיים	PT (%)	75-135	92	
תיפקודי קרישה בסיסיים	INR	0.80-1.20	1.04	
תיפקודי קרישה בסיסיים	PTT (sec.)	26-40	32	
ביוכימיה בדם	Estimated Glomerular Filtration Rate (MDRD) (ml/min/1.73m)	60	99	
ביוכימיה בדם	Lipemia		Normal	
ביוכימיה בדם	Icterus		Normal	

מכתב שחרור.

314378365 בורק בוגדן

בן: 34

כתובת: הרצל 15 בת ים . בת ים 5930832

מספר קבלה: 02850122052023

תאריך ביקור: 22/05/2023 16:39

חסוי רפואי

The State of Israel
Ministry of Health
THE CHAIM SHEBA MEDICAL CENTER
Affiliated to the Tel-Aviv University Sackler
School of Medicine
Tel-Hashomer 52621, Israel



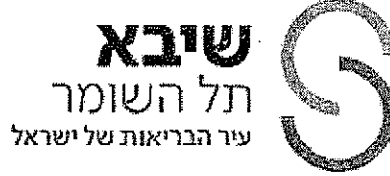

מדינת ישראל
משרד הבריאות
המרכז הרפואי המשולב ע"ש חיים שיבא
מסונף לבית הספר לרפואה ע"ש סאקלר
באוניברסיטת תל-אביב
תל-השומר 52621, ישראל

המחלקה לרפואה דחופה

מנהל המחלקה לרפואה דחופה: ד"ר עירוני אבינח
א.אחראית: גב' אנגלרד הינדי
מזכירת המחלקה לרפואה דחופה: גב' פרידה נוי
טלפון: 03-5302210 פקס: 03-5302055

פרופיל	בדיקה*	ערכי ייחוס	22/05/23 17:52	22/05/23 17:50
ביוכימיה בדם	Hemolysis		Normal	
ביוכימיה בדם	Urea -Blood (mg/dl)	15-45	22	
ביוכימיה בדם	Creatinine -Blood (mg/dl)	0.67-1.17	0.88	
ביוכימיה בדם	Glucose -Blood (mg/dl)	70-100	78	
ביוכימיה בדם	Potassium -Blood (meq/l)	3.5-5.2	4.3	
ביוכימיה בדם	Sodium -Blood (meq/l)	136-148	141	
ביוכימיה בדם	Chloride -Blood (meq/l)	98-110	107	
ביוכימיה בדם	Calcium -Blood, total (mg/dl)	8.1-10.4	9.7	
ביוכימיה בדם	Phosphorus -Blood (mg/dl)	2.0-4.0	3.60	
ביוכימיה בדם	Magnesium -Blood (mg/dl)	1.9-2.7	1.90	
ביוכימיה בדם	Uric acid -Blood (mg/dl)	3.5-7.2	7.0	
ביוכימיה בדם	Bilirubin -Blood, total (mg/dl)	0.1-1.1	0.64	
ביוכימיה בדם	SGOT (AST) -Blood (U/L)	7-40	22	
ביוכימיה בדם	SGPT (ALT) -Blood (U/L)	7-45	24	
ביוכימיה בדם	LDH -Blood (U/L)	100-260	294†	
ביוכימיה בדם	Alkaline Phosphatase -Blood (U/L)	45-115	82	
ביוכימיה בדם	gamma GT -Blood (U/L)	10-49	52†	
ביוכימיה בדם	Protein -Blood, total (g/dl)	6.5-8.2	7.3	
ביוכימיה בדם	Albumin -Blood (g/dl)	3.6-5.5	4.6	
ביוכימיה בדם	Estimated Globulin -Blood (g/dl)	2.3-3.5	2.70	
ביוכימיה בדם	Osmolality (calc.) (mOsm/KgH2O)	275-295	290	
ביוכימיה בדם	CPK -Blood, total (U/L)	0-190	160	
ביוכימיה בדם	Amylase -Blood (U/L)	20-90	26	
ביוכימיה בדם	Lipase, pancreatic (U/L)	7-60	23.0	
ביוכימיה בדם	CRP-Inflammatory (mg/l)	0-5	52.20†	

* ינדפס זה אינו כולל הערות עבור מדבקה או בדיקה

מכתב שחרור.

314378365 בורק בוגדן

בן: 34

כתובת: הרצל 15 בת ים . בת ים 5930832

מספר קבלה: 02850122052023

תאריך ביקור: 22/05/2023 16:39

חסי רפואי

The State of Israel
Ministry of Health
THE CHAIM SHEBA MEDICAL CENTER
Affiliated to the Tel-Aviv University Sackler
School of Medicine
Tel-Hashomer 52621, Israel



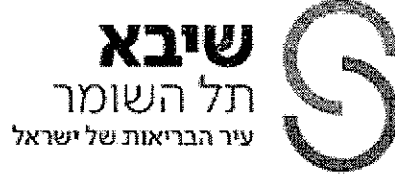

מדינת ישראל
משרד הבריאות
המרכז הרפואי המשולב ע"ש חיים שיבא
מסונף לבית הספר לרפואה ע"ש סאקלר
באוניברסיטת תל-אביב
תל-השומר 52621, ישראל

המחלקה לרפואה דחופה

מנהל המחלקה לרפואה דחופה: ד"ר עירוני אבינח

א.אחראית: גב' אנגלרד הינדי

מזכירת המחלקה לרפואה דחופה: גב' פרידה נוי

טלפון: 03-5302210 פקס: 03-5302055

פרופיל	בדיקה*	ערכי ייחוס	22/05/23 17:52	22/05/23 17:50
ביוכימיה בדם	Hemolysis		Normal	
ביוכימיה בדם	Urea -Blood (mg/dl)	15-45	22	
ביוכימיה בדם	Creatinine -Blood (mg/dl)	0.67-1.17	0.88	
ביוכימיה בדם	Glucose -Blood (mg/dl)	70-100	78	
ביוכימיה בדם	Potassium -Blood (meq/l)	3.5-5.2	4.3	
ביוכימיה בדם	Sodium -Blood (meq/l)	136-148	141	
ביוכימיה בדם	Chloride -Blood (meq/l)	98-110	107	
ביוכימיה בדם	Calcium -Blood, total (mg/dl)	8.1-10.4	9.7	
ביוכימיה בדם	Phosphorus -Blood (mg/dl)	2.0-4.0	3.60	
ביוכימיה בדם	Magnesium -Blood (mg/dl)	1.9-2.7	1.90	
ביוכימיה בדם	Uric acid -Blood (mg/dl)	3.5-7.2	7.0	
ביוכימיה בדם	Bilirubin -Blood, total (mg/dl)	0.1-1.1	0.64	
ביוכימיה בדם	SGOT (AST) -Blood (U/L)	7-40	22	
ביוכימיה בדם	SGPT (ALT) -Blood (U/L)	7-45	24	
ביוכימיה בדם	LDH -Blood (U/L)	100-260	294†	
ביוכימיה בדם	Alkaline Phosphatase -Blood (U/L)	45-115	82	
ביוכימיה בדם	gamma GT -Blood (U/L)	10-49	52†	
ביוכימיה בדם	Protein -Blood, total (g/dl)	6.5-8.2	7.3	
ביוכימיה בדם	Albumin -Blood (g/dl)	3.6-5.5	4.6	
ביוכימיה בדם	Estimated Globulin -Blood (g/dl)	2.3-3.5	2.70	
ביוכימיה בדם	Osmolality (calc.) (mOsm/KgH2O)	275-295	290	
ביוכימיה בדם	CPK -Blood, total (U/L)	0-190	160	
ביוכימיה בדם	Amylase -Blood (U/L)	20-90	26	
ביוכימיה בדם	Lipase, pancreatic (U/L)	7-60	23.0	
ביוכימיה בדם	CRP-Inflammatory (mg/l)	0-5	52.20†	

* תדפיס זה אינו כולל הערות עבור מדבקה או בדיקה

פרופיל	* בדיקה			22/05/23	ערב 17:52	12:51↓
CBC	WBC (K/microl)	4.00-10.80	4.4-5.9	5.00	14.72	43.83
CBC	RBC (M/microl)	4.00-10.80	4.4-5.9	5.00	14.72	43.83
CBC	HGB (g/dl)	13.5-17.5	13.5-17.5	14.72	43.83	87.63
CBC	HCT (%)	39.8-52.2	39.8-52.2	43.83	87.63	29.4
CBC	MCV (fL)	80.5-99.7	80.5-99.7	87.63	29.4	33.6
CBC	MCH (pg)	26-32	26-32	29.4	33.6	12.87
CBC	MCHC (g/dl)	32-36	32-36	33.6	12.87	272
CBC	PLT (K/microl)	130-440	130-440	272	8.76	0.24
CBC	MPV (fL)	6.5-11.1	6.5-11.1	8.76	0.24	77.0↑
CBC	PCT (%)			0.24	77.0↑	14.4↑
CBC	NEUTRO% (%)	40-74	40-74	77.0↑	14.4↑	6.5
CBC	LYMPHO% (%)	20-40	20-40	14.4↑	6.5	0.5
CBC	MONO% (%)	4.7-12.5	4.7-12.5	6.5	0.5	0.0
CBC	EOS% (%)	0-7	0-7	1.7	0.5	0.06
CBC	BAZO% (%)	0-1.5	0-1.5	0.5	0.06	0.01
CBC	Nucleated RBC (/100WBC)	0-0.6	0-0.6	0.0	0.01	
CBC	NEUTRO abs. (K/microl)	1.8-7.7	1.8-7.7	9.63↑		
CBC	LYMPHO abs. (K/microl)	1.4-8	1.4-8	1.80		
CBC	MONO abs. (K/microl)	0.2-1.0	0.2-1.0	0.81		
CBC	EOS abs. (K/microl)	0-0.5	0-0.5	0.21		
CBC	BAZO abs. (K/microl)	0-0.2	0-0.2	0.06		
CBC	Nucleated RBC abs. (K/microl)	0-0.02	0-0.02	0.01		
תיקוני קרישה בסידים	PT (%)	75-135	92			
תיקוני קרישה בסידים	INR	0.80-1.20	1.04			
תיקוני קרישה בסידים	PTT (sec.)	26-40	32			
בינמידיה בדם	Estimated Glomerular Filtration Rate (MDRD) (ml/min/1.73m)	60	99			
בינמידיה בדם	Lipemia		Normal			
בינמידיה בדם	Icterus		Normal			

תוצאות מעבדה

בברכת שלום

<http://www.btl.gov.il> למידע נוסף, בדאגה לא להחמיץ את הזדמנות זו.

התוצאות יישלחו אליך באופן אוטומטי, באתר האינטרנט של משרד הבריאות, באתר האינטרנט של משרד הבריאות.

טלפון: 03-5302055 :פקס 03-5302210

מזכירות המעבדה: ג' אפריל, 2023

אחראי: ג' אפריל, 2023

מנהל המעבדה: ד"ר יעקב דהאן

המחלקה לרפואה דופנה

מדינת ישראל
משרד הבריאות
מנהל המעבדה: ד"ר יעקב דהאן
מזכירות המעבדה: ג' אפריל, 2023
אחראי: ג' אפריל, 2023
מזכירות המעבדה: ג' אפריל, 2023
מנהל המעבדה: ד"ר יעקב דהאן



מנהל המעבדה: ד"ר יעקב דהאן
מזכירות המעבדה: ג' אפריל, 2023
אחראי: ג' אפריל, 2023
מזכירות המעבדה: ג' אפריל, 2023
מנהל המעבדה: ד"ר יעקב דהאן

The State of Israel
Ministry of Health
THE CHAIM SHEBA MEDICAL CENTER
Affiliated to the Tel-Aviv University Sackler
School of Medicine
Tel-Hashomer 52621, Israel

*** רפואה ***

34: בן
5930832: בתים
02850122052023: מספר קבלה
22/05/2023 16:39: תאריך קבלה

314378365: קוד ביקור

מחלקה

The State of Israel
Ministry of Health
THE CHAIM SHEBA MEDICAL CENTER
Affiliated to the Tel-Aviv University Sackler
School of Medicine
Tel-Hashomer 52621, Israel



מדינת ישראל
משרד הבריאות
המרכז הרפואי המשולב ע"ש חיים שיבא
מסונף לבית הספר לרפואה ע"ש סאקלר
באוניברסיטת תל-אביב
תל-השומר 52621, ישראל

שיבא - מרכז רפואי אקדמי מצטיין

מראת כף יד

טלפון: 03-5302014

פקס: 03-5302825

מנהל המרפאה: דר' ערמי עמיר מ.ר. 80466

אחות אחראית: גב' סיגלית יעקובי

סיכום ביקור

כתובת: הרצל 15 בת ים . בת ים 5930832

314378365 בורק בוגדן

בן: 34 מספר קבלה: 23191334

תאריך ביקור: 18/06/2023 13:01

אבחנות בביקור

- Elbow fracture (812.40) (Left)

תלונת החולה / תלונה עקרית

בן 34

בריא בדרך כלל

ללא רגישויות

RHD

עובד בשליחויות

מעשן

לאחר ת"ד ב 01/04/2023, בחיפה, כרכב אופנוע, טופל בבית חולים רמביים

מציין איבוד הכרה לאחר התאונה

עבר ניתוח קיבוע שבר פתוח במרפק משמאל עם EXFIX וסגירת פצע

שוחרר עם המלצה לביקורת מרפאה עוד 3 שבועות.

לא הגיע לביקורת מרפאה ברמבם, לדבריו בגלל השפעת אנלגטיקה שהכבידה עליו ובגלל מרחק ממקום מגוריו.

נטל אנטיביוטיקה וקלקסן מאז שחרורו לדבריו.

הופנה מהמיון אליו פנה בשל הפרשה מפין מקבע חיצוני

בבדיקה:

בשמאל עם EXFIX TRANS ELBOW

שמור נוירולוגי לפי ARUM

פצעי פיגים תקינים ללא הפרשה

דופק דיסטלי שמור

מעבדה CRP 52- 22.5.23 ללא דינמיקה מאז הניתוח

בצילומים- שבר מרפק שמאל עם חסר גרמי של האולקרנון וקוי שבר באולנה מקורבת

בדיון מחלקתי הומלץ על הוצאת המקבע החיצוני והמרתו לסד צירים בשלב ראשון שלאחריו נעריך המשכיות מנגנון מיישר.

הוסברו אפשרויות טיפול בטווח הארוך לרבות החלפת מרפק מלאה אשר לא מאפשרת נשיאת משקל מעל 3 ק"ג וחושפת לסכנת

זיהום לאחר שבר פתוח וקיבוע חיצוני ממושך

המטופל הבין והסכים

מקבע חיצוני הוצא, קובע בסד גבס.

המלצות

CT מרפק שמאל בקופת חולים

ביקורת מרפאתנו בעוד שבועיים עם דיסק CT מרפק + סד צירים

חודש ימי מחלה

לא ידועה רגישות לתרופות

לא ידועה רגישות לחומרים

דר' גלעד רותם
מומחה בכירורגיה
אורתופדית
מ.ר. 135814
מ.ר. 43288

Gilad Rotem

18/06/2023

14:38:38

נחתם ע"י: דר' רותם גלעד מ.ר. 135814





שיבא - מרכז רפואי אקדמי מצטיין

סיכום ביקור

314378365 בורק בוגדן

חסי רפואי

אם במהלך הברור והטיפול כך נלקחה ממך ביופסיה עליך להתקשר למזכירות המחלקה לאחר 4 שבועות ממועד לקיחת הביופסיה, על מנת לברר תשובת הפתולוגיה.

כל ביקור במלר"ד כרוך בתשלום או בטופס התחייבות מקופת חולים.

הצטרף לשיבא connect-כרטיס חכם לבריאות
להצטרפות חינם לשירותי שיבא אונליין פנה לצוות במחלקות השונות או במרפאות בבית החולים

דע את זכויותיך! הנך זכאי לקצבה מהמוסד לביטוח לאומי בשלושת המצבים הבאים:
פגיעה כתוצאה מתאונה אישית, פגיעה כתוצאה מתאונה עבודה, אשפוז או מחלה מעל ל-90 יום כשהינך מוגבל כתוצאה ממחלתך הקשורה לאשפוז זה. מוצע שתבדוק את זכויותיך באתר האינטרנט של הביטוח הלאומי <http://www.btl.gov.il>
באתר ניתן להוריד טופס תביעה לכל הקיצבאות ולשלוח באמצעות האתר או בדואר או להגיש בסניף הביטוח הלאומי.
ניתן לקבל סיוע בבדיקת זכאות לגמלאות נכות וסיעוד דרך פניה בקישור <https://www.sheba.co.il/מחלקה-ראשונה-שירות-בדיקת-זכאות-לקצבה>

זמן הדפסה: 14:38 18/06/2023

The State of Israel
Ministry of Health
THE CHAIM SHEBA MEDICAL CENTER
Affiliated to the Tel-Aviv University Sackler
School of Medicine
Tel-Hashomer 52621, Israel



מדינת ישראל
משרד הבריאות
המרכז הרפואי המושלם ע"ש חיים שיבא
מסונף לבית הספר לרפואה ע"ש סאקלר
באוניברסיטת תל-אביב
תל-השומר 52621, ישראל

שיבא - מרכז רפואי אקדמי מצטיין

מרפאת כף יד

טלפון: 03-5302014
פקס: 03-5302825

מנהל המרפאה: דר' ערמי עמיר מ.ר. 80466
אחות אחראית: גב' סיגלית יעקובי

סיכום ביקור

כתובת: הרצל 15 בת ים . בת ים 5930832

314378365 בורק בוגדן
בן: 34 מספר קבלה: 23191334
תאריך ביקור: 18/06/2023 13:01

אבחנות בביקור

- Elbow fracture (812.40) (Left)

תלונת החולה / תלונה עקרית

בן 34
בריא בדרך כלל
ללא רגישויות
RHD
עובד בשליחויות
מעשן

לאחר ת"ד ב 01/04/2023, בחיפה, כרכב אופנוע, טופל בבית חולים רמביים
מצין איבוד הכרה לאחר התאונה
עבר ניתוח קיבוע שבר פתוח במרפק משמאל עם EXFIX וסגירת פצע
שוחזר עם המלצה לביקורת מרפאה עוד 3 שבועות.
לא הגיע לביקורת מרפאה ברמבם, לדבריו בגלל השפעת אנלגטיקה שהכבידה עליו ובגלל מרחק ממקום מגוריו.
נטל אנטיביוטיקה וקלקסן מאז שחרורו לדבריו.
הופנה מהמיון אליו פנה בשל הפרשה מפין מקבע חיצוני

בבדיקה:
בשמאל עם EXFIX TRANS ELBOW
שמור נוירולוגי לפי ARUM
פצעי פינים תקינים ללא הפרשה
דופק דיסטלי שמור

מעבדה 22.5.23 CRP 52- ללא דינמיקה מאז הניתוח
בצילומים- שבר מרפק שמאל עם חסר גרמי של האולקרונן וקוי שבר באולנה מקורבת

בדיון מחלקתי הומלץ על הוצאת המקבע החיצוני והמרתו לסד צירים בשלב ראשון שלאחריו נעריך המשכיות מנגנון מיישר.
הוסברו אפשרויות טיפול בטווח הארוך לרבות החלפת מרפק מלאה אשר לא מאפשרת נשיאת משקל מעל 3 ק"ג וחושפת לסכנת
זיהום לאחר שבר פתוח וקיבוע חיצוני ממושך
המטופל הבין והסכים
מקבע חיצוני הוצא, קובע בסד גבס.

המלצות
CT מרפק שמאל בקופת חולים
ביקורת מרפאתנו בעוד שבועיים עם דיסק CT מרפק + סד צירים
חודש ימי מחלה

לא ידועה רגישות לתרופות
לא ידועה רגישות לחומרים

דר' גלעד רותם
מומחה בכירורגיה
אורתופדית
מ.ר. 135814
מ.ר. 43288

Gilad Rotem
18/06/2023
14:38:36



נחתם ע"י: דר' רותם גלעד מ.ר. 135814

